



جوستاف روسي انترناشيونال - مصر (EPE) * طلب علاج أول مرة / متردد

إسم المريض رباعياً : فوزيه محمود احمد علي

المحافظة : القليوبية الحي / المدينة : شبرا الخيمة ثان العنوان : ++++++

رقم البطاقة : 26206120101621 رقم التليفون : 01006456196 تاريخ تسجيل الإستمارة : 10-10-2026

العمر (تاريخ الميلاد) : 12-06-1962 المهنة : ربه منزل

الإقرار

أقر انا الموقع أدناه انني لا اتمتع باي نظام علاج مثل:- التأمين الصحي-القوات المسلحة-الشرطة-الهيئات-المؤسسات او اي نظام يتعارض مع نظام العلاج علي نفقة الدولة- وسوف اتحمل كافة نفقات العلاج في حالة ثبوت غير ذلك

الإخصائي الاجتماعي (.....) التوقيع: (.....)

المقرر بما فيه التوقيع: (.....)

التشخيص الإكلينيكي : سرطان بالثدي (مبادرة)

نتائج الأبحاث : (مرفق)

التشخيص النهائي : سرطان بالثدي (مبادرة)

خطة العلاج : علاج مبادرة سرطان الثدي العلاج المساعد لوقاية العظام للمرضي الذين يتلقوا علاج هرموني حمض الزيلودرونك [14157]

قسم العلاج :
الاورام

التعليق على التشخيص :

تقرير اللجنة الثلاثية المتخصصة

الاسم : د/محمد كيلاني الوظيفة : التوقيع :
الاسم : د/ندى حسن الوظيفة : التوقيع :
الاسم : د/نرمين رمضان الوظيفة : التوقيع :

أطلعت اللجنة علي لائحة العلاج الخاصة بالمجالس وتلتزم جهة العلاج بلائحة المجالس الطبية. كما تقرر اللجنة بأن البيانات المدونة فى هذا النموذج صحيحة.

تعتمد صحة البيانات المرفقة رئيس اللجنة ومدير المستشفى.

تتعهد المستشفى أن لا يتم تنفيذ القرار إلا بعد مراجعة الملف الطبي للمريض وإعادة مناظرة المريض بالمستشفى قبل الصرف.

أعضاء اللجنة

..... د/..... د/..... د/..... د/.....

قرار اللجنة

التشخيص النهائي :
خطة العلاج :
المستشفى : قسم :
جهة العلاج : نفقات :
ملاحظات :

ختم
شعار الجمهورية

مدير عام
مديرية الشؤون الصحية

رئيس
المجلس الطبي المتخصص

--

Name: فوزيه محمود احمد علي National ID: 26206120101621	

---	---

تقرير طبي

السيد
تحية طبية وبعد,,

إيماء للطلب المقدم من	بشأن تقرير طبي للمريض
بقسم:	رقم طبي:

نتشرف بان نوضح فيما يلي تقريرنا عن حالته
--

تاريخ وساعة الدخول : -- --:-- yyyy-mm-dd	تاريخ وساعة الخروج : PM 01:17 05-07-2026
---	---

وبعد الكشف والفحوصات والمتابعة وجد انه
--

المریضة تعاني من ورم غير حميد بالثدي و تحتاج الي Zoledronic acid for bone protection during hormonal therapy
--

التاريخ : 05-07-2026	الوقت : -- --:--
	الطبيب المعالج : د/شيماء لاشين



بمطابقة تحقيق الشخصية

فوزیه

محمود احمد علي

ش محمد عزام - عزیزہ ناصر

شبرا الخيمة ثلث - العنكبوتية

272.712.1.1721

[illegible]

ربیعہ مختزل

Station

٤٤

البطاقة سارية حتى ٢٠٢٧/٠٣/١١





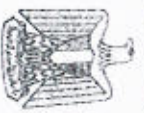

Patient Name : الأستاذة / فوزية محمود احمد	Request No. : 132076
Patient No. : 26206120101621	Request Date : 12/12/2021
Path No. : 3088/21	Verification Date : 26/12/2021
Sex : Female	Financial Category : اورام ناز السلام - مبادره
Age : 59 Y	Department : Out Patient
Referring Doc :	Registered by : marwa mohamed yooss

Pathology Report

Clinical Data:

Left breast cancer. Not received chemotherapy.

Nature of the specimen:

Left breast WLE and Sentinel lymph nodes.

Gross Examination:

Two specimens were received:

1- Left WLE specimen: measured 11x6x4cm, covering skin 7x2.5cm. Cut section revealed an ill-defined firm greyish white mass measured 2.5x2.5cm, least margin is superficial margin 1cm.

2- Sentinel lymph nodes specimen: containing 4 lymph nodes up to 2.5cm.

Microscopic examination:

- Histological type: Invasive duct carcinoma grade II
- Angioinvasion: No
- No perineural invasion.
- Ductal carcinoma in situ: No
- Lymph node involvement: All sentinel lymph nodes are free (0/4).
- Resection Margins: All margins are free
- Histologic response to therapy: Not received chemotherapy.
- Frozen section: All sentinel lymph nodes are free (0/4).

Diagnosis:

Left breast WLE and Sentinel lymph nodes:

Invasive duct carcinoma grade II.

All sentinel lymph nodes are free (0/4).

All margins are free.

Verified by :

abdelrahman ibrahim

Name: فوزية محمود احمد علي		

MR. : 2448		
Detailed Medical Report		
		السيد
تحتية طبية وبعد,,		
	بشأن تقرير طبي للمريض	إيماء للطلب المقدم من
	رقم طبي:	بقسم:
ننشرف بأن نوضح فيما يلي تقريراً عن حالتها		
	تاريخ وساعة الخروج :	تاريخ وساعة الدخول :
وبعد الكشف والفحوصات والمتابعة وجد انها		
The patient is a 63-year-old post-menopausal female who underwent left breast conserving surgery in December 2021 for a stage II (T2N0) tumor that was ER-positive, HER2-negative, and PR-positive. She received postoperative radiation therapy and began adjuvant chemotherapy with the FEMARA regimen in May 2022, with a planned continuation until May 2027. She is currently receiving Zometa in a day-care pharmacy setting and has had her routine laboratory work completed today.		
تحريرا في ,		
	التاريخ :	19-09-2026
	الوقت :	
	علياء احمد أبو النصر شهاب الدين	الطبيب المعالج :
يعتمد ,		

Patient Name : الأستاذة / فوزية محمود احمد
Patient No. : 26206120101621
Path No. : 3088/21
Sex : Female
Age : 59 Y
Referring Doc :

Request No. : 132076
Request Date : 12/12/2021
Verification Date : 26/12/2021
Financial Category : اورام دار السلام - مبادره
Department : Out Patient
Registered by : marwa mohamed youss

Pathology Report

Stage: pT2, pN0, pMx

Prof. Dr. Amal Hareedy
Dr. Abdulrahman Ibrahim

Verified by :
abdelrahman ibrahim

Date : 01/01/2022 14:34:23

Page 2 of 2

Printing By : marwa mohamed youss



Patient Name: Fawzeya Mahmoud Ahmed Ali	Date : 04/02/2025
Exam : C.T CHEST	Age : 62 Year(s)
Medical ID:	Pat. ID: 11525

NON-CONTRAST MULTI-SLICE CT SCAN OF THE CHEST: -

Compared to previous study at 23-5-2022

Findings:

- Status post left breast operative intervention showing:
- **Regression** of operative bed parenchymal distortion and skin thickening.
- **Regression** of the Multiple prominent right axillary level I lymph nodes largest measures 9x 6 mm
- Left upper lobe anterior segment shows atelectatic band and fine reticulations likely post radiation sequel.
- **Rather stable** few bilateral small and tiny mostly subpleural pulmonary nodules seen , The largest is seen in the left lower lobe lateral segment measuring about 4 mm.
- No pathological hilar or mediastinal lymph nodes.
- No evidence of pleural effusion, pleural thickening or masses seen.
- Normal cardiac size. No pericardial effusion detected.
- Normal CT appearance of the thoracic aorta and the great vessels.
- Upper abdominal cuts are unremarkable

OPINION:

•No CT evidence of pneumonia

Dr Ahmed Elgazar

Dr. Walid Mohamed, M.D.



مبادرة رئيس الجمهورية
لدعم صحة المرأة المصرية

السلطة المصرية
صحة
مصر

C. 111-1-7

MDT FORM

Name	فؤاد كرم
Age	57
MRN	100750197
ID	C.111/2977
Co morbidity	



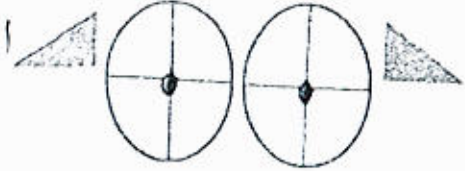

Clinical Data

Bx:	EDC, G1	SM:	
IHC:		Mets Workup:	
ER:	8/8		
PR:	8/8		
HerT:	0		
Ki67:	(35%)		
T2 No Mo			
COMMENT: The patient underwent Lt WLE + SLN 126/12/2021 - EDC, G1 2.5 x 2.5 cm. - LN, 0/4 for adjuvant			

MDT OUTCOME & PLAN

for 1) TC for 4 Cycles Taxotere filled by PORT filled by femara for Syner.

SIGNATURE			
MEDICAL ONCOLOGY	SURGERY	RADIOLOGY	PATHOLOGY
د. ياسر		د. مروة	