



جوستاف روسي انترناشيونال - مصر (EPE) * طلب علاج أول مرة / متردد

إسم المريض رباعياً : اسماء عبد العزيز عبد الحميد حسن

المحافظة : القاهرة الحي / المدينة : المعصره

رقم البطاقة : 27605140102688 رقم التليفون : 01225452565

العمر (تاريخ الميلاد) : 14-05-1976 المهنة : ربه منزل

العنوان : ممممممممممممممممم

تاريخ تسجيل الإستمارة : 07-10-2026

الإقرار

أقر انا الموقع أدناه انني لا اتمتع باي نظام علاج مثل:-التأمين الصحي-القوات المسلحة-الشرطة-الهيئات-المؤسسات او اي نظام يتعارض مع نظام العلاج علي نفقة الدولة- وسوف اتحمل كافة نفقات العلاج في حالة ثبوت غير ذلك

الإخصائي الاجتماعي (.....) التوقيع: (.....)

المقرر بما فيه (.....) التوقيع: (.....)

التشخيص الإكلينيكي : سرطان القولون

نتائج الأبحاث : (مرفق)

التشخيص النهائي : سرطان القولون

خطة العلاج : أبحاث أورام تصوير مقطعي محوسب مع صبغة للصدر والبطن

والحوض [11129]

التعليق على التشخيص :

تقرير اللجنة الثلاثية المتخصصة

الاسم : د/محمد كيلاني الوظيفة : التوقيع :
الاسم : د/ندى حسن الوظيفة : التوقيع :
الاسم : د/نرمين رمضان الوظيفة : التوقيع :

أطلعت اللجنة علي لائحة العلاج الخاصة بالمجالس وتلتزم جهة العلاج بلائحة المجالس الطبية. كما تقرر اللجنة بأن البيانات المدونة فى هذا النموذج صحيحة.

تعتمد صحة البيانات المرفقة رئيس اللجنة ومدير المستشفى.

تتعهد المستشفى أن لا يتم تنفيذ القرار إلا بعد مراجعة الملف الطبي للمريض وإعادة مناظرة المريض بالمستشفى قبل الصرف.

أعضاء اللجنة

أ.د. / / د. / / د. /

قرار اللجنة

التشخيص النهائي :
خطة العلاج :
المستشفى : قسم :
جهة العلاج : نفقات :
ملاحظات :

ختم
شعار الجمهورية

مدير عام
مديرية الشؤون الصحية

رئيس
المجلس الطبي المتخصص

--

Name: اسماء عبد العزيز عبد الحميد حسن National ID: 27605140102688	

--	---

تقرير طبي

السيد
تحية طبية وبعد,,

إيماء للطلب المقدم من	بشأن تقرير طبي للمريض
بقسم:	رقم طبي:

نتشرف بأن نوضح فيما يلي تقريراً عن حالته
--

تاريخ وساعة الدخول : -- --:-- yyyy-mm-dd	تاريخ وساعة الخروج : PM 01:17 05-07-2026
---	---

وبعد الكشف والفحوصات والمتابعة وجد أنه
--

A patient of colon cancer for Contrast-enhanced CT scan of the chest, abdomen, and pelvis.
--

التاريخ : 05-07-2026	الوقت : -- --:--
	الطبيب المعالج : د/شيماء لاشين



Name: Mrs. Asmaa Abdel-Aziz Abdel-Hameed Hassan

Date: 3/2/2026

ID:2226004269

Acc.:5222091

Referring Prof. Dr. Mohamed El-Nabarawy

MSCT scan of the abdomen and pelvis with oral & IV contrast, revealed:

Given history of recto-sigmoid tumor, no pathology report nor previous study for comparison.

- Enlarged liver with low homogenous parenchymal texture. No hepatic focal lesions or biliary tree dilatation.
- Normal CT appearance of the spleen and pancreas.
- Both kidneys are seen in position and normal in size. No renal masses, stones or back-pressure changes.
- Circum-aortic left renal vein "anatomical variant"
- No pathologically enlarged para-aortic or pelvic lymph nodes.
- No evidence of intestinal obstruction.
- No abdominal ascites.
- Normal urinary bladder.
- Normal CT appearance of the uterus with homogenous texture. No masses seen.
- Left adnexal cystic lesion, it measures 1.6 x 3 cm.
- Small hiatus hernia.
- Clear scanned lung bases.

Conclusion:

- Fatty hepatomegaly.
- Left adnexal cyst for sonographic correlation.

Best regards;
Dr. Mohammed Mohsen, MD

Printed by: wa 12/10/25 1:28:19 PM

Name: Mrs. Asmaa Abdel-Aziz Abdel-Hameed Hassan

Date: 12/2/2026

ID:2226004269

Acc.:5225586

Referring Prof. Dr. Mohamed El-Nabarawy

MRI of the rectum with IV contrast using different pulse sequences in different planes, revealed:

Rectal assessment:

- Upper rectal / recto-sigmoid junction enhancing endophytic polypoid pedunculated cauliflower like soft tissue lesion is noted, showing the following criteria,
 - The lesion measures 2.5 x 3 x 4 cm in maximum orthogonal dimensions.
 - Arises from posterior wall right para-median location.
 - Distance to anal verge: 17 cm.
 - Distance to ano-rectal junction: 13 cm.
 - Anal canal length: 4 cm.
 - Invasion of anal sphincter complex: Absent.
 - Relationship to anterior peritoneal reflection: tumor No extra-mural extension.
 - Mucinous component: No "tumor is of low T2 signal"
- The lesion encroaches upon the rectal lumen, but no evidence of proximal bowel obstruction.
- No extra-luminal extension.



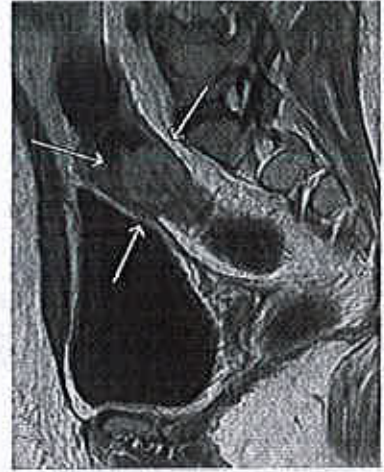

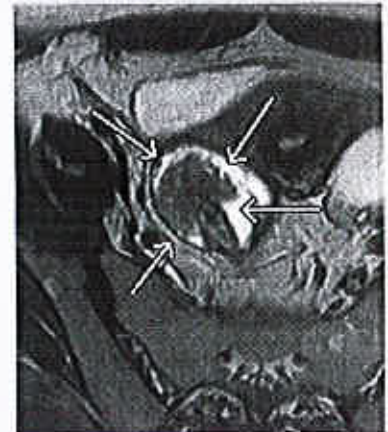

Nodal assessment:

- No pathologically enlarged pelvic lymph nodes.

Name: Mrs. Asmaa Abdel-Aziz Abdel-Hameed Hassan

- Based on the above described changes, the T and the N category of the tumor are as follows.
 - T category: T1 (the tumor is confined to the submucosal).
 - N category: N-0 (No mesorectal lymph nodes)

Circumferential resection margin:

- The circumferential resection margin and the extramural venous invasion are as follows,
 - CRM: Negative, no extra-rectal extension.
 - EMVI: None.

Other pelvic organs:

- Left ovarian cyst measuring about 2.4 x 3.2 in axial dimensions, showing clear fluid content.
- Normal urinary bladder and other pelvic organs.
- No free pelvic collection.

Conclusion:

Upper rectal / recto-sigmoid endophytic polypoid lesion, likely of neoplastic nature, as described, staged as T1 N0.

Dr. Islam Haney Shawali, MD

Printed on: 14/02/26 10:16:55 AM



معامل الخلية

لتحليل الأنسجة والأورام

Patient Name	اسماء عبد العزيز عبد الحميد	Code Number	YK 26001555
Sex/Age	Female 58 Y 0 M 0 D	Patient ID	81406
Registered Date	15/1/2026 10:20:00 AM	Referred By Dr.	اسامه عبد الرحيم
Validation Date	22/1/2026 03:02:39 PM	Branch	حلوان
Reporting Date	25/1/2026 04:59:45 PM		

Clinical Diagnosis: Large Recto-sigmoid Mass
Nature of the specimen: Colonoscopic Biopsy

Pathology Report

Gross Picture

Multiple grey white tissue fragments measured collectively 1x1 cm, totally submitted.

Microscopic Picture

Sections examined revealed colonic tissue involved by intramucosal glandular epithelial growth formed of malignant glands lined by anaplastic columnar epithelial cells exhibiting increased nuclear cytoplasmic ratio, pleomorphism, vesicular nuclei and prominent nucleoli. The intervening lamina was inflamed.

Diagnosis

Large Recto-sigmoid Mass; Colonoscopic Biopsy:
Intramucosal Adenocarcinoma.

P.O

Number of slides enclosed: 1

Diagnosed by

Consultant Pathologist
Dr. Amr Al Amaragy

Scan Me



الفرع الرئيسي الدقي : ٢٠ شارع التحرير أمام مترو البحوث - الدقي - الدور الأول
م: ٠١١١٢٤٤٣٣٣ - ٠١١١٥٥٧١١٧ - ت: ٠٢٣٣٣٥٣٠٧٣



معامل الخلية لتحليل الأنسجة والأورام

Patient Name	اسماء عبد العزيز عبد الحميد	Code Number	YK 26001555
Sex/Age	Female 58 Y 0 M 0 D	Patient ID	81406
Registered Date	15/1/2026 10:20:00 AM	Referred By Dr.	اسامه عبد الرحيم
Validation Date	22/1/2026 03:02:39 PM	Branch	حلاوان
Reporting Date	25/1/2026 04:59:45 PM		

Clinical Diagnosis: Large Recto-sigmoid Mass
Nature of the specimen: Colonoscopic Biopsy

Pathology Report

Gross Picture

Multiple grey white tissue fragments measured collectively 1x1 cm, totally submitted.

Microscopic Picture

Sections examined revealed colonic tissue involved by intramucosal glandular epithelial growth formed of malignant glands lined by anaplastic columnar epithelial cells exhibiting increased nuclear cytoplasmic ratio, pleomorphism, vesicular nuclei and prominent nucleoli. The intervening lamina was inflamed.

Diagnosis

Large Recto-sigmoid Mass; Colonoscopic Biopsy:
Intramucosal Adenocarcinoma.

P.O

Number of slides enclosed: 1

Diagnosed by

Consultant Pathologist
Dr. Amr Al Amaragy

Scan Me



الفرع الرئيسي الدقي : ٢٠ شارع التحرير أمام مترو البحوث - الدقي - الدور الأول
م: ٠١١١٢٤٤٣٣٣ - ٠١١١٥٥٧١١٧ - ت: ٠٢٣٣٥٣٠٧٣

Colonoscopy Report

Name: اسماء عبدالعزيز عبدالحميد

ID: 7296

Date: Thursday 15, January 2026

Age: 48

Referring Physician:

Dear Prof.

Thank you for referring the

Indications

??? bleeding per rectum.

Medications

Propofol

Instrument

CF 230 L

Findings:

-Colonoscopy done till cecum with terminal ileum intubation, shows Rectosigmoid cauliflower mass looking malignant 15 cm from anal verge (Biopsied)

-Retroflexion of endoscope just below lower Houston valve of the rectum was normal.



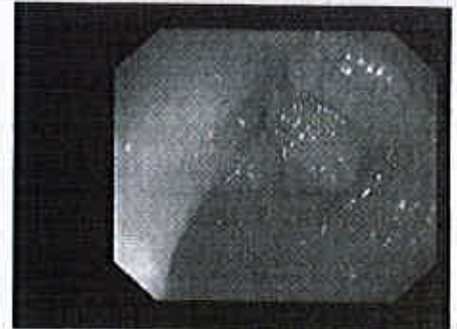

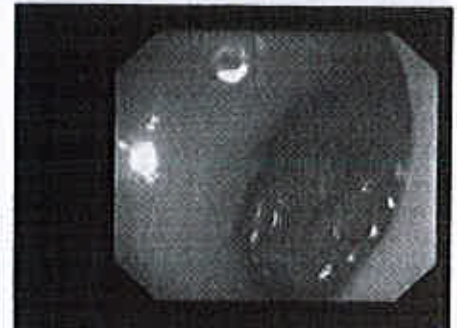

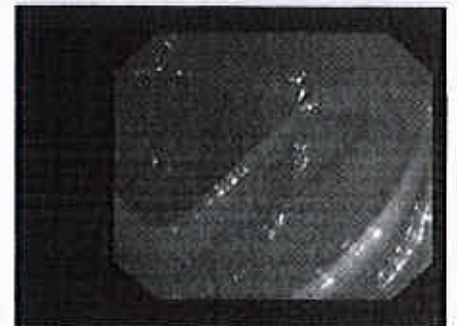

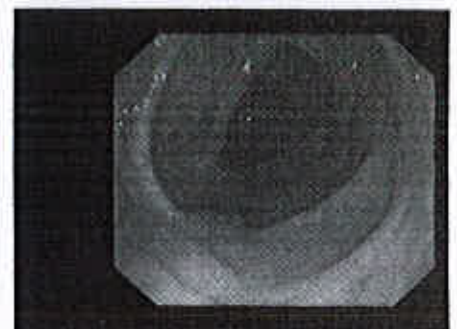

Conclusion

Rectosigmoid mass 15 cm from anal verge Biopsied.

Recommendation

Signature Dr. Osama AbdElrahem

تليفون : 01099499592
تليفون : ٠١٢١١٥٤٦٦٦٦
تليفون : ٠١١٥٢٣٦٠٢٢٥٠٠٢,٢٢٢٥٧٢٤٣ فاكس : ٠٢,٢٢٢٥٧٢٣٩

حلوان: 46 شارع شريف امام مترو حلوان
مصر الجديدة: ٢٠ نبيل الوند امام شركة الكهرباء
القلي: ٢ ش التحرير امام مترو البحوث الدقي الجيزة



Colonoscopy Report

Name: اسماء عبدالعزيز عبدالحمد

ID: 7296

Date: Thursday 15, January 2026

Age: 48



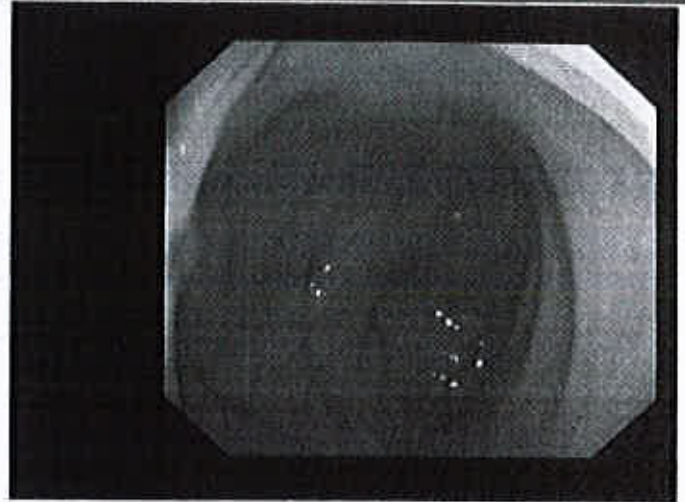

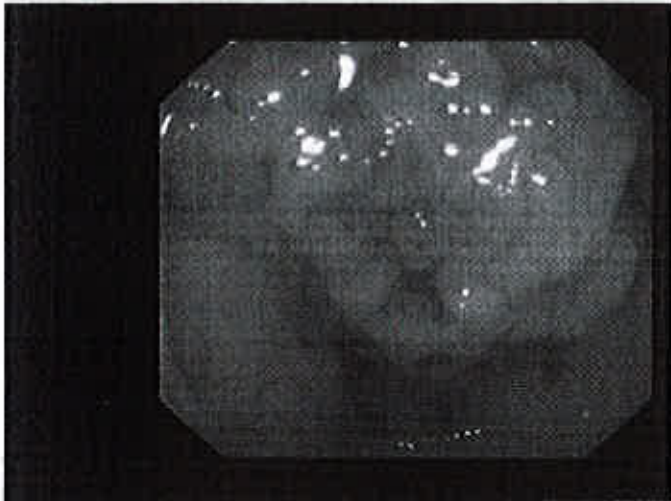

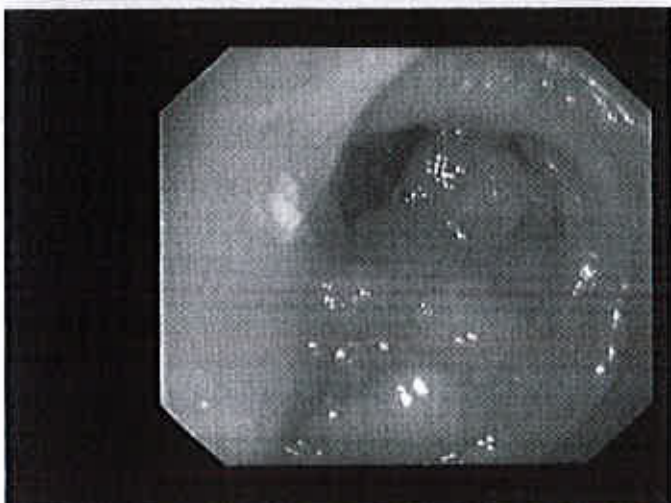

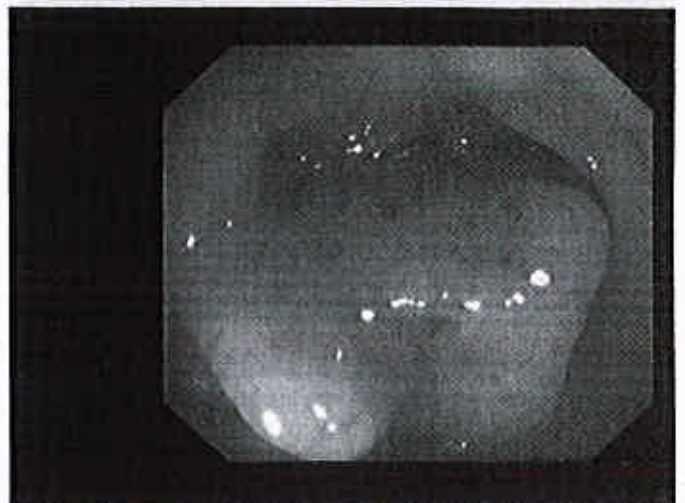

تليفون : 01099499592

تليفون : ٠١٢١١٥٤٦٦٦٦

تليفون : ٠١١٥٢٣٦٠٢٢٥٠٠٢,٢٢٢٥٧٢٤٢ فاكس : ٠٢,٢٢٢٥٧٢٣٩

حلوان: 46 شارع شريف امام مترو حلوان

مصر الجديدة: ٢٠ نبيل الولاة امام شركة الكهرباء

الدقي: ٢ ش التحرير امام مترو البحوث الدقي الجيزة