

إسم المريض ربيعاً : فاطمه محمود احمد سيد

الحى / المدينة : الواحات

رقم البطاقة : 26210023200042 رقم التلفون : 01000666587

العمر(تاريخ الميلاد) : 02-10-1962 المهنة : ربه منزل

أقر انا الموقع أدناه انني لا اتمتع باي نظام علاج مثل:- التأمين الصحي-القوات المسلحة-الشرطة-
الهيئات-المؤسسات او اي نظام يتعارض مع نظام العلاج علي نفقة الدولة- وسوف اتحمل كافة
نفقات العلاج في حالة ثبوت غير ذلك

الإخصائي الاجتماعي (-----)

المقرر بما فيه التوقيع: (-----)

التشخيص الإكلينيكي : سرطان بالثدي (مبادرة)

نتائج الأبحاث : (مرفق)

التشخيص النهائي : سرطان بالثدي (مبادرة)

**قسم العلاج :
الاورام**

خطة العلاج : أبحاث أورام اشعه مقطعيه علي البطن والصدر والحوض بالصغه [11127]

التعليق على التشخيص : -----

الاسم: د/محمد كيلاي
 الوظيفة: _____
 الاسم: د/ندي حسن
 الوظيفة: _____
 الاسم: د/نرمين رمضان
 الوظيفة: _____
 أطلعت اللجنة علي لائحة العلاج الخاصة بالمجالس
 وتلتزم جهة العلاج بلائحة المجالس الطبية.
 كما تقر اللجنة بأن البيانات المدونة في هذا النموذج صحيحة.

تتعهد المستشفى أن لا يتم تنفيذ القرار إلا بعد مراجعة الملف الطبي للمريض وإعادة مناظرة المريض بالمستشفى قبل الصرف.

----- / 2 ----- / 2 ----- / 2.1 ----- / 2.1

قرار اللجنة

التشخيص النهائي :

خطة العلاج :

المستشفى :

جهة العلاج : --

ملاحظات : ---

ختم

شعار الجمهورية

مدير عام

مديرية الشئون الصحية

رئیس

المجلس الطبي المتخصص

Name: فاطمه محمود احمد سيد
National ID: 26210023200042



تقرير طبي

السيد

تحية طبية وبعد,,

بشأن تقرير طبي للمريض

إيماء للطلب المقدم من

رقم طبي:

بقسم:

نتشرف بأن نوضح فيما يلي تقريراً عن حالته

تاريخ وساعة الخروج :
PM 01:17 05-07-2026

تاريخ وساعة الدخول :
-- --:-- yyyy-mm-dd

وبعد الكشف والفحوصات والمتابعة وجد أنه

المریضة تعاني من ورم غير حميد بالثدي و تحتاج الي Contrast-enhanced CT Chest & abdomen and pelvis

الوقت :

-- --:--

التاريخ :

05-07-2026

الطبيب المعالج :
د/شيماء لاشين

جمهورية العراق
 وزارة الداخلية
 مكنة الهوية الشخصية

قاضيه
 محمود احمد سيد
 موظف
 م. الواحات الداكنة - الوادي الجديد

١٩٥٣/٨
 IF1275044

صمرا

- ١١١٨٢٦٤١٥٢

٢٠١٩/٨
 ٢٠٢٢/١٠/٣٠
 ربة منزل
 مكنة
 عكازة
 فوزي احمد جيتي
 المنطقة سارية حتى

١٣



MDT form

A-Patient ID:

1- Name : فاطمة محمود احمد حيد

Sex:

3- Medical number:
Female

83194254
Old Mnd :

CR: Mnd

818-2024

2-10 number: 26210023200042

Patient Age : 62 Y



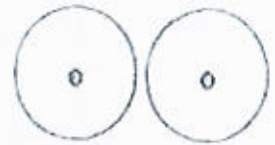

Family history

Family history
+ve

Phone

Phone
01000666587

BMI

EM

REASON OF MDT

REASON OF MDT
POST OPERATIVE

marital status

Marital Status

NRS Score

NRS Score

GROUP

GROUP

Date of MDT

Date of MDT

08/06/2024

Co morbidity

Co morbidity
+ve

Menopausal
status

Menopausal Status
POSTMENOPAUSAL

Initial STAGE

Initial STAGE

Clinical data

Breast Imaging :

rt breast mass 3.7 x 2.8 cm enlarged axillary LN LEVEL II

Mets Workup :
pet ct:free

BX

ILC

EX-COMMENT
gii

ER

8/8

EX-COMMENT

PR

3/8

EX-COMMENT

Her 2 Neu

0

EX-COMMENT

SISH

EX-COMMENT

Ki67

10

T

pT2

N

pN1a

M

0

Sonomammography

PATIENT HISTORY

Right BCS & Right ALN biopsy:

Invasive lobular carcinoma Grade II with focal ductal differentiation with DCIS

- Positive LNs (3/16), no extracapsular extension
- Free margins , free extra margin
- Stage : pT2 , pN1a

MDT OUTCOME & PLAN

MDT OUTCOME & PLAN

for adj taxol x 9 weeks , AC x3

PORT

adj A I x 5 years + zometa / 6mns

SIGNATURE

MEDICAL ONCOLOGY

MEDICAL ONCOLOGY

Dr. Adel Al-Hadi

SURGERY

SURGERY

Dr. Adel Al-Hadi

Psychiatric

Psychiatric

Dr. Adel Al-Hadi

RADIOLOGY

RADIOLOGY

Dr. Adel Al-Hadi

PATHOLOGY

PATHOLOGY

Dr. Adel Al-Hadi

Nutrition

Nutrition

Dr. Adel Al-Hadi

Patient Name : الأستاذة / د. أسماء محمود أحمد سيد
Patient No. : 26210023200042
Path No. : 1402/24
Sex : Female
Age : 61 Y
Referring Doc :

Request No. : 13004784
Request Date : 30/04/2024
Verification Date : 09/05/2024
Financial Category : وزارة الصحة - نفقة الدولة
Department : Out Patient
Registered by : Mrs. Mayada Hegazy

Pathology Report

Clinical Data : Right breast cancer
Nature of the specimen : Right BCS & Right ALN biopsy

Gross Examination:

- Procedure: Right BCS specimen measured 11x11x4 cm , covering skin ellipse measured 7.5x 5 cm .
- Tumor extent : A well defined greyish white firm mass measured 4x4x2.5cm .
- Distance from margins: 1 cm away from deep margin .
- Lymph nodes number and size: A fibrofatty tissue piece measured 10x10x2 cm enclosing 16 ALNs up to 1.5x1 cm .
- Extra deep margin: fibrofatty tissue 10x4x1 cm, free of gross induration
- Frozen section: Free margins , deep margin suspicious for DCIS, extradeep for parafin

Microscopic examination:

- Histological type: Invasive lobular carcinoma
- Grade (differentiation+ nuclear pleomorphism + mitosis): G II(3+2+1)
- Angiolinvasion: No
- Ductal carcinoma in situ: present
- Lymph node involvement: Positive ALNs (3/16)
- Resection Margins: Free margins , deep margin shows lobular adenosis, free extramargin

Diagnosis:

Right BCS & Right ALN biopsy:

Invasive lobular carcinoma Grade II with focal ductal differentiation with DCIS

- Positive LNs (3/16), no extracapsular extension
- Free margins , free extra margin
- Stage : pT2 , pN1a

Verified by :

Printing Date : 08/06/2024 12:02:45

Page 1 of 2

Printing By : marwa mohamed youss

غرفة رقم (4) - الدور الأول - مبنى رقم (987) - كورنيش النيل - مصر القديمة - القاهرة - مصر
Room No. (4) - First Floor-Building No. 987- Nile Corniche - Mizr El Qadema - Cairo, Egypt

Patient Name : الأستاذة / فاطمة محمود احمد سيد
Patient No. : 26210023200042
Path No. : 1402/24
Sex : Female
Age : 61 Y
Referring Doc :

Request No. : 13004784
Request Date : 30/04/2024
Verification Date : 09/05/2024
Financial Category : أورام - ناز السلام - نفقة الدولة
Department : Out Patient
Registered by : Mrs.Mayada Hegazy

Pathology Report

Prof. Dr. Amal Hareedy

Dr.Rufida Abdellah

Verified by :

Printing Date : 08/06/2024 12:02:45

Page 2 of 2

Printing By : marwa mohamed youss

غرفة رقم (4) - الدور الأول - مبنى رقم (987) - كورنيش النيل - مصر القديمة - القاهرة - مصر
Room No. (4) - First Floor-Building No. 987- Nile Corniche - Msr ElQadema - Cairo, Egypt



Patient Name : الأستاذة / فاطمة محمود أحمد سيد

Patient No. : 26210023200042

Path No. : SR-368/24

Sex : Female

Age : 61 Y

Referring Doc :

Request No. : 13005403

Request Date : 19/03/2024

Verification Date : 24/03/2024

Financial Category : وزارة دار السلام - نفقة الدولة

Department : Out Patient

Registered by : marwa mohamed youss

Pathology Report

Clinical Data

Right breast mass

Nature of specimen

Slide revision

Gross examination

One block labelled by (830027)&6 slides were received

IHC technique: Sections prepared from paraffin block for immune-staining using Bench

Mark ULTRA system for ER, PR, HER2, ER clone (1E2), PR clone (SP1), HER-2 clone (4B5), & Ki67 clone (30-9).

Microscopic examination

- * Histological type: Invasive lobular carcinoma
- * Grade (differentiation +nuclear pleomorphism+ mitosis): (3+2+2) Grade II
- * DCIS: No
- * Angioinvasion: Couldn't be detected in the received biopsy
- * Perineural invasion: No
- * IPT (Positive control showed appropriate reactivity) :
- * ER: Strong nuclear reaction in 80% tumor cells (Allred score 8/8)
- * PR: Moderate nuclear reaction in 10% tumor cells (Allred score 3/8)
- * HER2: No membrane reaction in of tumor cells (score 0)
- * Ki 67: 10 % nuclear reaction of tumor cells

Diagnosis

Right breast mass, slide revision:

Verified by :

Printing Date : 08/06/2024 12:02:44

Page 1 of 2

Printing By : marwa mohamed youss



شرفة رقم (4) - الدور الأول - مبنى رقم (987) - كورنيش النيل - مصر القديمة - القاهرة - مصر
Room No. (4) - First Floor-Building No. 987- Nile Corniche - Misr El Qadima - Cairo, Egypt

Patient Name : الأستاذة / فاطمة محمود أحمد سيد
Patient No. : 26210023200042
Path No. : SR-368/24
Sex : Female
Age : 61 Y
Referring Doc :

Request No. : 13005-103
Request Date : 19/03/2024
Verification Date : 24/03/2024
Financial Category : وزارة السلام - نفقة الدولة
Department : Out Patient
Registered by : marwa mohamed youss

Pathology Report

Invasive lobular carcinoma, Grade II,
IPT:

- * ER: Positive (score 8/8).
- * PR: Positive (score 3/8).
- * HER2: Negative (score 0).
- * Ki67: Positive in 10% of tumor cells.

Signature
Prof. Dr. Gamal Abdelatty
Dr. Sagda Elkady

Verified by :

Printing Date : 08/06/2024 12:02:44

Page 2 of 2

Printing By : marwa mohamed youss



ترقية رقم (4) - الدور الأول - مبنى رقم (987) - كورنيش النيل - مصر الجديدة - القاهرة - مصر
Room No. (4) - First Floor-Building No. 987- Nile Corniche - Misr El Qadema - Cairo, Egypt