

إسم المريض رباعياً : فاطمه محمود احمد سيد
المحافظة : الوادي الجديد الحي / المدينة : الواحات
رقم البطاقة : 26210023200042 رقم التليفون : 01000666587
العمر(تاريخ الميلاد) : 02-10-1962 المهنة : ربه منزل
العنوان : الواحات
تاريخ تسجيل الإستمارة : 09-10-2026

أقر انا الموقع أدناه انني لا اتمتع باي نظام علاج مثل:- التأمين الصحي-القوات المسلحة-الشرطة-
الهيئات-المؤسسات او اي نظام يتعارض مع نظام العلاج علي نفقة الدولة- وسوف اتحمل كافة
نفقات العلاج في حالة ثبوت غير ذلك
الإحصائي الاجتماعي
التوقيع: (-----) المقر بما فيه
التوقيع: (-----)

التعليق على التشخيص : -----

تتعهد المستشفى أن لا يتم تنفيذ القرار إلا بعد مراجعة الملف الطبي للمريض وإعادة مناظرة المريض بالمستشفى قبل الصرف.

التشخيص النهائي :
 خطة العلاج :
 المستشفى :
 قسم :
 نفقات :
 ملاحظات :

رئيس
المجلس الطبي المتخصص

--

Name: فاطمه محمود احمد سيد National ID: 26210023200042	

---	---

تقرير طبي

السيد
تحية طبية وبعد,,

إيماء للطلب المقدم من	بشأن تقرير طبي للمريض
بقسم:	رقم طبي:

نتشرف بان نوضح فيما يلي تقريرنا عن حالته
--

تاريخ وساعة الدخول : -- --:-- yyyy-mm-dd	تاريخ وساعة الخروج : PM 01:17 05-07-2026
---	---

وبعد الكشف والفحوصات والمتابعة وجد انه
--

المریضة تعاني من ورم غير حميد بالثدى و تحتاج الي Second Line Hormonal Treatment Aromatase Inhibitor
--

التاريخ : 05-07-2026	الوقت : -- --:--
	الطبيب المعالج : د/شيماء لاشين



صمرا

- ١١١٨٢٦٤١٥٢





MDT form

A-Patient ID:

1- Name : فاطمة محمود احمد سيد

Sex:

3- Medical number:
Female

83194254

Old Mnd :

CR: Mnd

818-2024

2-10 number: 26210023200042

Patient Age : 62 Y



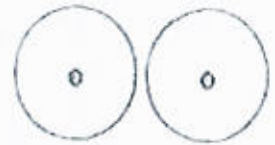

Family history

Family history
+ve

Phone

Phone
01000666587

BMI

BMJ

REASON OF MDT

REASON OF MDT
POST OPERATIVE

marital status

Marital Status

NRS Score

NRS Score

GROUP

GROUP

Date of MDT

Date of MDT

08/06/2024

Co morbidity

Co Morbidity
+ve

Menopausal
status

Menopausal Status
POSTMENOPAUSAL

Initial STAGE

Initial STAGE

Clinical data

Breast Imaging :

rt breast mass 3.7 x 2.8 cm enlarged axillary LN LEVEL II

Mets Workup :

pet ct:free

BX

ILC

EX-COMMENT
gii

ER

8/8

EX-COMMENT

PR

3/8

EX-COMMENT

Her 2 Neu

0

EX-COMMENT

SISH

0

EX-COMMENT

Ki67

10

EX-COMMENT

T

pT2

N

pN1a

M

0

Sonomammography

PATIENT HISTORY

Right BCS & Right ALN biopsy:

Invasive lobular carcinoma Grade II with focal ductal differentiation with DCIS

- Positive LNs (3/16), no extracapsular extension
- Free margins , free extra margin
- Stage : pT2 , pN1a

MDT OUTCOME & PLAN

MDT OUTCOME & PLAN

for adj taxol x 9 weeks , AC x3

PORT

adj A I x 5 years + zometa / 6mns

SIGNATURE

MEDICAL ONCOLOGY

MEDICAL ONCOLOGY

Dr. Ahmed Al-Mutairi

SURGERY

SURGERY

Dr. Ahmed Al-Mutairi

Psychiatric

Psychiatric

Dr. Ahmed Al-Mutairi

RADIOLOGY

RADIOLOGY

Dr. Ahmed Al-Mutairi

PATHOLOGY

PATHOLOGY

Dr. Ahmed Al-Mutairi

Nutrition

Nutrition

Dr. Ahmed Al-Mutairi

Patient Name : الأستاذة / د. أسماء محمود أحمد السيد
Patient No. : 26210023200042
Path No. : 1402/24
Sex : Female
Age : 61 Y
Referring Doc :

Request No. : 13004784
Request Date : 30/04/2024
Verification Date : 09/05/2024
Financial Category : وزارة الصحة - نفقة الدولة
Department : Out Patient
Registered by : Mrs. Mayada Hegazy

Pathology Report

Clinical Data : Right breast cancer
Nature of the specimen : Right BCS & Right ALN biopsy

Gross Examination:

- Procedure: Right BCS specimen measured 11x11x4 cm , covering skin ellipse measured 7.5x 5 cm .
- Tumor extent : A well defined greyish white firm mass measured 4x4x2.5cm .
- Distance from margins: 1 cm away from deep margin .
- Lymph nodes number and size: A fibrofatty tissue piece measured 10x10x2 cm enclosing 16 ALNs up to 1.5x1 cm .
- Extra deep margin: fibrofatty tissue 10x4x1 cm, free of gross induration
- Frozen section: Free margins , deep margin suspicious for DCIS, extradeep for parafin

Microscopic examination:

- Histological type: Invasive lobular carcinoma
- Grade (differentiation+ nuclear pleomorphism + mitosis): G II(3+2+1)
- Angiolinvasion: No
- Ductal carcinoma in situ: present
- Lymph node involvement: Positive ALNs (3/16)
- Resection Margins: Free margins , deep margin shows lobular adenosis, free extramargin

Diagnosis:

Right BCS & Right ALN biopsy:

Invasive lobular carcinoma Grade II with focal ductal differentiation with DCIS

- Positive LNs (3/16), no extracapsular extension
- Free margins , free extra margin
- Stage : pT2 , pN1a

Verified by :

Printing Date : 08/06/2024 12:02:45

Page 1 of 2

Printing By : marwa mohamed youss

غرفة رقم (4) - الدور الأول - مبنى رقم (987) - كورنيش النيل - مصر القديمة - القاهرة - مصر
Room No. (4) - First Floor-Building No. 987- Nile Corniche - Mizr El Qadema - Cairo, Egypt

Patient Name : الأستاذة / فاطمة محمود احمد سيد
Patient No. : 26210023200042
Path No. : 1402/24
Sex : Female
Age : 61 Y
Referring Doc :

Request No. : 13004784
Request Date : 30/04/2024
Verification Date : 09/05/2024
Financial Category : أورام - ناز السلام - نقابة الدولة
Department : Out Patient
Registered by : Mrs.Mayada Hegazy

Pathology Report

Prof. Dr. Amal Hareedy

Dr.Rufida Abdellah

Verified by :

Printing Date : 08/06/2024 12:02:45

Page 2 of 2

Printing By : marwa mohamed youss

غرفة رقم (4) - الدور الأول - مبنى رقم (987) - كورنيش النيل - مصر القديمة - القاهرة - مصر
Room No. (4) - First Floor-Building No. 987- Nile Corniche - Msr ElQadema - Cairo, Egypt



Patient Name : الأستاذة / فاطمة محمود أحمد سيد

Patient No. : 26210023200042

Path No. : SR-368/24

Sex : Female

Age : 61 Y

Referring Doc :

Request No. : 13005403

Request Date : 19/03/2024

Verification Date : 24/03/2024

Financial Category : وزارة دار السلام - نفقة الدولة

Department : Out Patient

Registered by : marwa mohamed youss

Pathology Report

Clinical Data

Right breast mass

Nature of specimen

Slide revision

Gross examination

One block labelled by (830027)&6 slides were received

IHC technique: Sections prepared from paraffin block for immune-staining using Bench

Mark ULTRA system for ER, PR, HER2, ER clone (1E2), PR clone (SP1), HER-2 clone (4B5), & Ki67 clone (30-9).

Microscopic examination

- * Histological type: Invasive lobular carcinoma
- * Grade (differentiation +nuclear pleomorphism+ mitosis): (3+2+2) Grade II
- * DCIS: No
- * Angioinvasion: Couldn't be detected in the received biopsy
- * Perineural invasion: No
- * IPT (Positive control showed appropriate reactivity) :
- * ER: Strong nuclear reaction in 80% tumor cells (Allred score 8/8)
- * PR: Moderate nuclear reaction in 10% tumor cells (Allred score 3/8)
- * HER2: No membrane reaction in of tumor cells (score 0)
- * Ki 67: 10 % nuclear reaction of tumor cells

Diagnosis

Right breast mass, slide revision:

Verified by :

Printing Date : 08/06/2024 12:02:44

Page 1 of 2

Printing By : marwa mohamed youss



شرفة رقم (4) - الدور الأول - مبنى رقم (987) - كورنيش النيل - مصر القديمة - القاهرة - مصر
Room No. (4) - First Floor-Building No. 987- Nile Corniche - Misr El Qadima - Cairo, Egypt

Patient Name : الأستاذة / فاطمة محمود أحمد سيد

Patient No. : 26210023200042

Path No. : SR-368/24

Sex : Female

Age : 61 Y

Referring Doc :

Request No. : 13005-103

Request Date : 19/03/2024

Verification Date : 24/03/2024

Financial Category : وزارة السلام - نفقة الدولة

Department : Out Patient

Registered by : marwa mohamed youss

Pathology Report

Invasive lobular carcinoma, Grade II,
IPT:

* ER: Positive (score 8/8).

* PR: Positive (score 3/8).

* HER2: Negative (score 0).

* Ki67: Positive in 10% of tumor cells.

Signature

Prof. Dr. Gamal Abdelatty

Dr. Sagda Elkady

Verified by :

Printing Date : 08/06/2024 12:02:44

Page 2 of 2

Printing By : marwa mohamed youss



ترقية رقم (4) - الدور الأول - مبنى رقم (987) - كورنيش النيل - مصر الجديدة - القاهرة - مصر
Room No. (4) - First Floor-Building No. 987- Nile Corniche - Misr El Qadema - Cairo, Egypt