



جوستاف روسي انترناشيونال - مصر (EPE) * طلب علاج أول مرة / متردد

إسم المريض ربيعاً : وفاء محمد قاسم محمود
المحافظة : القاهرة
الحى / المدينة : السيده زينب
رقم البطاقة : 25702260100245 رقم التليفون : 01097909905
العنوان : مساكن زينهم
العمر (تاريخ الميلاد) : 26-02-1957 المهنة : ربه منزل
تاريخ تسجيل الإستمارة : 10-10-2026

الإقرار

أقر انا الموقع أدناه انني لا اتمتع باي نظام علاج مثل:-التأمين الصحي-القوات المسلحة-الشرطة-الهيئات-المؤسسات او اي نظام يتعارض مع نظام العلاج علي نفقة الدولة- وسوف اتحمل كافة نفقات العلاج في حالة ثبوت غير ذلك
الإخصائي الاجتماعي
التوقيع: (-----)
المقرر بما فيه
التوقيع: (-----)

التشخيص الإكلينيكي : سرطان بالثدي (مبادرة)

نتائج الأبحاث : (مرفق)

التشخيص النهائي : سرطان بالثدي (مبادرة)

خطة العلاج : علاج مبادرة سرطان الثدي علاج تدعيمي وتلطيفي [6579] قسم العلاج : الاورام

التعليق على التشخيص : -----

تقرير اللجنة الثلاثية المتخصصة

الاسم: د/محمد كيلاني
الاسم: د/ندى حسن
الاسم: د/نرمين رمضان
الوظيفة: -----
الوظيفة: -----
الوظيفة: -----
التوقيع: -----
التوقيع: -----
التوقيع: -----
أطلعت اللجنة علي لائحة العلاج الخاصة بالمجالس وتلتزم جهة العلاج بلائحة المجالس الطبية. كما تقرر اللجنة بان البيانات المدونة فى هذا النموذج صحيحة.
تعتمد صحة البيانات المرفقة
رئيس اللجنة ومدير
المستشفى.

تعهد المستشفى أن لا يتم تنفيذ القرار إلا بعد مراجعة الملف الطبي للمريض وإعادة مناظرة المريض بالمستشفى قبل الصرف.

أعضاء اللجنة

د. / ----- د. / ----- د. / ----- د. / -----

قرار اللجنة

التش

--

Name: وفاء محمد قاسم محمود National ID: 25702260100245	

---	---

تقرير طبي

السيد
تحية طبية وبعد,,

إيماء للطلب المقدم من	بشأن تقرير طبي للمريض
بقسم:	رقم طبي:

نتشرف بان نوضح فيما يلي تقريراً عن حالته
--

تاريخ وساعة الدخول : -- --:-- yyyy-mm-dd	تاريخ وساعة الخروج : PM 01:17 05-07-2026
---	---

وبعد الكشف والفحوصات والمتابعة وجد انه
--

المریضة تعاني من ورم غير حميد بالثدى و تحتاج الي Supportive and palliative Treatment
--

التاريخ : 05-07-2026	الوقت : -- --:--
	الطبيب المعالج : د/شيماء لاشين



جمهورية مصر العربية
بطاقة تحفيق الشخصية

وفاء

محمد قاسم محمود حسن الليثي

٩ مساكن زينهم-م ٣

السيدة زينب - القاهرة

١٩٥٧/٠١/١٦

٢٥٧.٢٢٦.١٠٠٢٤٥

J10641109



٢٠٢٢/٠٣

٢٥٧.٢٢٦.١٠٠٢٤٥

ربة منزل



أنثى مسلمة
علاء الدين الاغوش فتحيه مصطفى
البطاقة سارية حتى ٢٠٢٩/٠٣/١٦





Presidential Program for Women's Health
Ministry of Health and Population

البرنامج الرئاسي للصحة المرأة
وزارة الصحة والسكان



MDT form

A-Patient ID:

1- Name : رقاء محمد باسم محمود

Sex:

3- Medical number:

Female

83069789

Old Med :

1328/2022

2-ID number: 25702260100245

Patient Age : 67 Y



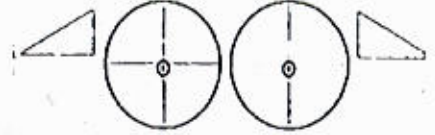

Family history

Phone

01097909905

BMI

REASON OF MDT

REMDT

marital status

NRS Score

GROUP

C

Date of MDT

2023-08-21

Co morbidity

Menopausal
status

POSTMENOPAUSAL

Clinical data

Breast Imaging :

Name: وفاء محمد قاسم محمود		

MR. : 5011		
Detailed Medical Report		
		السيد
تحتية طبية وبعد,,		
إيماء للطلب المقدم من	بشأن تقرير طبي للمريض	
بقسم:	رقم طبي:	
ننشر بأن نوضح فيما يلي تقريراً عن حالتها		
تاريخ وساعة الدخول :	تاريخ وساعة الخروج :	
وبعد الكشف والفحوصات والمتابعة وجد انها Breast cancer on aramidex + zometa; 6 months for aramidex 3 months. FOR AREMIDEX / SUPP NEXT 2 MONTHS AT PHARMACY FOR ECHO BEING IHD FOR FULL LABS FU. FOR AREMIDEX / SUPP NEXT 3 MONTHS AT PHARMACY 5/12/2026 FOR : 1/FEMARA +SUPPORTIVE*3M 2/ECHO 3/SM. The patient is currently receiving supportive care with femara for the next three months, with echocardiography and full laboratory follow-up planned.		
تحريراً في ,		
التاريخ :	الوقت :	19-09-2026
الطبيب المعالج :	Ali Adel	
يعتمد ,		

Patient Name : الأستاذة / رلاء محمد كليم محمود حسن الأرشى
 Patient No. : 257022601002/5
 Path No. : SR-273/2022
 Sex : Female
 Age : 65 Y
 Referring Doc :
 Request No. : 13006761
 Request Date : 11/04/2022
 Verification Date : 12/04/2022
 Financial Category : نقابة الدولة - ابراهيم دار السلام
 Department : Out Patient
 Registered by : .marwa mohamed youssef

Pathology Report

Clinical Data:

Left breast mass.

Nature of the specimen:

Slide revision.

Gross Examination:

1 block (2460/22) & 3 slides.

Microscopic examination:

- Histological type: Invasive duct carcinoma.
- Grade (differentiation + nuclear pleomorphism + mitosis): G3 (3+3+2)
- Positive perineural invasion.
- Ductal carcinoma in situ: No
- Additional pathologic findings: No

Diagnosis:

Left breast mass; Slide revision:

Invasive duct carcinoma grade III.

Positive perineural invasion.

ER: No nuclear reaction in tumour cells. Negative, score (0/8).
 PR: No nuclear reaction in tumour cel's. Negative, score (0/8).
 Her-2: Strong complete membrane reaction in 10% of tumour cells. Positive, score 3+

Prof. Dr. Amal Hareedy

Dr. Abdulrahman Ibrahim

Verified by :

Printing Date : 12/04/2022 14:42:39

Page 1 of 2



Patient Name	: الأمستلاه / رفاء محمد قاسم محمود حنين اللواتي	Request No.	: 13006340
Patient No.	: 25702280100245	Request Date	: 27/09/2022
Path No.	: 2885/22	Verification Date	: 10/10/2022
Sex	: Female	Financial Category	: بطاقة الدولة - اورام نادر المسليم
Age	: 65 Y	Department	: Out Patient
Referring Doc		Registered by	: marwa mohamed youss

Pathology Report

1- Histologic response to therapy: Minimal pathologic response about 10%
2- Second mass:
Total tumor regression in a previously diagnosed carcinoma , pathologic complete response
Additional pathologic findings: The greyish white area was fibroadenosis
Diagnosis:
Left simple mastectomy & SLNs specimens:
Multicentric Invasive duct carcinoma , grade I
Free nipple and areola
Free deep margin
Free SLNs (0/4)
Minimal pathologic response
Stage : ypT1b , ypN0
RCB: 2.066 , class : II

Prof. Iman Gouda

Verified by :
dr. esraa magdy

Printing Date : 10/10/2022 15:31:50

Page 2 of 2

Printing By : Ali mostafa

HEALTH INSURANCE ORGANIZATION
CENTER DEPARTMENT OF
INFORMATION AND TECHNOLOGY SUPPORT



الهيئة العامة للتأمين الصحي
الإدارة المركزية لتكنولوجيا المعلومات
دعم القرار

جهة الإصدار: فرع القاهرة

تاريخ الإصدار: 2023-1-23

إلى من يهمه الأمر

الهيئة العامة للتأمين الصحي تعمل من خلال قوانين منظمة للتأقاع الخاضعين لقانون التأمين الاجتماعي رقم 79 لسنة 1975 المعدل بالقانون 25 لسنة 1977 "القوى العاملة والمعاشات والارامل" و كذلك قانون 99 لسنة 1992 الخاص بطلاب المدارس و قانون رقم 86 لسنة 2012 "الأطفال دون السن المدرسي" وقانون رقم 23 لسنة 2012 الخاص بالمرأة المعيلة . وطبقا لقاعدة البيانات المرسله من التأمينات الاجتماعية وطبقا لقاعدة البيانات المرسله من الضمان الاجتماعي والبحث تبين أن

السيد (ة) وفاء محمد فاسم محمود بطاقة رقم 35702260100245
وطبقا إلى خطاب من التأمينات الاجتماعية يفيد عدم الانتفاع
يعتبر من الفئات غير المنفعة بالتأمين الصحي
وشكرا

تاريخ الطباعة: 2023-1-23

الموظف المختص

أ. د. م. عبد الحميد

أفاده مركز نظم المعلومات



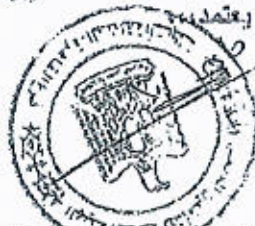

364921



الخطاب ساري لمدة ثلاثة أشهر من تاريخ الإصدار إلا في حالة تغيير حالة المؤمن عليه قبل الهيئة القومية للتأمينات الاجتماعية أو وزارة التضامن الاجتماعي أو وزارة التربية والتعليم

الإدارة المركزية لتكنولوجيا المعلومات و دعم القرار

MDT FORM

25/10/2022

WCA
C.C.C

Name	وفاة	MRN	
Age	27	ID	
Menopausal status	Post	Phone	0100011000
OCP		Marital status	1.4.497.7.
Co morbidity		Family history	+ve

Bx: Clinical Data

ER: 0/8 PR: 0/8 HER2: 43 Ki67:

Sonomammography: IDC B1

- Free nipple and axilla
- Free skin & lymph
- L.N (0/4)

Mets Workup:

Recommendations:

Post NACT + HP post operative
SM + SLNB
→ PR
YPT1 + No/4



T N M

MDT OUTCOME & PLAN

Partial response YPT1
for 14 cycles TDM,
PORT

MEDICAL ONCOLOGY



111

وزارة الصحة والداخلية
لمدة المراكز الطبية المتخصصة
مستشفى أورام دار السلام

وزارة الصحة والداخلية
لمدة المراكز الطبية المتخصصة
مركز أورام دار السلام

اسم المريض رياضي

رقسم الماسف العظمي

نوع الوجبة

لتاريخ اعداد الوجبة

وقت اعداد الوجبة

report

EF	64%	55-75%	PWT	1.0	0.6-1.1cm
LVED	4.5	3.5-5.8cm	AO.R	3.0	2-3.7cm
LVESD	2.9	2-4cm	LA	3.8	2-4cm
FS	34%	25-45%	RV		0.7-2.3cm(supine)
SWT	1.0	0.6-1.1cm	AO.CUSP		1.5-2.6cm

LV dimensions normal

LV wall thickness normal

LV diastolic function D.D grade 1

SWMA normal

LA and Aortic root dimensions normal

Mitral Valve normal

Aortic valve normal

Tricuspid valve normal

Pulmonary valve normal

Right side and systolic function normal

Intracardiac masses and effusion normal

D. shady osama

Msc cardiology

إشعاعية

مركز الدراسات والبحوث
إشعاعية

PATIENT NAME: WAFAA Mohamed Qassem MOHMOUD HASSAN	PATIENT ID #: 2022186783
GENDER: Female	ORDER #: 1550538
AGE: 65 y	DATE OF SERVICE: 31-Mar-2022 12:10 PM

Report:

99mTc-MDP BONE SCAN

Desired Information :- skeletal survey.

Technique:

Delayed Whole body imaging in anterior and posterior projection performed 2 minutes & 2 hours after I.V administration of 20 mCi 99mTc-MDP :

FINDINGS:-

Degenerative changes at dorso- lumbar vertebrae.

Marked arthritic changes at Knees and shoulders.

Otherwise, the rest of the surveyed skeleton is free from serious bone lesions.

Both kidneys are seen

Conclusion:-

No definite evidence of metastatic osseous deposits.

Reported By,

Ass. Prof. Huda Fathy Elsayed

02-Apr-2022 01:25 PM



Patient Name: Wafaa Mohamed Kasem Mahmoud Hassan Al Leithy	Date : 26/09/2022
Exam : C.T CHEST	Age : 65 Year(s)
Medical ID:	

NON-CONTRAST MULTI-SLICE CT SCAN OF THE CHEST: -

Findings:

- Left breast mass at UIQ measuring about 1.5x1.1 cm.
- No sizable pulmonary mass, consolidation or cavitary lesions.
- Prominent axillary and mediastinal lymph nodes.
- No evidence of pleural effusion, or masses seen.
- No gross cardiac abnormality. No pericardial effusion detected.
- Normal non-enhanced appearance of the thoracic aorta and the great vessels.
- Porta Cath noted at right side.
- Upper abdominal cuts are unremarkable.
- Skeletal scan shows hemangioma at D11, D12 vertebrae, no lytic or sclerotic lesions.

OPINION:

- ***Essentially normal CT study of the chest.***

Dr. Amira Saeed

Dr. M. Gomaa, M.D.

Dr. M. Gomaa, M.D.

