

إسم المريض رابعياً : بنوره الطيب عبدالرحمن محمد

المحافظة : القليوبيه الحى / المدينة : شبرا الخيمه ثان العنوان : الحريره

رقم البطاقة : 28007011402666 رقم التليفون : 01210256445 تاريخ تسجيل الإستمارة : 10-10-2026

العمر(تاريخ الميلاد) : 01-07-1980 المهنة : ربه منزل

أقر انا الموقع أدناه انني لا اتمتع باي نظام علاج مثل:- التأمين الصحي-القوات المسلحة-الشرطة-
الهيئات-المؤسسات او اي نظام يتعارض مع نظام العلاج علي نفقة الدولة- وسوف اتحمل كافة
نفقات العلاج في حالة ثبوت غير ذلك

الإخصائي الاجتماعي (-----) التوقيع: (-----)

المقرر بما فيه التوقيع: (-----)

التشخيص الإكلينيكي : سرطان بالثدي (مبادرة)

نتائج الأبحاث : (مرفق)

التشخيص النهائي : سرطان بالثدي (مبادرة)

خطة العلاج: أبحاث أورام مزيد من الابحاث و الاشعات [7954] **قسم العلاج:** الاورام

التعليق على التشخيص : -----

الاسم: د/محمد كيلاني	الوظيفة: -----	التوقيع:
الاسم: د/ندي حسن	الوظيفة: -----	التوقيع: -----
الاسم: د/نرمين رمضان	الوظيفة: -----	التوقيع: -----

أطلعت اللجنة علي لائحة العلاج الخاصة بالمجالس وتلتزم جهة العلاج بلائحة المجالس الطبية.
كما تقر اللجنة بأن البيانات المدونة في هذا النموذج صحيحة.

تعتمد صحة البيانات المرفقة
رئيس اللجنة ومدير
المستشفى.

تتعهد المستشفى أن لا يتم تنفيذ القرار إلا بعد مراجعة الملف الطبي للمريض وإعادة مناظرة المريض بالمستشفى قبل الصرف.

----- /د ----- /د ----- /د. | ----- /د. |

قرار اللجنة

التشخيص النهائي :

خطة العلاج :

المستشفى :

جهة العلاج : --

ملاحظات : ---

ختم

شعار الجمهورية

مدیر عام

مديرية الشئون الصحية

رئیس

المجلس الطبي المتخصص

--

Name: بنوره الطيب عبدالرحمن محمد National ID: 28007011402666	

---	---

تقرير طبي

السيد
تحية طبية وبعد,,

إيماء للطلب المقدم من	بشأن تقرير طبي للمريض
بقسم:	رقم طبي:

نتشرف بان نوضح فيما يلي تقريرنا عن حالته
--

تاريخ وساعة الدخول : -- --:-- yyyy-mm-dd	تاريخ وساعة الخروج : PM 01:17 05-07-2026
---	---

وبعد الكشف والفحوصات والمتابعة وجد انه
--

المریضة تعاني من ورم غير حميد بالثدى و تحتاج الي Further investigations and imaging

التاريخ : 05-07-2026	الوقت : -- --:--
	الطبيب المعالج : د/شيماء لاشين



٢٨٠
١٥٣٥
ن. عيسى
اراميس كسا زوكار كسا





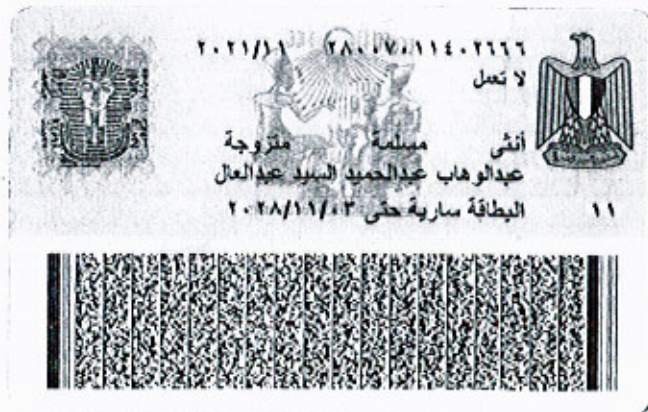

Ministry of Health and Family Welfare
Government of Punjab



MDT Form

1. Patient

2. Doctor

MDT form

3. Medical Officer

4. Specialist

5. Date

12/10/2021

6. Patient Age

45 Y



7. Referral

8. Referral

01210250115

9. Referral

10. Referral

11. Referral

12. Referral

13. Referral

14. Referral

15. Referral

16. Referral

17. Referral

18. Referral

12/02/2021

Breast Imaging:

1. Mammography

2. Ultrasound

3. MRI

4. PET/CT

5. Other

6. Other

7. Other

8. Other

9. Other

10. Other

11. Other

12. Other

13. Other

14. Other

15. Other

16. Other

17. Other

18. Other

19. Other

20. Other

Clinical data

1. History

2. Physical Examination

3. Investigations

4. Treatment

5. Follow-up

6. Other

7. Other

8. Other

9. Other

10. Other

11. Other

12. Other

13. Other

14. Other

15. Other

16. Other

17. Other

18. Other

19. Other

20. Other

Sonography

Patient history

received HACT 4 AC + 12 wks taxol last 10/8. 3 CLIPS INSERTED
NEW SM REGRESSION OF BREAST MASS

1. VUE (ALHO) free margins

LN 3/15

MDT OUTLINE & PLAN

2. PORT

3. AT + Zoladex

Medical Oncology

Surgery

Psychiatry

SIGNATURE

Radiology

Pathology

Nutrition

Name: بنوره الطيب عبدالرحمن يسريه		

MR. : 6421		
Detailed Medical Report		
		السيد
تحية طيبة وبعد,,		
	بشأن تقرير طبي للمريض	إيماء للطلب المقدم من
	رقم طبي:	بقسم:
ننشرف بأن نوضح فيما يلي تقريراً عن حالته		
	تاريخ وساعة الخروج :	تاريخ وساعة الدخول :
وبعد الكشف والفحوصات والمتابعة وجد انه The patient presented with a CT stage 4b, N2 disease and received arimidex and zoladex 10.8 mg subcutaneously as supportive therapy for three months. Imaging studies, including a CT of the chest, abdomen, and pelvis (CAP) and a bone scan, were performed, with results pending review. In the adjuvant multidisciplinary team discussion dated September 2024, the plan included postoperative radiotherapy (PORT) with an aromatase inhibitor (AI) plus zoladex and arimidex, along with supportive therapy for three months. Radiology results are pending, and the patient is scheduled for the next clinic visit on 6 September 2026.		
تحريرا في ,		
	التاريخ :	19-09-2026
	الوقت :	
	Reham Ahmed Fathy Ibrahim	الطبيب المعالج :
يعتمد ,		

Request No. : 13006999
Request Date : 21/01/2024
Verification Date : 04/02/2024
Financial Category : 02, 03, 04, 05, 06, 07, 08, 09, 10, 11, 12, 13, 14, 15, 16, 17, 18, 19, 20, 21, 22, 23, 24, 25, 26, 27, 28, 29, 30, 31, 32, 33, 34, 35, 36, 37, 38, 39, 40, 41, 42, 43, 44, 45, 46, 47, 48, 49, 50, 51, 52, 53, 54, 55, 56, 57, 58, 59, 60, 61, 62, 63, 64, 65, 66, 67, 68, 69, 70, 71, 72, 73, 74, 75, 76, 77, 78, 79, 80, 81, 82, 83, 84, 85, 86, 87, 88, 89, 90, 91, 92, 93, 94, 95, 96, 97, 98, 99, 100
Department : Out Patient
IIC No. :
Registered by : Dr. Marwa mahmoud

Initial Data: Left breast upper outer quadrant mass.
Nature of Specimen: Tre-cut biopsy.

sections were prepared from the paraffin block, processed in Bench Mark ULTRA machine (Ventana) and stained by rabbit monoclonal antibodies using ultra view URP DAB as chromogen and hematoxylin as counter stain. The sections treated with ER clone (1B2), PR clone (SP1), Her2 clone (4B5), & Ki67 clone (Mib1).

PT (Positive control showed appropriate reactivity).
 3+R: Strong nuclear reaction in 80% of tumor cells (Allred score 8/8).
 2+R: Strong nuclear reaction in 80% of tumor cells (Allred score 8/8).
 1+R: Faint incomplete membrane reaction in >10% of tumor cells (score 1+).
 0/0: 35% nuclear reaction of tumor cells.

ft breast upper outer quadrant mass. Tricatal biopsy.
 (asym duct carcinoma, Grade II)

107: Positive in 35% of tumor cells

Verified by: _____

Printed by : Al-mustafa

[illegible]

Patient Name:
Hist No: 28007011492666
Ref No: 295/24
Sex: Female
Age: 43 Y
Referring Doctor:

Request No: 13000999
Request: 21/01/2024
Verification Date: 04/02/2024
Financial Category: 0-5 (in) - 2500 JLD
Department: Out Patient

Registered by: Dr. Marwa Mohamed

IMMUNOHISTOCHEMISTRY REPORT

Staining: 1, >1%; 2, between 1% and 10%; 3, between 11% and 33%; 4, between 34% and 66% and between 67%-100% of the cells staining). Intensity of positive tumor cells (0, none; 1, weak; 2, moderate; and 3, strong). Total score from 0 to 6.

Staining system: Her2
Staining: ASCO-CAP Her2 Test Guideline Recommendations, 2013 IHC 0; as defined by no staining or incomplete staining that is incomplete and is faintly perceptible and within < 10% of invasive tumor cells. IHC 1+; as defined by incomplete staining that is faintly perceptible and within < 10% of the invasive tumor cells. IHC 2+; based on circumferential membrane staining that is incomplete and/or weak/moderate and within < 10% of the invasive tumor cells. IHC 3+; based on circumferential membrane staining that is intense and within < 10% of the invasive tumor cells. IHC 3+; based on circumferential membrane staining that is intense < 10% of tumor cells.

Comment: Although Her2 is Negative, Such cases (See 4.1.1) are predictive of response to Her2-Ab conjugates (ADCs) according to latest 2023 ASCO-CAP guidelines.

Signature
Dr. Rana Fathy,
Dr. Taka Medhat

Verified by
Dr. Marwa Mohamed

Printing Date: 01/02/2024 10:00:28

Page 2 of 2

Printed By: Almosafa



Patent Name: تكنولوجيا معالجة مياه الصرف الصحي

Patent No. : 28007011402666

Path No. : 3007/24

Sex	Female
-----	--------

Age 44 Y

Referring Doc :

Request No. : 13002946

Request Date : 19/08/2024

Verification Date 102/09/2024

Financial Category : **البرامج التعليمية** . **التعليم** . **التعليم**

Department : Out Patient

Registered by : Mrs. Mayada Hegazy

Pathology Report

Clinical Data:

Left breast cancer post NACT.

Nature of the specimen:

Left wide local excision and axillary clearance specimens, collected at 19/8/2024

Gross Examination:

Four specimens were received:

-Auxiliary clearance specimen : Fibrofatty tissue piece measured 8x6x4 cm , enclosing 15 nodules up to 2.5x2x1 cm .

-Extra lateral margin: Fibrofatty tissue peice measured 7x6x4 cm with congested rubbery cut section.

• Extra deep margin: Fibromuscular tissue piece measured 7x4x0.5 cm, free of gross indurations.

Left wide local excision specimen: Fibrofatty tissue pelce measured 11x9x4.5 cm with covering skin ellipse measured 11x3 cm.

- Tumor extent

o Number: An ill defined firm greyish white mass (marked by three wires and one clip).
o Size: 8x4x2 cm.

o Size: 8x4x2 cm.

o Skin involvement: Free grossly.

• Distance from margins: 3 cm from medial, 2.5 cm from deep, 0.5 cm from skin, 2.8 cm from lateral

• Frozen section:

• Frozen section:

- Suspicious lateral margin for DCIS.

•Free other margins.

- Gross key:

l-lateral margin.

2-1/2 medial margin.

Verified by :

dr. eszter magdy

Printing Date : 08-09-2024 08:52:06

Page 1 of 3

Printing By : marwa mohamed youssef



حجرة رقم (4) - الطور الأول - مبنى رقم (987) - كورنيش النيل - مصر الجديدة - القاهرة - مصر
Room No. (4) - First Floor-Building No. 987, Nile Corniche - New El-Hadara - Cairo, Egypt

Patient Name : الأرنؤاء / دؤوء الطئب شؤاءر ءؤء
Patient No. : 28007011402666
Path No. : 3007/24
Sex : Female
Age : 44 Y
Referring Doc :

Request No. : 13002946
Request Date : 19/08/2024
Verification Date : 02/09/2024
Financial Category : ءؤءة ءؤءة - ءؤءة ءؤءة
Department : Out Patient
Registered by : Mrs.Mayada Hegazy

Pathology Report

- 3-Superior margin.
- 4-Inferior margin.
- 5-Deep margin.
- 6-Skin.
- 7-14)- Mass.
- 15-17)Lymph nodos.
- 18-Extra deep margin.
- 19-Extra lateral margin.
- 20-Cut section of extra lateral margin.

Microscopic examination:

- Histological type: Invasive duct carcinoma.
- Grade (differentiation + nuclear pleomorphism + mitosis): G II(2+2+2).
- Tumor cellularity: 33.75%
- Angioinvasion: Focal.
- Ductal carcinoma in situ: focal (1%).
- Lymph node involvement: Positive (3/15).
- One showed macrometastasis, another showed micrometastasis and the third showed isolated tumor cells.
- Resection Margins: Free all resected margins, skin and extra margins.
- Histologic response to therapy: Pathologic partial response.

Diagnosis:

- Left breast cancer post NACT, wide local excision and axillary clearance specimens:
- Invasive duct carcinoma, grade II.
- Tumor cellularity: 33.75%.
- Free all resected margins, skin and extra margins
- Lymph nodes: Positive (3/15).

Verified by :
dr.esraa magdy

Printing Date : 08/09/2024 08:52:06

Page 2 of 3

Printing By : marwa mohamed youssef



مؤءة ءؤءة - مؤءة ءؤءة - مؤءة ءؤءة - مؤءة ءؤءة - مؤءة ءؤءة - مؤءة ءؤءة
Room No. (1) - First Floor Building No. 987 Nile Coralche - Marx El Qadema - Cairo, Egypt



Patient Name : د. أسماء محمد يوسف
Patient No : 28007011402666
Path No : 3007/24
Sex : Female
Age : 44 Y
Referring Doc :

Request No : 13002946
Request Date : 19/08/2024
Verification Date : 02/09/2024
Financial Category : فئة المرضى - Out Patient
Department : Out Patient
Registered by : Mrs. Mayada Hegazy

Pathology Report

-Pathologic partial response.
-Stage : ypT3 , ypN1.
-RCB:4.013 , class:III

Prof. Gamal Abdolety
Dr. Esraa Magdy

Verified by :
dr. esraa magdy

Printing Date : 08/09/2024 08:51:06

Page 3 of 3

Printing By : esraa mohamed yeass



القسم (4) - دور المرضى - مبنى رقم (987) - اورشليم - مصر الجديدة - القاهرة - مصر
Room No. (4) - First Floor Building No. 987- Nile Corniche - Mar 11 Qadima - Cairo, Egypt