جوستاف روسي انترناشيونال - مصر (EPE) *

طلب علاج أول مرة / متردد

إسم المريض رباعياً : عائشه عبدالعظيم عثمان ابوشعله
المحافظة : القليوبيه **الحي / المدينة :** بنها **العنوان :** ظ
رقم البطاقة : 24903111401048 **رقم التليفون :** 01036290931 **تاريخ تسجيل الإستمارة :** 15-10-2026
العمر(تاريخ الميلاد) : 11-03-1949 **المهنة :** ربه منزل

الإقرار

أقر انا الموقع أدناه انني لا اتمتع باي نظام علاج مثل:-التأمين الصحي-القوات المسلحه-الشرطة-الهيئات-المؤسسات او اي نظام يتعارض مع نظام العلاج علي نفقة الدولة- وسوف اتحمل كافة نفقات العلاج في حالة ثبوت غير ذلك

الإخصائي الاجتماعي **المقر بما فيه**
التوقيع:(----------) **التوقيع:**(----------)

التشخيص الإكلينيكي : سرطان بالثدي (مبادرة)
نتائج الأبحاث : (مرفق)
التشخيص النهائي : سرطان بالثدي (مبادرة)
خطة العلاج : أبحاث أورام تصوير مقطعي للصدر والبطن والحوض بالصبغة [11129] **قسم العلاج :** الاورام
التعليق على التشخيص : ----------

تقرير اللجنة الثلاثية المتخصصة

الاسم: د/محمد كيلاني **الوظيفة:** ---------- **التوقيع:** ----------
الاسم: د/ندى حسن **الوظيفة:** ---------- **التوقيع:** ----------
الاسم: د/نرمين رمضان **الوظيفة:** ---------- **التوقيع:** ----------

أطلعت اللجنة علي لائحة العلاج الخاصة بالمجالس وتلتزم جهة العلاج بلائحة المجالس الطبية.
كما تقر اللجنة بأن البيانات المدونة فى هذا النموذج صحيحة.

تعتمد صحة البيانات المرفقة
رئيس اللجنة و مدير المستشفي.

تتعهد المستشفى أن لا يتم تنفيذ القرار إلا بعد مراجعة الملف الطبي للمريض وإعادة مناظرة المريض بالمستشفي قبل الصرف.

أعضاء اللجنة

ا.د/ ---------- **ا.د/** ---------- **د/** ---------- **د/** ----------

قرار اللجنة

التشخيص النهائي : ----------
خطة العلاج : ----------
المستشفي : ----------**قسم :** ----------
جهة العلاج : ----------**نفقات :** ----------
ملاحظات : ----------

رئيس	مدير عام	ختم
المجلس الطبي المتخصص	مديرية الشئون الصحية	شعار الجمهورية

Name: عائشه عبدالعظيم عثمان ابوشعله
National ID: 24903111401048

GUSTAVE ROUSSY INTERNATIONAL EGYPT

تقرير طبي

السيد

تحية طيبة وبعد,,

إيماء للطلب المقدم من	بشأن تقرير طبي للمريض
بقسم:	رقم طبي:

نتشرف بأن نوضح فيما يلي تقريرا عن حالته

تاريخ وساعة الدخول : -- --:-- yyyy-mm-dd	تاريخ وساعة الخروج : PM 01:17 05-07-2026

وبعد الكشف والفحوصات والمتابعة وجد انة

المريضة تعاني من ورم غير حميد بالثدى و تحتاج الي Contrast-enhanced CT of chest, abdomen and pelvis.

التاريخ : 05-07-2026	الوقت : -- --:--
	الطبيب المعالج : د/شيماء لاشين

جوستاف روسي
انترناشونال مصر

جوستاف روسي انترناشونال

السيد أ.د: مدير عام المجالس الطبية بوزارة
تحيه طبية وبعد

كشف حساب

بيان بنفقات المريض/ علاج على نفقة الدوله

عن الفتره من ٥/٦/٢٠١٨ الي 20 20 / / 202

البيان	رصيد القرار	قيمة المنصرف
رصيد القرار رقم	٣٠٠٠	
اقامه		
كشف		
اشراف طبى		
اشعـــــه رنين- مقطعيه - اخرى		
تحاليل طبيه		
مستلزمات		
علاجات متنوعه بنك دم – علاج		
الادويه		
الاجمـــــالى		٣٠٠٠

الموظف المختص

المراجع

Non-HIO Letter
[[DOCTYPE:NON_HIO_LETTER]]



National ID – Front
[[DOCTYPE:ID_FRONT]]





٢٤٩٠٣١١١٤٠١٠٤٨ ٢٠٢٠/١٠
ربة منزل

انثى مسلمة أرملة

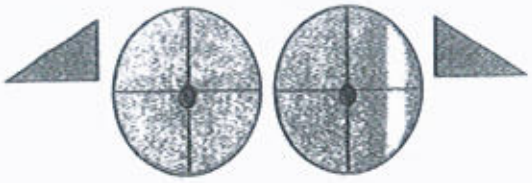
١١ البطاقة سارية حتى ٢٠٢٧/١٠/٠٥



National ID – Back
[[DOCTYPE:ID_BACK]]

C.C٧٩/C٥ MDT FORM

Name	عائشة عبد العظيم
Age	65
MRN	1577
ID	C.C1
Co morbidity	



Clinical Data

Bx: postmenop. Rt Br IDC II	Stage or Cx
IHC: ER: PR: Her٢: Ki٦٧:	Mets Workup: CT4 C, N, Mo CT & BS Nl pT ST. Ana f 5/2024
T N M o/E: Rt UI Quadrant fixed to CW Rt axill LN ++ pos	
COMMENT: (clinic Partial response) Stable for MDT	

MDT OUTCOME & PLAN

25/9/2024 → for Rt MRM

SIGNATURE			
MEDICAL ONCOLOGY	SURGERY	RADIOLOGY	PATHOLOGY

MDT Form
[[DOCTYPE:MDT_FORM]]

Health Insurance Organization
Nasr City Cancer Center
(NCCC)

الهيئة العامة للتأمين الصحي
مركز أورام مدينة نصر

اسم المريض : عائشه عبد العظيم عثمان

تاريخ الخدمة :25/3/2021

Immunohistochemistry report

Lab-No.:21/195

-Procedure:

-Sections immunostained for ER, PR, Ki67 and Her2neu using supersensitive monoclonal antibodies with Roche envision (Dextran substrate polymer) flex detection system. Pretreatment for heat induced epitope retrieval (HIER) was performed using flex target retrieval solution. Blocking of endogenous peroxidase was performed using Roche peroxidase blocking reagent DAB was used as a chromate.

Results:

ER: 8/8

PR: 8/8

Here2:Score =1 , Negative

Ki67: 30%

N.B: The slides are delivered to the patient.

Prof.Dr.Hussain El Sayed

Immunohistochemistry
[[DOCTYPE:IHC]]

Health Insurance Organization
Nasr City Cancer Center
(NCCC)

الهيئة العامة للتأمين الصحي
مركز أورام مدينة نصر

اسم المريض : عائشه عبد العظيم عثمان

تاريخ الخدمة: 2021/3/25

Pathology Report

Lab.No:21/195

Specimen:

1)Right breast mass , tru cut biopsy.
2) Undesignated.

Gross:

Two specimens designated on containers as:
1)Right breast : four cores , each 1.2cm long , totally submitted.
2)Undesignated: multiple cores ranging from 0.3 cm to 1 cm long totally submitted.

Diagnosis:

1)Right breast mass ,tru cut biopsy:
Invasive duct carcinoma grade II.
2)Undesignated :
The biopsy showed lymphoid tissue, negative for malignancy.

Prof.Dr. Ibrahim Hassan

Pathology Report
[[DOCTYPE:PATHOLOGY_REPORT]]

Name Aesha Abdelazem Date : 14/4/2021

POST CONTRAST MULTI-SLICE CT SCAN OF THE CHEST, ABDOMEN & PELVIS REVEALED: -

1. **Chest:**

- Right breast soft tissue lesion is seen measuring 3.3x3 cm. Associated, multiple bilateral axillary small lymph nodes are seen.
- Clear both lung fields
- No sizable pulmonary masses, areas of consolidation or cavitary lesions.
- No hilar or mediastinal lymph nodes.
- No evidence of pleural effusion, pleural thickening or masses seen.
- Normal cardiac size. No pericardial effusion detected.
- Normal CT appearance of the thoracic aorta and the great vessels.
- Normal appearance of the chest wall.
- Normal appearance of the dorsal vertebrae.

2. **Abdomen and pelvis:**

- The liver is of average size with homogenous CT texture. No focal lesions or contour irregularities.
- Patent homogenously enhancing portal vein and is main branches as well as its main tributaries.
- No intra-hepatic or extra-hepatic biliary radicles dilatation.
- Normal size & parenchymal texture of the spleen with no focal lesions seen.
- Normal size, parenchymal thickness & density of both kidneys with no stones or back-pressure changes. Left renal small simple cortical cyst is seen.
- Normal appearance of the pancreas, aorta, I.V.C and both suprarenals.
- Smooth filling of the urinary bladder with no filling defects or diverticular outpouching.
- Normal appearance of the other pelvic organs.
- No abdominal or pelvic masses or collections.
- No lytic or sclerotic bone lesions.

OPINION:

- **Right breast soft tissue lesion.**
- **No evidence of metastatic disease.**

Dr.Ibrahim Kamel-ABHSR

Dr. M. Gomaa, M.D.

CT Scan
[[DOCTYPE:CT_SCAN]]

ONCOLOGY CENTER
NUCLEAR MEDICINE UNIT

مركز الأورام
وحدة الطب النووي

Patient Name:aesha Abdel Azeem Othman *Date:5/8/2021*

Tc-99m MDP bone scan.

Desired information : skeletal surveying to detect multiple lesions.

Technique:

Delayed Anterior and posterior whole body scan 2 hours after I.V administration of 20 mCi ^{99m}Tc-MDP.

Report:

Delayed Static Phase:-

- Degenerative changes are noticed over dorso-lumbar vertebrae.
- No definite hot spot that account for osseous deposits could be detected allover the surveyed skeleton.
- Both kidneys are normally seen .
-

Conclusion:

no evedence of osseous deposits.

Thanks for reference

Nuclear medicine Unit

Huda Fathy , M.D

١٣٥١ كورنيش النيل - أغاخان - شبرا - القاهرة - ت : ٢٢٠٣٩١٦٤ - ٢٢٠٣٩٣٥٦ فاكس : ٢٢٠٣٩٢٣٦
1351 Kornlesh El Nile - Aghakhan - Shoubra - Cairo Tel : 22039164 - 22039356 Fax : 22039 236

Bone Scan
[[DOCTYPE:BONE_SCAN]]