جوستاف روسي انترناشيونال - مصر (EPE) *

طلب علاج أول مرة / متردد

إسم المريض رباعياً : اسماء احمد محمد -
المحافظة : القاهره **الحي / المدينة :** البساتين **العنوان :** ++
رقم البطاقة : 28408012607002 **رقم التليفون :** 01128030983 **تاريخ تسجيل الإستمارة :** 14-10-2026
العمر(تاريخ الميلاد) : 01-08-1984 **المهنة :** ربه منزل

الإقرار

أقر انا الموقع أدناه انني لا اتمتع باي نظام علاج مثل:-التأمين الصحي-القوات المسلحه-الشرطة-الهيئات-المؤسسات او اي نظام يتعارض مع نظام العلاج علي نفقة الدولة- وسوف اتحمل كافة نفقات العلاج في حالة ثبوت غير ذلك

الإخصائي الاجتماعي **المقر بما فيه**
التوقيع:(----------) **التوقيع:**(----------)

التشخيص الإكلينيكي : سرطان بالثدي (مبادرة)
نتائج الأبحاث : (مرفق)
التشخيص النهائي : سرطان بالثدي (مبادرة)
خطة العلاج : علاج مبادرة سرطان الثدي زولاديكس تحت الجلد لمده 6 شهور [14163] **قسم العلاج :** الاورام
التعليق على التشخيص : ----------

تقرير اللجنة الثلاثية المتخصصة

الاسم: د/محمد كيلاني **الوظيفة:** ---------- **التوقيع:** ----------
الاسم: د/ندى حسن **الوظيفة:** ---------- **التوقيع:** ----------
الاسم: د/نرمين رمضان **الوظيفة:** ---------- **التوقيع:** ----------

أطلعت اللجنة علي لائحة العلاج الخاصة بالمجالس وتلتزم جهة العلاج بلائحة المجالس الطبية.
كما تقر اللجنة بأن البيانات المدونة فى هذا النموذج صحيحة.

تعتمد صحة البيانات المرفقة
رئيس اللجنة و مدير المستشفي.

تتعهد المستشفى أن لا يتم تنفيذ القرار إلا بعد مراجعة الملف الطبي للمريض وإعادة مناظرة المريض بالمستشفي قبل الصرف.

أعضاء اللجنة

ا.د/ ---------- **ا.د/** ---------- **د/** ---------- **د/** ----------

قرار اللجنة

التشخيص النهائي : ----------
خطة العلاج : ----------
المستشفي : ----------**قسم :** ----------
جهة العلاج : ----------**نفقات :** ----------
ملاحظات : ----------

رئيس	مدير عام	ختم
المجلس الطبي المتخصص	مديرية الشئون الصحية	شعار الجمهورية

Name: اسماء احمد محمد -
National ID: 28408012607002

تقرير طبي

السيد

تحية طيبة وبعد,,

إيماء للطلب المقدم من	**بشأن تقرير طبي للمريض**
بقسم:	**رقم طبي:**

نتشرف بأن نوضح فيما يلي تقريرا عن حالته

تاريخ وساعة الدخول : -- --:-- yyyy-mm-dd	**تاريخ وساعة الخروج :** PM 01:17 05-07-2026

وبعد الكشف والفحوصات والمتابعة وجد انة

المريضة تعاني من ورم غير حميد بالثدى و تحتاج الي **Goserelin (Zoladex) subcutaneous**

التاريخ : **05-07-2026**	**الوقت :** **-- --:--**
	الطبيب المعالج : د/شيماء لاشين



DMS

~~تدعيمى~~

- ايحات واشعاعات
- شوبار على الثدى



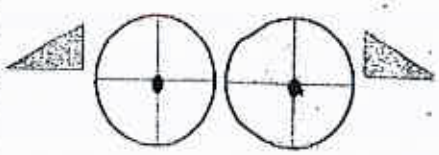
National ID – Front & Back
[[DOCTYPE:ID_FRONT_BACK]]

Presidential Program for Women's Health
Ministry of Health and Population

البرنامج الرئاسي لصحة المرأة
وزارة الصحة والسكان

MDT form

A-Patient ID:
1- Name : اسماء احمد محمد حسين Sex: Female
3- Medical number: 83133932
Old Med : 1114/2023
2-ID number: 28408012607002
Patient Age : 39 Y



Family history	+VE	Phone	01128030983	BMI		REASON OF MDT	POST OPERATIVE
marital status		NRS Score		GROUP		Date of MDT	2023-06-17
Co morbidity		Menopausal status	PREMENOPAUSAL				

Clinical data

Breast Imaging :

Mets Workup :

BX:	ER:	PR:	Her 2 Neu :	SISH :	KI67 :
IDC GII RT	8/8	8/8	0		10

T	N	M
1	0	0

Sonomammography

PATIENT HISTORY

PATHOLOGY REPORT 12/6/2023-->RT BCS+AXLND
BIFOCAL IDC GIII,,,FREE RESECTED MARGINS,,LN 2/13,,,PT1C PN1

MDT OUTCOME & PLAN

FOR NEW US Liver (HFL) → Free
for adjuvant 4 AC / 4 taxotere then PORT then AI/zoladex (HIGH GRADE/+LN) + Zometa / 6Months

SIGNATURE

MEDICAL ONCOLOGY	د/ طاهر القزاز	RADIOLOGY	د/ مروه رمزي 17/6/2023
SURGERY		PATHOLOGY	
Psychiatric		Nutrition	

MDT Form
[[DOCTYPE:MDT_FORM]]

Patient Name	: الاستاذه / اسم ... احمد حسين	Request No.	: 13007496
Patient No.	: 28408012607002	Request Date	: 06/03/2023
Lab No.	: 705/2023	Verification Date	: 23/03/2023
Sex	: Female	Financial Category	: اورام دار السلام - نفقة الدولة
Age	: 38 Y	Department	: Out Patient
Referreing Doc.	:	IHC No.	:
		Registered by	: marwa mohamed yousse

IMMUNOHISTOCHEMISTRY REPORT

Clinical data: Right breast lesion.
Nature of specimen: Tru cut biopsy, collected at 6/3/2023 , 11:30 am

Gross examination:
Multiple greyish white tissue cores up to 1 cm , totally submitted
Sections prepared from paraffin block for immune-staining using Bench Mark ULTRA system for ER, PR, Her2, ER clone (1E2), PR clone (SP1), Her2 clone (4B5), & Ki67 clone (30-9).

Microscopic examination:
Histological type: Invasive ... carcinoma
Grade: differentiation+nuclear pleomorphism+... (1+2+1) Grade II
Necrosis: Could not be detected within the limits of biopsy recieved
Angioinvasion: Could not be detected within the limits of biopsy recieved
IHC (Positive control showed appropriate reactivity):
- ER: Strong nuclear reaction in 90% of tumor cells (Allred score 8/8).
- PR: Strong nuclear reaction in 90% of tumor cells (Allred score 8/8).
- Her2: No membrane reaction in tumor cells (score 0).
- Ki67: 10% nuclear reaction of tumor cells.

Diagnosis:
Right breast lesion, tru cut biopsy:
Invasive duct carcinoma, Grade II .
IHC:
- ER: Positive (score 8/8).
- PR: Positive (score 8/8).
- Her2: Negative (score 0).
- Ki67: Positive in 10% of tumor cells.

Verified by :
Dr.Marwa mahmoud

Immunohistochemistry
[[DOCTYPE:IHC]]

Ministry Of Health
Specialized Medical Centers
Dar El Salam Cancer Hospital
Radiology Department

وزارة الصحة والسكان
أمانة المراكز الطبية المتخصصة
مستشفى أورام دار السلام
ادارة الاشعة

Patient Name: Asmaa Ahmed Mohamed Hussein	Date : 22/03/2025
Exam : C.T CHEST WITH CONTRAST	Age : 40 Year(s)
Medical ID: 1114/2023	Pat. ID: 29549

POST CONTRAST MULTI-SLICE CT SCAN OF THE CHEST, ABDOMEN, AND PELVIS: -

Reported case of excised benign breast lesion.

Compared to the previous study dated 07/07/2024.

I Chest:

- Still noted bilateral apical reticulonodular densities with traction bronchiectasis seen, mostly representing post granulomatous sequel.
- Rather stable regarding diffuse right breast skin thickening.
- Stable course regrading right lower lobe ground glass nodules mounting to small subsegmental consolidative opacities.
- middle lobar subpleural reticulations with ground glass attenuation
- No pathological hilar or mediastinal lymph nodes.
- No evidence of pleural effusion, pleural thickening or masses seen.
- Normal cardiac size and shape with no gross abnormality of the cardiac chambers. No pericardial effusion detected.
- Normal non contrast CT appearance of the thoracic aorta and the great vessels.
- Lower neck cuts still show right thyroid lobe heterogenous nodule measuring 1.9 X 1.4 cm.

II Abdomen & pelvis:

- The liver is of average size , homogenous parenchyma
- The previously reported left hepatic lobe segment iv is re-visualized in current contrast study.
- No intra-hepatic or extra-hepatic biliary radicles dilatation.
- Normal size & parenchymal texture of the spleen with no focal lesions seen.
- Normal size, parenchymal thickness & density of both kidneys with no stones or back-pressure changes.
- Normal appearance of the pancreas and both suprarenals.
- IUD is seen.
- Normal appearance of the other pelvic organs.
- No abdominal or pelvic masses or collections.
- Small sclerotic lesion seen at the right ischial tuberosity likely bone island with stable other bilateral hemipelvic sclerotic areas.
- Still seen heterogenous lower cervical and upper dorsal vertebrae.

Opinion:

- **Status follow up showing overall stationary course.**

Dr. Mohamed Mohsen, M.D.

CT Scan
[[DOCTYPE:CT_SCAN]]

GUSTAVE ROUSSY
INTERNATIONAL EGYPTE

Patient Name: Asmaa Mohamed Mohamed Ahmed	Date : 06/10/2025
Exam : MAMMOGRAPHY BOTH	Age : 39 Year(s)
Medical ID: 10620	Pat. ID: 121971

BIATERAL MAMMOGRAM (SINGLE VIEW ,Paralyzed Patient) AND BREAST ULTRASONOGRAPHY REVEALED:

Indication: Follow up after right CBS. And radiotherapy

- **Breast density:** Scattered densities of glandular tissue...Matching ACR c.
- No detected suspicious mass density, architectural distortion or pathological micro-calcification
- **Normal skin and nipple on the left side.**

By complementary breast ultrasound:

- Homogenous (predominantly fatty) echo-texture of both breasts.
- No dilated retro areolar ducts.

  Post therapeutic changes in the form of skin thickening and diffuse interstitial edema the right breast
- **Normal right skin.**
- **Normal left skin and nipple.**
- ***No detected suspicious solid or cystic masses***
- **No detected significant axillary lymph nodes.**

CONCLUSION:

- ***Post therapeutic changes right breast BI-RADS 3 category.***
- ***Left breast BI-RADS 1 category.***

Dr farah elshobaky

CT Scan
[[DOCTYPE:CT_SCAN]]

Patient Name	: الأستاذه / اسماء احمد حسين		
Patient No.	: 28408012607002	Request No.	: 13009216
Path No.	: 1682/23	Request Date	: 31/05/2023
Sex	: Female	Verification Date	: 12/06/2023
Age	: 38 Y	Financial Category	: اورام دار السلام - نفقة الدولة
Referreing Doc :		Department	- Out Patient
		Registered by	: .marwa mohamed youss

Pathology Report

Clinical data :
Right breast mass

Nature of specimen:
Right breast conservative surgery and axillary lymph node dissection specimens collected at 31/5/23

Gross examination:
-Six specimens were received:
1) Sector of mammary tissue 10x... with covering skin elipse measured 5x1cm , serial cuts revealed ill defined firm mass measured 1.8 x1.2 cm, located 0.5 cm from least inferior margin . There was a ...bery greyish white wired area measured 1.5x1.5 cm , 2.5 cm from the mass.
2)Sentenil lymph node biopsy specimen:Fibrfatty tissue piece measured 6x4 cm enclosing 3 nodules up to 1x1 cm
3)Extra lateral margin:Fibrofatty tissue peice measured 4x3 cm , free of gross indurations.
4)Extra superior margin:Fibrofatty tissue peice measured 3x1.5 cm , free of gross indurations.
5)Extra inferior margin:Fibrofatty tissue peice measured 3x2 cm , free of gross indurations.
6)Axillary clearence: Fibrfatty tissue pieces collevtiyely 5x5 cm entangling 10 nodules up to 1x1 cm
-Frozen section :
-Both lateral and superior margins showed DCIS
-Infrior margin showed microcalcifications
-Free other margins
-Lymph nodes :Positive(2/3)

Microscopic examination: :

Verified by :
dr.esraa magdy

Room No. (6) - First Floor Building No. 237 - Nile Corniche - Misr El Qadima - Cairo, Egypt

Pathology Report
[[DOCTYPE:PATHOLOGY_REPORT]]

Patient Name	: الأستاذه / اسماء احمد حسين	Request No.	: 13009216
Patient No.	: 28408012607002	Request Date	: 31/05/2023
Path No.	: 1682/23	Verification Date	: 12/06/2023
Sex	: Female	Financial Category	: اورام دار السلام - نقابة الدولة
Age	: 38 Y	Department	: Out Patient
Referreing Doc :		Registered by	: .marwa mohamed youss

Pathology Report

- Histological type:Bifocal invasive duct carcinoma
- Grade (differentiation + nuclear pleomorphism + mitosis): G III(3+3+2)
- Lymphovascular invasion : Occussional
- Ductal carcinoma in situ: Not detected
- Lymph node involvement: (2/13)
- Resection Margins: Free all resected extra margins
- Additional pathologic findings:Microcalcifications

Diagnosis:
Right breast mass, breast conservative surgery and axillary lymph node dissection specimens :
-Bifocal invasive duct carcinoma Grade III
-Free resected margins
-Lymph nodes :Positive (2/13)
-Stage : pT1c , pN1

Prof.Gamal Abdelatty
Dr.Walaa Ghoneim

Verified by :
dr.esraa magdy

قرية رقم (4) - الدور الأول - مبنى رقم (337) - شارع النيل - بجانب الكلية - القاهرة - مصر
Room No.(4) - First Floor-Building No. 337- Nile Corniche - Near El Qadisia - Cairo - Egypt

Pathology Report
[[DOCTYPE:PATHOLOGY_REPORT]]

HEALTH INSURANCE ORGANIZATION
CENTER DEPARTMENT OF
INFORMATION AND DECHON SUPPORT

الهيئة العامة للتامين الصحى
الادارة المركزية لتكنولوجيا المعلومات
ودعم القرار

تاريخ الاصدار :2023-3-29

جهه الاصدار :فرع القاهرة

الى من يهمه الامر .....

الهيئه العامة للتامين الصحى تعمل من خلال قوانين منظمة للانتفاع الخاضعين لقانون التامين الاجتماعى رقم 79 لسنه 1975 المعدل بالقانون 25 لسنه 1977 "القوى العامله والمعاشات والارامل " و كذلك قانون 99 لسنه 1992 الخاص بطلاب المدارس و قانون رقم 86 لسنه 2012 " الاطفال دون السن المدرسى" وقانون رقم 23 لسنه 2012 الخاص بالمرأة المعيله .

وطبقا لقاعدة البيانات المرسلة من التأمينات الاجتماعيه

وطبقا لقاعدة البيانات المرسلة من الضمان الاجتماعى

والبحث تبين أن

السيد (ة) اسماء احمد محمد بطاقة رقم 28408012607002

وطبقا الى خطاب من التأمينات الإجتماعية يفيد عدم الأنتفاع
يعتبر من الفئات غير المنتفعه بالتامين الصحى صدر هذا الخطاب دون اى مسئولية على الهيئة العامة للتأمين الصحى حال خضوع المواطن لقانون التأمين الصحى الشامل

وشكرا

تاريخ الطباعه :2023-3-29

الموظف المختص
ايمان عبد الحميد

افادة مركز نظم المعلومات
يعتمد،،،

مسلسل 588963

Non-HIO Letter
[[DOCTYPE:NON_HIO_LETTER]]