جوستاف روسي انترناشيونال - مصر (EPE) *

طلب علاج أول مرة / متردد

إسم المريض رباعياً : ضياع محمد الطاهر احمد
المحافظة : القاهره **الحي / المدينة :** المعادي **العنوان :** =
رقم البطاقة : 26206272700481 **رقم التليفون :** 01095212034 **تاريخ تسجيل الإستمارة :** 15-10-2026
العمر(تاريخ الميلاد) : 27-06-1962 **المهنة :** ربه منزل

الإقرار

أقر انا الموقع أدناه انني لا اتمتع باي نظام علاج مثل:-التأمين الصحي-القوات المسلحه-الشرطة-الهيئات-المؤسسات او اي نظام يتعارض مع نظام العلاج علي نفقة الدولة- وسوف اتحمل كافة نفقات العلاج في حالة ثبوت غير ذلك

الإخصائي الاجتماعي **المقر بما فيه**
التوقيع:(----------) **التوقيع:**(----------)

التشخيص الإكلينيكي : سرطان بالثدي (مبادرة)
نتائج الأبحاث : (مرفق)
التشخيص النهائي : سرطان بالثدي (مبادرة)
خطة العلاج : علاج مبادرة سرطان الثدي علاج هرموني خط ثاني مثبطات الاروماتيز [14161] **قسم العلاج :** الاورام
التعليق على التشخيص : ----------

تقرير اللجنة الثلاثية المتخصصة

الاسم: د/محمد كيلاني **الوظيفة:** ---------- **التوقيع:** ----------
الاسم: د/ندى حسن **الوظيفة:** ---------- **التوقيع:** ----------
الاسم: د/نرمين رمضان **الوظيفة:** ---------- **التوقيع:** ----------

أطلعت اللجنة علي لائحة العلاج الخاصة بالمجالس وتلتزم جهة العلاج بلائحة المجالس الطبية.
كما تقر اللجنة بأن البيانات المدونة فى هذا النموذج صحيحة.

تعتمد صحة البيانات المرفقة
رئيس اللجنة و مدير المستشفي.

تتعهد المستشفى أن لا يتم تنفيذ القرار إلا بعد مراجعة الملف الطبي للمريض وإعادة مناظرة المريض بالمستشفي قبل الصرف.

أعضاء اللجنة

ا.د/ ---------- **ا.د/** ---------- **د/** ---------- **د/** ----------

قرار اللجنة

التشخيص النهائي : ----------
خطة العلاج : ----------
المستشفي : ----------**قسم :** ----------
جهة العلاج : ----------**نفقات :** ----------
ملاحظات : ----------

رئيس	مدير عام	ختم
المجلس الطبي المتخصص	مديرية الشئون الصحية	شعار الجمهورية

Name: ضياع محمد الطاهر احمد
National ID: 26206272700481

تقرير طبي

السيد

تحية طيبة وبعد,,

إيماء للطلب المقدم من	**بشأن تقرير طبي للمريض**
بقسم:	**رقم طبي:**

نتشرف بأن نوضح فيما يلي تقريرا عن حالته

تاريخ وساعة الدخول : -- --:-- yyyy-mm-dd	**تاريخ وساعة الخروج :** PM 01:17 05-07-2026

وبعد الكشف والفحوصات والمتابعة وجد انة

المريضة تعاني من ورم غير حميد بالثدى و تحتاج الي **Second Line Hormonal Treatment Aromatase Inhibitor**

التاريخ : **05-07-2026**	**الوقت :** **-- --:--**
	الطبيب المعالج : د/شيماء لاشين



ضياع
محمد الطاهر احمد
قرية الشرقى سمهود
مركز ابوتشت - قنا

٢٦٢ ٠٦ ٢٧ ٢٧ ٠٠٤ ٨١

KA6409236



٢٦٢٠٦٢٧١٧٠٠٤٨١ ٢٠١٣/٠١

ربة منزل

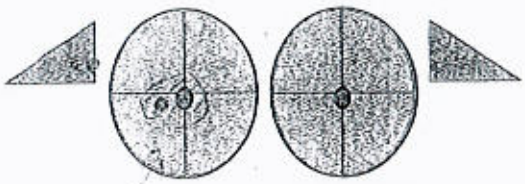
انثى مسلمة متزوجة
محمد حافظ شماره عبدالنعيم
البطاقة سارية حتى ٢٠٣٠/٠٦/١٣ ١



National ID – Front & Back
[[DOCTYPE:ID_FRONT_BACK]]

MDT FORM

Name	
Age	
MRN	
ID	
Co morbidity	Not DM or HTN



Clinical Data

Bx: Invasive duct Carcinoma grade II	SM: locally advanced Rt breast malig Mass and level I axillary lympha (BI-RADS 5), Normal
IHC: ER: 0 / 8 PR: 5 / 8 Her2: 0 Ki67: 10%	Mets Workup: • Rt locally advanced breast malignant lesion mass with metast ipsilateral axillary LN • If upper lung lobe single pulmonary nodule • No hepatic or osseous met • mild to moderate biliary tree dilatation
T N M with calcular gb. stage 3a	
COMMENT: 1) Echo 2) Labs 3) Bone scan.	

MDT OUTCOME & PLAN

Mandible (dental assessment for bone scan) → if +ve
MRI (face + brain) → if not done (CT face + brain)
guided by clinical response. Plan for RT, MCT
if found metastasis

SIGNATURE			
MEDICAL ONCOLOGY	SURGERY	RADIOLOGY	PATHOLOGY

MDT Form
[[DOCTYPE:MDT_FORM]]

Patient Name	: الأستاذه / ضياع محمد الطاهر	Request No.	: 13008224
Patient No.	: 26206272700481	Request Date	: 18/04/2022
Path No.	: 1045/2022	Verification Date	: 27/04/2022
Sex	: Female	Financial Category	: اورام دار السلام - نفقة الدولة
Age	: 59 Y	Department	: Out Patient
Referreing Doc	:	Registered by	: dr.Enas

Pathology Report

Clinical Data:
Right breast cancer, post chemotherapy.

Nature of the specimen:
Right MRM, collected at 17/4/2022, 1:00 PM.

Gross Examination:
• Procedure:Right MRM specimen; measured 15x10x2 cm, covering skin ellipse 12x4 cm, skin was focally retracted
• Tumor extent
o Number: Ill defined graiysh white and tan tumor bed site
o Size: 4x2x1 cm
o Skin involvement: No
• Distance from margins: Just below deep margin
• Lymph nodes number and size: Axillary fat dissection revealed 11 nodules up to 1 cm.
• Additional pathologic findings: N/A
• Immunohistochemistry technique: N/A
• Frozen section: N/A

Microscopic examination:
• Histological type:No residual invasive or insitu tumor tissue
• Grade (differentiation+ nuclear pleomorphism + mitosis): N/A
• Angioinvasion: Negative
• Ductal carcinoma in situ: Negative
• Lymph node involvement: Free axillary lymph nodes (0/11)
• Resection Margins: Free
• Histologic response to therapy: Pathologic complete response
• Additional pathologic findings: Extensive stromal sclerosis, free nipple and areola

Verified by :
dr.esraa magdy

غرفة رقم (4) – الدور الأول – مبنى رقم (957) – كورنيش النيل – مصر القديمة – القاهرة – مصر
Room No. (4) - First Floor-Building No. 957- Nile Corniche - Misr El Qadema- Cairo, Egypt

Pathology Report
[[DOCTYPE:PATHOLOGY_REPORT]]

Patient Name	: الأستاذه / ضياع محمد الطاهر	Request No.	: 13008224
Patient No.	: 26206272700481	Request Date	: 18/04/2022
Path No.	: 1045/2022	Verification Date	: 27/04/2022
Sex	: Female	Financial Category	: اورام دار السلام - نفقة الدولة
Age	: 59 Y	Department	: Out Patient
Referreing Doc	:	Registered by	: dr.Enas

Pathology Report

Diagnosis:
Right breast cancer; Right MRM:
- No residual invasive or insitu tumor tissue
- Pathologic complete response
- Free nipple and areola
- Free deep margin
- Free axillary lymph nodes (0/11)
- ypT0 ypN0 ypMx

Prof.Dr. Aml Hareedy
Dr.Walaa Ghonaim.

Verified by :
dr.esraa magdy

غرفة رقم (4) – الدور الأول – مبنى رقم (387) – كورنيش النيل – مصر القديمة – القاهرة – مصر
Room No. (4) - First Floor-Building No. 387- Nile Corniche - Misr El Qadima- Cairo, Egypt

Pathology Report
[[DOCTYPE:PATHOLOGY_REPORT]]

National Women's Health Initiative
Pathology Lab
معمل باثولوجي المبادرة القومية لصحة المرأة

Pathology Report

Name: ضياع محمد الطاهر احمد	Age: 53 years.
Clinical data: Right breast mass	
Specimen type: Tru cut biopsy.	
Date (Received): 11/8/2021.	Date(reported): 29/08/2021
Lab. Number: 1754/ 21	Hospital Number:

Gross Examination:

6 greyish white tissue cores, up to 1.5cm. Totally submitted.

Microscopic examination:

- Histological type: Invasive duct carcinoma
- Grade II
- Ductal carcinoma in situ: No
- Lymph node involvement: N/A
- Resection Margins: N/A

Diagnosis:

Right breast mass; Tru cut biopsy:

Invasive duct carcinoma grade II

IHC:

ER: No nuclear reaction in tumour cells. Negative, core (0/8)

PR: Moderate nuclear reaction in 40% tumour cells. Negative, core (5/8)

Her-2: No membrane reaction in tumour cells. Negative, score 0

Ki67: 10%

Prof. Dr. Gamal Abd-El Aty

Dr. Abdulrahman Ibrahim

Pathology Report
[[DOCTYPE:PATHOLOGY_REPORT]]

National Women's Health Initiative
Pathology Lab
مختبر باثولوجي المبادرة القومية لصحة المرأة

Pathology Report

Name: ضياع محمد الطاهر احمد Age: 53 years.

Clinical data: Right breast mass

Specimen type: Tru cut biopsy.

Date (Received): 11/8/2021. Date(reported): 29/08/2021

Lab. Number: 1754/ 21 Hospital Number:

Gross Examination:

6 greyish white tissue cores, up to 1.5cm. Totally submitted.

Microscopic examination:

- Histological type: Invasive duct carcinoma
- Grade II
- Ductal carcinoma in situ: No
- Lymph node involvement: N/A
- Resection Margins: N/A

Diagnosis:

Right breast mass; Tru cut biopsy:

Invasive duct carcinoma grade II

IHC:

ER: No nuclear reaction in tumour cells. Negative, core (0/8)

PR: Moderate nuclear reaction in 40% tumour cells. Negative, core (5/8)

Her-2: No membrane reaction in tumour cells. Negative, score 0

Ki67: 10%

Prof. Dr. Gamal Abd-El Aty

Dr. Abdulrahman Ibrahim

Pathology Report
[[DOCTYPE:PATHOLOGY_REPORT]]

Oncology Center مركز الأورام
NASSER INSTITUTE
خطابات أورام ONCOLOGY CENTER
NUCLEAR MEDICINE UNIT

وزارة الصحة
أمانة المراكز الطبية المتخصصة
مستشفى معهد ناصر
معهد ناصر Nasser Institute Hospital
مركز الأورام
وحدة الطب النووي

Patient Name: Diaa Mohamed El-Taher. *Date: 14/11/2021*

^{99m}Tc-^{99m}Tc-MDP BONE SCAN

Desired information : *skeletal surveying to detect multiple lesions.*

Technique: Anterior and posterior whole body scan performed 2 hours after I.V administration of 20 mCi ^{99m}Tc-MDP:

Report:

- Degenerative changes are noticed over dorso-lumbar vertebrae.
- No definite hot spot that account for osseous deposits could be detected allover the surveyed skeleton.
- Both kidneys are seen.

Conclusion:

The surveyed skeleton is free of any active osseous lesions.

Thanks for reference

Nuclear Medicine Unit

DR . Sherin Mahdy, MD

١٣٥١ كورنيش النيل - أغاخان - شبرا - القاهرة - ت : ٢٢٠٣٩١٦٤ - ٢٢٠٣٩٣٥٦ فاكس : ٢٢٠٣٩٢٢٦
1351Korniesh El Nile - Aghakhan - Shoubra - Cairo Tel.: 22039164 - 22039356 Fax : 22039 236

[[DOCTYPE:BONE_SCAN]]



DMS

مقطعية



National ID – Front & Back
[[DOCTYPE:ID_FRONT_BACK]]