جوستاف روسي انترناشيونال - مصر (EPE) * **طلب علاج أول مرة / متردد**

إسم المريض رباعياً : سهير فرج احمد حسن
المحافظة : القاهره **الحي / المدينة :** البساتين **العنوان :** البساتين
رقم البطاقة : 27710270105385 **رقم التليفون :** 01200052123 **تاريخ تسجيل الإستمارة :** 17-10-2026
العمر(تاريخ الميلاد) : 27-10-1977 **المهنة :** ربه منزل

الإقرار

أقر انا الموقع أدناه انني لا اتمتع باي نظام علاج مثل:-التأمين الصحي-القوات المسلحه-الشرطة-الهيئات-المؤسسات او اي نظام يتعارض مع نظام العلاج علي نفقة الدولة- وسوف اتحمل كافة نفقات العلاج في حالة ثبوت غير ذلك

الإخصائي الاجتماعي **المقر بما فيه**
التوقيع:(----------) **التوقيع:**(----------)

التشخيص الإكلينيكي : سرطان بالثدي (مبادرة)
نتائج الأبحاث : (مرفق)
التشخيص النهائي : سرطان بالثدي (مبادرة)
خطة العلاج : أبحاث أورام مزيد من الابحاث و الاشعات [7954] **قسم العلاج :** الاورام
التعليق على التشخيص : ----------

تقرير اللجنة الثلاثية المتخصصة

الاسم: د/محمد كيلاني **الوظيفة:** ---------- **التوقيع:** ----------
الاسم: د/ندى حسن **الوظيفة:** ---------- **التوقيع:** ----------
الاسم: د/نرمين رمضان **الوظيفة:** ---------- **التوقيع:** ----------

أطلعت اللجنة علي لائحة العلاج الخاصة بالمجالس وتلتزم جهة العلاج بلائحة المجالس الطبية.
كما تقر اللجنة بأن البيانات المدونة فى هذا النموذج صحيحة.

تعتمد صحة البيانات المرفقة
رئيس اللجنة و مدير المستشفي.

تتعهد المستشفى أن لا يتم تنفيذ القرار إلا بعد مراجعة الملف الطبي للمريض وإعادة مناظرة المريض بالمستشفي قبل الصرف.

أعضاء اللجنة

ا.د/ ---------- **ا.د/** ---------- **د/** ---------- **د/** ----------

قرار اللجنة

التشخيص النهائي : ----------
خطة العلاج : ----------
المستشفي : ----------**قسم :** ----------
جهة العلاج : ----------**نفقات :** ----------
ملاحظات : ----------

رئيس	مدير عام	ختم
المجلس الطبي المتخصص	مديرية الشئون الصحية	شعار الجمهورية

Name: سهير فرج احمد حسن
National ID: 27710270105385

تقرير طبي

السيد

تحية طيبة وبعد,,

إيماء للطلب المقدم من	بشأن تقرير طبي للمريض
بقسم:	رقم طبي:

نتشرف بأن نوضح فيما يلي تقريرا عن حالته

تاريخ وساعة الدخول : -- --:-- yyyy-mm-dd	تاريخ وساعة الخروج : PM 01:17 05-07-2026

وبعد الكشف والفحوصات والمتابعة وجد انة

المريضة تعاني من ورم غير حميد بالثدى و تحتاج الي Further investigations and imaging

التاريخ : 05-07-2026	الوقت : -- --:--
	الطبيب المعالج : د/شيماء لاشين

GUSTAVE ROUSSY INTERNATIONAL EGYPT

السيد أ.د / مدير عام المجالس الطبيه

تحيه طيبه وبعد

كشف حساب

بيان بنفقات المريض / [illegible]

علاج على نفقة الدولة

عن الفتره من ٢٨ / 2026 الى ١٨ / 6 / 2026

البيان	رصيد القرار	قيمة المنصرف
الرصيد	٣٠٠٠	
اقامة	0	0
كشف	0	0
اشراف طبي	0	0
اشعه (رنين - مقطعية - اخرى)	0	0
تحاليل طبيه	0	0
مستلزمات	0	0
علاج متنوعه (دم / علاج بنك)	0	0
الادويه	0	0
الإجمالي		١٢٣

GRI-E جوستاف روسي - مصر

المراجع

الموظف المختص

National ID · Front
[[DOCTYPE:ID_FRONT]]





DMS

شرعيه

National ID · Front & Back
[[DOCTYPE:ID_FRONT_BACK]]

Name: سهير فرج احمد حسن **MR. :** 967	

Detailed Medical Report

السيد

تحية طيبة وبعد,,

إيماء للطلب المقدم من		**بشأن تقرير طبي للمريض**	
بقسم:		**رقم طبي:**	

ننشرف بأن نوضح فيما يلي تقريرا عن حالته

تاريخ وساعة الدخول :		**تاريخ وساعة الخروج :**	

وبعد الكشف والفحوصات والمتابعة وجد انه

pt came today for aramidix , supp ttt , zoladex for 3 months

lt BCS ON ADJUVANT ANASTRAZL/ZOLADEX FOR ARIMIDEX TODAY

48prempsusal lt breast idc ct1no mo underwent upfront wle plus slnd 22/5/2025then porth she is under zoladex ..arimidex pt1b pn0 for zoladex today assessment requested but still pending

SM , PAUS 04/2026 >> free for arimidex today and next months

4/2026 sm :bilateral birads 2 4/2026 paus :hepatomegaly 3/2026 cxr :free today :femara2.5 +supporetive *3m at date 18/6/2026 for zoladex 10.8 next visis :8/8/2026

for zoladex 10.8 (next cycle 10/9/2026) + femara

for femara , supp tt for 3 mn zoladex 10.8 mg (10-9-2026) >> pharmacy

تحريرا في ,

التاريخ :	**19-09-2026**	**الوقت :**	

الطبيب المعالج : **Reham Ahmed Fathy Ibrahim**

يعتمد ,

مبادرة رئيس الجمهورية لدعم صحة المرأة المصرية

MDT FORM 18/6/2025 G.

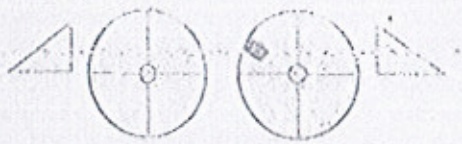
Name	[illegible]	MRN	1190-2025
		ID	[illegible]
Age	47/0	Phone	01200052423
Menopausal status	Pre	Marital status	Married
NRS SCORE		Family history	
BMI		REASON OF MDT	post op
CO morbidity	BA		

Clinical Data

BX: Left WLE + SLNB + IORTs

ER: PR: HER: Ki IV:

R (upper outer) L



Sonomammography:

Mets Workup:

Pathology

TNM

pT_{1b} pN0.

free margins, SLN (0/1)

Recommendations:

Stage pT_{1b}, pN0

Healed wound & good cosmesis, drain removed

MDT OUTCOME & PLAN

- Lum A
- PaRT
- A - I x 4.

SIGNATURE

MEDICAL ONCOLOGY	SURGERY	RADIOLOGY	PATHOLOGY	Nutrition	Psychiatric
M. Kelly					

Patient Name	:الاسكندم / سهير فرج احمد حسن	Request No.	: 13006955
Patient No.	:27710270105385	Request Date	: 22/05/2025
Path No.	: 1875/25	Verification Date	: 29/05/2025
Sex	: Female	Financial Category	: اورام ثدي السكندم - مبكره
Age	:47 Y	Department	: Out Patient
Referreing Doc	:	Registered by	: marwa mohamed youss

Pathology Report

Clinical Data: Left breast cancer, Up-Front
Nature Specimen: Left wide local excision and sentinel lymph nodes.

Gross Examination:
* Left sentinel lymph nodes: A fibro fatty tissue piece measured 3x3 cm entangling 4 nodules up to 1x0.6 cm.
* Left wide local excision specimen measured 8x6x3 cm, with covering skin ellipse measured 4.5x1 cm
* Tumor extent: A firm grayish white mass.
- Size: 1x1x0.5 cm
* Distance from margins: 0.3cm away from superior margin (least margin).

Key:
1,2 and 3: Mass.
4: Superior margin.
5: Inferior margin.
6: Medial margin.
7: Lateral margin.
8: Deep margin.
9: Sentinel lymph nodes.

Dissected by: Dr Menna Nabil.

Frozen result:
•Free margins and sentinel lymph nodes.

Microscopic Examination:
* Left wide local excision and sentinel lymph nodes biopsy:

Verified by :
Dr.Menan Hossam

غرفة رقم (4) - الدور الأول - مبنى رقم (987) - كورنيش النيل - ميت عقبة - القاهرة - مصر
Room No. (4) - First Floor-Building No. 987 - Nile Corniche - Mist El Qadema - Cairo, Egypt

Pathology Report
[[DOCTYPE:PATHOLOGY_REPORT]]

Patient Name	: السيدة / سهير فرج احمد حسن	Request No.	: 13006955
Patient No.	: 27710270105385	Request Date	: 22/05/2025
Path No.	: 1875/25	Verification Date	: 29/05/2025
Sex	: Female	Financial Category	: اورام دار السلام - مباشره
Age	: 47 Y	Department	: Out Patient
Refereing Doc :		Registered by	: marwa mohamed youss

Pathology Report

* Histological Type: Invasive duct carcinoma.
* Grade (differentiation+ nuclear pleomorphism+ mitosis): (3+2+1) Grade II.
* Ductal carcinoma in situ: Focal (intermediate grade, solid, 5%)
* Lymph node involvement: Free (0/4).
* Angioinvasion: Not detected.
* Perineural invasion: Not detected
* Resection Margins: Free margins.

Diagnosis:
Left wide local excision and sentinel lymph nodes biopsy:
Invasive duct carcinoma, Garde II with focal DCIS.
- Free resection margins.
- Free lymph nodes.
- Stage: pT1b, pN0

Signature
Dr. Marwa Mahmoud
Dr. Menan Hossam

Verified by :
Dr.Menan Hossam

غرفة رقم (4) - الدور الأول - مبنى رقم (987) - كورنيش النيل - مصر القديمة - القاهرة - مصر
Room No. (4) - First Floor-Building No. 987- Nile Corniche - Misr El Qadema - Cairo, Egypt

National ID · Front
[[DOCTYPE:ID_FRONT]]

Ministry Of Health
Specialized Medical Centers
Dar El Salam Cancer Hospital
Radiology Department

وزارة الصحة والسكان
أمانة المراكز الطبية المتخصصة
مستشفى أورام دار السلام
ادارة الاشعة

Patient Name: Sohair Farag Ahmed Hassan	Date : 27/04/2025
Exam : C.T CHEST WITH CONTRAST	Age : 47 Year(s)
Medical ID: 1190/2025	Pat. ID: 99171

POST-CONTRAST MULTI-SLICE CT SCAN OF THE CHEST, ABDOMEN AND PELVIS:

- Reported case of breast cancer.

I Chest:

- No sizable pulmonary nodules, masses, consolidation or cavitary lesions.
- No CT evidence of pathological mediastinal lymph node enlargement.
- No pleural or pericardial collection, pleural thickening or masses.
- No cardiac gross enlargement.

II Abdomen & pelvis:

- Average sized liver showing homogenous parenchymal attenaution. No sizable focal lesions.
- No intra-hepatic or extra-hepatic biliary radicles dilatation.
- Normal CT appearance of the spleen, pancreas, kidneys, suprarenal glands, aorta and IVC.
- Averagely filled urinary bladder showing no sizable diverticular outpouching.
- No pathological abdominal or pelvic lymph node enlargement.
- No ascites.
- No sizable worrisome osseous lesions.

Opinion:

Reported case of breast cancer revealed:

- No sizable pulmonary or hepatic lesions.

Prof. Menna Tallah Hanafy, M.D.

CT Scan
[[DOCTYPE:CT_SCAN]]