جوستاف روسي انترناشيونال - مصر (EPE) *

طلب علاج أول مرة / متردد

إسم المريض رباعياً : سحر السيد السيد حسن
المحافظة : القاهره **الحي / المدينة :** حلوان **العنوان :** حلوان
رقم البطاقة : 26211011200485 **رقم التليفون :** 01112823558 **تاريخ تسجيل الإستمارة :** 17-10-2026
العمر(تاريخ الميلاد) : 01-11-1962 **المهنة :** ربه منزل

الإقرار

أقر انا الموقع أدناه انني لا اتمتع باي نظام علاج مثل:-التأمين الصحي-القوات المسلحه-الشرطة-الهيئات-المؤسسات او اي نظام يتعارض مع نظام العلاج علي نفقة الدولة- وسوف اتحمل كافة نفقات العلاج في حالة ثبوت غير ذلك

الإخصائي الاجتماعي **المقر بما فيه**
التوقيع:(----------) **التوقيع:**(----------)

التشخيص الإكلينيكي : سرطان بالثدي (مبادرة)
نتائج الأبحاث : (مرفق)
التشخيص النهائي : سرطان بالثدي (مبادرة)
خطة العلاج : علاج مبادرة سرطان الثدي علاج تدعيمي وتلطيفي [6579] **قسم العلاج :** الاورام
التعليق على التشخيص : ----------

تقرير اللجنة الثلاثية المتخصصة

الاسم: د/محمد كيلاني **الوظيفة:** ---------- **التوقيع:** ----------
الاسم: د/ندى حسن **الوظيفة:** ---------- **التوقيع:** ----------
الاسم: د/نرمين رمضان **الوظيفة:** ---------- **التوقيع:** ----------

أطلعت اللجنة علي لائحة العلاج الخاصة بالمجالس وتلتزم جهة العلاج بلائحة المجالس الطبية.
كما تقر اللجنة بأن البيانات المدونة فى هذا النموذج صحيحة.

تعتمد صحة البيانات المرفقة
رئيس اللجنة و مدير المستشفي.

تتعهد المستشفى أن لا يتم تنفيذ القرار إلا بعد مراجعة الملف الطبي للمريض وإعادة مناظرة المريض بالمستشفي قبل الصرف.

أعضاء اللجنة

ا.د/ ---------- **ا.د/** ---------- **د/** ---------- **د/** ----------

قرار اللجنة

التشخيص النهائي : ----------
خطة العلاج : ----------
المستشفي : ----------**قسم :** ----------
جهة العلاج : ----------**نفقات :** ----------
ملاحظات : ----------

رئيس	مدير عام	ختم
المجلس الطبي المتخصص	مديرية الشئون الصحية	شعار الجمهورية

Name: سحر السيد السيد حسن
National ID: 26211011200485

تقرير طبي

السيد

تحية طيبة وبعد,,

إيماء للطلب المقدم من	**بشأن تقرير طبي للمريض**
بقسم:	**رقم طبي:**

نتشرف بأن نوضح فيما يلي تقريرا عن حالته

تاريخ وساعة الدخول : -- --:-- yyyy-mm-dd	**تاريخ وساعة الخروج :** PM 01:17 05-07-2026

وبعد الكشف والفحوصات والمتابعة وجد انة

المريضة تعاني من ورم غير حميد بالثدى و تحتاج الي **Supportive and palliative Treatment**

التاريخ : **05-07-2026**	**الوقت :** **-- --:--**
	الطبيب المعالج : د/شيماء لاشين





٢٦٢١١٠١١٢٠٠٤٨٥ ٢٠٢٢/٠١

حاصله على بكالوريوس علوم

انثى مسلمة متزوجة

سمير رجب محمد البسومى

البطاقة سارية حتى ٢٠٢٩/١١/٢٠





مبحر

السيد السيد حسن غيث

٢١ ش حجازى-مدينة الشمس

حلوان - القاهره

٢ ٦٢ ١١ ٠١ ١٢ ٠٠٤ ٨٥

JQ9453035

National ID - Front & Back
[[DOCTYPE:ID_FRONT_BACK]]

MDT FORM 12/12/2022 GC

Name	[redacted]	MRN	[redacted]
		ID	[redacted]
Age	[redacted]	Phone	[redacted]
Menopausal status	PoST	marital status	[redacted]
NRS SCORE		Family history	
BMI		REASON OF MDT	New
Co morbidity	DM & HTN		

Clinical Data

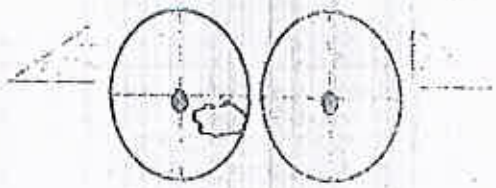
Bx: IDC G1

ER:	PR:	HER 2:	Ki67:
8/8	8/8	-ve.	10%

Sonomammography: 4 Q mass 2.4 x 1.7 x 1.6 4 o'clock BIRADS 5

Mets Workup: CT chest abd pelvis
2 small lytic lesions → Bone Scan

R



cT2 N0 M x?

Recommendations:

For ① Bone Scan
② Start AI then re mdt after result of bone Scan if -ve →

MDT OUTCOME & PLAN

for upfront BCS & SLNB
if metastatic for continue AI

12-12-2022

SIGNATURE					
MEDICAL ONCOLOGY	SURGERY	RADIOLOGY	PATHOLOGY	Nutrition	psychiatric
[redacted]	[redacted]	[redacted]			

MDT Form
[[DOCTYPE:MDT_FORM]]

Name: سحر السيد السيد	
MR. : 4249	

Detailed Medical Report

السيد

تحية طيبة وبعد,,

إيماء للطلب المقدم من		**بشأن تقرير طبي للمريض**	
بقسم:		**رقم طبي:**	

ننشرف بأن نوضح فيما يلي تقريرا عن حالته

تاريخ وساعة الدخول :		**تاريخ وساعة الخروج :**	

وبعد الكشف والفحوصات والمتابعة وجد انه

The patient has a history of right-sided breast cancer treated with right breast conservation surgery on 14/01/2023, with pathology showing T2 N0/4, ER 8/8, PR 8/8, HER2-negative. Post-operative management included adjuvant hormonal therapy with Femara (letrozole) initiated in February 2023 and continued through August 2025, with a BIRADS-2 assessment confirming stable disease. The patient also received zoledronic acid (Zometa) every six months, starting in February 2023, with laboratory monitoring showing a calcium level of 1.3 mmol/L and serum creatinine of 0.95 mg/dL, supporting continued bisphosphonate therapy.

The patient is currently on ongoing adjuvant hormonal therapy with Femara and scheduled to continue zoledronic acid every six months. No additional chemotherapy or targeted therapy has been initiated, and the treatment plan remains focused on endocrine suppression and bone protection.

تحريرا في ,

التاريخ :	19-09-2026	**الوقت :**	

الطبيب المعالج : Reham Ahmed Fathy Ibrahim

يعتمد ,

Patient Name	: الأستاذه / سحر السيد السيد غيث	Request No.	: 13004014
Patient No.	: 26211011200485	Request Date	: 14/01/2023
Path No.	: 130/23	Verification Date	: 01/02/2023
Sex	: Female	Financial Category	: اورام دار السلام - نفقة الدولة
Age	: 60 Y	Department	: Out Patient
Referreing Doc	:	Registered by	: .marwa mohamed youss

Pathology Report

Clinical data :
Right breast mass
Nature of specimen:
Right Breast conservative surgery & SLNB specimens collected at 14/1/23
Gross examination:
1) Sector of mammary tissue measured 7x6 cm with covering skin elipse measured 6x5, serial cuts revealed an ill defined firm mass measured 3.5 x2x1 cm, located 0.1 cm from least deep margin .
2)SLNB:Fibrfatty tissue piece measured 4x3 cm enclosing 4 nodules up to1.1x1 cm
3)Extra deep margin :Fibrfatty tissue piece measured 3x3 cm , free of gross nodularity
-Frozen section :
-Free resected margins
-Lymph nodes :Free SLNs (0/4)

Microscopic examination: :
- Histological type:Invasive duct carcinoma
- Grade (differentiation+ nuclear pleomorphism + mitosis): G II(3+2+1)
- Ductal carcinoma in situ: focal
- Lymph node involvement: Free(0/4)
- Resection Margins:Free resected margins
- Additional pathologic findings: Microcalcifications

Diagnosis:
Right breast mass, breast conservative surgery & axillary lymph node dissection specimens
-Invasive duct carcinoma Grade II
-Free resected margins
-Lymph nodes : Free SLNs (0/4)

Verified by :
dr.esraa magdy

Room No. (4) - First Floor-Building No. 857- Nile Corniche - Nasr El Qadema- Cairo, Egypt

Pathology Report
[[DOCTYPE:PATHOLOGY_REPORT]]

PATIENT NAME: **SAHAR ELSAYYED ELSAYYED HASSAN**	PATIENT ID #: **2022214498**
GENDER: Female	ORDER #: **2068397**
AGE: **60 y**	DATE OF SERVICE: **24-Dec-2022 12:56 PM**

Report:

99mTc-MDP BONE SCAN

Desired Information :- skeletal survey.

Technique:

Delayed Whole body imaging in anterior and posterior projection performec 2 minutes & 2 hours after I.V administration of 20 mCi 99mTc-MDP :

FINDINGS:-

Degenerative changes at dorso- lumbar vertebrae, more advanced at mid dorsal for follow up.

Arthritic changes at knees and shoulders.

Otherwise no hot or cold spots that would account for serious bone lesions.

Both kidneys are seen.

Conclusion:-

No definite evidence of metastatic bone deposits.

Recommendation

Follow up bone scan is advised.

Reported By,

Ass. Prof. Huda Fathy Elsayed 24-Dec-2022 03:29 PM