جوستاف روسي انترناشيونال - مصر (EPE) * **طلب علاج أول مرة / متردد**

إسم المريض رباعياً : ايه احمد طه محمد
المحافظة : القليوبيه **الحي / المدينة :** طوخ **العنوان :** كك
رقم البطاقة : 29407261400563 **رقم التليفون :** 01018618318 **تاريخ تسجيل الإستمارة :** 17-10-2026
العمر(تاريخ الميلاد) : 26-07-1994 **المهنة :** ربه منزل

الإقرار

أقر انا الموقع أدناه انني لا اتمتع باي نظام علاج مثل:-التأمين الصحي-القوات المسلحه-الشرطة-الهيئات-المؤسسات او اي نظام يتعارض مع نظام العلاج علي نفقة الدولة- وسوف اتحمل كافة نفقات العلاج في حالة ثبوت غير ذلك

الإخصائي الاجتماعي **المقر بما فيه**
التوقيع:(----------) **التوقيع:**(----------)

التشخيص الإكلينيكي : سرطان بالثدي (مبادرة)
نتائج الأبحاث : (مرفق)
التشخيص النهائي : سرطان بالثدي (مبادرة)
خطة العلاج : أبحاث أورام تصوير مقطعي محوسب للصدر [10865] **قسم العلاج :** الاورام
التعليق على التشخيص : ----------

تقرير اللجنة الثلاثية المتخصصة

الاسم: د/محمد كيلاني **الوظيفة:** ---------- **التوقيع:** ----------
الاسم: د/ندى حسن **الوظيفة:** ---------- **التوقيع:** ----------
الاسم: د/نرمين رمضان **الوظيفة:** ---------- **التوقيع:** ----------

أطلعت اللجنة علي لائحة العلاج الخاصة بالمجالس وتلتزم جهة العلاج بلائحة المجالس الطبية.
كما تقر اللجنة بأن البيانات المدونة فى هذا النموذج صحيحة.

تعتمد صحة البيانات المرفقة
رئيس اللجنة و مدير المستشفي.

تتعهد المستشفى أن لا يتم تنفيذ القرار إلا بعد مراجعة الملف الطبي للمريض وإعادة مناظرة المريض بالمستشفي قبل الصرف.

أعضاء اللجنة

ا.د/ ---------- **ا.د/** ---------- **د/** ---------- **د/** ----------

قرار اللجنة

التشخيص النهائي : ----------
خطة العلاج : ----------
المستشفي : ----------**قسم :** ----------
جهة العلاج : ----------**نفقات :** ----------
ملاحظات : ----------

رئيس	مدير عام	ختم
المجلس الطبي المتخصص	مديرية الشئون الصحية	شعار الجمهورية

Name: ايه احمد طه محمد
National ID: 29407261400563

تقرير طبي

السيد

تحية طيبة وبعد,,

إيماء للطلب المقدم من	**بشأن تقرير طبي للمريض**
بقسم:	**رقم طبي:**

نتشرف بأن نوضح فيما يلي تقريرا عن حالته

تاريخ وساعة الدخول : -- --:-- yyyy-mm-dd	**تاريخ وساعة الخروج :** PM 01:17 05-07-2026

وبعد الكشف والفحوصات والمتابعة وجد انة

المريضة تعاني من ورم غير حميد بالثدى و تحتاج الي CT scan of the chest.

التاريخ : 05-07-2026	**الوقت :** -- --:--
	الطبيب المعالج : د/شيماء لاشين



جمهورية مصر العربية
بطاقة تحقيق الشخصية

ايه
احمد طه محمد متولى
بندنا
مركز طوخ - القليوبية

٢٩٤ ٠٧ ٢٦ ١٤ ٠٠٥ ٦٣

LE2614288

٢٩٤٠٧٢٦١٤٠٠٥٦٣ ٢٠٢٥/٠٥
ربه منزل

انثى مسلمة متزوجة
وليد احمد هاشم فرحات
١١ البطاقة سارية حتى ٢٠٣٢/٠٥/٢٦

-١٠١٨٦١٨٢١٨

٧٨٧٤

عبر محور

١٠٠ مليون صحة

مبادرة رئيس الجمهورية
لدعم صحة المرأة المصرية



الاسم: [illegible] التاريخ: ١٧/ [illegible]

الرقم القومي: [illegible]

رقم التليفون: [illegible]

مستهدفة بالتوعية

مستهدفة بالتوعية والفحص الإكلينيكي

الوزن	الطول	مؤشر كتلة الجسم	قياس السكر العشوائي	قياس ضغط
[illegible]	[illegible]	[illegible]	[illegible]	[illegible]

• فكري نفسك باستمرار بموعد الفحص الذاتي شهريًا

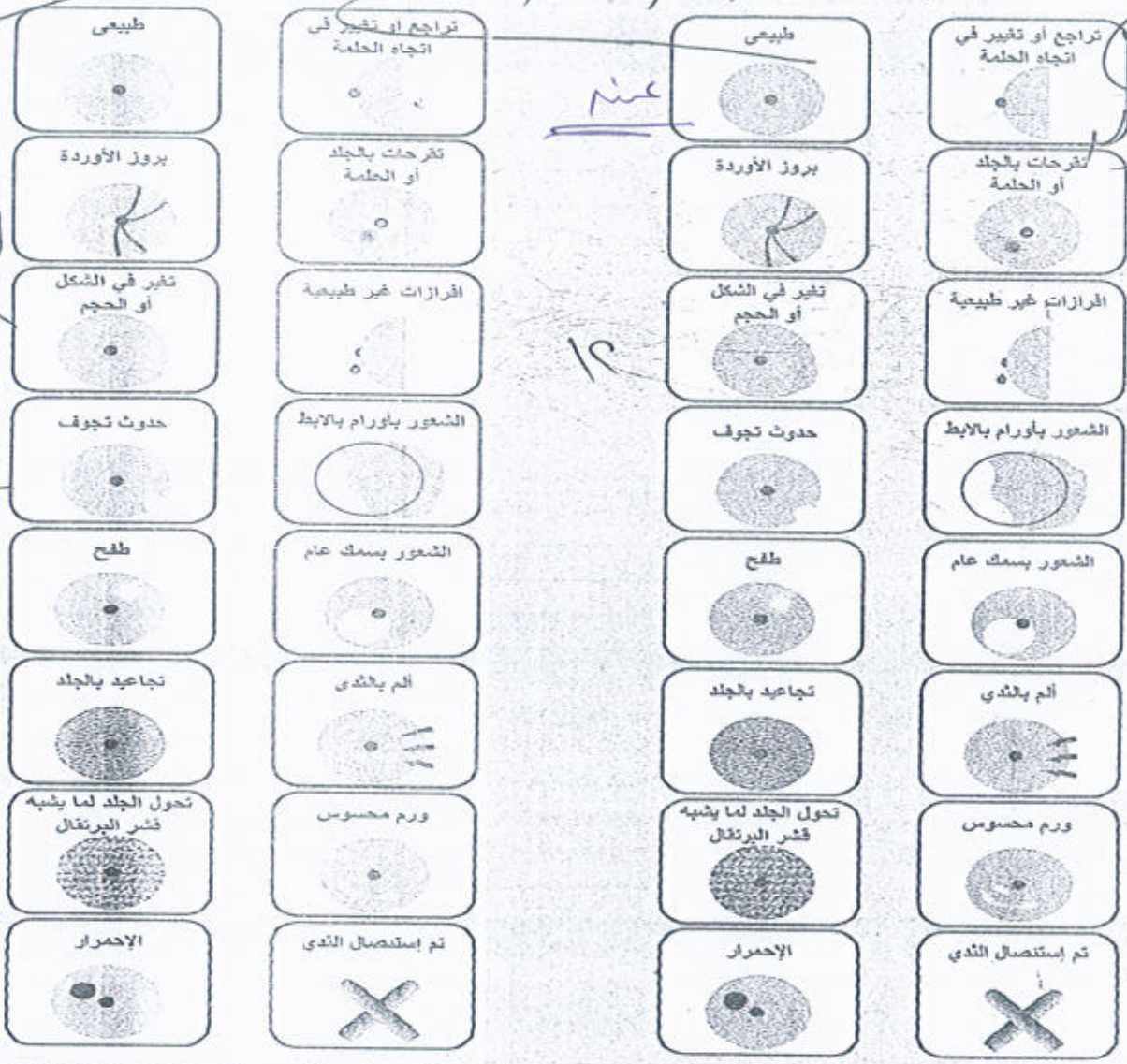
أبريل	2024	مايو	2024	يونيو	2024
يوليو	2024	أغسطس	2024	سبتمبر	2024
أكتوبر	2024	نوفمبر	2024	ديسمبر	2024
يناير	2025	فبراير	2025	مارس	2025
ابريل	2025	مايو	2025	يونيه	2025
يوليه	2025	اغسطس	2025	[illegible]	2025
اكتوبر	2025	نوفمبر	2025	[illegible]	2025
[illegible]	[illegible]	[illegible]	[illegible]	[illegible]	[illegible]

- [illegible] قياس السكر والضغط مرة كل ٦ شهور.
- [illegible] بعد الزواج و الانجاب إستشيري [illegible] قبل يوم الأسرة.
- [illegible] المشاهده المبكر يساعد في السيطرة عل [illegible] وزيادة [illegible]

[illegible]

Advanced Clinical Exam

الثدي الأيمن / الثدي الأيسر



- **Maximum mass dimension (mm):**
- **Side:**
  - ~~Right~~
  - Left
  - Bilateral
- **Qiadrant:**
  - ~~UOQ~~
  - UIQ
  - LOQ
  - LIQ
  - Central and retroareolar
  - Axilla
- **Imaging study requested:**
  - ~~Sonography~~
  - ~~Mammosonography~~
  - MRI breasts

PRESEDENTIAL-INITIATIVE-CARD
[[DOCTYPE:OTHER_PRESEDENTIAL_INITIATIVE_CARD]]

GUSTAVE ROUSSY INTERNATIONAL EGYPTE

Patient Name	: الأستاذه / ايه احمد طه محمد متولى	Request No.	: 13008554
Patient No.	: 29407261400563	Request Date	: 29/07/2025
Path No.	: 2402/25	Verification Date	: 04/08/2025
Sex	: Female	Financial Category	: جوستاف روسي - مبادره
Age	: 31 Y	Department	: Out Patient
Referreing Doc	:	Registered by	: .marwa mohamed youss

Pathology Report

Clinical Data:
Left breast lesion

Nature of the specimen:
Excisional biopsy , taken on 28/7/2025

Gross Examination:
Capsulated well defined lobulated mass measuring 7x6x4 cm with rubbery tan homogenous cut section .

Microscopic examination:
Histopathological examination of sections examined reveals a benign growth made up of proliferating small patent mammary ducts. Some of the ducts are compressed and closed, other are patent. The ducts are lined by inner columnar and outer myoepithelial cells. There is associated foci of hypocellular hylanized stroma. The stroma in between is formed of loose fibrous connective tissue & mildly cellular. There is no evidence of malignancy in sections examined.

Diagnosis:
Left breast lesion; Excisional biopsy:
Fibroepithelial lesion consistant with fibroadenoma with hyalinization .

Signature
Prof. Dr. Gamal Abdel Atty
Dr.Menan Hosam

Verified by :
Dr.Heba Hasan

CAP ACCREDITED
غرفة رقم (4) – الدور الأول – مبنى رقم (987) – كورنيش النيل – مصر القديمة – القاهرة – مصر
Room No. (4) - First Floor-Building No. 987- Nile Corniche - Misr El Qadema - Cairo, Egypt