جوستاف روسي انترناشيونال - مصر (EPE) * **طلب علاج أول مرة / متردد**

إسم المريض رباعياً : هبه الله عبدالفتاح عبدالعزيز محمد
المحافظة : الاسكندريه **الحي / المدينة :** الرمل **العنوان :** مممممممم01
رقم البطاقة : 28209011808681 **رقم التليفون :** 01000691892 **تاريخ تسجيل الإستمارة :** 15-10-2026
العمر(تاريخ الميلاد) : 01-09-1982 **المهنة :** ربه منزل

الإقرار

أقر انا الموقع أدناه انني لا اتمتع باي نظام علاج مثل:-التأمين الصحي-القوات المسلحه-الشرطة-الهيئات-المؤسسات او اي نظام يتعارض مع نظام العلاج علي نفقة الدولة- وسوف اتحمل كافة نفقات العلاج في حالة ثبوت غير ذلك

الإخصائي الاجتماعي **المقر بما فيه**
التوقيع:(----------) **التوقيع:**(----------)

التشخيص الإكلينيكي : سرطان بالثدي (مبادرة)
نتائج الأبحاث : (مرفق)
التشخيص النهائي : سرطان بالثدي (مبادرة)
خطة العلاج : أبحاث أورام مزيد من الابحاث و الاشعات [7954] **قسم العلاج :** الاورام
التعليق على التشخيص : ----------

تقرير اللجنة الثلاثية المتخصصة

الاسم: د/محمد كيلاني **الوظيفة:** ---------- **التوقيع:** ----------
الاسم: د/ندى حسن **الوظيفة:** ---------- **التوقيع:** ----------
الاسم: د/نرمين رمضان **الوظيفة:** ---------- **التوقيع:** ----------

أطلعت اللجنة علي لائحة العلاج الخاصة بالمجالس وتلتزم جهة العلاج بلائحة المجالس الطبية.
كما تقر اللجنة بأن البيانات المدونة فى هذا النموذج صحيحة.

تعتمد صحة البيانات المرفقة
رئيس اللجنة و مدير المستشفي.

تتعهد المستشفى أن لا يتم تنفيذ القرار إلا بعد مراجعة الملف الطبي للمريض وإعادة مناظرة المريض بالمستشفي قبل الصرف.

أعضاء اللجنة

ا.د/ ---------- **ا.د/** ---------- **د/** ---------- **د/** ----------

قرار اللجنة

التشخيص النهائي : ----------
خطة العلاج : ----------
المستشفي : ----------**قسم :** ----------
جهة العلاج : ----------**نفقات :** ----------
ملاحظات : ----------

رئيس	مدير عام	ختم
المجلس الطبي المتخصص	مديرية الشئون الصحية	شعار الجمهورية

Name: هبه الله عبدالفتاح عبدالعزيز محمد
National ID: 28209011808681

تقرير طبي

السيد

تحية طيبة وبعد,,

إيماء للطلب المقدم من	بشأن تقرير طبي للمريض
بقسم:	رقم طبي:

نتشرف بأن نوضح فيما يلي تقريرا عن حالته

تاريخ وساعة الدخول : -- --:-- yyyy-mm-dd	تاريخ وساعة الخروج : PM 01:17 05-07-2026

وبعد الكشف والفحوصات والمتابعة وجد انة

المريضة تعاني من ورم غير حميد بالثدى و تحتاج الي Further investigations and imaging

التاريخ : 05-07-2026	الوقت : -- --:--
	الطبيب المعالج : د/شيماء لاشين





National ID · Front & Back
[[DOCTYPE:ID_FRONT_BACK]]

مبادرة رئيس الجمهورية لدعم صحة المرأة المصرية

MDT FORM

1/16/2022

Name	صبرة السيد الفتاح	MRN	
		ID	٢٨٤٠٩٠١١٨٠٨٢٨١
Age	39 yrs	Phone	٠١٠٠٣٩١٨٩٢
Menopausal status		marital status	
OCP		Familyhistory	
Co morbidity	3 children		

Clinical Data

Bx:

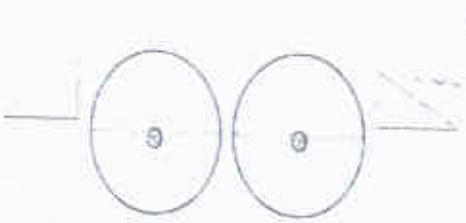
ER:	PR:	HER 2:	Ki67:

Sonomammography :

Triple +ve

Mets Workup:

cT2N0,



Rt-BCS + SLNBx → 18-5-22

T N M

Recommendations:

ypT0 ypN0

SLNBx 0/6

CPR

free margins.

MDT OUTCOME & PLAN

11/6/2022 →

- PORT (after 3 wks after wound healing & surgery appt)
- Continue Herceptin/pejeta (1 y)
- Zoladex + A.I (5 yrs) & consider extended

SIGNATURE			
MEDICAL ONCOLOGY	SURGERY	RADIOLOGY	PATHOLOGY

MDT Form
[[DOCTYPE:MDT_FORM]]

Name: هبه الله عبدالفتاح عبدالعزيز **MR. :** 1435	

Detailed Medical Report

السيد	

تحية طيبة وبعد,,

إيماء للطلب المقدم من		**بشأن تقرير طبي للمريض**	
بقسم:		**رقم طبي:**	

ننشرف بأن نوضح فيما يلي تقريرا عن حالته

تاريخ وساعة الدخول :		**تاريخ وساعة الخروج :**	

وبعد الكشف والفحوصات والمتابعة وجد انه

The patient is a 43-year-old individual with a right-sided breast cancer characterized as grade II, estrogen receptor (ER) 8/8, progesterone receptor (PR) 4/8, HER2 + 3, and clinical stage T2 N1. Neoadjuvant chemotherapy was administered consisting of 4 cycles of AC followed by 4 cycles of THP. This was followed by radiation therapy, breast-conserving surgery, and sentinel lymph node biopsy performed on 18 May 2022, which revealed 0 positive nodes out of 6 examined (ypT0 ypN0). Post-operative adjuvant therapy has included PHESGO combined with ZOLADEX since June 2022, along with maintenance therapy with FEMARA, calcium supplementation (1 tablet daily), and a single dose of ZOLADEX 10.8 mg for breast disease. Imaging studies performed include a breast ultrasound, chest X-ray, and a full laboratory panel.

The patient continues on FEMARA, calcium 1 tablet daily, and ZOLADEX 10.8 mg. Recent pelvic and abdominal ultrasound in April 2026 demonstrated hepatomegaly. Chest X-ray in April 2026 was unremarkable. Breast imaging in April 2026 was classified as BIRADS 1. The next follow-up visit is scheduled for 11 October 2026.

تحريرا في ,

التاريخ :	**18-09-2026**	**الوقت :**	

الطبيب المعالج : نهي سعيد علي محمد

يعتمد ,

Patient Name	:الأستاذه / هبة الله عبدالفتاح عبدالعزيز محمد العزب	Request No.	: 137599
Patient No.	: 28209011808681	Request Date	: 30/09/2021
Path No.	: SR-495/21	Verification Date	: 03/10/2021
Sex	: Female	Financial Category	: اورام دار السلام - نفقة الدولة
Age	: 39 Y	Department	: Out Patient
Referreing Doc :			

Pathology Report

Clinical Data: Right breast cancer (as per the involved report)

Nature of the speciment: Slide revision
Gross Examination: One block labeled (6856-21) and 4 immunostained slides labeled by the patient name.
• Immunohistochemistry technique: N/A.

Microscopic examination:
• Histopathological examination of the H&E stained slides recieved reveals infiltrating malignant epithelial growth made up of
groups and sheets of pleomorphic hyperchromatic malignant ductal epithelial cells. cellular and nuclear atypia are marked.
• Grade : G III
• Angioinvasion: No
• Ductal carcinoma in situ: Yes

Diagnosis:
Right breast cancer, Slide revision:
• Invasive duct carcinoma, grade III
• Biomarkers:
o ER: Strong 90% nuclear reaction (Allred score 8/8)
o PR: Moderate 40% nuclear reaction (Allred score 6/8)
o Her2: Strong complete >10% membrane reaction (score 3+)
o SISH: Amplified (Her2 copy number: 5, Her2/Cep17: 3.3)

Prof. Dr. Amal Hareedy
Dr.Mona Mohamed

Pathology Report
[[DOCTYPE:PATHOLOGY_REPORT]]

Patient Name	:الأستاذه / هبة الله عبدالفتاح عبدالعزيز محمد العزب	Request No.	: 13004268
Patient No.	: 28209011808681	Request Date	: 18/05/2022
ath No.	: 1322/2022	Verification Date	: 31/05/2022
Sex	: Female	Financial Category	: اورام دار السلام - نفقة الدولة
Age	: 39 Y	Department	: Out Patient
Referreing Doc	:	Registered by	: .marwa mohamed youss

Pathology Report

Clinical Data:
Rt breast cancer , post NACT

Nature of the specimen:
Rt breast conservative surgery & SLNB spicemens

Gross Examination:
-SLNB spicemen measured 5x5 cm enclosing 6 nodes up to 1 cm
-Rt breast conservative surgery spicemen measured : 16x12x3 cm with covering skin elipse measured 13x9 cm
- Tumor extent
- Number:An ill defined rubbery greyish white tumor bed site
- Size:4x3x2 cm
- Skin involvement:Free grossly
- Distance from margins:0.1 cm srom superior margin (least margin)
- Lymph nodes number and size:6 SLNs up to 1 cm
- Frozen section:
-Free SLNs (0/6)
-Free margins

Microscopic examination:
-No residual of tumor tissue
- Skin involvement:Free
- Lymph node involvement: Free (0/6)
- Resection Margins:Free all surgical margins
- Histologic response to therapy:Pathologic complete responce

Diagnosis:

Verified by :

غرفة رقم (4) – الدور الأول – مبنى رقم (987) – كورنيش النيل – مصر القديمة – القاهرة – مصر
Room No. (4) - First Floor-Building No. 987- Nile Corniche - Misr El Qadema - Cairo, Egypt

Pathology Report
[[DOCTYPE:PATHOLOGY_REPORT]]

Patient Name	: الأستاذه / هبة الله عبدالفتاح عبدالعزيز محمد العزب	Request No.	: 13004268
Patient No.	: 28209011808681	Request Date	: 18/05/2022
ath No.	: 1322/2022	Verification Date	: 31/05/2022
Sex	: Female	Financial Category	: اورام دار السلام - نفقة الدولة
Age	: 39 Y	Department	: Out Patient
Referreing Doc	:	Registered by	: .marwa mohamed youss

Pathology Report

Rt breast cancer , post NACT , Rt breast conservative surgery & SLNB spicemens :

- No residual of tumor tissue
- Free all surgical margins
- LNs : Free SLNs (0/6)
- Pathologic complete responce
- Stage : ypT0 , ypN0

Prof.Gamal Abdelatty
Dr.Esraa Elgendy

Verified by :

غرفة رقم (4) – الدور الاول – مبنى رقم (987) – كورنيش النيل – مصر القديمة – القاهرة – مصر
Room No. (4) - First Floor-Building No. 987- Nile Corniche - Misr El Qadema - Cairo, Egypt

Pathology Report
[[DOCTYPE:PATHOLOGY_REPORT]]

PATIENT NAME: **HEBA ALLAH ABD EL FATAH ABDELAZIZ MOHAMMED** GENDER: **Female** AGE: **39 y**	PATIENT ID #: **2021165374** ORDER #: **1229095,1229096** DATE OF SERVICE: **18-Sep-2021 03:56 PM**

Report: - all studies

Multislice post contrast CT scan of the chest, abdomen and pelvis revealed:

(I) Chest:

- The right breast shows a deep seated well defined enhancing lesion with lobulated margins and measuring about 3.3 x 2.4 cm in its maximum axial dimensions.
- Patent central air ways with well inflated both lungs.
- Few (around 4) bilateral tiny pulmonary nodules are seen, the largest is noted at the posterior segment of the left lower lung lobe measuring about 5 mm in its maximum axial dimensions.
- No CT evidence of hilar or mediastinal lymph node enlargement.
- No pleural or pericardial collections seen.
- No gross cardiac abnormality.

(II) Abdomen and pelvis:

- The liver is moderately enlarged in size showing homogenous low CT density with no focal lesions.
- Patent and homogenously enhancing portal vein.
- No intra or extra hepatic biliary radicles dilatation.
- Normal CT appearance of the spleen, pancreas, suprarenal glands, both kidneys, aorta and IVC.
- Regular filling of the urinary bladder showing no stones, masses or diverticulae.
- IUCD is noted.
- No retro-crural, para-aortic or pelvic lymphadenopathy.
- No ascites.
- The axial and appendicular skeleton shows two tiny well defined lytic foci at L2 vertebral body and the left femoral neck (likely of benign nature).

OPINION:

CT Scan
[[DOCTYPE:CT_SCAN]]

- *Right breast deep seated neoplastic mass lesion.*
- *Few bilateral millimetric pulmonary nodules, for follow-up.*
- *Moderate fatty hepatomegaly with no CT evidence of hepatic metastatic deposits.*
- *Two tiny lytic foci at L2 and left femoral neck (likely of benign nature), for bone scan correlation.*

Reported By,

Dr. Ayman Elaraby, MD
Dr. Ahmed Abdelmoneim, MSc 18-Sep-2021 07:04 PM

CT Scan
[[DOCTYPE:CT_SCAN]]

PATIENT NAME: HEBA ALLAH ABD EL FATAH ABDELAZIZ MOHAMMED GENDER: Female AGE: 39 y	PATIENT ID #: 2021165374 ORDER #: 1243082 DATE OF SERVICE: 27-Sep-2021 01:17 PM

Report:

99mTc-MDP BONE SCAN

Desired Information :- skeletal survey.

Technique:

Delayed Whole body imaging in anterior and posterior projection performed 2 minutes & 2 hours after I.V administration of 20 mCi 99mTc-MDP :

FINDINGS:

Degenerative changes at dorso- lumbar vertebrae.

Otherwise, the rest of surveyed skeleton is free from definite hot or cold spots that would account for serious bone lesions.

Both kidneys are seen.

Conclusion:-

No definite evidence of metastatic osseous deposits

Reported By,

Ass. Prof. Huda Fathy Elsayed 29-Sep-2021 12:57 PM

Bone Scan
[[DOCTYPE:BONE_SCAN]]