جوستاف روسي انترناشيونال - مصر (EPE) * **طلب علاج أول مرة / متردد**

إسم المريض رباعياً : نورا محمد فريد احمد

المحافظة : القاهره **الحي / المدينة :** عابدين **العنوان :** +++

رقم البطاقة : 28509030101443 **رقم التليفون :** 01016533335 **تاريخ تسجيل الإستمارة :** 17-10-2026

العمر(تاريخ الميلاد) : 03-09-1985 **المهنة :** ربه منزل

الإقرار

أقر انا الموقع أدناه انني لا اتمتع باي نظام علاج مثل:-التأمين الصحي-القوات المسلحه-الشرطة-الهيئات-المؤسسات او اي نظام يتعارض مع نظام العلاج علي نفقة الدولة- وسوف اتحمل كافة نفقات العلاج في حالة ثبوت غير ذلك

الإخصائي الاجتماعي
التوقيع:(-------------------------)

المقر بما فيه
التوقيع:(-------------------------)

التشخيص الإكلينيكي : سرطان بالثدي (مبادرة)

نتائج الأبحاث : (مرفق)

التشخيص النهائي : سرطان بالثدي (مبادرة)

خطة العلاج : أبحاث أورام مسح ذري علي العظام [12966] **قسم العلاج :** الاورام

التعليق على التشخيص : ---------------------------

تقرير اللجنة الثلاثية المتخصصة

الاسم: د/محمد كيلاني **الوظيفة:** --------------------------- **التوقيع:** د/محمد كيلاني

الاسم: د/ندى حسن **الوظيفة:** --------------------------- **التوقيع:** د/ندى حسن

الاسم: د/نرمين رمضان **الوظيفة:** --------------------------- **التوقيع:** نرمين رمضان

G R I - E
جوستاف روسي
جوستاف روسي مصر

أطلعت اللجنة علي لائحة العلاج الخاصة بالمجالس وتلتزم جهة العلاج بلائحة المجالس الطبية. كما تقر اللجنة بأن البيانات المدونة فى هذا النموذج صحيحة.

تعتمد صحة البيانات المرفقة رئيس اللجنة و مدير المستشفي.

تتعهد المستشفى أن لا يتم تنفيذ القرار إلا بعد مراجعة الملف الطبي للمريض وإعادة مناظرة المريض بالمستشفي قبل الصرف.

أعضاء اللجنة

ا.د/ ------------------------ **ا.د/** ------------------------ **د/** ------------------------ **د/** ------------------------

قرار اللجنة

التشخيص النهائي : --

خطة العلاج : --

المستشفي : -- **قسم :** ---

جهة العلاج : -- **نفقات :** ---

ملاحظات : --

رئيس
المجلس الطبي المتخصص

مدير عام
مديرية الشئون الصحية

ختم
شعار الجمهورية

Name: نورا محمد فريد احمد
National ID: 28509030101443

تقرير طبي

السيد

تحية طيبة وبعد,,

إيماء للطلب المقدم من	**بشأن تقرير طبي للمريض**
بقسم:	**رقم طبي:**

نتشرف بأن نوضح فيما يلي تقريرا عن حالته

تاريخ وساعة الدخول : -- --:-- yyyy-mm-dd	**تاريخ وساعة الخروج :** PM 01:17 05-07-2026

وبعد الكشف والفحوصات والمتابعة وجد انة

المريضة تعاني من ورم غير حميد بالثدى و تحتاج الي Bone scintigraphy

التاريخ : **05-07-2026**	**الوقت :** **-- --:--**
	الطبيب المعالج : د/شيماء لاشين

جمهورية مصر العربية

بطاقة تحقيق الشخصية

نورا

محمد فريد احمد

ع ٣٣ م تطوير منشية ناصر الجديده

منشية ناصر - القاهره

٢ ٨٥ ٠٩ ٠٣ ٠١ ٠١٤ ٤٣

KJ1441601

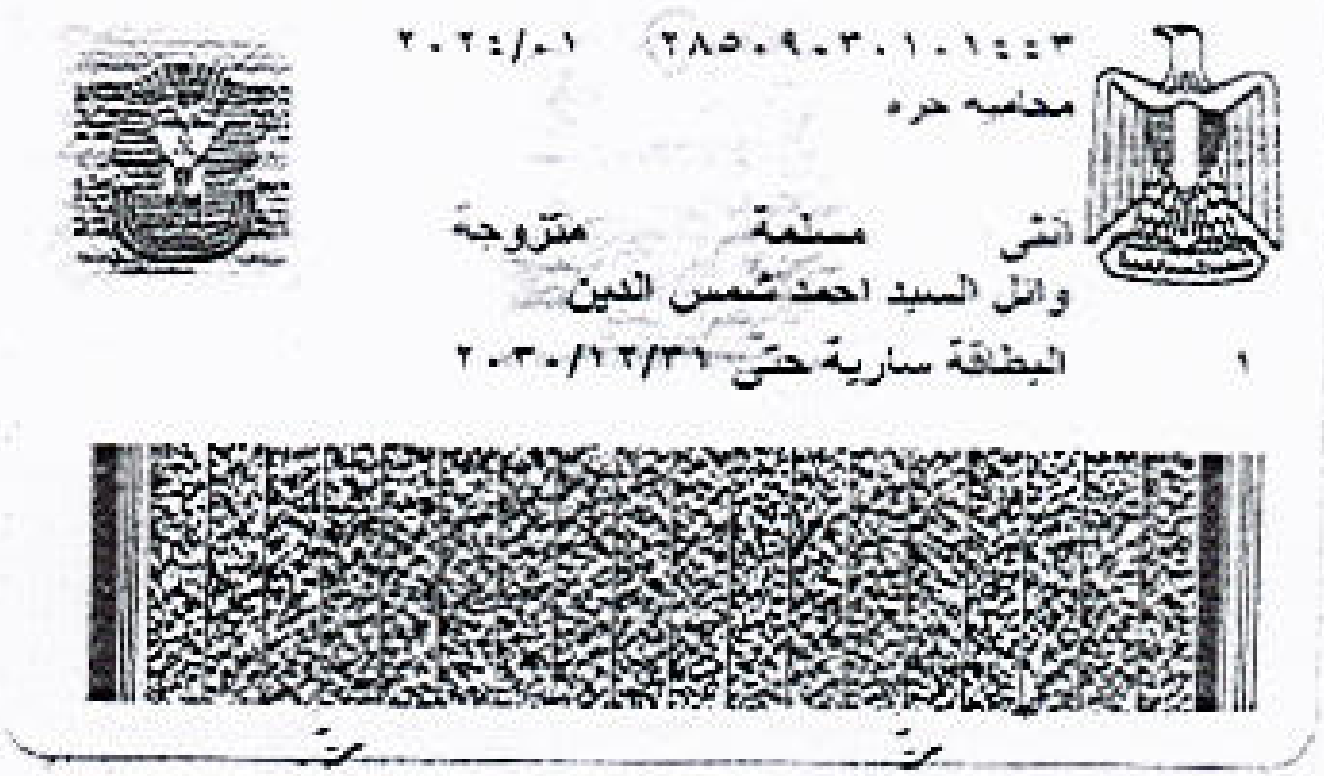

٢٨٥٠٩٠٣٠١٠١٤٤٣ ٢٠٢٤/٠١

محاميه حره

انثى مسلمة متزوجة

وائل السيد احمد شمس الدين

١ البطاقة سارية حتى ٢٠٣٠/١٢/٣١

National ID – Front & Back
[[DOCTYPE:ID_FRONT_BACK]]

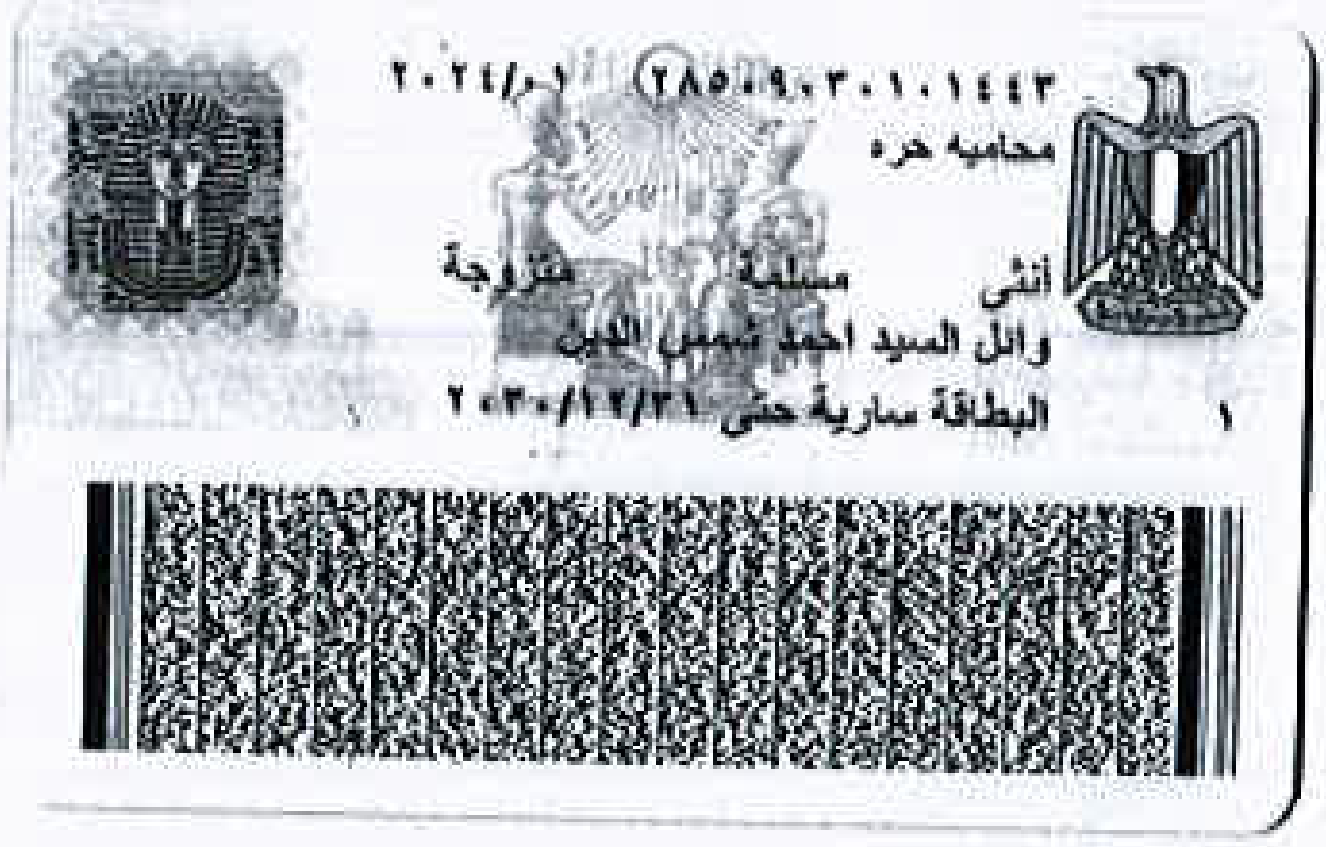

٢٠٢٤/٠١ ٢٨٥٠٩٠٣٠١٠١٤٤٣

محاميه حره

أنثى مسلمة متزوجة

وائل السيد احمد شمس الدين

البطاقة سارية حتى ٢٠٣٠/١٢/٣١ ١

DMS

أوثدكسا

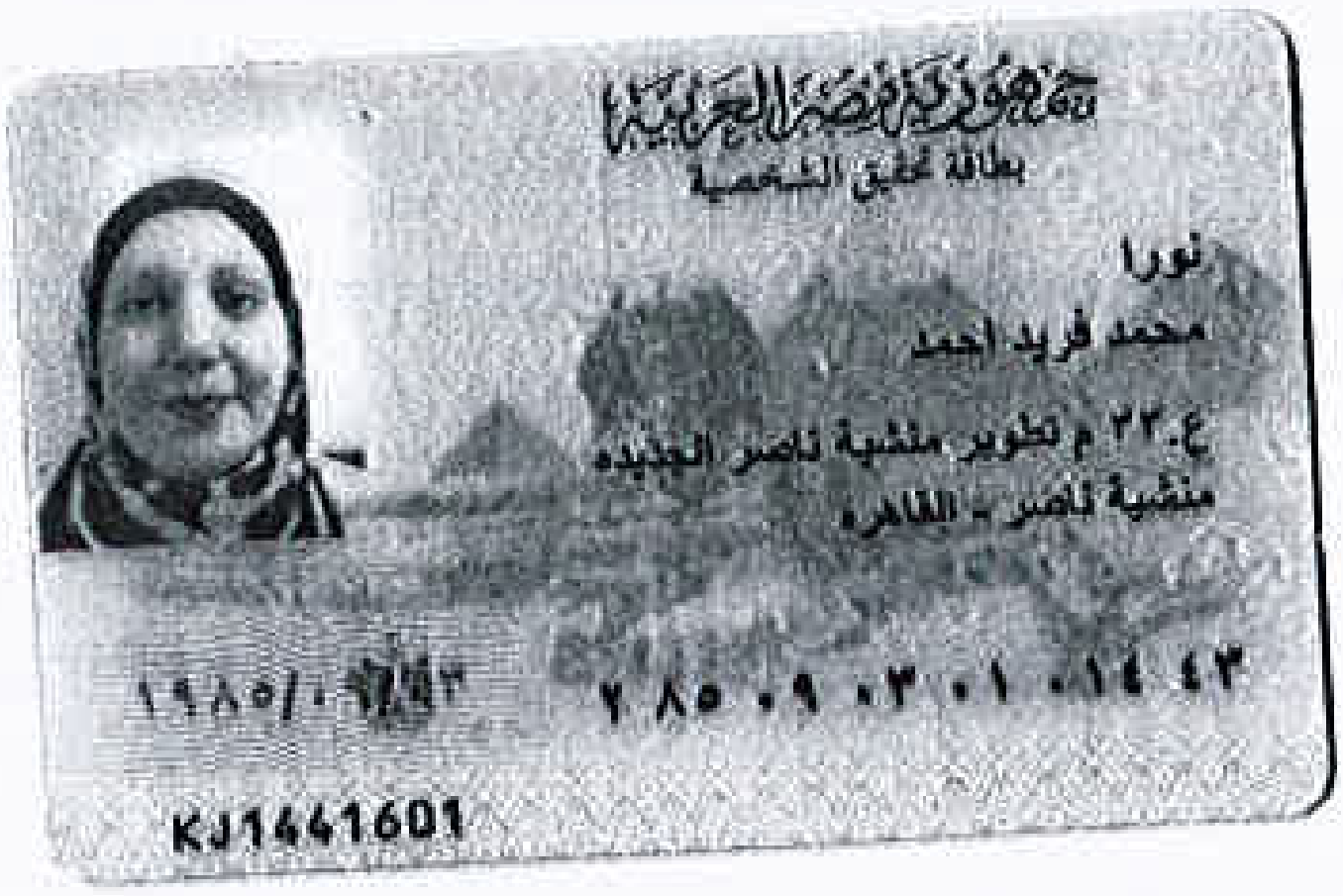

جمهورية مصر العربية

بطاقة تحقيق الشخصية

نورا

محمد فريد احمد

ع٢٣٠٤ م تطوير منشية ناصر الجديده

منشية ناصر - القاهرة

١٩٨٥/٠٩/٠٣ ٢٨٥٠٩٠٣٠١٠١٤٤٣

KJ1441601

National ID – Front & Back

[[DOCTYPE:ID_FRONT_BACK]]

Patient Name	الأستاذه / نورا محمد فريد
Patient No.	28509030101443
Path No.	1694/23
Sex	Female
Age	37 Y
Referreing Doc.	

Request No.	13009510
Request Date	01/06/2023
Verification Date	14/06/2023
Financial Category	اورام دار السلام - مبادره
Department	Out Patient
Registered by	.marwa mohamed yousse

IMMUNOHISTOCHEMISTRY RIPORT

- Her2: Positive (score 3+).
- Ki67: Positive in 15% of tumor cells.

Signature
Dr. Marwa Mahmoud
Dr. Rana Fathy
Dr. Manan Hossam

Verified by :
Dr.Marwa mahmoud

Immunohistochemistry
[[DOCTYPE:IHC]]

Patient Name : الأستاذة / اورا محمد فريد
Patient No. : 28509030101443
Path No. : 4257/23
Sex : Female
Age : 38 Y
Referreing Doc :

Request No. : 13007542
Request Date : 30/11/2023
Verification Date : 16/12/2023
Financial Category : اورام دار السلام - مبادرة
Department : Out Patient
Registered by : marwa mohamed youss

Pathology Report

Clinical Data: Left breast cancer, post NACT.
Nature Specimen: Left wide local excision and axillary lymph nodes dissection .

Gross Examination:
*Left axillary lymph node dissection : A fibro fatty tissue piece measured 10x8x2.5 cm entangling 22 nodules up to 2x1x0.5 cm.
*Left wide local excision specimen:
-First specimen measured 4.0x5.3 cm with covering skin ellipse measured 5x2.5 cm , serialling revealed wire guided tumor bed site measured 1.5x1 cm , 0.5 cm away from deep margin and 1.5 cm away from lateral margin .
-Second specimen measured 7x6x3 cm, with covering skin ellipse measured 5.5x2.5 cm , serialling revealed clipped with 2 wires guiding connected tumor bed site measured 5.5x5x1 cm with , 0.2 cm from the medial margin , 0.5 cm away from superior margin and 0.6 cm away from lateral margin , 0.7 cm from inferior margin and 0.8 cm from deep margin .

Microscopic Examination:
* Left wide local excision and axillary lymph nodes dissection :
* Histological Type:
* First specimen : No remnants of tumor tissue , free margins .
* Second specimen : No remnants of tumor tissue , only resection site changes , free margins .
* Histologic response to therapy: Complete pathological response.
* Lymph node involvement: Free lymph nodes 0/22

Diagnosis:
Left wide local excision and axillary lymph nodes dissection :
No remnants of tumor tissue .
- Free resection margins.

Verified by :
Rana fathy

Pathology Report
[[DOCTYPE:PATHOLOGY_REPORT]]

Presidential Initiative for Women's Health - Pathology Lab
المبادرة الرئاسية لصحة المرأة - معمل الباثولوجي

Patient Name : الأستاذه / نورا محمد فريد
Patient No. : 28509030101443
Path No. : 4257/23
Sex : Female
Age : 38 Y
Referreing Doc :

Request No. : 13007542
Request Date : 30/11/2023
Verification Date : 16/12/2023
Financial Category : أورام دار السلام - مبادره
Department : Out Patient
Registered by : .marwa mohamed youss

Pathology Report

- Free lymph nodes 0/22.
- Complete pathological response.
- Stage: ypT0, ypN0

Signature
Dr. Rana Fathy
Dr. Menan Hossam

Verified by :
Rana fathy

Pathology Report
[[DOCTYPE:PATHOLOGY_REPORT]]

Ministry Of Health
Specialized Medical Centers
Dar El Salam Cancer Hospital
Radiology Department

وزارة الصحة والسكان
أمانة المراكز الطبية المتخصصة
مستشفى أورام دار السلام
ادارة الاشعة

Patient Name: Nora Mohamed Farid Ahmed	Date : 07/10/2024
Exam : C.T ABDOMEN &PELVIS	Age : 39 Year(s)
Medical ID: 2199/2023	

POST-CONTRAST MULTI-SLICE CT SCAN OF THE CHEST, ABDOMEN & PELVIS REVEALED: -

Known case of left breast cancer. Compared to last study done by 28/12/2024, current study revealed:

1. Chest:

Stationary course, no appreciable changes, as regard:

- Status post operative with still noted deeply inserted metallic clips, left breast skin thickening with no newly developed lymph nodes.
- No sizable worrisome pulmonary nodules or masses.
- No pathological hilar or mediastinal lymph nodes.
- No mediastinal or hilar lymph nodes.
- No evidence of pleural effusion or masses seen.
- Average cardiac size. No pericardial effusion detected.
- Normal CT appearance of the thoracic aorta and the great vessels.

2. Abdomen and pelvis:

- The liver is average in size with homogenous CT texture. No definite focal lesions or contour irregularities.
- Patent homogenously enhancing portal vein and its min branches.
- No intra-hepatic or extra-hepatic biliary radicles dilatation.
- Normal size & parenchymal texture of the spleen with no focal lesions seen.
- No pathological abdominal or pelvic lymph nodes.
- Normal size, parenchymal thickness & density of both kidneys with no stones or back-pressure changes.
- Normal appearance of the pancreas, aorta, I.V.C and both supra-renals, yet tiny right supra renal calcifications noted.
- Smooth filling of the urinary bladder with no filing defects or diverticular outpouching.
- Normal appearance of the other pelvic organs. IUD is seen in place.
- No abdominal or pelvic masses or collections.

3. The scanned skeleton

- The scanned skeleton shows no definite worrisome lytic or sclerotic lesions.
- No vertebral structural collapse or extra-osseous soft tissue component.

OPINION:

> **Compared to last study done by 28/12/2024, current study revealed stationary course with still no hepatic or osseous, pulmonary metastatic deposits.**

Dr Ghada Medhat

Dr. Sherif Sameh, M.D.

CT Scan
[[DOCTYPE:CT_SCAN]]