جوستاف روسي انترناشيونال - مصر (EPE) * **طلب علاج أول مرة / متردد**

إسم المريض رباعياً : سماح شحاته محمد السيد
المحافظة : القاهره **الحي / المدينة :** الخليفه **العنوان :** الجيزه
رقم البطاقة : 27510290100887 **رقم التليفون :** 01124557025 **تاريخ تسجيل الإستمارة :** 17-10-2026
العمر(تاريخ الميلاد) : 29-10-1975 **المهنة :** ربه منزل

الإقرار

أقر انا الموقع أدناه انني لا اتمتع باي نظام علاج مثل:-التأمين الصحي-القوات المسلحه-الشرطة-الهيئات-المؤسسات او اي نظام يتعارض مع نظام العلاج علي نفقة الدولة- وسوف اتحمل كافة نفقات العلاج في حالة ثبوت غير ذلك

الإخصائي الاجتماعي **المقر بما فيه**
التوقيع:(----------) **التوقيع:**(----------)

التشخيص الإكلينيكي : سرطان بالثدي (مبادرة)
نتائج الأبحاث : (مرفق)
التشخيص النهائي : سرطان بالثدي (مبادرة)
خطة العلاج : أبحاث أورام مسح ذري علي العظام [12966] **قسم العلاج :** الاورام
التعليق على التشخيص : ----------

تقرير اللجنة الثلاثية المتخصصة

الاسم: د/محمد كيلاني **الوظيفة:** ---------- **التوقيع:** ----------
الاسم: د/ندى حسن **الوظيفة:** ---------- **التوقيع:** ----------
الاسم: د/نرمين رمضان **الوظيفة:** ---------- **التوقيع:** ----------

أطلعت اللجنة علي لائحة العلاج الخاصة بالمجالس وتلتزم جهة العلاج بلائحة المجالس الطبية.
كما تقر اللجنة بأن البيانات المدونة فى هذا النموذج صحيحة.

تعتمد صحة البيانات المرفقة
رئيس اللجنة و مدير المستشفي.

تتعهد المستشفى أن لا يتم تنفيذ القرار إلا بعد مراجعة الملف الطبي للمريض وإعادة مناظرة المريض بالمستشفي قبل الصرف.

أعضاء اللجنة

ا.د/ ---------- **ا.د/** ---------- **د/** ---------- **د/** ----------

قرار اللجنة

التشخيص النهائي : ----------
خطة العلاج : ----------
المستشفي : ----------**قسم :** ----------
جهة العلاج : ----------**نفقات :** ----------
ملاحظات : ----------

رئيس	مدير عام	ختم
المجلس الطبي المتخصص	مديرية الشئون الصحية	شعار الجمهورية

Name: سماح شحاته محمد السيد
National ID: 27510290100887

تقرير طبي

السيد

تحية طيبة وبعد,,

إيماء للطلب المقدم من	**بشأن تقرير طبي للمريض**
بقسم:	**رقم طبي:**

نتشرف بأن نوضح فيما يلي تقريرا عن حالته

تاريخ وساعة الدخول : -- --:-- yyyy-mm-dd	**تاريخ وساعة الخروج :** PM 01:17 05-07-2026

وبعد الكشف والفحوصات والمتابعة وجد انة

المريضة تعاني من ورم غير حميد بالثدى و تحتاج الي **Bone scintigraphy**

التاريخ : **05-07-2026**	**الوقت :** **-- --:--**
	الطبيب المعالج : د/شيماء لاشين

جمهورية مصر العربية
بطاقة تحقيق الشخصية

سماح
شحاته محمد السيد
٤٤محمدمرسى-التونسى-الامام الشافعى
الخليفه - القاهره

٢٧٥١٠٢٩٠١٠٠٨٨٧

ID7910969

٢٧٥١٠٢٩٠١٠٠٨٨٧ ٢٠١٩/٠٩
بدون عمل

أنثى مسلمة متزوجة
خميس رجب السيد على
البطاقة سارية حتى ٢٠٢٦/٠٩/١٣ ١

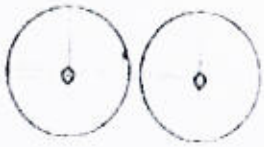
National ID – Front & Back
[[DOCTYPE:ID_FRONT_BACK]]

Presidential Program for Women's Health
Ministry of Health and Population

البرنامج الرئاسي لصحة المرأة
وزارة الصحة والسكان

MDT form

A-Patient ID:
1- Name : [redacted] Sex: Female
3- Medical number: 63249841
Old Med :
2-ID number: 27510290100887
Patient Age : 49 Y
4359-2024



Family history
Phone: 01124557025
BMI
REASON OF MDT
marital status
NRS Score
GROUP
Date of MDT
Co morbidity: htn
Menopausal status
Initial STAGE
2025-04-10

Clinical data

Breast Imaging :
rt UOQ segmental suspcious calcifications
+ve axillary LN

Mets Workup :
cap: scelrotic foci affecting ribs

BX	ER	PR	Her 2 Neu	SISH	Ki67
DCIS	5/8	4/8	+ve		30

T	N	M
3	0	0

Sonomammography

PATIENT HISTORY
upfront simple mastectomy+SLNB: DCIS with microinvasion free resected margin
LN 0/7

MDT OUTCOME & PLAN

TAMOXIFEN 5 YEARS

SIGNATURE

MEDICAL ONCOLOGY		RADIOLOGY	
SURGERY		PATHOLOGY	
Psychiatric		Nutrition	

MDT Form
[[DOCTYPE:MDT_FORM]]

Patient Name	: الأستاذه / سماح شحاته محمد السيد	Request No.	: 13006099
Patient No.	: 27510290100887	Request Date	: 27/02/2025
Path No.	: 864/25	Verification Date	: 19/03/2025
Sex	: Female	Financial Category	: اورام دار السلام - نفقة الدولة
Age	: 49 Y	Department	: Out Patient
Referreing Doc	:	Registered by	: .marwa mohamed youss

Pathology Report

Clinical Data: Right breast cancer, Up-Front.
Nature Specimen: Right simple mastectomy and SLNs.

Gross Examination:
* Procedure: Right simple mastectomy specimen measured 23x10x3 cm with covering skin ellipse measured 20x10 cm.
* Tumor extent: A firm grey white focally friable with areas of break down mass
* Size: 6x6x3 cm
* Skin involvement: Unremarkable grossly.
* Distance from margins: 2 cm away from deep margin and 1.5 cm away from the skin
* Lymph nodes number and size: Fibrofatty tissue piece measured 4x3 cm, entangling 7 nodules (5 frozen, 2 for paraffin), up to 1.5x1 cm.
* Frozen sections results:
- Free sentinel lymph nodes (0/5) and 2 were left for paraffin.
* Designation:
1-6: Mass.
7: Nipple.
8: Deep margin.
9: SLNs (frozen).
10: SLNs (paraffin).
Dissected by: Dr. Heba Hassan.

Microscopic Examination:
* Histological type: Extensive intermediate and high grade DCIS, with microinvasion.
* Angioinvasion: Not detected.
* Skin involvement: Free.
* Lymph node involvement: Free sentinel lymph nodes (0/7).
* Resection Margins: Free deep surgical resection margin.

Verified by :

غرفة رقم (4) - الدور الأول - مبنى رقم (987) - كورنيش النيل - مصر القديمة - القاهرة - مصر
Room No. (4) - First Floor-Building No. 987- Nile Corniche - Misr El Qadema - Cairo, Egypt

Pathology Report
[[DOCTYPE:PATHOLOGY_REPORT]]

Patient Name	: الأستاذه / سماح شحاته محمد السيد	Request No.	: 13006099
Patient No.	: 27510290100887	Request Date	: 27/02/2025
Path No.	: 864/25	Verification Date	: 19/03/2025
Sex	: Female	Financial Category	: اورام دار السلام - نفقة الدولة
Age	: 49 Y	Department	: Out Patient
Referreing Doc	:	Registered by	: .marwa mohamed youss

Pathology Report

* Microcalcifications: Positive.

Diagnosis:
Right breast, simple mastectomy and SLNs Biopsy:
- Extensive intermediate and high grade DCIS, with microinvasion and evident microcalcifications.
- Free deep surgical resection margin.
- Free skin.
- Free sentinel lymph nodes (0/7).

Signature
Dr. Rana Fathy
Dr. Yasmine Essam

Verified by :

غرفة رقم (4) - الدور الأول - مبنى رقم (987) - كورنيش النيل - مصر القديمة - القاهرة - مصر
Room No. (4) - First Floor-Building No. 987- Nile Corniche - Misr El Qadema - Cairo, Egypt

Pathology Report
[[DOCTYPE:PATHOLOGY_REPORT]]

Patient Name	: الأستاذة / سماح شحاته محمد السيد	Request No.	: 13007930
Patient No.	: 27510290100887	Request Date	: 18/11/2024
Path No.	: 4486/24	Verification Date	: 09/12/2024
Sex	: Female	Financial Category	: تأمين دار السلام - تأمين الدولة
Age	: 49 Y	Department	: Out Patient
Referring Doc :		Registered by	: marwa mohamed youss

Pathology Report

Clinical data:
Right breast mass.

Nature of specimen:
Tru cut biopsy, collected at 18/11/2024 , 1:25 pm

Gross examination
Multiple greyish white tissue cores up to 1 cm , totally submitted.
- Sections were prepared from the paraffin block, processed in Bench Mark ULTRA machine (Ventana) and stained by rabbit monoclonal antibodies using ultra view HRP DAB as chromogen and hematoxylin as counter stain. The sections treated against:
- ER clone (1E2), PR clone (SP1), Her2 clone (4B5), & Ki67 clone (30-9).

Microscopic examination:
* Histological type: Extensive duct carcinoma insitu with microinvasion .
*Angioinvasion: Could not be detected within the limits of biopsy recieved
* IPT (Positive control showed appropriate reactivity):Interpreted on microinvasive component:
- ER: Moderate nuclear reaction in 20% of tumor cells (score 5/8).
- PR: Moderate nuclear reaction in 10% of tumor cells (score 4/8).
- Her2: No membrane reaction in tumor cells (score 0).
- Ki67: 30 % nuclear reaction of tumor cells.

Diagnosis:
Right breast mass, tru cut biopsy:
Extensive duct carcinoma Insitu with microinvasion .
IPT:
- ER: Positive (score 5/8)

Verified by :
dr.esraa magdy

غرفة رقم (4) - الدور الأول - مبنى رقم (987) - كورنيش النيل - مصر القديمة - القاهرة - مصر
Room No. (4) - First Floor-Building No. 987- Nile Corniche - Misr El Qadema - Cairo, Egypt

Pathology Report
[[DOCTYPE:PATHOLOGY_REPORT]]

Patient Name	: الأستاذه / سماح شحاته محمد السيد	Request No.	: 13007930
Patient No.	: 27510290100887	Request Date	: 18/11/2024
Path No.	: 4486/24	Verification Date	: 09/12/2024
Sex	: Female	Financial Category	: اورام دار السلام - نفقة الدولة
Age	: 49 Y	Department	: Out Patient
Referreing Doc	:	Registered by	: .marwa mohamed youss

Pathology Report

- PR: Positive (score 4/8).
- Her2: Negative (score 0).
- Ki67: Positive in 30% of tumor cells.

* Scoring system: "ER, PR"

ASCO-CAP ER/PR Test Guideline Recommendations: proportion of cells staining (0, no staining; 1, >1%; 2, between 1% and 10%; 3, between 11% and 33%; 4, between 34% and 66% and 5, between 67%-100% of the cells staining). Intensity of positive tumor cells (0, none; 1, week, 2, intermediate; and 3, strong). Total score from 0 to 8.

* Scoring system: "Her2"

Reference: ASCO-CAP Her2 Test Guideline Recommendations, 2013.IHC 0: as defined by no staining observed or membrane staining that is incomplete and is faint/barely perceptible and within < 10% of the invasive tumor cells. IHC 1+: as defined by incomplete membrane staining that is faint/barely perceptible and within < 10% of the invasive tumor cells. IHC 2+: based on circumferential membrane staining that is incomplete and/or weak/moderate and within < 10%of the invasive tumor cells or complete and circumferential membrane staining that is intense and within < 10% of the invasive tumor cells. IHC 3+: based on circumferential membrane staining that is incomplete, intense < 10% of tumor cells.

Dr.Rana Fathy
Dr.Esraa Magdy

Verified by :
dr.esraa magdy

غرفة رقم (4) – الدور الأول – مبنى رقم (987) – كورنيش النيل – مصر القديمة – القاهرة – مصر
Room No. (4) - First Floor-Building No. 987- Nile Corniche - Misr El Qadema - Cairo, Egypt

Pathology Report
[[DOCTYPE:PATHOLOGY_REPORT]]

د . هاني أحمد سامي
دكتوراه الأشعة التشخيصية
أستاذ بكلية طب القصر العيني

د . عصام علي الشيخ
دكتوراه الأشعة التشخيصية
أستاذ بكلية طب القصر العيني

Name: Mrs. Samah Shehata Mohamed El-Said

Date: 11/1/2025 *ID:2225001209* *Acc.:5069355*

Referring / Hospital Harmi

Tc-99m MDP whole body bone scan

Technique:

- Whole body images were acquired 180 minutes after IV injection of ~15 mCi of the tracer.

Findings:

- Uniform tracer uptake all over the surveyed skeleton is noted with no evidence of any active spots.
- Degenerative changes of the spine are seen.
- Arthritic knee changes are noted.
- Both kidneys are visualized.

Opinion:

- *No scintigraphic evidence of metastatic osseous deposits.*

Truly yours
Prof. Dr. Ahmed Kandeel. MD
Prof. of Nuclear Medicine, faculty of medicine, Cairo University

Printed by KH 12/01/25

HOTLINE 19173
[[DOCTYPE:BONE_SCAN]]