جوستاف روسي انترناشيونال - مصر (EPE) * **طلب علاج أول مرة / متردد**

إسم المريض رباعياً : سحر حنا الله نسيم -
المحافظة : القاهره **الحي / المدينة :** مصر القديمه **العنوان :** =01281084195
رقم البطاقة : 27803220103185 **رقم التليفون :** 01281084195 **تاريخ تسجيل الإستمارة :** 17-10-2026
العمر(تاريخ الميلاد) : 22-03-1978 **المهنة :** ربه منزل

الإقرار

أقر انا الموقع أدناه انني لا اتمتع باي نظام علاج مثل:-التأمين الصحي-القوات المسلحه-الشرطة-الهيئات-المؤسسات او اي نظام يتعارض مع نظام العلاج علي نفقة الدولة- وسوف اتحمل كافة نفقات العلاج في حالة ثبوت غير ذلك

الإخصائي الاجتماعي **المقر بما فيه**
التوقيع:(----------) **التوقيع:**(----------)

التشخيص الإكلينيكي : سرطان بالثدي (مبادرة)
نتائج الأبحاث : (مرفق)
التشخيص النهائي : سرطان بالثدي (مبادرة)
خطة العلاج : أبحاث أورام مزيد من الابحاث و الاشعات [7954] **قسم العلاج :** الاورام
التعليق على التشخيص : ----------

تقرير اللجنة الثلاثية المتخصصة

الاسم: د/محمد كيلاني **الوظيفة:** ---------- **التوقيع:** ----------
الاسم: د/ندى حسن **الوظيفة:** ---------- **التوقيع:** ----------
الاسم: د/نرمين رمضان **الوظيفة:** ---------- **التوقيع:** ----------

أطلعت اللجنة علي لائحة العلاج الخاصة بالمجالس وتلتزم جهة العلاج بلائحة المجالس الطبية.
كما تقر اللجنة بأن البيانات المدونة فى هذا النموذج صحيحة.

تعتمد صحة البيانات المرفقة
رئيس اللجنة و مدير المستشفي.

تتعهد المستشفى أن لا يتم تنفيذ القرار إلا بعد مراجعة الملف الطبي للمريض وإعادة مناظرة المريض بالمستشفي قبل الصرف.

أعضاء اللجنة

ا.د/ ---------- **ا.د/** ---------- **د/** ---------- **د/** ----------

قرار اللجنة

التشخيص النهائي : ----------
خطة العلاج : ----------
المستشفي : ----------**قسم :** ----------
جهة العلاج : ----------**نفقات :** ----------
ملاحظات : ----------

رئيس	مدير عام	ختم
المجلس الطبي المتخصص	مديرية الشئون الصحية	شعار الجمهورية

Name: سحر حنا الله نسيم -
National ID: 27803220103185

تقرير طبي

السيد

تحية طيبة وبعد,,

إيماء للطلب المقدم من	بشأن تقرير طبي للمريض
بقسم:	رقم طبي:

نتشرف بأن نوضح فيما يلي تقريرا عن حالته

تاريخ وساعة الدخول : -- --:-- yyyy-mm-dd	تاريخ وساعة الخروج : PM 01:17 05-07-2026

وبعد الكشف والفحوصات والمتابعة وجد انة

المريضة تعاني من ورم غير حميد بالثدى و تحتاج الي Further investigations and imaging

التاريخ : 05-07-2026	الوقت : -- --:--
	الطبيب المعالج : د/شيماء لاشين



National ID · Front
[[DOCTYPE:ID_FRONT]]



National ID · Back
[[DOCTYPE:ID_BACK]]

Name: سحر حنا لله نسيم **MR. :** 579	

Detailed Medical Report

السيد	

تحية طيبة وبعد,,

إيماء للطلب المقدم من		**بشأن تقرير طبي للمريض**	
بقسم:		**رقم طبي:**	

ننشرف بأن نوضح فيما يلي تقريرا عن حالته

تاريخ وساعة الدخول :		**تاريخ وساعة الخروج :**	

وبعد الكشف والفحوصات والمتابعة وجد انه

The patient presented for a review of ongoing endocrine and bone-targeted therapy, receiving tamoxifen, zoladex, and zometa, with the most recent administration documented on 02/12/2024 as part of the annual evaluation.

On 26/02/2026 the patient was seen in the medical oncology clinic for evaluation of nolvadex and zoladex therapy. An abdominal and pelvic ultrasound was performed and reported as free of abnormal findings; the remainder of the assessment was pending.

The patient has a history of left breast cancer, initially staged as cT2 N1 M0, with neoadjuvant chemotherapy (taxol) completed on 24/06/2021, followed by left modified radical mastectomy revealing ypT1 ypN0 invasive ductal carcinoma, estrogen-receptor positive (ER-ve), progesterone-receptor positive (PR-ve), HER2 3+. Adjuvant therapy included trastuzumab (Kadcyla) administered for 12 cycles, completed in August 2022, tamoxifen initiated in July 2021, and zoladex started in July 2022. The patient also received zoledronic acid (Zometa) and dexamethasone (dexa) for bone health. A consultation was held regarding the potential discontinuation of zoladex at the next visit, with consideration of continuing dexamethasone to assess the rationale for ongoing zoledronic acid therapy.

تحريرا في ,

التاريخ :	**19-09-2026**	**الوقت :**	

الطبيب المعالج : علياء احمد أبو النصر شهاب الدين

يعتمد ,

مبادرة رئيس الجمهورية
لدعم صحة المرأة المصرية

MDT FORM

7 / 11 / 2023

Name	سرحنا الله شنوع	MRN	
		ID	
Age	93 yrs	Phone	
Menopausal status		Marital status	
NRS SCORE		Family history	
BMI		REASON OF MDT	Rec
CO morbidity			

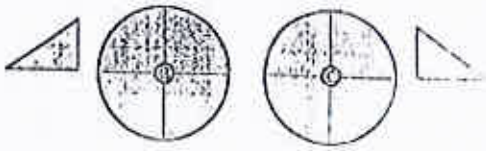
Clinical Data

BX:

ER:	PR:	HER 2:	KI67:
true		true	

Sonomammography:

R Lt MRM



Mets Workup:

Lt MRM ypT1a ypN0 M0 . TNM

Pt needs TDM q. -PORT - Tamoxifen. -

Recommendations: For Zoladex - Tamoxifen.
- Zometa 16MS.

MDT OUTCOME & PLAN

SIGNATURE

MEDICAL ONCOLOGY	SURGERY	RADIOLOGY	PATHOLOGY	Nutrition	Psychiatric
		Dr Tommy Tawfik 7/11/2023			

MDT Form
[[DOCTYPE:MDT_FORM]]

وزارة الصحة
امانة المراكز الطبية المتخصصة
مستشفى معهد ناصر
Nasser Institute Hospital
معهد ناصر
مركز الأورام
وحدة الطب النووي

NASSER INSTITUTE
ONCOLOGY CENTER
NUCLEAR MEDICINE UNIT

Patient Name: Sabry Hanna Allah Nesem | Date: 10/6/2021

Tc-99m MDP bone scan.

Desired information : skeletal surveying to detect multiple lesions.

Technique:

Delayed Anterior and posterior whole body scan 2 hours after I.V administration of 20 mCi ^{99m}Tc-MDP.

Report:

- Degenerative changes are noticed over dorso-lumbar vertebrae.
- Otherwise ,no definite hot spot that account for osseous deposits could be detected allover the rest of the surveyed skeleton.
- Both kidneys are normally depicted.

Conclusion:

No definite evidence of metastatic osseous deposits.

Thanks for reference

Nuclear medicine Unit
Sherien Mahdy, M.D.

Cairo Tel 22039161 - 22039356 Fax 22039236

National ID - Back
[[DOCTYPE:ID_BACK]]

Ministry Of Health
Specialized Medical Centers
Dar El Salam Cancer Hospital
Radiology Department

وزارة الصحة والسكان
أمانة المراكز الطبية المتخصصة
مستشفى أورام دار السلام
ادارة الاشعة

Patient Name: Sahar Hanallah Nasim Abu Sanah	Date : 28/11/2024
Exam : ultrasound BREAST (BOTH SIDE)	Age : 46 Year(s)
Medical ID: 5043/2020	Pat. ID: 14919

RIGHT BREAST MAMMOGRAPHY WITH BILATERAL US

Indication:

Patient had left MRM

Technique

- right breast MLO and CC views
- Bilateral ultrasound

Report:

- scattered fibroglandular densities of the right breast (ACR B)
- No spiculated masses or grouped microcalcifications.
- Complementary ultrasound also showed no right breast solid or cystic masses
- Normal skin thickness and nipple-areola complex, with average caliber of the retro-areolar ducts
- Nonspecific right axillary LN, with preserved fatty hila and uniform cortical thickness.
- Free left operative bed with no evidence of recurrent mass lesions
- Free left infra and supra clavicular regions.

Opinion:

- Left MRM with free operative bed with no evidence of recurrent mass lesions
- No right breast suspicious findings (BIRADS 2)

Yours truly

Signature Dr. Engy Abdallah

28/11/2024 3:44 PM

Mammogram
[[DOCTYPE:MAMMOGRAM]]

الهيئة العامة للتامين الصحى
الادارة المركزية لتكنولوجيا المعلومات
ودعم القرار

HEALTH INSURANCE ORGANIZATION
CENTER DEPARTMENT OF
INFORMATION AND DECHON SUPPORT

جهه الاصدار :فرع الجيزة

تاريخ الاصدار :8-11-2023

الى من يهمه الامر .....

الهيئه العامة للتامين الصحى تعمل من خلال قوانين منظمة للانتفاع الخاضعين لقانون التامين الاجتماعى رقم 79 لسنه 1975 المعدل بالقانون 25 لسنه 1977 "القوى العامله والمعاشات والارامل " و كذلك قانون 99 لسنه 1992 الخاص بطلاب المدارس و قانون رقم 86 لسنه 2012 " الاطفال دون السن المدرسى" وقانون رقم 23 لسنه 2012 الخاص بالمرأة المعيله .

وطبقا لقاعدة البيانات المرسلة من التأمينات الاجتماعيه

وطبقا لقاعدة البيانات المرسلة من الضمان الاجتماعى

والبحث تبين أن

السيد (ة) سحر حنالله نسوم ابوسنه بطاقة رقم 27803220103185

وطبقا الى خطاب من التامينات الاجتماعية يفيد عدم الأنتفاع

يعتبر من اللئات غير المنتفعه بالتامين الصحى صدر هذا الخطاب ليوضح للمتعاملين على الهيئة العامة للتامين الصحى حال خضوع المواطن لقانون التامين الصحى

وشكرا

تاريخ الطباعه :8-11-2023

مسلسل 1129874

الخطاب ساري لمدة ثلاثة أشهر من تاريخ الإصدار إلا في حالة تغيير حاله المواطن من قبل الهيئة القومية للتأمينات الاجتماعية أو وزارة التضامن الاجتماعى أو وزارة التربية و التعليم

الادارة المركزية لتكنولوجيا المعلومات و دعم القرار

National ID - Back
[[DOCTYPE:ID_BACK]]

Ministry Of Health
Specialized Medical Centers
Dar El Salam Cancer Hospital
Radiology Department

وزارة الصحة والسكان
إدارة المراكز الطبية المتخصصة
مستشفى أورام دار السلام
إدارة الأشعة

Patient Name: Sahar Hafalah Nasim Abu Sanah	Date: 08/11/2023
Exam: X-RAY CHEST	
Medical ID:	Age: 45 Year(s)
	Pat. ID: 149101

Plain X-ray **Chest** (PA view) revealed:

- *Clear both lung fields.*
- *Clear both costo-phrenic angles.*
- *Normal cardiac size & configuration.*
- *Normal thoracic cage*

Signature Dr . Nermien Ramadan
08/11/2023 3:06 PM

Ultrasound
[[DOCTYPE:ULTRASOUND]]

- Angioinvasion:
- Ductal carcinoma in situ: N/A
- Tumor extent N/A
    - Number:
    - Size:
    - Skin involvement:
- Lymph node involvement: N/A
- Resection Margins: N/A
    - Free /DCIS/ invasive carcinoma
- Additional pathologic findings: N/A

Diagnosis:

Left breast mass, Excision biopsy:

- Fibroadenoma.

Prof. Dr. Lubna Omar

Dr. Mona Mohamed

Mammogram
[[DOCTYPE:MAMMOGRAM]]