جوستاف روسي انترناشيونال - مصر (EPE) * **طلب علاج أول مرة / متردد**

إسم المريض رباعياً : هند محروس عبد الرازق محمد
المحافظة : القليوبيه **الحي / المدينة :** العبور **العنوان :** 0
رقم البطاقة : 27308301400426 **رقم التليفون :** 01273725164 **تاريخ تسجيل الإستمارة :** 17-10-2026
العمر(تاريخ الميلاد) : 30-08-1973 **المهنة :** ربه منزل

الإقرار

أقر انا الموقع أدناه انني لا اتمتع باي نظام علاج مثل:-التأمين الصحي-القوات المسلحه-الشرطة-الهيئات-المؤسسات او اي نظام يتعارض مع نظام العلاج علي نفقة الدولة- وسوف اتحمل كافة نفقات العلاج في حالة ثبوت غير ذلك

الإخصائي الاجتماعي **المقر بما فيه**
التوقيع:(----------) **التوقيع:**(----------)

التشخيص الإكلينيكي : سرطان بالثدي (مبادرة)
نتائج الأبحاث : (مرفق)
التشخيص النهائي : سرطان بالثدي (مبادرة)
خطة العلاج : أبحاث أورام مزيد من الابحاث و الاشعات [7954] **قسم العلاج :** الاورام
التعليق على التشخيص : ----------

تقرير اللجنة الثلاثية المتخصصة

الاسم: د/محمد كيلاني **الوظيفة:** ---------- **التوقيع:** ----------
الاسم: د/ندى حسن **الوظيفة:** ---------- **التوقيع:** ----------
الاسم: د/نرمين رمضان **الوظيفة:** ---------- **التوقيع:** ----------

أطلعت اللجنة علي لائحة العلاج الخاصة بالمجالس وتلتزم جهة العلاج بلائحة المجالس الطبية.
كما تقر اللجنة بأن البيانات المدونة فى هذا النموذج صحيحة.

تعتمد صحة البيانات المرفقة
رئيس اللجنة و مدير المستشفي.

تتعهد المستشفى أن لا يتم تنفيذ القرار إلا بعد مراجعة الملف الطبي للمريض وإعادة مناظرة المريض بالمستشفي قبل الصرف.

أعضاء اللجنة

ا.د/ ---------- **ا.د/** ---------- **د/** ---------- **د/** ----------

قرار اللجنة

التشخيص النهائي : ----------
خطة العلاج : ----------
المستشفي : ----------**قسم :** ----------
جهة العلاج : ----------**نفقات :** ----------
ملاحظات : ----------

رئيس	مدير عام	ختم
المجلس الطبي المتخصص	مديرية الشئون الصحية	شعار الجمهورية

Name: هند محروس عبد الرازق محمد
National ID: 27308301400426

تقرير طبي

السيد

تحية طيبة وبعد,,

إيماء للطلب المقدم من	بشأن تقرير طبي للمريض
بقسم:	رقم طبي:

نتشرف بأن نوضح فيما يلي تقريرا عن حالته

تاريخ وساعة الدخول : -- --:-- yyyy-mm-dd	تاريخ وساعة الخروج : PM 01:17 05-07-2026

وبعد الكشف والفحوصات والمتابعة وجد انة

المريضة تعاني من ورم غير حميد بالثدى و تحتاج الي Further investigations and imaging

التاريخ : 05-07-2026	الوقت : -- --:--
	الطبيب المعالج : د/شيماء لاشين



DMS

ايكو

مزيد من الماجات والفحوصات



National ID – Front & Back
[[DOCTYPE:ID_FRONT_BACK]]

مبادرة رئيس الجمهورية
لدعم صحة المرأة المصرية

MDT FORM

4/4/2022

Name	هند محروس عبد الرازق	MRN	٤٠٠٩-٢٠٢١
		ID	٢٩١٤٠٤٠٦٠٢٨٠٢
Age	50	Phone	٠١٢٧٧٢٥٠١٢٢
Menopausal status		marital status	
OCP		Family history	
Co morbidity			

Clinical Data

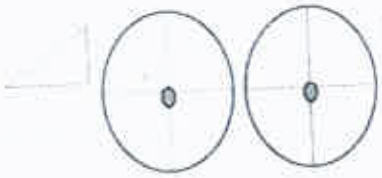
Bx:

ER:	PR:	HER 2:	Ki67:
8/8	6/8	+++	

Sonomammography :

Mets Workup:

R L



ypT0N0M0

Recommendations: Rt Br. C cT3N1

→ TCHP x 6 → BCS (ypT0N0)

MDT OUTCOME & PLAN

- PORT to Rt. Br. & SC
- Adj Herceptin x 10 cycles
- Adj Tamoxifen then switch

SIGNATURE			
MEDICAL ONCOLOGY	SURGERY	RADIOLOGY	PATHOLOGY

MDT Form
[[DOCTYPE:MDT_FORM]]

National Women's Health Initiative
Pathology Lab
معمل باثولوجي المبادرة القومية لصحة المرأة

Pathology Report

Name: هند محروس عبدالرازق محمد حسن Age: 50 years.

Clinical data: Right breast mass.

Specimen type: Tru cut biopsy.

Date (Received):13 /6/202. **Date(reported): 21 /6/2021**

Lab. Number:1226 / 21 **Hospital Number:** مبادرة

Gross Examination:

5 grayish white tissue cores, longest 1.3 cm. Totally submitted.

- Procedure: Tru cut biopsy
- Localization: Right breast

Sections prepared from paraffin blocks for immune-staining using Bench-Mark ULTRA system for ER, PR and Her-2.

ER clone (1E2). PR clone (SP1). Her-2 clone (4B5). Anti-K-67 (30-9)

Microscopic examination:

Histopathological examination of sections prepared from the Tru cut specimen received reveals an infiltrating malignant epithelial growth. The tumor is made up of groups and small sheets of pleomorphic hyperchromatic malignant ductal epithelial cells. Stromal desmoplasia is moderate. Cellular and nuclear atypia are moderate [grade II]. No intraduct component is detected.

Diagnosis:

Right breast; Tru Cut Biopsy:

Invasive duct carcinoma, Grade II .

Marker study:

ER: Strong nuclear reaction in 60% of tumour cells. Positive, score (8/8)

PR: Moderate nuclear reaction in 30% of tumour cells. Positive, score (6/8)

Her-2: Intense, complete membrane reaction in more than 10% of tumour cells. Positive, score 3+

Ki67: 60% nuclear reaction

Prof. Lubna Omar

Dr. Enas Mohammed Ali

Dr. Abdulrahman Ibrahim

Pathology Report
[[DOCTYPE:PATHOLOGY_REPORT]]

National Women's Health Initiative
Pathology Lab
معمل باثولوجي المبادرة القومية لصحة المرأة

Pathology Report

Name: هند محروس عبدالرازق محمد حسن **Age: 50 years.**

Clinical data: Right breast mass.

Specimen type: Tru cut biopsy.

Date (Received):13 /6/202. **Date(reported): 21 /6/2021**

Lab. Number:1226 / 21 **Hospital Number:** مبادرة

Gross Examination:

5 grayish white tissue cores, longest 1.3 cm. Totally submitted.

- Procedure: Tru cut biopsy
- Localization: Right breast

Microscopic examination:

Histopathological examination of sections prepared from the Tru cut specimen received reveals an infiltrating malignant epithelial growth. The tumor is made up of groups and small sheets of pleomorphic hyperchromatic malignant ductal epithelial cells. Stromal desmoplasia is moderate. Cellular and nuclear atypia are moderate [grade II]. No intraduct component is detected.

Diagnosis:

Right breast; Tru Cut Biopsy:

Invasive duct carcinoma, Grade II.

For marker study (ER, PR, HER2&Ki67

Prof. Lubna Omar

Dr. Samah Sayed

Dr. Abdulrahman Ibrahim

Pathology Report
[[DOCTYPE:PATHOLOGY_REPORT]]

Patient Name	: الأستاذه / هند محروس عبد الرازق	Request No.	: 13000971
Patient No.	: 27308301400426	Request Date	: 15/03/2022
Path No.	:	Verification Date	: 24/03/2022
Sex	: Female	Financial Category	: اورام دار السلام - مبادره
Age	: 50 Y	Department	: Out Patient
Referreing Doc	:	Registered by	: .marwa mohamed youss

Pathology Report

Clinical Data:
Breast cancer, post chemotherapy.

Nature of the specimen:
Wide local excision and SLNs biopsy.

Gross Examination:
- Procedure: Wide local exicsion specimen; measured 7x5x2 cm, covering skin 3x1 cm
- Tumor extent
  - Number: No masses detected, only ruberry graiysh white wired area
  - Size: 2x1 cm
  - Skin involvement: No
- Distance from margins: least margin 1.5 cm.
- Lymph nodes number and size: Four nodules up to 2 cm
- Additional pathologic findings: No
- Immunohistochemistry technique: N/A
- Frozen section: Free SLNs (0/4), Free margins

Microscopic examination:
- Histological type: Total tumor regression
- Angioinvasion: Negative
- Ductal carcinoma in situ: Negative
- Lymph node involvement: Free all SLNs (0/4)
- Resection Margins: Free
- Histologic response to therapy: Pathologic complete response
- Additional pathologic findings: N/A

Diagnosis:

Verified by :
walaa ghoniem

غرفة رقم (4) - الدور الأول - مبنى رقم (287) - شارع النيل - بجوار القرية - المعادي - القاهرة - مصر
Room No. (4) - First Floor Building No. 287 - Nile Corniche - Masr El Qadema - Cairo - Egypt

Pathology Report
[[DOCTYPE:PATHOLOGY_REPORT]]

Patient Name	:الأستاذه / هند محروس عبد الرازق	Request No.	: 13000729
Patient No.	: 27308301400426	Request Date	: 16/07/2023
Path No.	: 2250/23	Verification Date	: 31/07/2023
Sex	: Female	Financial Category	: اورام دار السلام - مبادره
Age	: 52 Y	Department	: Out Patient
Referreing Doc	:	Registered by	: Ali mostafa

Pathology Report

Clinical Data:

Nature of the specimen:
D&C , taken at 15/7/2023 .

Gross Examination:
Hemorrhragic curette measued 4x4 cm collectivelly , totally submitted.

Microscopic examination:
Excess blood clots , inflammatory cells , few endometrial glands.No evidence of cytological atypia or malignancy.

Diagnosis:
D&C:
Excess blood clots , inflammatory cells , few endometrial glands.No evidence of cytological atypia or malignancy.

Prof.Gamal Abdelatty
Dr.Marwa Mahmoud

Verified by :
dr.esraa magdy

Room No. (4) - First Floor-Building No. 287- Nile Corniche - Misr El Qadeem- Cairo, Egypt

Pathology Report
[[DOCTYPE:PATHOLOGY_REPORT]]

Ministry Of Health
Specialized Medical Centers
Dar El Salam Cancer Hospital
Radiology Department

وزارة الصحة والسكان
أمانة المراكز الطبية المتخصصة
مستشفى أورام دار السلام
ادارة الاشعة

Patient Name: Hend Mahrous Abdel Razek Mohamed Hassan	Date : 04/01/2024
Exam : C.T. ABDOMEN &PELIVS WITH CONRAST	Age : 50 Year(s)
Medical ID: 2559/2021	Pat. ID: 28189

POST CONTRAST MULTI-SLICE CT SCAN OF THE CHEST, ABDOMEN, AND PELVIS: -

Findings:

Compared to 29/06/2021

I Chest:-

- Ststus post right BCS showing:
  1. Right breast out of field.
  2. No pathologically enlarged axillary lymph nodes.
- Right apical scaring likley post granulomatous infection.
- Right upper and middle lobe anterior subpleural reticular density with thick fibrotic bands likley post radiation sequel.
- No sizable pulmonary nodules, masses, areas of consolidation or cavitary lesions.
- No hilar or mediastinal lymph nodes.
- No evidence of pleural effusion, pleural thickening or masses seen.
- Normal cardiac size and shape with no gross abnormality of the cardiac chambers. No pericardial effusion detected.
- Normal CT appearance of the thoracic aorta and the great vessels.

II Abdomen & pelvis:

- The liver is enlarged with diffuse low CT attenuation denoting fatty infiltration. No focal lesions or contour irregularities.
- Patent homogenously enhancing portal vein and is main branches as well as its main tributaries.
- No intra-hepatic or extra-hepatic biliary radicles dilatation.
- Normal size & parenchymal texture of the spleen with no focal lesions seen.
- Normal size, parenchymal thickness & density of both kidneys with no stones or back-pressure changes.

CT Scan
[[DOCTYPE:CT_SCAN]]

Ministry Of Health
Specialized Medical Centers
Dar El Salam Cancer Hospital
Radiology Department

وزارة الصحة والسكان
أمانة المراكز الطبية المتخصصة
مستشفى أورام دار السلام
ادارة الاشعة

Patient Name: Hend Mahrous Abdel Razek Mohamed Hassan	Date : 04/01/2024
Exam : C.T. ABDOMEN &PELIVS WITH CONRAST	Age : 50 Year(s)
Medical ID: 2559/2021	Pat. ID: 28189

- Normal appearance of the pancreas, aorta, I.V.C and both suprarenals.
- Smooth filling of the urinary bladder with no filling defects or diverticular outpouching.
- Uterus show still seen right fundal hypodense well defined lesion measuring 2.2 x cm likley fibroid
- Normal appearance of the other pelvic organs.
- No abdominal or pelvic masses or collections.
- No suspicius osseous lesions.

Opinion:

- **No evidence of pulmonary, hepatic or osseous metastasis.**

Dr. Ali Saber, MSc.

Dr. Amr Farouk, M.D.

CT Scan
[[DOCTYPE:CT_SCAN]]

Oncology Center
مركز الأورام
NASSER INSTITUTE
ONCOLOGY CENTER
مطابات أورام

وزارة الصحة
أمانة المراكز الطبية المتخصصة
مستشفى معهد ناصر
Nasser Institute Hospital
معهد ناصر
مركز الأورام

NUCLEAR MEDICINE UNIT
وحدة الطب النووي

Patient Name: Hend Mahrous *Date: 14/10/2021*
Referring physician: Prof.

^{99m}Tc-MDP BONE SCAN

Desired information : skeletal surveying to detect multiple lesions.

Technique: Anterior and posterior whole body scan performed 2 hours after I.V administration of 20 mCi ^{99m}Tc-MDP:

Report:

- No definite hot spot that account for osseous deposits could be detected allover the surveyed skeleton.
- Degenertaive changes are noted in the dorso-lumbar vertebrae.
- Both kidneys are normally seen

Conclusion:

- No definite evidence of metatstatic osseous deposits.

Thanks for reference

Nuclear Medicine Unit

Omnia Talaat M.D.

١٣٥١ كورنيش النيل - اغاخان - شبرا - القاهرة ت : ٢٢٠٣٩٣٥٦ - ٢٢٠٣٩١٦٤ فاكس : ٢٢٠٣٩٣٣٦
1351Cornich El Nile - Aghakhan - Shoubra - Cairo Tel: 22039164 - 22039356 Fax: 22039336

Bone Scan
[[DOCTYPE:BONE_SCAN]]