**جوستاف روسي انترناشيونال - مصر (EPE) *** **طلب علاج أول مرة / متردد**

**إسم المريض رباعياً :** احمد كرم سيد محمد
**المحافظة :** القاهره **الحي / المدينة :** الشروق **العنوان :** القاهره
**رقم البطاقة :** 29010300100974 **رقم التليفون :** 01097344413 **تاريخ تسجيل الإستمارة :** 18-10-2026
**العمر(تاريخ الميلاد) :** 30-10-1990 **المهنة :** ربه منزل

## الإقرار

**أقر انا الموقع أدناه انني لا اتمتع باي نظام علاج مثل:-التأمين الصحي-القوات المسلحه-الشرطة-الهيئات-المؤسسات او اي نظام يتعارض مع نظام العلاج علي نفقة الدولة- وسوف اتحمل كافة نفقات العلاج في حالة ثبوت غير ذلك**

**الإخصائي الاجتماعي** **المقر بما فيه**
**التوقيع:**(----------) **التوقيع:**(----------)

**التشخيص الإكلينيكي :** سرطان الرئة
**نتائج الأبحاث :** (مرفق)
**التشخيص النهائي :** سرطان الرئة
**خطة العلاج :** أبحاث أورام تصوير مقطعي للرقبة والصدر والبطن والحوض بالصبغة [11128] **قسم العلاج :** الاورام
**التعليق على التشخيص :** ----------

## تقرير اللجنة الثلاثية المتخصصة

**الاسم:** د/محمد كيلاني **الوظيفة:** ---------- **التوقيع:** ----------
**الاسم:** د/ندى حسن **الوظيفة:** ---------- **التوقيع:** ----------
**الاسم:** د/نرمين رمضان **الوظيفة:** ---------- **التوقيع:** ----------

**أطلعت اللجنة علي لائحة العلاج الخاصة بالمجالس وتلتزم جهة العلاج بلائحة المجالس الطبية.**
**كما تقر اللجنة بأن البيانات المدونة فى هذا النموذج صحيحة.**

**تعتمد صحة البيانات المرفقة**
**رئيس اللجنه و مدير المستشفي.**

**تتعهد المستشفى أن لا يتم تنفيذ القرار إلا بعد مراجعة الملف الطبي للمريض وإعادة مناظرة المريض بالمستشفي قبل الصرف.**

## أعضاء اللجنة

**ا.د/** ---------- **ا.د/** ---------- **د/** ---------- **د/** ----------

## قرار اللجنة

**التشخيص النهائي :** ----------
**خطة العلاج :** ----------
**المستشفي :** ----------**قسم :** ----------
**جهة العلاج :** ----------**نفقات :** ----------
**ملاحظات :** ----------

| رئيس | مدير عام | ختم |
|---|---|---|
| المجلس الطبي المتخصص | مديرية الشئون الصحية | شعار الجمهورية |

**Name:** احمد كرم سيد محمد
**National ID:** 29010300100974

## تقرير طبي

**السيد**

**تحية طيبة وبعد,,**

| | |
|---|---|
| **إيماء للطلب المقدم من** | **بشأن تقرير طبي للمريض** |
| **بقسم:** | **رقم طبي:** |

**نتشرف بأن نوضح فيما يلي تقريرا عن حالته**

| | |
|---|---|
| **تاريخ وساعة الدخول :** -- --:-- yyyy-mm-dd | **تاريخ وساعة الخروج :** PM 01:17 05-07-2026 |

**وبعد الكشف والفحوصات والمتابعة وجد انة**

**A patient of lung cancer for Contrast-enhanced CT of neck, chest, abdomen and pelvis.**

| | |
|---|---|
| **التاريخ :** **05-07-2026** | **الوقت :** **-- --:--** |
| | **الطبيب المعالج :** د/شيماء لاشين |


جمهورية مصر العربية
بطاقة تحقيق الشخصية
احمد
كرم سيد محمد عامر
عمارة ٥٧ الحى ٨ - منطقة ٦
الشروق - القاهره
٢٩٠١٠٣٠٠١٠٠٩٧٤
١٩٩٠/١
JY3616517


٢٩٠١٠٣٠٠١٠٠٩٧٤
٢٠٢٣/٠٣
محام وماجيستير فى القانون
ذكر
مسلم
متزوج
البطاقة سارية حتى ٢٠٣٠/٠٣/٢٢

| | |
|---|---|
| **Name:** | **احمد كرم سيد محمد** |
| **MR. :** | **13544** |

Detailed Medical Report

**السيد**

**تحية طيبة وبعد,,**

| | | | |
|---|---|---|---|
| **إيماء للطلب المقدم من** | | **بشأن تقرير طبي للمريض** | |
| **بقسم:** | | **رقم طبي:** | |

**ننشرف بأن نوضح فيما يلي تقريرا عن حالته**

| | | | |
|---|---|---|---|
| **تاريخ وساعة الدخول :** | | **تاريخ وساعة الخروج :** | |

**وبعد الكشف والفحوصات والمتابعة وجد انه**

**The patient is a 36-year-old ex-smoker residing in Elsalam who presented with chest symptoms. Imaging with chest X-ray identified a left lung lesion, and subsequent PET-CT performed on 15 August 2026 demonstrated a metabolically active left pleural-based mass with underlying lung collapse, measuring 18 × 10 × 18 mm and exhibiting an SUV of 14. The case was discussed at multidisciplinary team (MDT) meeting.**

**تحريرا في ,**

| | | | |
|---|---|---|---|
| **التاريخ :** | **21-09-2026** | **الوقت :** | |

**الطبيب المعالج :** **محمد رضا أبو اليزيد كيلاني**

**يعتمد ,**

GAMMA
Radiology Center

مركز جاما للأشعة
مدينة السلام - بجوار الحى
ت: ٠٢٢٢٨٠٠٩٠٠ - ٠٢٢٢٧٨٠٢٢٢
٠١٠٠٠٧٠٧٠٢٢ - ٠١٠٩٧٢٥٩٩٩٩

*Name : Ahmed Karam Sayed*

*Date : 23/06/2026*
*ID: 2670975*

## NON-CONTRAST CT SCAN OF THE CHEST WITH CORONAL RECONSTRUCTION: -

**Findings:**

- A large well defined left side pleural based opacity is seen measuring about (15x19 cm). It shows mixed cystic and iso-dense content. Underlying left lung relaxation collapse is seen. no evident underlying chest wall invasion or rib destruction.
- Bilateral basal sub-segmental atelectatic bands.
- Clear rest of both lung fields.
- No CT evidence of enlarged hilar or mediastinal lymph nodes.
- Normal cardiac size and shape with no gross abnormality of the cardiac chambers. No pericardial effusion detected.
- Normal CT appearance of the thoracic aorta and the great vessels.
- Normal appearance of the chest wall.
- Normal appearance of the dorsal vertebrae.
- Upper abdominal cuts are unremarkable.

**OPINION:**

- **Large left side pleural based complex lesion for contrast enhanced study.**

*Dr. Abdulaziz Oraby* MD Radiodiagnosis

Scanned with CamScann

GAMMA
Radiology Center

مركز جاما للأشعة
مدينة السلام - بجوار الحى
ت: ٠٢٢٢٨٠٠٩٠٠ - ٠٢٢٢٧٨٠٢٢٢
٠١٠٠٠٧٠٧٠٣٢ - ٠١٠٩٧٢٥٩٩٩٩

Name : Ahmed Karam Sayed

Date : 05/07/2026
ID: 2672306

# Multislice CT.Scan of the Chest

**Techniques**

**Helical C.T. scanning of the Chest was obtained on multidetector CT unit without I.V. contrast media administration.**

**Findings**

- **A large left sided lateral plural base localized cystic collection seen with heterogeneous density, compassing and sub-segmental collapse of left lung measuring about 11.5 x 18.5 x 15.6 cm.**
- **Mild left side free basal plural effusion.**
- **Mild right side mediastinal shift.**
- *The right lung parenchyma and pulmonary vasculature show normal C.T appearance.*
- *Normal CT appearance of the mediastinal structures with no evidence of mediastinal or hilar adenopathy.*
- *No pericardial sac fluid collection.*

**Conclusion**

**-Large left sided plural base localized plural effusion with heterogeneous density, for further-enhanced study.**
**-Mild left side free basal plural effusion.**

**Dr. Ibrahim S.Othman** *A. Lecturer Radiodiagnosis*

| | |
|---|---|
| Pat. Name: Ahmed Karam Sayed Mohamed Amer | Pat. ID: 3607244 |
| Procedure Name: CT Chest | Date: 21/07/2026 |
| | |

# NON-CONTRAST CT CHEST

**Clinical picture:** Male, 35 years old, left sided chest pain.

**Technique:** Axial CT cuts were performed through the chest with lung and soft tissue windows. Available multiplanar reformatting images MPR for coronal and sagittal cuts and bone window.

**Findings:**

- No lung consolidations or nodules.
- Left sided moderate encysted pleural effusion measuring 18.4 x 16.7 x 9.9 cm at widest dimensions.
- No definite mediastinal shift.
- No pneumothorax.
- Average cardiac size and configuration.
- Subcentimetric mediastinal LNs.
- The examined vertebrae revealed no gross abnormality.
- Available upper abdominal cuts revealed no gross abnormality.

**OPINION:**
**Left sided moderate encysted pleural effusion, for aspiration and cytology.**

*Signature;*
*Dr. Yasmeen Fayez*

For any inquiries regarding the findings in the report please contact us on **radreport@cairoscan.com.eg**

Scanned with CamScanner

GAMMA
Radiology Center

مركز جاما للأشعة
مدينة السلام - بجوار الحى
ت: ٠٢٢٢٨٠٠٩٠٠ - ٠٢٢٢٧٨٠٢٢٢
٠١٠٠٠٧٠٧٠٣٢ - ٠١٠٩٧٣٥٩٩٩٩

*Name : Ahmed Karam Sayed*

*Date : 06/08/2026*
*ID: 2685637*

## NON-CONTRAST CT SCAN OF THE CHEST WITH CORONAL RECONSTRUCTION: -

### Findings:

- A left pleural based well defined soft tissue lesion is seen measuring about (17x19x18 cm). it shows complex cystic and solid components. Sub-sequent left lung atelectatic changes are seen. the mediastinum is mild rightward deviated. No evident invasion of the surrounding structures.
- Clear rest of both lung fields.
- Few sub-centimeteric mediastinal lymph nodes are seen.
- No evidence of right side pleural effusion.
- Normal cardiac size and shape with no gross abnormality of the cardiac chambers. No pericardial effusion detected.
- Normal CT appearance of the thoracic aorta and the great vessels.
- Normal appearance of the chest wall.
- Normal appearance of the dorsal vertebrae.
- Upper abdominal cuts are unremarkable.

### OPINION:

- **Left side large pleural based lesion for histopathological correlation.**

*Dr. Abdulaziz Oraby* *MD Radiodiagnosis*

# Imaging report

Pat. Name: Ahmed Karam Sayed Mohamed Amer
Pat. ID: 3607244
Procedure Name: PET - CT. NuclearDate: 15/08/2026

## F18-FDG PET/CT STUDY



**Clinical History:**

- 35years old patient with left lung mass lesion.
- **PET/CT requested for assessment.**

**Technique:**

- For the aforementioned patient we have done a total body PET scan one hour after IV injection of 370 MBq of 18 F-FDG. MSCT was performed using GE Discovery IQ simultaneously and used for attenuation correction, anatomical localization and diagnosis. Max. variant of SUV; a Semi-quantitative analysis would be done for selected ROI.s and the normal threshold is **< 2.5.**
- **IV contrast was administrated.**
- **Hepatic reference activity:2.8**

***Report:***

***No previous PET-CT available for comparison.***

Head and Neck:

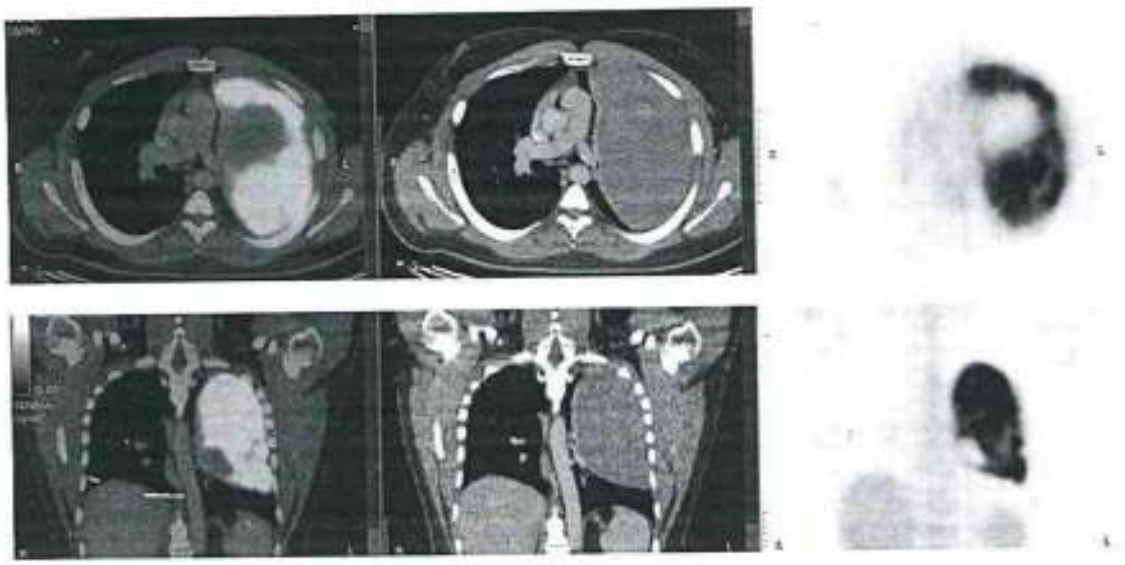
- **Left thyroid lobe hypodense lesion; measuring 1.8x1.4cm with SUVmax~2.1 for sonographic correlation.**
- There is no hypermetabolic cervical lymphadenopathy.
- Physiologic FDG uptake is seen in the oropharynx, salivary glands, and larynx.
- The brain shows uniform tracer distribution with NO hypermetabolic focal lesions.

Chest:

- **Metabolically active heterogeneous FDG avid left pleural based mass lesion with underlying lung collapse this lesion is in continuity with mediastinal based componant to the right; reaching 18.7x10.3x18.6cm at max axial and CC diameters respectively with SUVmax~14.4, likely neoplastic for histopathological assessment.**

# Imaging report

Pat. Name: Ahmed Karam Sayed Mohamed Amer
Procedure Name: PET - CT. NuclearDate: 15/08/2026



* There is no hypermetabolic mediastinal or axillary lymphadenopathy.
* No FDG avid lung nodules
* There are no active pericardial abnormalities.
* Physiologic FDG uptake is noted in the heart.

## Abdomen and Pelvis:

* There is no hypermetabolic abdominal or pelvic lymphadenopathy.
* No FDG avid hepatic focal lesions detected.
* The spleen and pancreas show normal FDG avidity.
* There are no active adrenal nodules.
* Physiologic FDG excretion is seen in the kidneys and bladder. Mal-rotated right kidney.

## Musculoskeletal:

* Normal FDG activity is seen in the axial skeleton. No focal active blastic or lytic lesions noted.

# Imaging report

Pat. Name: Ahmed Karam Sayed Mohamed Amer
Procedure Name: PET - CT. NuclearDate: 15/08/2026

***Conclusion***

***PET/CT study shows:***

- ***Large heterogeneous FDG avid left pleural neoplastic mass lesion with underlying lung collapse for histopathological assessment.***
- ***No other FDG avid lesions allover the rest of the surveyed body.***

Thank you for referral

***Alaa Elsaeed, MSc***
***Nuclear Medicine Specialist***
***NCI, Cairo University***

***Esraa Elkholy , MD.***
***Prof. of Nuclear Medicine***
***NCI, Cairo University***

For any inquiries regarding the findings in the report please contact us on

radreport@cairoscan.com.eg

كايرو سكان
للأشعة والتحليل
CAIRO SCAN
Radiology & LABS

# Imaging report

| | | | |
|---|---|---|---|
| Name | Mr/ احمد كرم سيد | Patient No. | 6-24719 |
| Branch | هليوبوليس | Request Date | 13/08/2026 11:28 AM |
| Lab No. | 626009547 | Sampling Date | 13/08/2026 11:43 AM |
| Age | 27Y Sex Male | Reviewed Date | 13/08/2026 03:35 PM |
| Ref. By Prof. Dr. | test doctor | Sample Type | Serum |

## Chemistry

| Test | Result | Unit | Reference Range |
|---|---|---|---|
| Uric acid | 5.7 | mg/dL. | ( 3.5 - 7.2 ) |

**Unit Consultant**
Prof. Dr. Azza El Khawaga

**Signature**
Dr. Heba Sadek

النقابة العامة للمحامين
مشروع الرعاية الصحية
للمحامين وأسرهم

# شهادة

تشهد النقابة العامة للمحامين بأن الأستاذ / احمد كرم سيد محمد عامر المحامي

رقم القيد / 598792

غير مشترك بمشروع العلاج بالنقابة العامة للمحامين ولم يتم الاستفادة منه لهذا العام 2026 .

وذلك

لتقديمها لأي جهة يرغب بها دون أدنى مسئولية على النقابة العامة للمحامين .

عضو المجلس

التوقيع /

التاريخ / 2026/8/26

النقابة العامة للمحامين
خطابات ٨
مشروع الرعاية الصحية
للمحامين وأسرهم
٢٠٢٦

صيدلية د. عادل الميري 25747903
مستشفيات صحة العقاد - الجزيرة Hotline: 15485
معامل ميترا METRA LABORATORIES دقة تستحق الثقة
المختبر 19014

٢٠٢٦/٠٩/٠٧ ١١:٢٧:٠٠
صندوق التأمين الاجتماعي للقطاع الحكومي
استعلام عام لنظام الحفظية التأمينية

منطقة : ٢٩ شرق القاهرة
مكتب : ٠٦ مكتب الهرم

الرقم القومي ..... : ٢٩٠١٠٣٠٠١٠٠٩٧٤
الرقم التأميني ..... : ٠٧٢٩٩٦٤٨٨
الاسم ..... : احمد كرم سيد
اسم الأب ..... : [illegible]
اسم الأم ..... : [illegible]
النوع ..... : ذكر
تاريخ الميلاد ..... : ١٩٩٠/١٠/٣٠
محافظة ..... : ٠١ القاهرة
قسم / مركز ..... : ٠٤ الدقي / الهرم

65227581/V150

** لا توجد بيانات تأمينية لهذا الشخص

الموقع الالكتروني : WWW.NOSI.GOV.EG
البريد الالكتروني : [illegible]

رقم الهاتف : [illegible]
فاكس : [illegible]

للرجوع للقائمة السابقة اضغط PF10 <==

٢٠٢٦/٠٩/٠٧ ١١:٢٧ صندوق التأمين الاجتماعي للقطاع الحكومي
استعلام عام لنظام الحفظية التأمينية

منطقة : ٢٩ شرق القاهرة
مكتب : ٠٦ مكتب الهرم
الرقم التأميني : ٠٧٢٩٩٦٤٨٨ احمد كرم سيد
الرقم القومي : ٢٩٠١٠٣٠٠١٠٠٩٧٤

١ - استعلام عن بيانات المدة الحالية
٢ - استعلام عن بيانات المدد
٣ - استعلام عن بيانات الاقامة
٤ - استعلام عن بيانات العجز
٥ - استعلام عن بيانات الاستطلاعات
٦ - الإحصائية الشهرية لبيانات الحفظية التأمينية
٧ - الاستعلامات الرقابية

ادخل رقم الاستعلام المطلوب ( ١ ) ثم ادخل < ENTER >
للرجوع للشاشة السابقة اضغط < PF10 >
لاتوجد بيانات تحفظية

GUSTAVE ROUSSY INTERNATIONAL EGYPTE

**Date Of Submission:** **Date Of MDT:** 09/01/2026 16:17:48

## Medical Report

| | | | |
|---|---|---|---|
| **Patient Name :** | احمد كرم سيد محمد | **Age :** | 36 Y |
| **Sex :** | ◉ Male ○ Female | **Comorbidity :** | HTN |
| **ID No. :** | 29010300100974 | **Telephone :** | 01097344413 |
| **Family History :** | 13544 | **Marital Status :** | ◉ Married ○ Divorced ○ Single |
| **Menopausal Status :** | 01024373738 | **Reason of MDT :** | Surgery |
| | | **MDT name::** | |

## Medical Report

**Diagnosis :** Lung mass

**Notes :**

**History:**
Ex smoker
Living in Elsalam
36 years old with chest symptoms. CXR done revealing left lung lesion
PET CT 15/8/2026: Metabolically active Left pleural based mass lesion with underlying lung collapse.
18 x 10 x 18 cmSUV 14.
For MDT

**Investigations:**

**Recommendations:**

**MDT DECISION:** For VATS biopsy

| Specialty | Surgery | Pathology | Radiology |
|---|---|---|---|

النقابة العامة للمحامين
مشروع الرعاية الصحية
للمحامين وأسرهم

# شهادة

تشهد النقابة العامة للمحامين بأن الأستاذ / احمد كرم سيد محمد عامر المحامي

رقم القيد / 598792

غير مشترك بمشروع العلاج بالنقابة العامة للمحامين ولم يتم الاستفادة منه لهذا العام 2026 .

وذلك

لتقديمها لأي جهة يرغب بها دون أدنى مسئولية على النقابة العامة للمحامين .

عضو المجلس

التوقيع /

التاريخ / 2026/8/26

النقابة العامة للمحامين
خطابات ٨
مشروع الرعاية الصحية
للمحامين وأسرهم
٢٠٢٦

صيدلية د. عادل الميري 25747903
مستشفيات صحة العقاد - الجزيرة Hotline: 15485
معامل ميترا METRA LABORATORIES دقة تستحق الثقة
المختبر 19014

٢٠٢٦/٠٩/٠٧ ١١:٢٧:٠٠
صندوق التأمين الاجتماعي للقطاع الحكومي
استعلام عام لنظام الحفظية التأمينية

منطقة : ٢٩ شرق القاهرة
مكتب : ٠٦ مكتب الهرم

الرقم القومي ..... : ٢٩٠١٠٣٠٠١٠٠٩٧٤
الرقم التأميني ..... : ٠٧٢٩٩٦٤٨٨
الاسم ..... : احمد كرم سيد
اسم الأب ..... : [illegible]
اسم الأم ..... : [illegible]
النوع ..... : ذكر
تاريخ الميلاد ..... : ١٩٩٠/١٠/٣٠
محافظة ..... : ٠١ القاهرة
قسم / مركز ..... : ٠٤ الدقي / الهرم

65227581/V150

** لا توجد بيانات تأمينية لهذا الشخص

الموقع الالكتروني : WWW.NOSI.GOV.EG
البريد الالكتروني : [illegible]

رقم الهاتف : [illegible]
فاكس : [illegible]

للرجوع للقائمة السابقة اضغط PF10 <==

٢٠٢٦/٠٩/٠٧ ١١:٢٧ صندوق التأمين الاجتماعي للقطاع الحكومي
استعلام عام لنظام الحفظية التأمينية

منطقة : ٢٩ شرق القاهرة
مكتب : ٠٦ مكتب الهرم
الرقم التأميني : ٠٧٢٩٩٦٤٨٨ احمد كرم سيد
الرقم القومي : ٢٩٠١٠٣٠٠١٠٠٩٧٤

١ - استعلام عن بيانات المدة الحالية
٢ - استعلام عن بيانات المدد
٣ - استعلام عن بيانات الاقامة
٤ - استعلام عن بيانات العجز
٥ - استعلام عن بيانات الاستطلاعات
٦ - الإحصائية الشهرية لبيانات الحفظية التأمينية
٧ - الاستعلامات الرقابية

ادخل رقم الاستعلام المطلوب ( ١ ) ثم ادخل < ENTER >
للرجوع للشاشة السابقة اضغط < PF10 >
لاتوجد بيانات تحفظية

GUSTAVE ROUSSY INTERNATIONAL EGYPTE

**Date Of Submission:** **Date Of MDT:** 09/01/2026 16:17:48

## Medical Report

| | | | |
|---|---|---|---|
| **Patient Name :** | احمد كرم سيد محمد | **Age :** | 36 Y |
| **Sex :** | ◉ Male ○ Female | **Comorbidity :** | HTN |
| **ID No. :** | 29010300100974 | **Telephone :** | 01097344413 |
| **Family History :** | 13544 | **Marital Status :** | ◉ Married ○ Divorced ○ Single |
| **Menopausal Status :** | 01024373738 | **Reason of MDT :** | Surgery |
| | | **MDT name::** | |

## Medical Report

**Diagnosis :** Lung mass

**Notes :**

**History:**
Ex smoker
Living in Elsalam
36 years old with chest symptoms. CXR done revealing left lung lesion
PET CT 15/8/2026: Metabolically active Left pleural based mass lesion with underlying lung collapse.
18 x 10 x 18 cmSUV 14.
For MDT

**Investigations:**

**Recommendations:**

**MDT DECISION:** For VATS biopsy

| Specialty | Surgery | Pathology | Radiology |
|---|---|---|---|

Dr.
**Elia Anis Ishak**
M. Sc. Ph. D. Pathology - Prof. of Pathology , Cairo University
Fellow, Armed Forces Institute of Pathology , USA
Member, United States Canadian Academy of Pathology

Dr.
**Shady Elia Anis**
M. Sc. MD Pathology , Ass. Prof. of Pathology , Cairo University
Fellow , Mass General Hospital , Harvard , USA
Member , United States Canadian Academy of Pathology

**Patient Name :** احمد كرم سيد
**Analysis ID :** 1101907
**Age :** 35 Y : 1 M : 6 D **Gender :** Male **Conf. Code :** 8939
**Referred By Prof. Dr. :**
**Clinical Diagnosis :** Left lung mass
**Nature of Specimen :** Biopsy
**Receiving Date :** 2026-10-06 **Patient ID :** 802543

# PATHOLOGY REPORT

## Gross :

Multiple fragmented grayish white tissue cores, measured up to 1.2 cm, totally submitted.

## Microscopic :

Sections examined from the specimen received revealed cores formed of monotonous spindle cells with oval tapered nuclei arranged in short fascicles.

## Diagnosis :

**Left lung mass, Biopsy, MALIGNANT SPINDLE CELL NEOPLASM.**
**- CASE FOR IMMUNOPHENOTYPING**

***Prof. Dr. Shady Elia Anis*** ***Prof. Dr. Elia Anis Ishak***

*This report is electronically signed , any abrasion or modification would render it void .*



عمارة رمسيس - بلوك أ - ميدان رمسيس - الدور السادس و السابع
تليفون : ٠١٢١٢٩٤٥١١٥ - ٠١٢٨٧٠٠٥٢١٧ - ٢٥٧٧٣٢٥٣ - ٢٥٧٩٠٩٣٥

Pathology Report
[[DOCTYPE:PATHOLOGY_REPORT]]