جوستاف روسي انترناشيونال - مصر (EPE) * **طلب علاج أول مرة / متردد**

إسم المريض رباعياً : حنان حسنى على حسن
المحافظة : الجيزه **الحي / المدينة :** الهرم **العنوان :** هرم
رقم البطاقة : 27606262300789 **رقم التليفون :** 01144791362 **تاريخ تسجيل الإستمارة :** 18-10-2026
العمر(تاريخ الميلاد) : 26-06-1976 **المهنة :** ربه منزل

الإقرار

أقر انا الموقع أدناه انني لا اتمتع باي نظام علاج مثل:-التأمين الصحي-القوات المسلحه-الشرطة-الهيئات-المؤسسات او اي نظام يتعارض مع نظام العلاج علي نفقة الدولة- وسوف اتحمل كافة نفقات العلاج في حالة ثبوت غير ذلك

الإخصائي الاجتماعي **المقر بما فيه**
التوقيع:(----------) **التوقيع:**(----------)

التشخيص الإكلينيكي : سرطان بالثدي (مبادرة)
نتائج الأبحاث : (مرفق)
التشخيص النهائي : سرطان بالثدي (مبادرة)
خطة العلاج : أبحاث أورام مزيد من الابحاث و الاشعات [7954] **قسم العلاج :** الاورام
التعليق على التشخيص : ----------

تقرير اللجنة الثلاثية المتخصصة

الاسم: د/محمد كيلاني **الوظيفة:** ---------- **التوقيع:** ----------
الاسم: د/ندى حسن **الوظيفة:** ---------- **التوقيع:** ----------
الاسم: د/نرمين رمضان **الوظيفة:** ---------- **التوقيع:** ----------

أطلعت اللجنة علي لائحة العلاج الخاصة بالمجالس وتلتزم جهة العلاج بلائحة المجالس الطبية.
كما تقر اللجنة بأن البيانات المدونة فى هذا النموذج صحيحة.

تعتمد صحة البيانات المرفقة
رئيس اللجنة و مدير المستشفي.

تتعهد المستشفى أن لا يتم تنفيذ القرار إلا بعد مراجعة الملف الطبي للمريض وإعادة مناظرة المريض بالمستشفي قبل الصرف.

أعضاء اللجنة

ا.د/ ---------- **ا.د/** ---------- **د/** ---------- **د/** ----------

قرار اللجنة

التشخيص النهائي : ----------
خطة العلاج : ----------
المستشفي : ----------**قسم :** ----------
جهة العلاج : ----------**نفقات :** ----------
ملاحظات : ----------

رئيس	مدير عام	ختم
المجلس الطبي المتخصص	مديرية الشئون الصحية	شعار الجمهورية

Name: حنان حسني علي حسن
National ID: 27606262300789

تقرير طبي

السيد

تحية طيبة وبعد,,

إيماء للطلب المقدم من	**بشأن تقرير طبي للمريض**
بقسم:	**رقم طبي:**

نتشرف بأن نوضح فيما يلي تقريرا عن حالته

تاريخ وساعة الدخول : -- --:-- yyyy-mm-dd	**تاريخ وساعة الخروج :** PM 01:17 05-07-2026

وبعد الكشف والفحوصات والمتابعة وجد انة

المريضة تعاني من ورم غير حميد بالثدى و تحتاج الي **Further investigations and imaging**

التاريخ : **05-07-2026**	**الوقت :** **-- --:--**
	الطبيب المعالج : د/شيماء لاشين



حنان
حسنى على حسن
٤فتحى البنان-رشاح ابوعوض -شوربجى
الهرم - الجيزه

٢ ٧٦ ٠٦ ٢٦ ٢٣ ٠٠٧ ٨٩

LB8325330



٢٧٦٠٦٢٦٢٣٠٠٧٨٩ ٢٠٢٥/٠٤
ربة منزل

انثى مسلمة متزوجة
رضا عاشور محمود غلى
١ البطاقة سارية حتى ٢٠٣٢/٠٤/٠٢

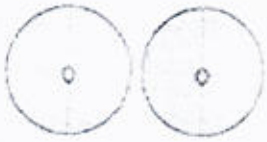


DMS
ابحاث وتحاليل
رايو
تدعيم

Presidential Program for Women's Health
Ministry of Health and Population

MDT form

A-Patient ID:
1- Name : ختان حستى على حسن
Sex: Female
3- Medical number: 83218449
Old Med : 2199-2024
2-ID numbers
Patient Age : 48 Y



Family history
Phone 01144791362
BMI
REASON OF MDT
marital status
NRS Score
GROUP
Date of MDT 10/12/2024
Co morbidity on eltroxin 100
Menopausal status
Initial STAGE

Clinical data

Breast Imaging :
rt UIQ parenchyma distortion with grouped microcalcification
BIRADS 4

Mets Workup :
few osseous lesion
no sizable pulmonary or hepatic deposits

BX	ER	PR	Her 2 Neu	SISH	Ki67
IDC	8/8	8/8	0		20-30

T	N	M
2	0	

Sonomammography

PATIENT HISTORY

pt received only 1 month zoladex and AI
ALL met work up revealed to be free
MRM: T 2 LN 2/7

MDT OUTCOME & PLAN

4 cycles TC (docetaxel-cyclophosphamide)
PORT
femara+LHRH for 5 years

SIGNATURE

MEDICAL ONCOLOGY		RADIOLOGY	
SURGERY		PATHOLOGY	
Psychiatric		Nutrition	

Name: حنان حسني علي حسن **MR. :** 3959	

Detailed Medical Report

السيد	

تحية طيبة وبعد,,

إيماء للطلب المقدم من		**بشأن تقرير طبي للمريض**	
بقسم:		**رقم طبي:**	

ننشرف بأن نوضح فيما يلي تقريرا عن حالته

تاريخ وساعة الدخول :		**تاريخ وساعة الخروج :**	

وبعد الكشف والفحوصات والمتابعة وجد انه

The patient was prescribed Arimidex and Zoladex, with a request to obtain the next two months' supply of Zoladex at the pharmacy.

The patient is currently on Arimidex-Zoladex, having received the regimen two weeks prior. She presented with multiple complaints including dyspnea on exertion of low effort, bilateral mild lower-extremity pitting edema, abdominal distention, and altered bowel habits. She is receiving treatment for hypothyroidism with Eltroxin 100 µg. The plan includes obtaining full laboratory studies (TSH, T3, T4, albumin, serum creatinine, and lipid profile), testing for Helicobacter pylori, performing an echocardiogram to exclude cardiac involvement, and arranging follow-up with endocrinology and gastroenterology.

The patient was noted to have hepatomegaly on abdominal ultrasound and a positive Helicobacter pylori test. The plan was to initiate triple therapy for H. pylori and to continue Zometa and Femara.

The patient continues on Zoladex and Femara with supportive care for the next three months; the next follow-up visit is scheduled for 6 October 2026.

تحريرا في ,

التاريخ :	19-09-2026	**الوقت :**	

الطبيب المعالج : مايكل جمال فوزى

يعتمد ,

Patient Name	: الاستاذه / حنان حسنى على حسن	Request No.	: 13005382
Patient No.	: 27606262300789	Request Date	: 09/11/2024
Path No.	: 4327/24	Verification Date	: 27/11/2024
Sex	: Female	Financial Category	: اورام دار السلام - نقابة الدولة
Age	: 48 Y	Department	: Out Patient
Referreing Doc	:	Registered by	: .marwa mohamed youss

Pathology Report

- Lateral and deep margins are free.
- Histologic response to therapy: Pathologic partial response.
- Additional pathologic findings: Microcalcifications and fibroadenosis.

3) Sentenil lymph node involvement: Positive (2/7) with no capsular invasion.

4) Completion mastectomy:

- Ductal carcinoma insitu, intermediate grade.
- Fibrocystic changes.
- Skin involvement: Free nipple and areola.
- Resection Margins: Free deep margin.

5) Accessory breast:

- Unremmarkable, free of malignancy.

Dagnosis:

Right breast cancer, completion mastectomy and sentenil lymph node biopsy specimens:

-Invasive duct carcinoma , grade II with extensive DCIS.
- Free nipple and areola.
- Free deep margin.
- Lymph nodes: Positive (2/7) with no capsular invasion.
- Pathologic partial responce.
-Stage : ypT2, N1a.
- RCB:3.842 , class: III.
- Accessory breast was unremmarkable, free of malignancy.

Prof.Gamal Abdelatty
Dr. Rofiada Abdallah

Verified by :

غرفة رقم (4) – الدور الاول – مبنى رقم (987) – كورنيش النيل – مصر القديمة – القاهرة – مصر
Room No. (4) - First Floor-Building No. 987- Nile Corniche - Misr El Qadema - Cairo, Egypt

Pathology Report
[[DOCTYPE:PATHOLOGY_REPORT]]

Patient Name	:الاستاذه / حنان حسني علي حسن	Request No.	: 13005382
Patient No.	: 27606262300789	Request Date	: 09/11/2024
Path No.	: 4327/24	Verification Date	: 27/11/2024
Sex	: Female	Financial Category	: اورام دار السلام - تغطية الدولة
Age	: 48 Y	Department	: Out Patient
Referreing Doc	:	Registered by	: .marwa mohamed youss

Pathology Report

from least deep margin.
5) accessory breast excision: A fibrofatty tissue piece measured 6.5x4.5x2.5 cm with covered skin ellipse measured 4.4x3 cm. Cut section was unremmarkable pathology.
• Frozen section:
- Both wide local excision margins are involved by DCIS with possibility of invasion.
- Superficial margin of second specimen is involved by invasive component.
- positive for microcalcifications.
- Positive nodes (1/3).

Microscopic examination:
1) First wide local excisionspecimen:
breast:
• Histological type:Ductal carcinoma insitu, intermediate grade.
- No evidence of invasion.
• Additional pathologic findings: Extensive fibroadenosis, sclerosing adenosis with usual ductal hyperplasia and microcalcifications.
• Resection Margins:
- Superior, lateral margins are positive for DCIS.
- Skin and rest of margins skin are free showing usual ductal hyperplasia.
2) Second wide local excision:
• Histological type:Invasive duct carcinoma.
• Grade (differentiation+ nuclear pleomorphism + mitosis): G II(3+2+1).
- Acutal tumor cellularity: 50%.
• Angioinvasion: Occasional.
• Ductal carcinoma in situ: Focal (20%).
• Resection Margins:
- Superior and superficial are positive invasive component.
- Inferior and medial margins are positive DCIS.

Verified by :

غرفة رقم (4) – الدور الأول – مبنى رقم (987) – كورنيش النيل – مصر القديمة – القاهرة – مصر
Room No. (4) - First Floor-Building No. 987- Nile Corniche - Misr El Qadema - Cairo, Egypt