جوستاف روسي انترناشيونال - مصر (EPE) *

طلب علاج أول مرة / متردد

إسم المريض رباعياً : سهام فهمى محمد زايد
المحافظة : الجيزه **الحي / المدينة :** سته اكتوبر **العنوان :** --
رقم البطاقة : 27505161700688 **رقم التليفون :** 01149695051 **تاريخ تسجيل الإستمارة :** 18-10-2026
العمر(تاريخ الميلاد) : 16-05-1975 **المهنة :** بدون عمل

الإقرار

أقر انا الموقع أدناه انني لا اتمتع باي نظام علاج مثل:-التأمين الصحي-القوات المسلحه-الشرطة-الهيئات-المؤسسات او اي نظام يتعارض مع نظام العلاج علي نفقة الدولة- وسوف اتحمل كافة نفقات العلاج في حالة ثبوت غير ذلك

الإخصائي الاجتماعي **المقر بما فيه**
التوقيع:(----------) **التوقيع:**(----------)

التشخيص الإكلينيكي : سرطان بالثدي (مبادرة)
نتائج الأبحاث : (مرفق)
التشخيص النهائي : سرطان بالثدي (مبادرة)
خطة العلاج : علاج مبادرة سرطان الثدي علاج تدعيمي وتلطيفي [6579] **قسم العلاج :** الاورام
التعليق على التشخيص : ----------

تقرير اللجنة الثلاثية المتخصصة

الاسم: د/محمد كيلاني **الوظيفة:** ---------- **التوقيع:** ----------
الاسم: د/ندى حسن **الوظيفة:** ---------- **التوقيع:** ----------
الاسم: د/نرمين رمضان **الوظيفة:** ---------- **التوقيع:** ----------

أطلعت اللجنة علي لائحة العلاج الخاصة بالمجالس وتلتزم جهة العلاج بلائحة المجالس الطبية.
كما تقر اللجنة بأن البيانات المدونة فى هذا النموذج صحيحة.

تعتمد صحة البيانات المرفقة
رئيس اللجنة و مدير المستشفي.

تتعهد المستشفى أن لا يتم تنفيذ القرار إلا بعد مراجعة الملف الطبي للمريض وإعادة مناظرة المريض بالمستشفي قبل الصرف.

أعضاء اللجنة

ا.د/ ---------- **ا.د/** ---------- **د/** ---------- **د/** ----------

قرار اللجنة

التشخيص النهائي : ----------
خطة العلاج : ----------
المستشفي : ----------**قسم :** ----------
جهة العلاج : ----------**نفقات :** ----------
ملاحظات : ----------

رئيس	مدير عام	ختم
المجلس الطبي المتخصص	مديرية الشئون الصحية	شعار الجمهورية

Name: سهام فهمى محمد زايد
National ID: 27505161700688

تقرير طبي

السيد

تحية طيبة وبعد,,

إيماء للطلب المقدم من	**بشأن تقرير طبي للمريض**
بقسم:	**رقم طبي:**

نتشرف بأن نوضح فيما يلي تقريرا عن حالته

تاريخ وساعة الدخول : -- --:-- yyyy-mm-dd	**تاريخ وساعة الخروج :** PM 01:17 05-07-2026

وبعد الكشف والفحوصات والمتابعة وجد انة

المريضة تعاني من ورم غير حميد بالثدى و تحتاج الي **Supportive and palliative Treatment**

التاريخ : **05-07-2026**	**الوقت :** **-- --:--**
	الطبيب المعالج : د/شيماء لاشين


٢٧٥٠٥١٦١٧٠٠٦٨٨
٢٠٢٢/٠٦
ربة منزل
أنثى
مسلمة
متزوجة
عصام محمد سليمان ابراهيم
البطاقة سارية حتى ٢٠٢٩/٠٦/٠٤
١


جمهورية مصر العربية
بطاقة تحقيق الشخصية
سهام
فهمى محمد زايد
٧أ اسكان الشباب الحى السادس
٦ اكتوبر ثان - الجيزه
٢٧٥٠٥١٦١٧٠٠٦٨٨
١٩٧٥/٠٥/١٦
JJ7756007

Presidential Initiative for Women's Health

Pathology Lab - Cairo University Hospitals

المبادرة الرئاسية لصحة المرأة - معمل الباثولوجي

مستشفيات جامعه القاهرة

PATHOLOGY REPORT

Name: سهام فهمي محمد زايد
Patient's I.D.: 27505161700688
Age: 50 Y.

Pathology Number: 106/2026
Specimen Received Data: 19 / 04 /2026
Date Report Issued: 26/ 06 /2026

Clinical data: Right breast UOQ mass, BIRADs 4c, with history of left conservative breast surgery.

Nature of the specimen: U.S. Guided Tru Cut Biopsy

GROSS EXAMINATION: Tissue core biopsy, totally submitted.

MICROSCOPIC EXAMINATION: Serial sections examined revealed cores of breast tissue, showing an invasive malignant tumor formed of groups, & tubules of moderately anaplastic epithelial cells. Surrounding desmoplastic stroma with 5% TILs was seen.

IMMUNOHISTOCHEMISTRY PROCEDURE: Sections from paraffin block were treated with antigen retrieval solution and then treated with monoclonal antibodies for estrogen, progesterone & Her-2/neu, (CONFIRM™ anti-Estrogen Receptor (ER) (SP1) Rabbit & CONFIRM™ anti-Progesterone Receptor (PR) (1E2), CONFIRM™ anti-HER-2/neu (4B5) Primary Antibody), and CONFIRM anti-Ki67 (30-9) Primary Antibody), using Ventana iView™ system. DAB was used as a chromogen and hematoxyiin as a counter stain.

IMMUNOHISTOCHEMISTRY RESULTS:
Examination of section treated for estrogen receptors revealed negative nuclear staining in tumor cells by chromogen (Score 0/8).
Examination of section treated for progesterone receptors revealed moderate positive nuclear staining in <1% of tumor cells by chromogen (Score 3/8).
Examination of section treated for Her-2/neu revealed negative membrane staining in tumor cells by chromogen (score 0).
Examination of section treated for Ki67 revealed positive nuclear stain in average of ±80% of tumor cells.

DIAGNOSIS Right Breast Mass, U.S. Guided Tru Cut Biopsy:

Invasive Duct Carcinoma, NST, Grade II.

- ***Negative*** **For Estrogen Receptors.**
- ***Negative*** **For Progesterone Receptors.**
- ***Negative*** **For Her-2/neu (Score 0).**
- **80% Ki-67 Proliferative index**

PROF. DR. SOMIA ABDEL LATIF
DR. PASSANT ESSAM SHIBEL

Name: سهام فهمى محمد زايد **MR. :** 11465	

Detailed Medical Report

السيد	

تحية طيبة وبعد,,

إيماء للطلب المقدم من		**بشأن تقرير طبي للمريض**	
بقسم:		**رقم طبي:**	

ننشرف بأن نوضح فيما يلي تقريرا عن حالته

تاريخ وساعة الدخول :		**تاريخ وساعة الخروج :**	

وبعد الكشف والفحوصات والمتابعة وجد انه

For bone scan and MDT consultation to start NACT Keynote 522 protocol.

Bone scan: free for evaluation of BSM at surgery clinic – clipping and then to start NACT + IO.

53 y postmenopausal bilateral metachronous breast cancer (history of left BCS in 2014 triple positive rec adj chth anthracyclines taxanes herceptin port tamoxifen) (((((BRCA2 mutant) post-RT breast cancer CT1 N1 MO IDC 2 triple-ve Ki 80% (biopsy RT breast 4/2026) clips inserted CTS bulky left adrenal gland BS free EF 62% 18/5/2026 on exam RT UOQ mass 1.5 × 2 no ax LN felt for W1 Taxol 160 Carbopl AUC 2 neoadj (WT 88 HT 175 SA 2).

MDT weeklt TC and Keytruda 2 AC (cumulative dose) with Keytruda.

For week 2 TC + C1 Keytruda, next week (W3) pharmacy.

Pharmacy Visit Wt: 88, Ht: 175, BSA: 2, AdBwt: 74.8 for C2 W2 Taxol 160 + Carboplatin AUC 2 Labs 25/8 ... accepted.

Pharmacy Visit Wt: 88, Ht: 175, BSA: 2, AdBwt: 74.8 for C2 W3 Taxol 160 + Carboplatin AUC 2 Labs CBC 2/9 ... accepted 25/8 ... accepted.

The patient has completed 2 cycles of the regimen, including week 1, week 2, and week 3 of cycle 2.

تحريرا في ,

التاريخ :	**20-09-2026**	**الوقت :**	

الطبيب المعالج : dina makram

يعتمد ,

مبادرة رئيس الجمهورية لدعم صحة المرأة المصرية

06/10/2026

MDT FORM

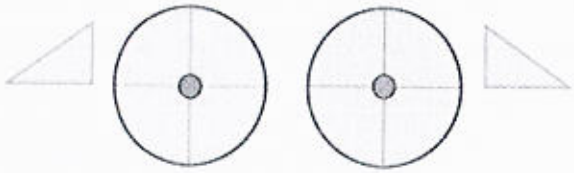
Name:	سهير فهمي محمد رزق	**MRN:**	11465
Age:	51 Y	**ID:**	27505161700588
Menopausal Sta	Postmenopausal	**Phone:**	
NRS SCORE:		**Marital Status:**	married
BMI:		**Family History:**	+ve (mother breast ca)
CO Morbidity:	-ve	**Reason Of MDT:**	New case

Clinical Data:

BX: IDC GII

ER: -ve **PR:** -ve **HER2:** -ve **KI67:** 80%

R L



TNM

Sonomammography:
Rt 10 O'clock mass 1.7 x 1.3 cm with pathological AxLNs.

Mets Workup:
CT CAP free

History:
The condition started in 2014 when pt was diagnosed with Lt breast IDC GII...underwent up/front Lt BCS pT3 N2 5/19 M0, ER8/8 PR3/8 Her2 2+ FISH amp...received adjuvant AC/Taxol + Herceptin and PORT.. adjuvant ET x 5 yrs...follow-up.
In 3/2026, pt presented with a Rt breast mass, mammosnography & biopsy revealed IDC GII TNBC ..referred for further management.

Recommendations:
1.Bone scan
2.BRCA testing
3.New bilateral mammosonography
4.Portacath insertion then consider Keynote 522 protocol.

MDT Outcome & Plan

SIGNATURE

MEDICAL ONCOLOGY	SURGERY	RADIOLOGY	PATHOLOGY	Nutrition	Psychiatric

