جوستاف روسي انترناشيونال - مصر (EPE) * **طلب علاج أول مرة / متردد**

إسم المريض رباعياً : نجوي سعد محمد الشناوي
المحافظة : القاهره **الحي / المدينة :** الساحل **العنوان :** فيكتويا
رقم البطاقة : 26304170103006 **رقم التليفون :** 01224777753 **تاريخ تسجيل الإستمارة :** 18-10-2026
العمر(تاريخ الميلاد) : 17-04-1963 **المهنة :** ربه منزل

الإقرار

أقر انا الموقع أدناه انني لا اتمتع باي نظام علاج مثل:-التأمين الصحي-القوات المسلحه-الشرطة-الهيئات-المؤسسات او اي نظام يتعارض مع نظام العلاج علي نفقة الدولة- وسوف اتحمل كافة نفقات العلاج في حالة ثبوت غير ذلك

الإخصائي الاجتماعي **المقر بما فيه**
التوقيع:(----------) **التوقيع:**(----------)

التشخيص الإكلينيكي : سرطان بالثدي (مبادرة)
نتائج الأبحاث : (مرفق)
التشخيص النهائي : سرطان بالثدي (مبادرة)
خطة العلاج : أبحاث أورام ماموجرام وسونار علي الثديين [10888] **قسم العلاج :** الاورام
التعليق على التشخيص : ----------

تقرير اللجنة الثلاثية المتخصصة

الاسم: د/محمد كيلاني **الوظيفة:** ---------- **التوقيع:** ----------
الاسم: د/ندى حسن **الوظيفة:** ---------- **التوقيع:** ----------
الاسم: د/نرمين رمضان **الوظيفة:** ---------- **التوقيع:** ----------

أطلعت اللجنة علي لائحة العلاج الخاصة بالمجالس وتلتزم جهة العلاج بلائحة المجالس الطبية.
كما تقر اللجنة بأن البيانات المدونة فى هذا النموذج صحيحة.

تعتمد صحة البيانات المرفقة
رئيس اللجنة و مدير المستشفي.

تتعهد المستشفى أن لا يتم تنفيذ القرار إلا بعد مراجعة الملف الطبي للمريض وإعادة مناظرة المريض بالمستشفي قبل الصرف.

أعضاء اللجنة

ا.د/ ---------- **ا.د/** ---------- **د/** ---------- **د/** ----------

قرار اللجنة

التشخيص النهائي : ----------
خطة العلاج : ----------
المستشفي : ----------**قسم :** ----------
جهة العلاج : ----------**نفقات :** ----------
ملاحظات : ----------

رئيس	مدير عام	ختم
المجلس الطبي المتخصص	مديرية الشئون الصحية	شعار الجمهورية

Name: نجوي سعد محمد الشناوي
National ID: 26304170103006

GUSTAVE ROUSSY INTERNATIONAL EGYPT

تقرير طبي

السيد

تحية طيبة وبعد,,

إيماء للطلب المقدم من	بشأن تقرير طبي للمريض
بقسم:	رقم طبي:

نتشرف بأن نوضح فيما يلي تقريرا عن حالته

تاريخ وساعة الدخول : -- --:-- yyyy-mm-dd	تاريخ وساعة الخروج : PM 01:17 05-07-2026

وبعد الكشف والفحوصات والمتابعة وجد انة

المريضة تعاني من ورم غير حميد بالثدى و تحتاج الي Bilateral mammogram and breast ultrasound

التاريخ : 05-07-2026	الوقت : -- --:--
	الطبيب المعالج : د/شيماء لاشين

جمهورية مصر العربية
بطاقة تحقيق الشخصية



نجوى
سعد محمد الشناوى
١ ش مسجدالرحمن-منشية البكارى
الهرم - الجيزه

٢٩٦٣/٠

٢٦٣٠٤١٧٠١٠٣٠٠٦

LJ2634357

National ID – Front
[[DOCTYPE:ID_FRONT]]

[[DOCTYPE:ID_BACK]]
National ID – Back



Name: نجوي سعد محمد شناوي	
MR. : 4036	

Detailed Medical Report

السيد	

تحية طيبة وبعد,,

إيماء للطلب المقدم من		**بشأن تقرير طبي للمريض**	
بقسم:		**رقم طبي:**	

ننشرف بأن نوضح فيما يلي تقريرا عن حالته

تاريخ وساعة الدخول :		**تاريخ وساعة الخروج :**	

وبعد الكشف والفحوصات والمتابعة وجد انه

The patient is a 63-year-old individual with a past medical history significant for left breast cancer, invasive mixed ductal and lobular carcinoma, grade 2, estrogen receptor 8/8 positive, progesterone receptor 7/8 positive, HER2 negative. The patient underwent wide local excision at an outside hospital without axillary staging, classified as T1c, followed by left skin-sparing mastectomy with axillary lymph node dissection in December 2023. Pathology revealed invasive ductal carcinoma and invasive lobular carcinoma with negative margins and 16 of 18 lymph nodes positive (N3a). The patient subsequently received adjuvant chemotherapy consisting of four cycles of doxorubicin and cyclophosphamide (4 AC) followed by four cycles of paclitaxel (4 T), then completed radiation therapy. She has been maintained on an aromatase inhibitor (Arimidex) since the completion of radiation, with the current prescription covering today and the next three months. The patient has completed four cycles of AC and four cycles of T as part of her adjuvant regimen.

The patient continues on Arimidex today as part of a three-month supply.

تحريرا في ,

التاريخ :	20-09-2026	**الوقت :**	
الطبيب المعالج :	علياء احمد أبو النصر شهاب الدين		

يعتمد ,

Patient Name	: الآنسة / نجوى سعد محمد الشناوى	Request No.	: 13008844
Patient No.	: 26304170103006	Request Date	: 05/12/2023
Path No.	: 4322/23	Verification Date	: 20/12/2023
Sex	: Female	Financial Category	: اورام دار السلام - نفقة الدولة
Age	: 60 Y	Department	: Out Patient
Referreing Doc :		Registered by	: .marwa mohamed youss

Pathology Report

Clinical Data:
Left breast cancer , history of WLE of left brast cancer (outside the hospital)

Nature of the specimen:
Left SM & Lt SLN biopsy & Left ALND

Gross Examination:
- Procedure: Left simple mastectomy specimen measured 27x19x3 cm with covering skin ellipse measured 22x14 cm .
- Tumor extent : A greyish white granular mass
- Size: 4x3.5x2.5 cm
- Skin involvement: Nipple & areola were unremarkable grossly
- Distance from margins: 1 cm away from deep margin
- Lymph nodes number and size: ALND:Fibrofatty tissue piece measured 8 x6 x2 cm enclosing 12 SLNs up to 1.5 x0.5 cm .,SLNB:fibrofatty tissue piece 4.5x3.5x1 cm entangling 4 nodules
- Frozen section: Positive SLNs (4/4)

Microscopic examination:
- Histological type: Invasive duct carcinoma
- Grade (differentiation+ nuclear pleomorphism + mitosis):
Grade II (3+2+1)
- Angioinvasion: No
- Ductal carcinoma in situ: No
- Skin involvement: Free nipple and areola
- Lymph node involvement:SLNB:Positive (4/4) , Positive ALNs (12/14)=Total nodal count (16/18)
- Resection Margins: Free margins

Verified by :
Dr.Marwa mahmoud

غرفة رقم (4) – الدور الأول – مبنى رقم (987) – كورنيش النيل – مصر القديمة – القاهرة – مصر
Room No. (4) - First Floor-Building No. 987- Nile Corniche - Misr El Qadema - Cairo, Egypt

Pathology Report
[[DOCTYPE:PATHOLOGY_REPORT]]

Patient Name	: الأستاذه / نجوى صفت محمد الشناوى	Request No.	: 13008844
Patient No.	: 26304170103006	Request Date	: 05/12/2023
Path No.	: 4322/23	Verification Date	: 20/12/2023
Sex	: Female	Financial Category	: اورام دار السلام - نفقة الدولة
Age	: 60 Y	Department	: Out Patient
Referreing Doc :		Registered by	: .marwa mohamed youss

Pathology Report

Diagnosis:
Left Simple Mastectomy & Left ALN biopsy :
Invasive mixed duct& lobular carcinoma grade II
- Free margins
- Free nipple and areola
- Positive LNs (16/18)
- Stage : ypTx , ypN3

Signature

Prof. Dr. Gamal Abdelatty
Dr.Marwa Mahmoud

Verified by :
Dr.Marwa mahmoud

غرفة رقم (4) - الدور الاول - مبنى رقم (987) - كورنيش النيل - مصر القديمة - القاهرة - مصر
Room No. (4) - First Floor-Building No. 987- Nile Corniche - Misr El Qadema - Cairo, Egypt

Pathology Report
[[DOCTYPE:PATHOLOGY_REPORT]]

Patient Name	: نجوى سيد محمد الفقاري	Request No.	: 13001095
Patient No	: 283041170103006	Request Date	: 01/10/2023
Lab No.	: SR-1142/23	Verification Date	: 01/11/2023
Sex	: Female	Financial Category	: تغطية الدولة - التأمين الصحي
Age	: 60 Y	Department	: Out Patient
Referring Doc.	:	IHC No.	:
		Registered by	: Ali mostafa

IMMUNOHISTOCHEMISTRY REPORT

Clinical Data: Left breast mass.
Nature of Specimen: Slide revision

Technique:
Sections were prepared from the paraffin block, processed in Bench Mark ULTRA machine (Ventana) stained by rabbit monoclonal antibodies using Ultraview HRP DAB as chromogen and hematoxylin as counter-stain. The sections were treated against: ER clone (1E2), PR clone (SP1), Her2 clone (4B5) and Ki67 clone (30-9).

Results:
PT (Positive control showed appropriate reactivity):
ER: Strong nuclear reaction in 90% of tumor cells (Allred score 8/8).
PR: Strong nuclear reaction in 80% tumor cells (Allred score 8/8).
Her2: No membrane reaction in tumor cells (score 0).
Ki67: 5% nuclear reaction of tumor cells.

Conclusion:
Lt breast cancer, slide revision:
Invasive duct carcinoma, Grade II, with major DCIS.
IT:
ER: Positive (score 8/8).
PR: Positive (score 8/8).
Her2: Negative (score 0).
Ki67: Positive in 5% of tumor cells.

Signature

Verified by :
Dr.Reba Hasan

غرفة رقم (4) – الدور الأول – مبنى رقم (987) - كورنيش النيل – مصر القديمة – القاهرة - مصر
Room No.(4) - First Floor-Building No. 987- Nile Corniche - Misr El Qadema - Cairo, Egypt

Immunohistochemistry
[[DOCTYPE:IHC]]

Patient Name	: الاسكاء / نجوى سعد محمد الشناوى		
Patient No.	: 263041701030O6	Request No.	: 13008844
Path No.	: 4322/23	Request Date	: 05/12/2023
Sex	: Female	Verification Date	: 20/12/2023
Age	: 60 Y	Financial Category	: اورام دار السلام - فئة الدولة
Referreing Doc :		Department	: Out Patient
		Registered by	: .marwa mohamed youss

Pathology Report

Diagnosis:
Left Simple Mastectomy & Left ALN biopsy :
Invasive mixed duct& lobular carcinoma grade II
- Free margins
- Free nipple and areola
- Positive LNs (16/18)
- Stage : ypTx , ypN3

Signature

Prof. Dr. Gamal Abdelatty
Dr.Marwa Mahmoud

Verified by :
Dr.Marwa mahmoud

غرفة رقم (4) - الدور الاول - مبنى رقم (987) - كورنيش النيل - مصر القديمة - القاهرة - مصر
Room No. (4) - First Floor-Building No. 987- Nile Corniche - Misr El Qadema - Cairo, Egypt

Pathology Report
[[DOCTYPE:PATHOLOGY_REPORT]]

Name : Nagwa Saad Mohamed Al Shennawy
Branch : Rofida
Ref.Physician: Hassan Metwally

Date : 2023-12-30
Medical No. : 110604812

NAGWA SAAD MOHAMMED

Whole Body F18- FDG PET/CT study

Clinical history:-

60-year-old female patient known case of left mastectomy and referred for PET CT evaluation.

Procedure:

- **Radiopharmaceutical:** 18F FDG, 7 mCi I.V.
- **Blood glucose level at time of 18F-FDG injection:** 94 mg/dL .
- **Time from 18F-FDG injection to scan:** 60 min
- **Technique :**MDCT diagnostic examination was taken for attenuation correction anatomic localization followed by PET images from the skull vault to the mid thigh were obtained.
- Images of CT and corresponding functional PET images are taken in axial, coronal and sagittal planes.
- **Patient's height: 160 cm weight: 110 kg** patient's
- **SUV average of reference hepatic activity=3.5.**
- **Measurements are correlated to body weight.**



PET/CT FINDINGS:-

Head and Neck:

- No metabolically active cervical or supra-clavicular LNs noted.
- The brain exhibited normal FDG bio-distribution
- Physiologic FDG uptake is seen in the oropharynx, salivary glands, and larynx.
- Normal thyroid gland FDG uptake with no focal lesions.

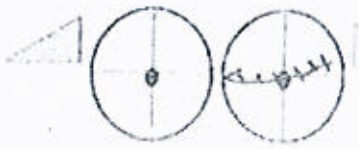
Mammogram
[[DOCTYPE:MAMMOGRAM]]

Presidential Program for Women's Health
Ministry of Health and Population

البرنامج الرئاسي لصحة المرأة
وزارة الصحة والسكان

MDT form

A-Patient ID:
1- Name : نجوى سعد محمد الفقاوى
Sex: Male
3- Medical number: 83171291
Old Med : 4165-2023
2-ID number: 26301170107016
Patient Age : 61 Y



Family history		Phone	01028503004	BMI		REASON OF MDT	
marital status		NRS Score		GROUP	C	Date of MDT	01/01/2024
Co morbidity		Menopausal status		Initial STAGE			

Clinical data

Breast Imaging :
INITIAL MAMMO LIQ LESION

Mets Workup :

BX	ER	PR	Her 2 Neu	SISH	KI67
IDC	8/8	7/8	0		5
			-Ve		

T	N	M
1	NOT DONE	0

Ipsilateral mammography

PATIENT HISTORY
lt breast cancr
WLE done outside the hospital, NO AXILLARY EVALUATION
last MDT11/11:FOR NEW US NLT AXILLA , CESM (LOBULAR) START AI UNTIL REMDT
CESM: 2 SUSPICIOS LESIONS AT 3-4 OCLOCK WITH INDETERMINATE AXILLARY LNS
LT MMM:free margins
free nipple areola 16/10
HX of WLE (outside the hospital)

MDT OUTCOME & PLAN

For adj chemo ACx4 then Taxotere x 4 then PORT and adj AI

SIGNATURE

MEDICAL ONCOLOGY	MEDICAL ONCOLOGY	RADIOLOGY	RADIOLOGY
SURGERY	SURGERY	PATHOLOGY	PATHOLOGY
Psychiatric	Psychiatric	Nutrition	Nutrition

about blank



National ID – Front
[[DOCTYPE:ID_FRONT]]



National ID – Back
[[DOCTYPE:ID_BACK]]