جوستاف روسي انترناشيونال - مصر (EPE) *

طلب علاج أول مرة / متردد

إسم المريض رباعياً : شادية عرفة عبدالقادر مهدى
المحافظة : الوادي الجديد **الحي / المدينة :** الواحات **العنوان :** القصر
رقم البطاقة : 27601113200044 **رقم التليفون :** 01271689907 **تاريخ تسجيل الإستمارة :** 18-10-2026
العمر(تاريخ الميلاد) : 11-01-1976 **المهنة :** بدون عمل

الإقرار

أقر انا الموقع أدناه انني لا اتمتع باي نظام علاج مثل:-التأمين الصحي-القوات المسلحه-الشرطة-الهيئات-المؤسسات او اي نظام يتعارض مع نظام العلاج علي نفقة الدولة- وسوف اتحمل كافة نفقات العلاج في حالة ثبوت غير ذلك

الإخصائي الاجتماعي **المقر بما فيه**
التوقيع:(----------) **التوقيع:**(----------)

التشخيص الإكلينيكي : سرطان بالخلايا البلازميه
نتائج الأبحاث : (مرفق)
التشخيص النهائي : سرطان بالخلايا البلازميه
خطة العلاج : أورام كيماوي علاج تدعيمي وتلطيفي ونقل دم ومشتقاته [13491] **قسم العلاج :** الاورام
التعليق على التشخيص : ----------

تقرير اللجنة الثلاثية المتخصصة

الاسم: د/محمد كيلاني **الوظيفة:** ---------- **التوقيع:** ----------
الاسم: د/ندى حسن **الوظيفة:** ---------- **التوقيع:** ----------
الاسم: د/نرمين رمضان **الوظيفة:** ---------- **التوقيع:** ----------

أطلعت اللجنة علي لائحة العلاج الخاصة بالمجالس وتلتزم جهة العلاج بلائحة المجالس الطبية.
كما تقر اللجنة بأن البيانات المدونة فى هذا النموذج صحيحة.

تعتمد صحة البيانات المرفقة
رئيس اللجنة و مدير المستشفي.

تتعهد المستشفى أن لا يتم تنفيذ القرار إلا بعد مراجعة الملف الطبي للمريض وإعادة مناظرة المريض بالمستشفي قبل الصرف.

أعضاء اللجنة

ا.د/ ---------- **ا.د/** ---------- **د/** ---------- **د/** ----------

قرار اللجنة

التشخيص النهائي : ----------
خطة العلاج : ----------
المستشفي : ----------**قسم :** ----------
جهة العلاج : ----------**نفقات :** ----------
ملاحظات : ----------

رئيس	مدير عام	ختم
المجلس الطبي المتخصص	مديرية الشئون الصحية	شعار الجمهورية

Name: شادية عرفة عبدالقادر مهدى
National ID: 27601113200044

تقرير طبي

السيد

تحية طيبة وبعد,,

إيماء للطلب المقدم من	بشأن تقرير طبي للمريض
بقسم:	رقم طبي:

نتشرف بأن نوضح فيما يلي تقريرا عن حالته

تاريخ وساعة الدخول : -- --:-- yyyy-mm-dd	تاريخ وساعة الخروج : PM 01:17 05-07-2026

وبعد الكشف والفحوصات والمتابعة وجد انة

A patient of plasma cell cancer for Supportive and palliative treatment

التاريخ : 05-07-2026	الوقت : -- --:--
	الطبيب المعالج : د/شيماء لاشين





National ID - Front & Back
[[DOCTYPE:ID_FRONT_BACK]]

Patient Name	الحاجة / شاديه عرفه عبدالقادر مهدي	Visit No.	2-41844
Age / Gender	Female - 49 Y	Registered Date	2026-04-13 12:21 PM
Referred By	ا.د	Reporting Date	2026-04-13 11:05 PM

CHEMISTRY LAB REPORT

TEST NAME	RESULT	UNIT	REFERENCE . RANGE
Electrolytes			
• Calcium Ionized (Ca++)	1.1	mmol/L	1.1 - 1.4
• Calcium-Total (Ca)	8.6	mg/dL	8.6 - 10.3

Lab Test
SCAN FOR FACEBOOK
[[DOCTYPE LAB TEST]]

Name: شادية عرفة عبدالقادر مهدي **MR. :** 10392	

Detailed Medical Report

السيد	

تحية طيبة وبعد,,

إيماء للطلب المقدم من		**بشأن تقرير طبي للمريض**	
بقسم:		**رقم طبي:**	

ننشرف بأن نوضح فيما يلي تقريرا عن حالتها

تاريخ وساعة الدخول :		**تاريخ وساعة الخروج :**	

وبعد الكشف والفحوصات والمتابعة وجد انها

The patient has relapsed multiple myeloma post–autologous bone marrow transplant performed in March 2024, with disease progression while on immunomodulatory maintenance therapy. Laboratory evaluation shows hemoglobin 9 g/dL, total leukocyte count 4.6 ×10⁹/L, and platelets 88 ×10⁹/L. Bone marrow aspirate reveals 60 % plasma cells, and serum protein electrophoresis demonstrates an M-protein band of 2.3 g/dL. The plan is to initiate VCD chemotherapy today.

Clinical pharmacy note indicates that for the first cycle of VCD, cyclophosphamide (Cy) will be administered at 1.5 g, bortezomib (Velcade) at 1.3 mg/m² (dose rounded to 1.95 mg for the current administration), and dexamethasone intravenously, due to unavailability of methylenebis-acrylamide.

For the VCD administration today, repeat laboratory studies show hemoglobin 9.1 g/dL, total leukocyte count 5.24 ×10⁹/L, and platelets 108 ×10⁹/L with normal chemistry values.

تحريرا في ,

التاريخ :	19-09-2026	**الوقت :**	

الطبيب المعالج : hager shahin

يعتمد ,

Ministry of health & population
The secretarial of specialized medical centers
Dar Al salam cancer hospital
clinical pathology Lab.

مستشفى اورام دار السلام

وزارة الصحة والسكان
أمانة المراكز الطبية المتخصصة
مستشفى أورام دار السلام
إدارة معمل الباثولوجيا

Patient Name	: الأستاذه / شاديه عرفه عبدالقادر مهدى	Request No.	: 13007847
Patient No.	: 4725-2023	Request Date	: 09/01/2024
Path No.	:	Verification Date	: 18/01/2024
Sex	: Female	Financial Category	: اورام دار السلام - نفقة الدولة
Age	: 47 Y	Department	: Out Patient
Referreing Doc	:	Registered by	: Hanan Hasanen

Bone Marrow Report

Differential count :

Normoblast	:	31
Blast	:	-
Promyelocyte	:	15
Meylocyte	:	5
Juvenile	:	7
Staph	:	7
Segmented	:	10
Lymphocytes	:	17
Monocytes	:	-
Eosinophils	:	2
Basophils	:	1
Plasma Cells	:	6

Comment:
Normocellular marrow
Erythroid reaction with mild dysplasia
Normal granulopoiesis in count with dysplasia
Normal megs & normal marrow platelets
6% plasma cell
Conclusion
Referred patient as MM,Normocellular marrow , case show 6% plasma cell for correlation with BMB7 myeloma work up

DR. Naglaa Mostafa
Prof. of Hematopathology
Dr.Hend abd elhady
Consultant of Hematopathology
National Cancer Institute
Cairo University

Verified by :

فاكس / 25311121 25311128 - ت/ 25311125 937 كورنيش النيل الملك الصالح

Bone Marrow Aspiration
[[DOCTYPE:BONE_MARROW_ASPIRATION]]

Patient Name	: الأستاذه / شاديه عرفه عبدالقادر مهدى	Request No.	: 13007866
Patient No.	: 27601113200044	Request Date	: 09/01/2024
Path No.	: 122/24	Verification Date	: 23/01/2024
Sex	: Female	Financial Category	: اورام دار السلام - نفقة الدولة
Age	: 47 Y	Department	: Out Patient
Referreing Doc	:	Registered by	: Ali mostafa

Pathology Report

Clinical Data:
Multiple myeloma.

Nature of the specimen: bone marrow biopsy.

Gross Examination:
•1 bony hemorrhagic core measured 1cm long with multiple fragments measured collectively 0.6x0.6 cm, totally submitted.

Microscopic examination:
• Adequate: yes.
• Cellularity: Hypocellular.
• Myeloid/erythroid ratio: Reduced (2:1).
• Atypical cells infiltration: No.
• Fibrosis: No.
IPT:
CD138: Positive in very few scattered cells < 1%.
CD56: Positive in rare occasional cells.

Diagnosis:
Multiple myeloma; Bone marrow biopsy:
• Hypocellular marrow, negative for malignant infiltrate.

Prof. Iman Gouda.
Dr. Menna Nabil.

Verified by :
DR.Menna Nabil

غرفة رقم (٤) – الدور الأول – مبنى رقم (987) – كورنيش النيل – مصر القديمة – القاهرة – مصر
Room No. (4) - First Floor-Building No. 987- Nile Corniche - Misr El Qadema - Cairo, Egypt

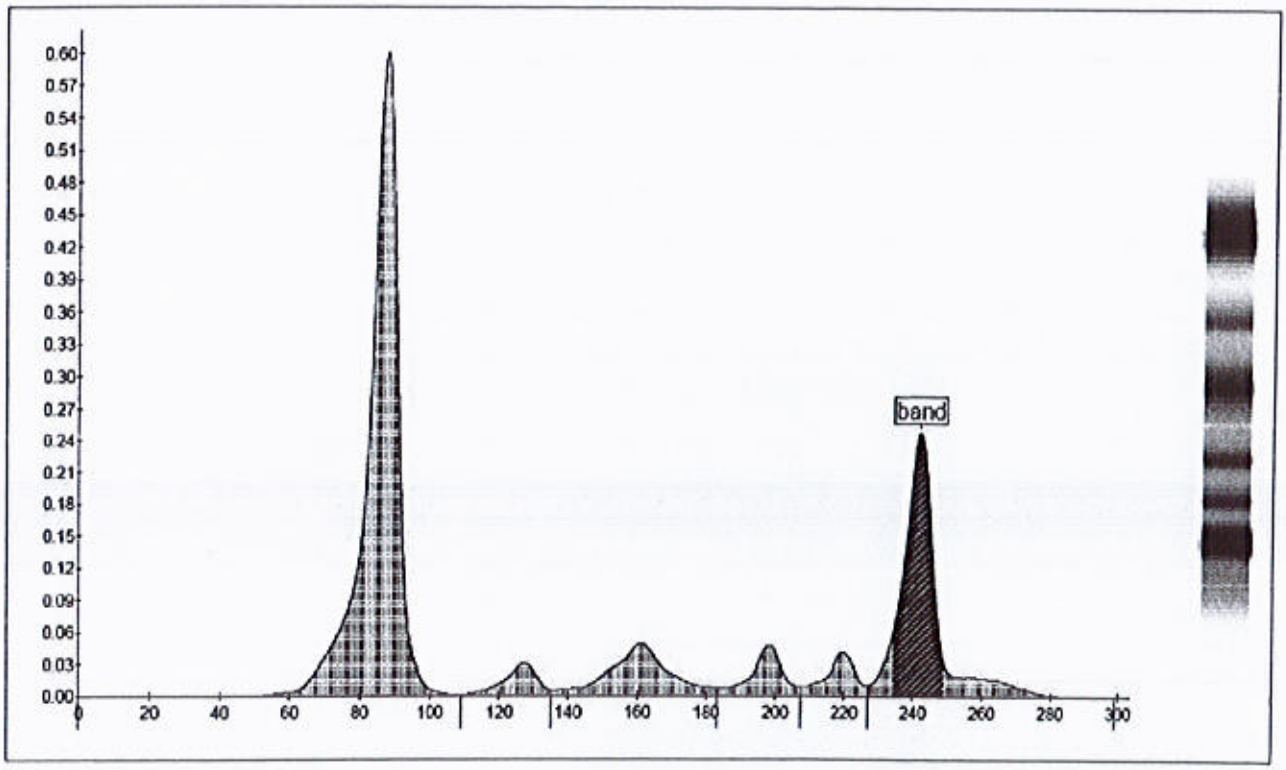
Pathology Report
[[DOCTYPE:PATHOLOGY_REPORT]]

نحو صحة أفضل
FOR BETTER HEALTH

معامل الفيروز

Patient Name	الحاجة/شاديه عرفه عبدالقادر مهدي	Visit No.	2-41740
Age / Gender	Female - 49 Y	Registered Date	2026-04-09 01:57 PM
Referred By	ا.د رافت محمد عبد الفتاح	Reporting Date	2026-04-11 04:39 PM

SERUM PROTEIN CAPILLARY ELECTROPHORESIS



Albumin	3.8	g/dL	**(N. 3.5 - 5.4)**
Alpha 1 - Globulin	0.29	g/dL	**(N. 0.1 - 0.35)**
Alpha 2 - Globulin	0.71	g/dL	**(N. 0.6 - 1.0)**
Beta 1 - Globulin	0.34	g/dL	**(N. 0.34 - 0.52)**
Beta 2 - Globulin	0.29	g/dL	**(N. 0.23 - 0.47)**
Gamma - Globulin	1.77	g/dL	**(N. 0.6 - 1.6)**

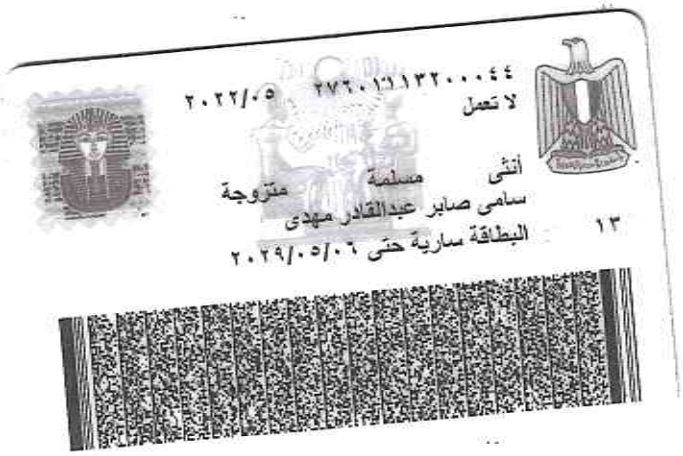
Remarks:

-Serum protein analysis by capillary electrophoresis shows increase in gamma globulin fraction with a band observed within of concentration (1.41) gm/dl; suggesting monoclonal gammopathy for clinical correlation.
-The case is recommended for serum immunofixation for confirmation.

01000 48 10 47
alfayrouzlab@gmail.com
SCAN FOR FACEBOOK
Breast Biopsy
[[DOCTYPE]]BREAST_BIOPSY

[[DOCTYPE:ID_FRONT_BACK]]
National ID – Front & Back





[[DOCTYPE:BONE_MARROW_ASPIRATION]]
Bone Marrow Aspiration

Patient Name	**: شاديه عرفه عبد القادر**	**Patient Id**	**: 25407**
Patient Info.	**: Female 50Y**	**VisitId**	**: 345329**
Department	**: Out Patient**	**Collection Date**	**: 01/08/2026 12:06:18**
Profile NO.	**: 4725-2023**	**Reporting Date**	**: 10/08/2026 08:34:45**

Bone Marrow Biopsy

Clinical Data :

Referred patient as myeloma follow up post auto BMT.

Peripheral blood comment :

Normal TLC, anemia, Thrombocytopenia

Bone marrow aspiration comment :

Normocellular for age, 60% plasma cells.

Nature of specimen :

Bone marrow biopsy

Gross Examination :

two BMB cores from R/PSIS, 0.3,0.7 cm, unilateral

Technique :

Sections were prepared from paraffin block, processed in Bench Mark ultra-machine (Ventara), and stained with rabbit monoclonal antibodies using ultra view HRP DAB as chromogen and hematoxylin as counter stain.
the sections treated against: CD138

Microscopic Examination.

Adequacy :

Adequate more than 7 inter-trabecular spaces.

Cellularity :

Hyper cellular for age (70%) cells: fat spaces.

Hematopoiesis :

Normally represented with normal granulopoieis in count and maturation, erythroid hyperplais with erythroid nests, normal megakariopoiesis in count, maturation and topography.

Myeloid erythroid ratio :

Normal

Abnormal infiltration :

Patchy and interstitial infiltration with plasma cells.

Fibrosis :

no 0/III

Trabeculae :

Normal

Blood vessels :

Normal

[[DOCTYPE:BONE_MARROW_ASPIRATION]]
Bone Marrow Aspiration

Patient Name	: شاديه عرفه عبد القادر	**Patient Id**	: 25407
Patient Info.	: Female 50Y	**VisitId**	: 345329
Department	: Out Patient	**Collection Date**	: 01/08/2026 12:06:18
Profile NO.	: 4725-2023	**Reporting Date**	: 02/08/2026 13:36:32

Bone Marrow Aspiration

Bone Marrow Differential Count

Normoblasts :	20	Blasts :	0
Promyelocytes :	3	Myelocytes :	2
Juvenile :	0	Staff :	2
Segment :	5	Lymphocyte :	8
Monocyte :	0	Eosinophil :	0
Basophil :	0	Plasma cell :	60

Peripheral blood comment :

Normal TLC, anemia, Normal platelets.

Bone Marrow Aspiration / Touch Print Comment

Cellularity :

Normocellular marrow for age,normal megs.

Erythropoiesis :

Normal erythropoiesis

Granulopoiesis :

Depressed granulopoiesis in count

Thrombopoiesis :

normal thrombopoiesis

Lymphopoiesis and plasma cells :

.

Others :

.

Abnormal Infiltration :

increased plasma cells with binucleated and multinucleated forms.

Conclusion :

Referred patient as MM follow up , BMA is normocellular for age , with increase in plasma cells ,patient is in morphological relapse .

Recommendations :

Correlation with BMB and marker study, protein electrophoresis, immunofixation .

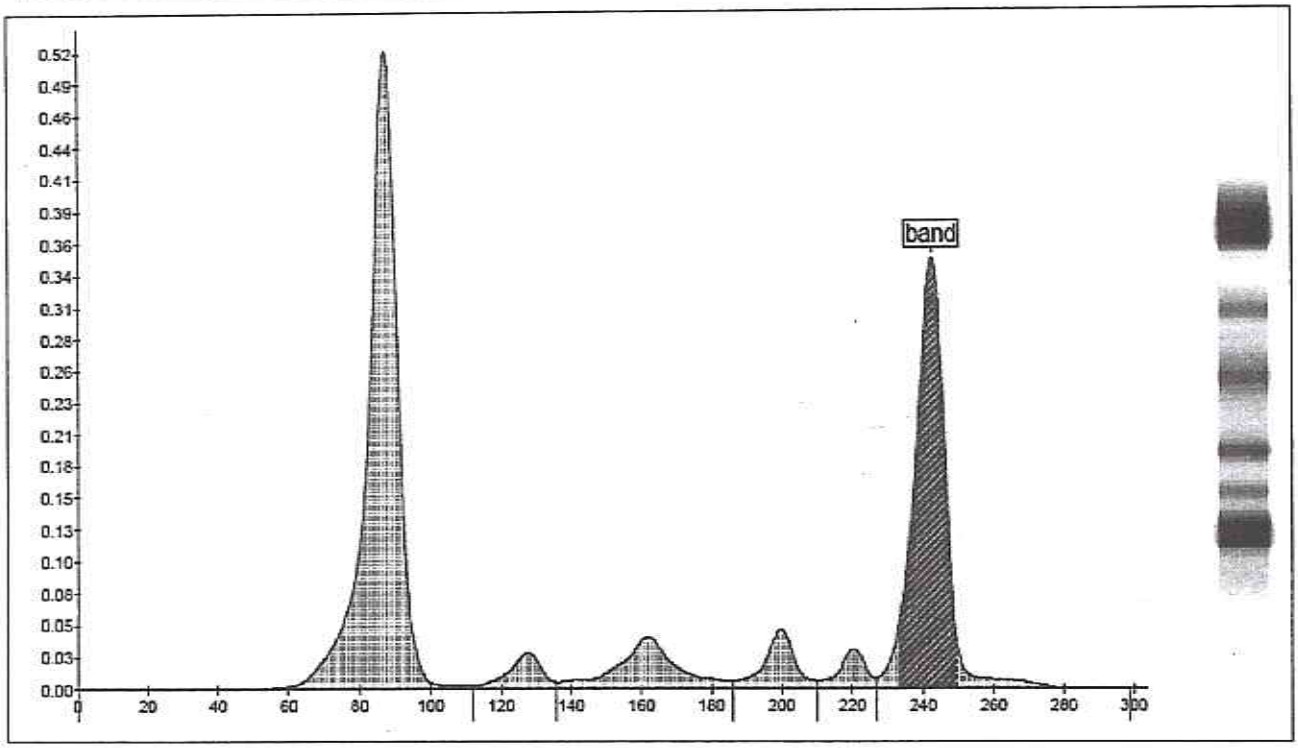
Dr. Hend Abd Elhady, M.D
Ass. Prof. of Hematopathology,

[[DOCTYPE:LAB_TEST]]
Lab Test

Patient Name	الحاجة / شاديه عرفه عبدالقادر مهدي
Age / Gender	Female - 49 Y
Referred By	د.أ.

Visit No.	2-44536
Registered Date	2026-07-21 11:21 AM
Reporting Date	2026-07-22 09:18 PM

SERUM PROTEIN CAPILLARY ELECTROPHORESIS



Albumin	3.6	g/dL	**(N. 3.5-5.4)**
Alpha 1 - Globulin	0.27	g/dL	**(N. 0.1 - 0.35)**
Alpha 2 - Globulin	0.61	g/dL	**(N. 0.6 - 1.0)**
Beta 1 - Globulin	0.36	g/dL	**(N. 0.34 - 0.52)**
Beta 2 - Globulin	0.23	g/dL	**(N. 0.23 - 0.47)**
Gamma - Globulin	2.53	g/dL	**(N. 0.6 - 1.6)**

Remarks:

-Serum protein analysis by capillary electrophoresis shows increase in gamma globulin fraction with a band observed within of concentration(2.31) gm/dl; suggesting monoclonal gammopathy for clinical correlation.
-The case is recommended for serum immunofixation for confirmation.