طبع فى 18/10/2026 21:46:20

جوستاف روسي انترناشيونال - مصر (EPE) * ‏ **طلب علاج أول مرة / متردد**

إسم المريض رباعياً : فاطمه عبدالله سيد على

المحافظة : الجيزه ‏ **الحي / المدينة :** العياط ‏ **العنوان :** ..

رقم البطاقة : 27510192100402 ‏ **رقم التليفون :** 01102644220 ‏ **تاريخ تسجيل الإستمارة :** 18-10-2026

العمر(تاريخ الميلاد) : 19-10-1975**المهنة :** ربه منزل

الإقرار

أقر انا الموقع أدناه انني لا اتمتع باي نظام علاج مثل:-التأمين الصحي-القوات المسلحه-الشرطة-الهيئات-المؤسسات او اي نظام يتعارض مع نظام العلاج علي نفقة الدولة- وسوف اتحمل كافة نفقات العلاج في حالة ثبوت غير ذلك

الإخصائي الاجتماعي ‏ **المقر بما فيه**

التوقيع:(--------------------------) ‏ **التوقيع:(--------------------------)**

التشخيص الإكلينيكي : سرطان بالثدي (مبادرة)

نتائج الأبحاث : (مرفق)

التشخيص النهائي : سرطان بالثدي (مبادرة)

خطة العلاج : علاج مبادرة سرطان الثدي علاج تدعيمي وتلطيفي [6579] **قسم العلاج :** الاورام

التعليق على التشخيص : --------------------------

تقرير اللجنة الثلاثية المتخصصة

الاسم: د/محمد كيلاني ‏ **الوظيفة:** -------------------------- ‏ **التوقيع:** ------------ د/ محمد كيلاني

الاسم: د/ندى حسن ‏ **الوظيفة:** -------------------------- ‏ **التوقيع:** ------------ د/ ندى حسن

الاسم: د/نرمين رمضان ‏ **الوظيفة:** -------------------------- ‏ **التوقيع:** ------------ نرمين رمضان

G R I - E
جوستاف روسي
جوستاف روسي مصر

أطلعت اللجنة علي لائحة العلاج الخاصة بالمجالس وتلتزم جهة العلاج بلائحة المجالس الطبية. كما تقر اللجنة بأن البيانات المدونة فى هذا النموذج صحيحة.

تعتمد صحة البيانات المرفقة رئيس اللجنة و مدير المستشفي.

تتعهد المستشفى أن لا يتم تنفيذ القرار إلا بعد مراجعة الملف الطبي للمريض وإعادة مناظرة المريض بالمستشفي قبل الصرف.

أعضاء اللجنة

ا.د/ ------------------------ ‏ **ا.د/** ------------------------ ‏ **د/** ------------------------ ‏ **د/** ------------------------

قرار اللجنة

التشخيص النهائي : --

خطة العلاج : --

المستشفي : -- **قسم :** --

جهة العلاج : -- **نفقات :** --

ملاحظات : --

رئيس
المجلس الطبي المتخصص

مدير عام
مديرية الشئون الصحية

ختم
شعار الجمهورية

Name: فاطمه عبدالله سيد علي
National ID: 27510192100402

تقرير طبي

السيد

تحية طيبة وبعد,,

إيماء للطلب المقدم من	**بشأن تقرير طبي للمريض**
بقسم:	**رقم طبي:**

نتشرف بأن نوضح فيما يلي تقريرا عن حالته

تاريخ وساعة الدخول : yyyy-mm-dd --:-- --	**تاريخ وساعة الخروج :** 05-07-2026 01:17 PM

وبعد الكشف والفحوصات والمتابعة وجد انة

المريضة تعاني من ورم غير حميد بالثدى و تحتاج الي **Supportive and palliative Treatment**

التاريخ : **05-07-2026**	**الوقت :** **-- --:--**
	الطبيب المعالج : د/شيماء لاشين

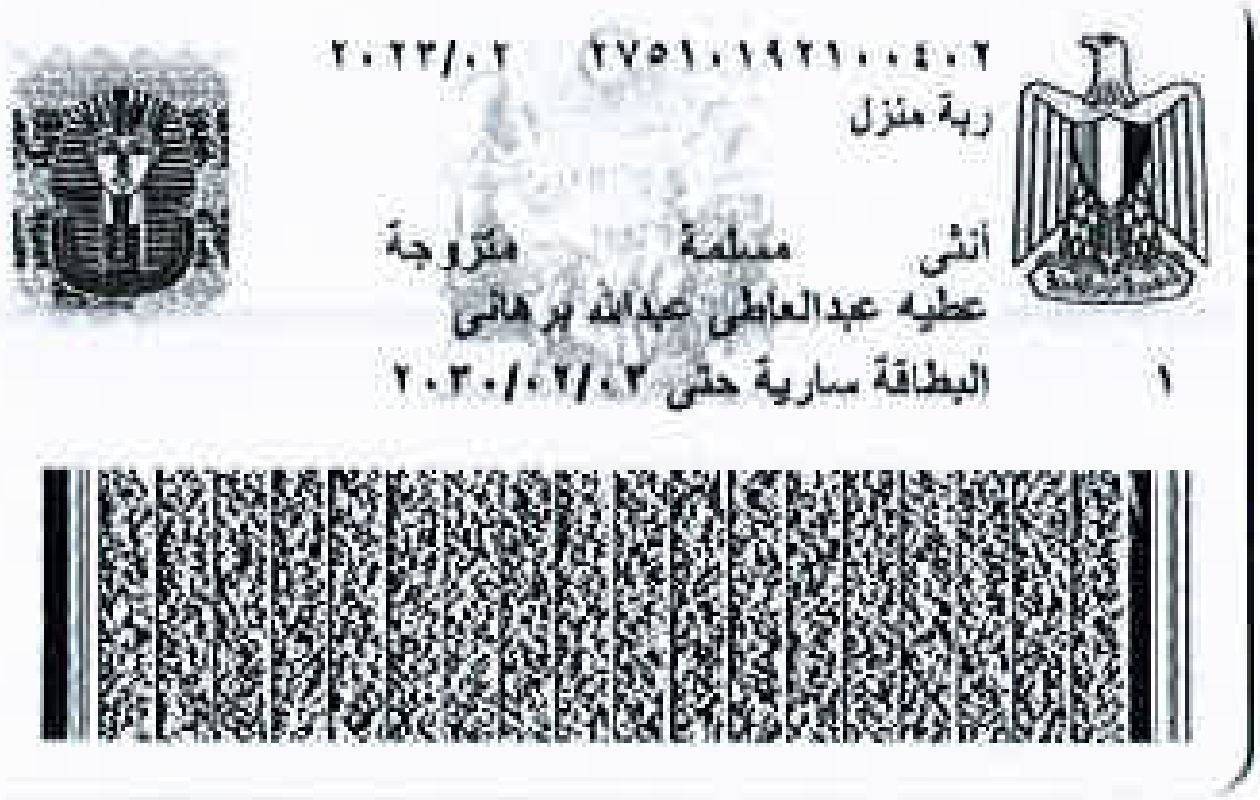

٢٧٥١٠١٩٢١٠٠٤٠٢   ٢٠٢٣/٠٢

ربة منزل

أنثى   مسلمة   متزوجة

عطيه عبدالعاطى عبدالله برهانى

١   البطاقة سارية حتى ٢٠٣٠/٠٢/٠٣

اشعه

مقطعية

تحاليل وفحوصات

جمهورية مصر العربية

بطاقة تحقيق الشخصية

فاطمه

عبدالله سيد على

قرية العطف

مركز العياط - الجيزه

١٩٧٥/١[illegible]٩

٢٧٥ ١٠ ١٩ ٢١٠٠٤ ٠٢

JU2788297

National ID · Front & Back
[[DOCTYPE:ID_FRONT_BACK]]

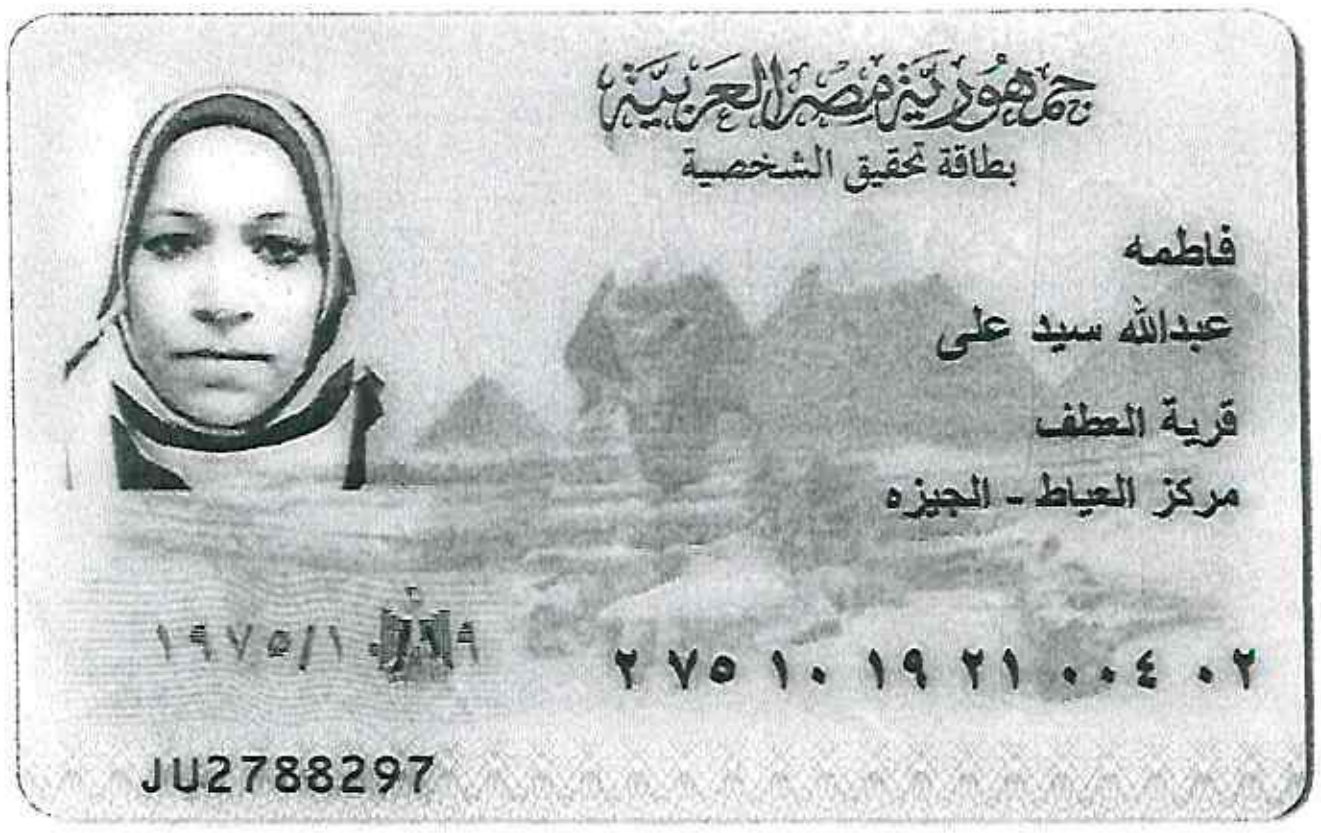

جمهورية مصر العربية
بطاقة تحقيق الشخصية

فاطمه
عبدالله سيد على
قرية العطف
مركز العياط - الجيزه

١٩٧٥/١٠/١٩

٢ ٧٥ ١٠ ١٩ ٢١ ٠٠٤ ٠٢

JU2788297

٠١١٤٩٢٤٥٣٨٢
٠١١٠٢٦٤٤٢٢٠

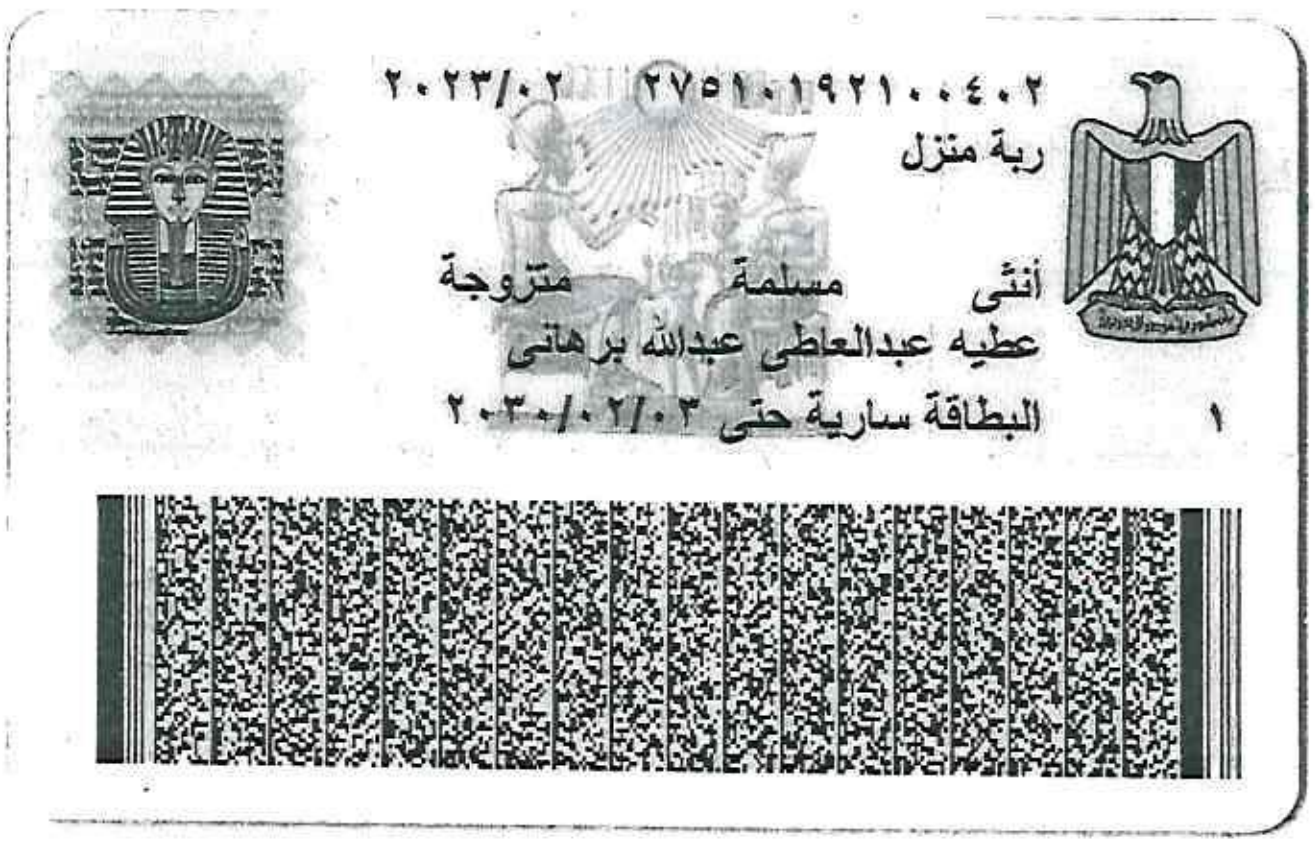

٢٠٢٣/٠٢ ٢٧٥١٠١٩٢١٠٠٤٠٢
ربة منزل
أنثى مسلمة متزوجة
عطيه عبدالعاطى عبدالله برهانى
١ البطاقة سارية حتى ٢٠٣٠/٠٢/٠٣

National ID · Front & Back
[[DOCTYPE:ID_FRONT_BACK]]

مستشفى الحوامدية العام
قسم الأشعة التشخيصية
وحدة الماموجرام

Name: فاطمة عبدالله | **Age:** 50 years | **Date:** 28 6- 2026.

Mammography Report

Screening / Follow up : Previous study : left breast palpable lump

ACR B (scatterd fibroglandular densities .

Both Breasts: (Symmetric / Asymmetric).

left Breast:

Mass : left upper outer quadrant high dense speculated mass.

- **No:**
- **Location:**
- **Size:** Right Breast:-
- **Shape:** -NO speculated lesions or microcalcifications
- **Margin:**
- **Density:**

Calcifications:

- **No.:**
- **Size:**
- **Morphology:**
- **Distribution:**

Associated findings:

- **Skin :**
- **Nipple:**
- **Trabecular pattern:**
- **Parenchymal Architecture:**
- **Axillary LNs:**

Complementary Ultrasound If needed has revealed:

*left upper outer mass lesion seen at 1 o'clock, hypoechoic with irregular speculated margins with minimal vascularity on color doppler, measuring about 3.8X1.7cm, the lesion is away from the overlying skin by 0.4 cm and away from the Nipple by 5cm with possible intraductal extention.

Overall conclusion and BI-RADS assessment:

*left two axillary indistenct ~~as~~ lymph nodes with focal thicking 0.3cm (level I) (Very hypoechoic cortex).

*Free supraclavicular and infraclavicular lymph nodes.

Conclusion

- left breast:- left upper outer quadrant mass lesion with indeterminate lymph nodes (level I). (BIRADs ~~IV~~ V for further histopathological assessment).

- Right breast: Normal (BIRADs I).

Done By Doctor:

Dr. Ebtisam Mohamed, Msc.
Dr. Esraa Mohamed, Msc.

Mammogram
[[DOCTYPE:MAMMOGRAM]]