جوستاف روسي انترناشيونال - مصر (EPE) *

طلب علاج أول مرة / متردد

إسم المريض رباعياً : رانيا احمد محمد فرغلي

المحافظة : الجيزه **الحي / المدينة :** الهرم **العنوان :** 20 ش حنفي خليفة الهرم الجيزة

رقم البطاقة : 28008262102285 **رقم التليفون :** 01142979755 **تاريخ تسجيل الإستمارة :** 18-10-2026

العمر(تاريخ الميلاد) : 26-08-1980 **المهنة :** ربه منزل

الإقرار

أقر انا الموقع أدناه انني لا اتمتع باي نظام علاج مثل:-التأمين الصحي-القوات المسلحه-الشرطة-الهيئات-المؤسسات او اي نظام يتعارض مع نظام العلاج علي نفقة الدولة- وسوف اتحمل كافة نفقات العلاج في حالة ثبوت غير ذلك

الإخصائي الاجتماعي
التوقيع:(----------)

المقر بما فيه
التوقيع:(----------)

التشخيص الإكلينيكي : سرطان بالثدي (مبادرة)
نتائج الأبحاث : (مرفق)
التشخيص النهائي : سرطان بالثدي (مبادرة)
خطة العلاج : أبحاث أورام مزيد من الابحاث و الاشعات [7954] **قسم العلاج :** الاورام
التعليق على التشخيص : ----------

تقرير اللجنة الثلاثية المتخصصة

الاسم: د/محمد كيلاني **الوظيفة:** ---------- **التوقيع:** ----------
الاسم: د/ندى حسن **الوظيفة:** ---------- **التوقيع:** ----------
الاسم: د/نرمين رمضان **الوظيفة:** ---------- **التوقيع:** ----------

أطلعت اللجنة علي لائحة العلاج الخاصة بالمجالس وتلتزم جهة العلاج بلائحة المجالس الطبية.
كما تقر اللجنة بأن البيانات المدونة فى هذا النموذج صحيحة.

تعتمد صحة البيانات المرفقة
رئيس اللجنة و مدير المستشفي.

تتعهد المستشفى أن لا يتم تنفيذ القرار إلا بعد مراجعة الملف الطبي للمريض وإعادة مناظرة المريض بالمستشفي قبل الصرف.

أعضاء اللجنة

ا.د/ ---------- **ا.د/** ---------- **د/** ---------- **د/** ----------

قرار اللجنة

التشخيص النهائي : ----------
خطة العلاج : ----------
المستشفي : ----------**قسم :** ----------
جهة العلاج : ----------**نفقات :** ----------
ملاحظات : ----------

رئيس	مدير عام	ختم
المجلس الطبي المتخصص	مديرية الشئون الصحية	شعار الجمهورية

Name: رانيا احمد محمد فرغلي
National ID: 28008262102285

تقرير طبي

السيد

تحية طيبة وبعد,,

إيماء للطلب المقدم من	**بشأن تقرير طبي للمريض**
بقسم:	**رقم طبي:**

نتشرف بأن نوضح فيما يلي تقريرا عن حالته

تاريخ وساعة الدخول : -- --:-- yyyy-mm-dd	**تاريخ وساعة الخروج :** PM 01:17 05-07-2026

وبعد الكشف والفحوصات والمتابعة وجد انة

المريضة تعاني من ورم غير حميد بالثدى و تحتاج الي Further investigations and imaging

التاريخ : 05-07-2026	**الوقت :** -- --:--
	الطبيب المعالج : د/شيماء لاشين





National ID · Front & Back
[[DOCTYPE:ID_FRONT_BACK]]

Patient Name	: الأستاذه / رانيا احمد محمد فرغلى	Request No.	: 13002506
Patient No.	: 28008262102285	Request Date	: 25/03/2025
Path No.	: 1147/25	Verification Date	: 13/04/2025
Sex	: Female	Financial Category	: اورام دار السلام - نفقة الدولة
Age	: 44 Y	Department	: Out Patient
Referreing Doc	:	Registered by	: Mrs.Mayada Hegazy

Pathology Report

Clinical Data: Patient with previous history of left breast cancer received neoadjuvant therapy with pathological partial response & involvement of (superficial & superior margins) by DCIS.

Nature of Specimen: Left breast complementary quadrentectomy, Left retro-areolar disc, Left extra-lateral margin, Left axillary lymph nodes dissection & Right breast reduction mammoplasty.

Gross Examination:
Five containers were received, designated as follow:
1- Left breast completion quadrentectomy measured 16.5x7.5x6 cm, with covering skin 16.5x4 cm. Serialling showed rubbery grey white area with beaded focus measuring 3 mm located at the lateral margin.
2- Left retro-areolar disc was received as skin measured 20x6.5 cm, with underlying fat 20x16x6 cm, looked unremarkable grossly.
3- Extra-lateral margin: Fibrofatty tissue piece measured 12x4x3 cm, looked unremarkable grossly.
4- Axillary lymph nodes: Fibrofatty tissue piece measured 4x3x1 cm, entangling 3 nodules, up to 1x0.7x0.5 cm.
5- Right breast reduction mammoplasty measured 30x14x3 cm, with covering skin ellipse 30x5 cm. Cut section was fatty admixed with rubbery grey white areas.
Also received in the same container separate fibrofatty tissue piece 13x7x6 cm, with the previously mentioned cut section.

- Frozen results:
* Suspicious lateral margin for DCIS.
* Free other surgical margins.
* Free retro-areolar disc.

Verified by :
Dr.Duaa Mohamed

غرفة رقم (4) – الدور الأول – مبنى رقم (987) – كورنيش النيل – مصر القديمة – القاهرة – مصر
Room No. (4) - First Floor-Building No. 987- Nile Corniche - Misr El Qadema - Cairo, Egypt

Pathology Report
[[DOCTYPE:PATHOLOGY_REPORT]]
ممسوحة ضوئيا بـ CamScanner

Name: رانيا احمد محمد فرغلي **MR. :** 6213	

Detailed Medical Report

السيد

تحية طيبة وبعد,,

إيماء للطلب المقدم من		**بشأن تقرير طبي للمريض**	
بقسم:		**رقم طبي:**	

ننشرف بأن نوضح فيما يلي تقريرا عن حالته

تاريخ وساعة الدخول :		**تاريخ وساعة الخروج :**	

وبعد الكشف والفحوصات والمتابعة وجد انه

PREMENOP LEFT BREAST CANCER ER8/8 PR 8/8 HER2 3+ REC NACT TCHP ON 4/2/2025 LEFT BCS YPT3 YPN1 1/4 ST ZOLADEX,ARIMIDEX FROM 3/2025 FOR C10 ADJ KADCYLA FOR US BREAST

for aramidex + supp for 3 months + zoladex new breast sonomammo req

4/2026 SM : BIL BIRADS 2 ZOLADEX +ARAMIDEX +SUPPORTIVE*3M NEXT CLINIC VISIT :22/9/2026

تحريرا في ,

التاريخ :	**19-09-2026**	**الوقت :**	

الطبيب المعالج : **dina makram**

يعتمد ,

Patient Name	: الأستاذه / رانيا احمد محمد فرغلى	Request No.	: 13002506
Patient No.	: 28008262102285	Request Date	: 25/03/2025
Path No.	: 1147/25	Verification Date	: 13/04/2025
Sex	: Female	Financial Category	: اورام دار السلام - تغطة الدولة
Age	: 44 Y	Department	: Out Patient
Referreing Doc	:	Registered by	: Mrs.Mayada Hegazy

Pathology Report

Microscopic Examination:
1- Left complementary quadrentecomy: Histopathological examination revealed resection site changes in the form of aggregates of histiocytes, together with fat necrosis.
- There is one free reactive intramammary lymph node.
- The lateral margin showing ductal carcinoma insitu.
- Free all other surgical margins.
- No residual viable invasive component in sections examined.
2- Sections from retro-areolar disc is free of tumor.
3- Sections from extra-lateral margin is free of tumor.
4- Sections from left axillary lymph nodes revealed free three reactive lymph nodes, L.Ns (0/3).
5- Sections from the right breast tissue showing fibroadenosis with no malignancy in sections examined.

Diagnosis:
(History of previously resected left breast cancer post-neoadjuvant therapy), Left breast Complementary quadrentectomy, Left retro-areolar disc, Left extra-lateral margin, Left axillary lymph nodes dissection & Right breast reduction mammoplasty:
- Ductal carcinoma insitu involving the lateral margin with resection site changes, No residual viable invasive component.
- Free retro-areolar disc.
- Free extra-lateral margin and other surgical margins.
- Free one intra-mammary lymph node & free three axillary lymph nodes, Total nodal status; L.Ns (0/4).
- Right breast tissue showing fibroadenosis, free of malignancy.
* For proper staging, correlate with the original report of the previously resected left side mass.

Verified by :
Dr.Duaa Mohamed

غرفة رقم (4) – الدور الأول – مبنى رقم (987) – كورنيش النيل – مصر القديمة – القاهرة – مصر
Room No. (4) - First Floor-Building No. 987- Nile Corniche - Misr El Qadema - Cairo, Egypt

Pathology Report
[[DOCTYPE
ممسوحة ضوئيا بـ CamScanner

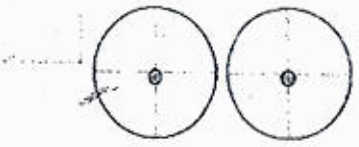
[[DOCTYPE:MDT_FORM]]
MDT Form

Presidential Program for Women's Health
Ministry of Health and Population

البرنامج الرئاسي لصحة المرأة
وزارة الصحة والسكان

MDT form

A-Patient ID:
1- Name : رانيا احمد محمد فرغلى
Sex: Female
3- Medical number: 83219520
Old Med : 2260-2024
2-ID number: 28008262102285
Patient Age : 45 Y



Family history	Family History	Phone	Phone 01128498326	BMI	BMI	REASON OF MDT	REASON OF MDT NEXT OPERATIVE
marital status	Marital Status	NRS Score	NRS Score	GROUP	GROUP	Date of MDT	Date of MDT 14/04/2025
Co morbidity	Co Morbidity	Menopausal . status	Menopausal Status	Initial STAGE	Initial STAGE		

Clinical data

Breast Imaging :
lt breast UOQ palpable areas of altered parenchyma BIRADS 4
rt breast UOQ condensed parenchyma with no masses BIRADS 3

Mets Workup :
BONE SCAN:FREE
ct : it breast UOQ neoplastic lesions with few ipsilateral mildly enlarged axillary LN

BX	ER	PR	Her 2 Neu	SISH	Ki67
IDC [illegible] WITH DCIS	8/8 ER COMMENT	8/8 PR COMMENT	3 Her 2 Neu COMMENT	SISH COMMENT	

T	N	M
ypT3	1mic/4	0

Sonomammography

PATIENT HISTORY
received 18 wks taxol+8 HP with good clinical response
LT BCS+SLNB:IDC with minimal DCIS
free margins, LN 1/4 [illegible]
partial pathological response
WIDER excision 25/3/2025 (residual DCIS)

MDT OUTCOME & PLAN

MDT OUTCOME & PLAN
For: Adj Kadcyla x10 doses
Adjuvant LHRH+AI
PORT

SIGNATURE

MEDICAL ONCOLOGY	MEDICAL ONCOLOGY د/ [illegible]	RADIOLOGY	RADIOLOGY د/ [illegible]
SURGERY	SURGERY د/ باسل رفلى	PATHOLOGY	PATHOLOGY
Psychiatric	Psychiatric	Nutrition	Nutrition

Patient Name	: الأستاذه / رانيا احمد محمد فرغلى	Request No.	: 13002506
Patient No.	: 28008262102285	Request Date	: 25/03/2025
Path No.	: 1147/25	Verification Date	: 13/04/2025
Sex	: Female	Financial Category	: ارارم دار السلام - تغلة الدولة
Age	: 44 Y	Department	: Out Patient
Referreing Doc	:	Registered by	: Mrs.Mayada Hegazy

Pathology Report

Clinical Data: Patient with previous history of left breast cancer received neoadjuvant therapy with pathological partial response & involvement of (superficial & superior margins) by DCIS.

Nature of Specimen: Left breast complementary quadrentectomy, Left retro-areolar disc, Left extra-lateral margin, Left axillary lymph nodes dissection & Right breast reduction mammoplasty.

Gross Examination:
Five containers were received, designated as follow:
1- Left breast completion quadrentectomy measured 16.5x7.5x6 cm, with covering skin 16.5x4 cm. Serialling showed rubbery grey white area with beaded focus measuring 3 mm located at the lateral margin.
2- Left retro-areolar disc was received as skin measured 20x6.5 cm, with underlying fat 20x16x6 cm, looked unremarkable grossly.
3- Extra-lateral margin: Fibrofatty tissue piece measured 12x4x3 cm, looked unremarkable grossly.
4- Axillary lymph nodes: Fibrofatty tissue piece measured 4x3x1 cm, entangling 3 nodules, up to 1x0.7x0.5 cm.
5- Right breast reduction mammoplasty measured 30x14x3 cm, with covering skin ellipse 30x5 cm. Cut section was fatty admixed with rubbery grey white areas.
Also received in the same container separate fibrofatty tissue piece 13x7x6 cm, with the previously mentioned cut section.

- Frozen results:
* Suspicious lateral margin for DCIS.
* Free other surgical margins.
* Free retro-areolar disc.

Verified by :
Dr.Duaa Mohamed

غرفة رقم (4) - الدور الأول - مبنى رقم (987) - كورنيش النيل - مصر القديمة - القاهرة - مصر
Room No. (4) - First Floor-Building No. 987- Nile Corniche - Misr El Qadema - Cairo, Egypt

الممسوحة ضوئيا بـ CamScanner
Pathology Report
[[DOCTYPE:PATHOLOGY_REPORT]]

Patient Name	: الأستاذه / رانيا احمد محمد فرغلى	Request No.	: 13002506
Patient No.	: 28008262102285	Request Date	: 25/03/2025
Path No.	: 1147/25	Verification Date	: 13/04/2025
Sex	: Female	Financial Category	: اورام دار السلام - ثقة الدولة
Age	: 44 Y	Department	: Out Patient
Referreing Doc	:	Registered by	: Mrs.Mayada Hegazy

Pathology Report

Microscopic Examination:
1- Left complementary quadrentecomy: Histopathological examination revealed resection site changes in the form of aggregates of histiocytes, together with fat necrosis.
- There is one free reactive intramammary lymph node.
- The lateral margin showing ductal carcinoma insitu.
- Free all other surgical margins.
- No residual viable invasive component in sections examined.
2- Sections from retro-areolar disc is free of tumor.
3- Sections from extra-lateral margin is free of tumor.
4- Sections from left axillary lymph nodes revealed free three reactive lymph nodes, L.Ns (0/3).
5- Sections from the right breast tissue showing fibroadenosis with no malignancy in sections examined.

Diagnosis:
(History of previously resected left breast cancer post-neoadjuvant therapy), Left breast complementary quadrentectomy, Left retro-areolar disc, Left extra-lateral margin, Left axillary lymph nodes dissection & Right breast reduction mammoplasty:
- Ductal carcinoma insitu involving the lateral margin with resection site changes, No residual viable invasive component.
- Free retro-areolar disc.
- Free extra-lateral margin and other surgical margins.
- Free one intra-mammary lymph node & free three axillary lymph nodes, Total nodal status; L.Ns (0/4).
- Right breast tissue showing fibroadenosis, free of malignancy.
* For proper staging, correlate with the original report of the previously resected left side mass.

Verified by :
Dr.Duaa Mohamed

غرفة رقم (4) - الدور الأول - مبنى رقم (987) - كورنيش النيل - مصر القديمة - القاهرة - مصر
Room No. (4) - First Floor-Building No. 987- Nile Corniche - Misr El Qadema - Cairo, Egypt

الممسوحة ضوئيا بـ CamScanner
Pathology Report
[[DOCTYPE:PATHOLOGY_REPORT]]