جوستاف روسي انترناشيونال - مصر (EPE) *

طلب علاج أول مرة / متردد

إسم المريض رباعياً : وفاء سعد محمد مرسي
المحافظة : الجيزه **الحي / المدينة :** العجوزه **العنوان :** مممممممممممممم
رقم البطاقة : 26703082101348 **رقم التليفون :** 01555414078 **تاريخ تسجيل الإستمارة :** 18-10-2026
العمر(تاريخ الميلاد) : 08-03-1967 **المهنة :** ربه منزل

الإقرار

أقر انا الموقع أدناه انني لا اتمتع باي نظام علاج مثل:-التأمين الصحي-القوات المسلحه-الشرطة-الهيئات-المؤسسات او اي نظام يتعارض مع نظام العلاج علي نفقة الدولة- وسوف اتحمل كافة نفقات العلاج في حالة ثبوت غير ذلك

الإخصائي الاجتماعي **المقر بما فيه**
التوقيع:(----------) **التوقيع:**(----------)

التشخيص الإكلينيكي : سرطان بالثدي (مبادرة)
نتائج الأبحاث : (مرفق)
التشخيص النهائي : سرطان بالثدي (مبادرة)
خطة العلاج : أبحاث أورام تصوير مقطعي للصدر والبطن والحوض بالصبغة [11129] **قسم العلاج :** الاورام
التعليق على التشخيص : ----------

تقرير اللجنة الثلاثية المتخصصة

الاسم: د/محمد كيلاني **الوظيفة:** ---------- **التوقيع:** ----------
الاسم: د/ندى حسن **الوظيفة:** ---------- **التوقيع:** ----------
الاسم: د/نرمين رمضان **الوظيفة:** ---------- **التوقيع:** ----------

أطلعت اللجنة علي لائحة العلاج الخاصة بالمجالس وتلتزم جهة العلاج بلائحة المجالس الطبية.
كما تقر اللجنة بأن البيانات المدونة فى هذا النموذج صحيحة.

تعتمد صحة البيانات المرفقة
رئيس اللجنة و مدير المستشفي.

تتعهد المستشفى أن لا يتم تنفيذ القرار إلا بعد مراجعة الملف الطبي للمريض وإعادة مناظرة المريض بالمستشفي قبل الصرف.

أعضاء اللجنة

ا.د/ ---------- **ا.د/** ---------- **د/** ---------- **د/** ----------

قرار اللجنة

التشخيص النهائي : ----------
خطة العلاج : ----------
المستشفي : ----------**قسم :** ----------
جهة العلاج : ----------**نفقات :** ----------
ملاحظات : ----------

رئيس	مدير عام	ختم
المجلس الطبي المتخصص	مديرية الشئون الصحية	شعار الجمهورية

Name: وفاء سعد محمد مرسي
National ID: 26703082101348

تقرير طبي

السيد

تحية طيبة وبعد,,

إيماء للطلب المقدم من	بشأن تقرير طبي للمريض
بقسم:	رقم طبي:

نتشرف بأن نوضح فيما يلي تقريرا عن حالته

تاريخ وساعة الدخول : -- --:-- yyyy-mm-dd	تاريخ وساعة الخروج : PM 01:17 05-07-2026

وبعد الكشف والفحوصات والمتابعة وجد انة

المريضة تعاني من ورم غير حميد بالثدى و تحتاج الي Contrast-enhanced CT of chest, abdomen and pelvis.

التاريخ : 05-07-2026	الوقت : -- --:--
	الطبيب المعالج : د/شيماء لاشين



National ID - Front
[[DOCTYPE:ID_FRONT]]

٢٦٧٠٣٠٨٢١٠١٣١٨ ٢٠٢٢/١٢

ربة منزل

أنثى مسلمة متزوجة

محمد عويدى ثابت ابوالقاسم

١ البطاقة سارية حتى ٢٠٢٩/١١/٣٠



National ID · Back
[[DOCTYPE:ID_BACK]]

Name: وفاء سعد محمد وفديه	
MR. : 4954	

Detailed Medical Report

السيد

تحية طيبة وبعد,,

إيماء للطلب المقدم من		**بشأن تقرير طبي للمريض**	
بقسم:		**رقم طبي:**	

ننشرف بأن نوضح فيما يلي تقريرا عن حالتها

تاريخ وساعة الدخول :		**تاريخ وساعة الخروج :**	

وبعد الكشف والفحوصات والمتابعة وجد انها

The patient has a history of invasive breast cancer treated with breast-conserving surgery and axillary lymph node dissection in 2020, after which follow-up was lost and no adjuvant therapy was received. The disease recurred, prompting salvage mastectomy followed by a taxane-based regimen (taxol/carbo) administered for an unspecified number of weeks in October 2023, and subsequently Herceptin, which was given for 19 cycles and completed on 12 October 2024. The patient is currently on adjuvant therapy. The patient has completed 19 cycles of Herceptin.

تحريرا في ,

التاريخ :	20-09-2026	**الوقت :**	
الطبيب المعالج :	علياء احمد أبو النصر شهاب الدين		

يعتمد ,

مبادرة رئيس الجمهورية
لدعم صحة المرأة المصرية

MDT FORM 10/6/2023 G

Name	وفاء سعد	MRN	٢٠٢٠١٥٢٦
Age	56 yrs.	ID	٢٧٩١٢٢٤٢١٠٠٢٧١
Menopausal status		Phone	01121402217.
NRS SCORE		Marital status	married
BMI		Family history	-ve
CO morbidity	NAD	REASON OF MDT	Post op.

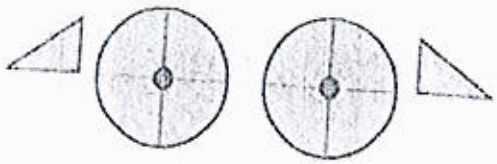
٠١١٢١٤٠٢٢١٧

Clinical Data

BX: IDC G-II

ER:	PR:	HER 2:	Ki67:

R L



Sonomammography:

Mets Workup:

TNM

Recommendations:

- H/O Lt BCS + ALND 2020
- Recurrent Lt Breast Cancer.
- Post Salvage mastectomy
- free deep mesa, free nipple are

MDT OUTCOME & PLAN

Pr Herceptin IV 1 year, PORT > TCHP (carboplatin) 6 cycles, Tamoxifen AI for 5 years

SIGNATURE

MEDICAL ONCOLOGY	SURGERY	RADIOLOGY	PATHOLOGY	Nutrition	Psychiatric
10/6/23					

MDT Form
[[DOCTYPE:MDT_FORM]]

GUSTAVE ROUSSY
INTERNATIONAL

Patient Name	: الأستاذه / وفاء سعد محمد مرسى	Request No.	: 13007193
Patient No.	: 26703082101348	Request Date	: 13/04/2023
Path No.	: 1141/23	Verification Date	: 16/05/2023
Sex	: Female	Financial Category	: جوستاف روسي - مبادره
Age	: 56 Y	Department	: Out Patient
Referreing Doc :		Registered by	: .marwa mohamed youss

Pathology Report

(Amended Report)
Clinical Data: Recurrent Left breast cancer with history of left BCS & ALND.
Nature of Specimen: Left salvage mastectomy

Gross Examination:
• Procedure: Lt SM specimen measured 18x16x3 cm , Covering skin ellipse measured 17x12 cm .
• Tumor extent : A well defined mass reaching the skin causing retraction and hypopigmentation measured 2.2x1.5x2 cm .
• Distance from margins: 4.5 cm away from deep margin

Microscopic Examination:
• Histological type: Invasive duct carcinoma
• Grade (differentiation+ nuclear pleomorphism + mitosis): G II(3+2+1)
• Angioinvasion: Positive
• Ductal carcinoma in situ: Minimal DCIS
• Skin involvement: Free nipple and areola , Focal infiltration of lower epidermis by tumour cells , However there is no evidence of ulceration .
• Resection Margins: Free deep margin

Diagnosis:
Recurrent Left breast cancer with history of left BCS & ALND, Left salvage mastectomy:
• Invasive duct carcinoma grade II
• Free deep margin
• Free nipple and areola, Focal infiltration of lower epidermis by tumour cells, However there is no evidence of ulceration.
• Stage: pT2

Prof. Dr. Gamal Abdelatty

Verified by :
dr.esraa magdy

CAP ACCREDITED
غرفة رقم (4) – الدور الأول – مبنى رقم (987) – كورنيش النيل – مصر القديمة – القاهرة – مصر
Room No. (4) - First Floor-Building No. 987- Nile Corniche - Misr El Qadema - Cairo, Egypt

Pathology Report
[[DOCTYPE:PATHOLOGY_REPORT]]

Patient Name	: الاسم / وفاء سعد محمد موسى		
Patient No.	: 26703082101348	Request No.	: 13000759
Path No.	: 3506/22	Request Date	: 22/11/2022
Sex	: Female	Verification Date	: 21/12/2022
Age	: 55 Y	Financial Category	: أورام دار السلام - مباشره
Referreing Doc :		Department	: Out Patient
		Registered by	: Ali mostafa

Pathology Report

Clinical Data:
Left breast cancer, with operative bed mass after BCS.

Nature of the specimen:
Tru-cut biopsy, collected at 21/11/2022, 3:00 PM.

Gross Examination:
Multiple graiysh white tissue cores up to 1 cm long, totally submitted.

Microscopic examination:
- Histological type: Invasive duct carcinoma, wth spotty necrosis.
- Grade (differentiation+ nuclear pleomorphism + mitosis):II (3+2+1)
- Angioinvasion: Ngative
- Ductal carcinoma in situ: Negative
- Additional pathologic findings: No perineural invasion.

IHC technique: Sections prepared from paraffin block for immune-staining using Bench Mark ULTRA system for ER, PR,HER2, ER clone (1E2), PR clone (SP1), HER-2 clone (4B5), & Ki67 clone (30-9).

- IPT (Positive control showed appropriate reactivity) :
- ER: Strong nuclear reaction in 100% of tumor cells (Allred score 8/8)
- PR: Weak and Strong nuclear reaction in 40% of tumor cells (Allred score 7/8)
- HER2: Moderate complete membrane reaction in >10% of tumor cells (score 2+) , equivocal, for
- S/SH: Amplified with small clusters
- Ki 67: 15 % nuclear reaction of tumor cells

Diagnosis:

Verified by :
seamah sayed

Pathology Report
[[DOCTYPE:PATHOLOGY_REPORT]]

Patient Name	: الأستاذه / وفاء سعد محمد مرسى	Request No.	: 13000759
Patient No.	: 26703082101348	Request Date	: 22/11/2022
Path No.	: 3506/22	Verification Date	: 21/12/2022
Sex	: Female	Financial Category	: اورام دار السلام - مبادره
Age	: 55 Y	Department	: Out Patient
Referreing Doc :		Registered by	: Ali mostafa

Pathology Report

Left breast cancer; Tru-cut biopsy from operative bed mass after BCS:
- Invasive duct carcinoma, grade II(recurrent)
- IPT:
* ER: Positive (score 8/8).
* PR: Positive (score 7/8).
* HER2: Positive (score 2+). , equivocal ,
* SISH: amplified with small clusters
* Ki67: Positive in 15% of tumor cells.

Dr.Heba Hassan

Prof.Dr. Aml Hareedy
Dr.Walaa Ghonaim

Verified by :
saamah sayed

Pathology Report
[[DOCTYPE:PATHOLOGY_REPORT]]

Patient Name	: الأستاذة / وفاء سعد محمد عرسي	Request No.	: 13000759
Patient No.	: 26703082101348	Request Date	: 22/11/2022
Path No.	: 3506/22	Verification Date	: 06/12/2022
Sex	: Female	Financial Category	: اورام دار السلام - ميلاورد
Age	: 55 Y	Department	: Out Patient
Referreing Doc	:	Registered by	: Ali mostafa

Pathology Report

Clinical Data:
Left breast cancer, with operative bed mass after BCS.

Nature of the specimen:
Tru-cut biopsy, collected at 21/11/2022, 3:00 PM.

Gross Examination:
Multiple graiysh white tissue cores up to 1 cm long, totally submitted.

Microscopic examination:
- Histological type: Invasive duct carcinoma, wth spotty necrosis.
- Grade (differentiation+ nuclear pleomorphism + mitosis).II (3+2+1)
- Angioinvasion: Ngative
- Ductal carcinoma in situ: Negative
- Additional pathologic findings: No perineural invasion.

Diagnosis:
Left breast cancer; Tru-cut biopsy from operative bed mass after BCS:
- Invasive duct carcinoma, grade II
- Case is for IPT (ER, PR, Her2, Ki67).

Prof.Dr. Aml Hareedy
Dr.Walaa Ghonaim

Verified by :
walaa ghoniem

Pathology Report
[[DOCTYPE:PATHOLOGY_REPORT]]

Oncology Center
مركز الأورام

وزارة الصحة
إدارة المراكز الطبية المتخصصة
مستشفى معهد ناصر
Nasser Institute Hospital

NASSER INSTITUTE
ONCOLOGY CENTER
معهد ناصر
مركز الأورام

NUCLEAR MEDICINE UNIT
وحدة الطب النووي

Patient Name: Wafaa Saad Mohamed Date: 12/3/2023

^{99m}Tc-MDP BONE SCAN

Desired information : skeletal surveying to detect multiple lesions.

Technique: Anterior and posterior whole body scan performed 2 hours after I.V administration of 20 mCi ^{99m}Tc-MDP.

Report:

- No definite evidence of hot or cold spots that would account for metastatic bone lesions.
- Degenertaive changes are noted in the dorso-lumbar vertebrae.
- Both kidneys are normally seen.

Conclusion:

No definite evidence of metastatic osseous lesions.

Thanks for reference

Nuclear Medicine Unit

Dr.Sherein Mahdy , MD
Dr.Mohamed AlaaEldin

Bone Scan
[[DOCTYPE:BONE_SCAN]]

GUSTAVE ROUSSY
INTERNATIONAL
EGYPT

Patient Name: Wafaa Saad Mohamed Morsi	Date : 12/11/2025
Exam : CT CAP+C (CT Chest Abd. Pelvis)	Age : 58 Year(s)
Medical ID: 5126/2020	Pat. ID: 23573

MULTISCLICE POST CONTRAST C.T. EXAMINATION OF THE CHEST, ABDOMEN AND PELVIS REVEALED:

Known case of breast CA underwent MRM, compared to last study 11/8/2025.

I- CHEST:

- Left upper lobe subpleural thick reticulations are still noted likely post radiation sequelae.
- Few tiny bilateral scattered pulmonary nodules still noted largest measuring 3 mm at the right upper lobe.
- Still noted Bilateral both lung lobe ground glass densities are noted chronic bronchitis is considered.
- No pulmonary masses or cavitary lesions.
- No consolidation or collapse.
- No hilar or mediastinal masses or lymph node enlargement.
- Multiple subcentimetric bilateral axillary lymph nodes.
- No pleural or pericardial collection.
- Normal CT appearance of the heart and great vessels.

II- ABDOMEN AND PELVIS:

- Average sized liver showing homogenous parenchymal attenuation. No hepatic focal lesion on non contrast basis or dilated biliary radicles.
- Both kidneys are normal site, average sized and showing smooth regular cortical outline and preserved parenchymal thickness. No stones or back pressure changes.
- Normal plain C.T appearance of the spleen, pancreas, suprarenal glands, aorta and IVC.
- The urinary bladder shows no plain CT evidence of gross masses or diverticulae or stones.
- Normal appearance of the pelvic organs with no pelvic masses or collections.
- Multiple subcentimeteric para-aortic, aorto-caval and bilateral iliac lymph nodes largest measuring 10 mm.
- No ascites.
- Multiple scattered lytic lesions of lumbar soine and both iliac and femoral bones arenewly noted .

OPINION:

- **Multiple scattered lytic lesions of lumbar soine and both iliac and femoral bones arenewly noted for correlation with bone scan.**
- **Rather stationary rest of the study .**

DR.reham kheder

CT Scan
[[DOCTYPE:CT_SCAN]]