جوستاف روسي انترناشيونال - مصر (EPE) *

طلب علاج أول مرة / متردد

إسم المريض رباعياً : نصره حسن محمد مرسي

المحافظة : المنوفيه **الحي / المدينة :** اشمون **العنوان :** اشمون

رقم البطاقة : 26712200200207 **رقم التليفون :** 01066989071 **تاريخ تسجيل الإستمارة :** 20-10-2026

العمر(تاريخ الميلاد) : 20-12-1967 **المهنة :** ربه منزل

الإقرار

أقر انا الموقع أدناه انني لا اتمتع باي نظام علاج مثل:-التأمين الصحي-القوات المسلحه-الشرطة-الهيئات-المؤسسات او اي نظام يتعارض مع نظام العلاج علي نفقة الدولة- وسوف اتحمل كافة نفقات العلاج في حالة ثبوت غير ذلك

الإخصائي الاجتماعي **المقر بما فيه**

التوقيع:(----------) **التوقيع:**(----------)

التشخيص الإكلينيكي : سرطان بالثدي (مبادرة)

نتائج الأبحاث : (مرفق)

التشخيص النهائي : سرطان بالثدي (مبادرة)

خطة العلاج : أبحاث أورام تصوير مقطعي للصدر والبطن والحوض بالصبغة [11129] **قسم العلاج :** الاورام

التعليق على التشخيص : ----------

تقرير اللجنة الثلاثية المتخصصة

الاسم: د/محمد كيلاني **الوظيفة:** ---------- **التوقيع:** ----------

الاسم: د/ندى حسن **الوظيفة:** ---------- **التوقيع:** ----------

الاسم: د/نرمين رمضان **الوظيفة:** ---------- **التوقيع:** ----------

أطلعت اللجنة علي لائحة العلاج الخاصة بالمجالس وتلتزم جهة العلاج بلائحة المجالس الطبية.
كما تقر اللجنة بأن البيانات المدونة فى هذا النموذج صحيحة.

تعتمد صحة البيانات المرفقة
رئيس اللجنة و مدير المستشفي.

تتعهد المستشفى أن لا يتم تنفيذ القرار إلا بعد مراجعة الملف الطبي للمريض وإعادة مناظرة المريض بالمستشفي قبل الصرف.

أعضاء اللجنة

ا.د/ ---------- **ا.د/** ---------- **د/** ---------- **د/** ----------

قرار اللجنة

التشخيص النهائي : ----------
خطة العلاج : ----------
المستشفي : ----------**قسم :** ----------
جهة العلاج : ----------**نفقات :** ----------
ملاحظات : ----------

رئيس	مدير عام	ختم
المجلس الطبي المتخصص	مديرية الشئون الصحية	شعار الجمهورية

Name: نصره حسن محمد مرسي
National ID: 26712200200207

تقرير طبي

السيد

تحية طيبة وبعد,,

إيماء للطلب المقدم من	بشأن تقرير طبي للمريض
بقسم:	رقم طبي:

نتشرف بأن نوضح فيما يلي تقريرا عن حالته

تاريخ وساعة الدخول : -- --:-- yyyy-mm-dd	تاريخ وساعة الخروج : PM 01:17 05-07-2026

وبعد الكشف والفحوصات والمتابعة وجد انة

المريضة تعاني من ورم غير حميد بالثدى و تحتاج الي Contrast-enhanced CT of chest, abdomen and pelvis.

التاريخ : 05-07-2026	الوقت : -- --:--
	الطبيب المعالج : د/شيماء لاشين

جمهورية مصر العربية
بطاقة تحقيق الشخصية

نصره
حسن محمد مرسي
النعناعية
مركز اشمون - المنوفية



٢٦٧١٢٢٠٠٢٠٠٧

KK1466647



٢٦٧١٢٢٠٠٢٠٠٧ ٢٠٢٤/٠٢

ربة منزل

انثى مسلمة متزوجة
صبحى محمد على حسن

١٢ البطاقة سارية حتى ٢٠٣١/٠٢/٠٧



National ID - Front & Back
[[DOCTYPE:ID_FRONT_BACK]]

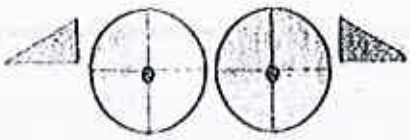
Presidential Program for Women's Health
Ministry of Health and Population

البرنامج الرئاسي لصحة المرأة
وزارة الصحة والسكان

MDT form

A-Patient ID:
1- Name : تصبره حسن محمد مرسي
Sex: Female
3- Medical number: 83125013
Old Med :
Dd Mm 462-2023

2-ID number: 26712200200207
Patient Age : 56 Y



Family history	-ve	Phone	01018958723	BMI		REASON OF MDT	
marital status		NRS Score		GROUP		Date of MDT	2023-10-03
Co morbidity	-ve	Menopausal status					

Clinical data

Breast Imaging :	Mets Workup : FREE

BX:	ER:	PR:	Her 2 Neu :	SISH :	Ki67 :
IDC	8/8	5/8	3		

T	N	M
2	2	0

Sonomammography
RT BREAST LIQ PATHOLOGICAL PROVED MALIGNANT MASS LESION WITH FEW PATHOLOGICAL IPSILATERAL LEVEL 1 AXILLARY NODES (BIRADS 6)

PATIENT HISTORY
CT2N2,, RT LIQ MALIGNANT MASS LESION +PATHOLOGICAL LNS
PORTACATH AND CLIP INSERTED
FINISHED 18 WK TAXOL/CARBO LAST ONE ON 2/8/2023
AND 6 CYCLES HP LAST ONE ON 26/7/2023
WITH CLINICAL RESPONSE,,SM REQUESTED: ALMOST COMPLETE RESPONSE
RT BCS+AC:
free margins
free LN 0/12 YPT1a YPN0
partial pathological response

MDT OUTCOME & PLAN

MDT OUTCOME & PLAN
FOR 12 CYCLES OF TDM1
PORT
ADJ AI

SIGNATURE

MEDICAL ONCOLOGY		RADIOLOGY	
SURGERY		PATHOLOGY	

MDT Form
[[DOCTYPE:MDT_FORM]]

Name: نصره حسن محمد مرسي	
MR. : 970	

Detailed Medical Report

السيد

تحية طيبة وبعد,,

إيماء للطلب المقدم من		**بشأن تقرير طبي للمريض**	
بقسم:		**رقم طبي:**	

ننشرف بأن نوضح فيما يلي تقريرا عن حالته

تاريخ وساعة الدخول :		**تاريخ وساعة الخروج :**	

وبعد الكشف والفحوصات والمتابعة وجد انه

The patient presented today with a performance status of 0 and was started on Femara (letrozole) with a plan for a 3-month course of supportive therapy and a dental consultation for Zometa.

The patient is a post-mastectomy breast cancer case with CT2 N2 disease, ER 8/8, PR 5/8, HER2-positive, and REC TCHP. The patient underwent radiation therapy to the breast and chest wall in 2023, followed by a BCS and a YPT1 YPN0/12 regimen. The patient is currently on a Femara port from 11/2023 to 10/2025 and is free for new labs for Femara for a 3-month period.

The patient is a case of post-radiation breast cancer under adjuvant hormone therapy with an aromatase inhibitor since 2023 for a 3-month duration.

The patient was seen today for Femara, with a plan for a 3-month course of supportive therapy and a new assessment at the next visit.

تحريرا في ,

التاريخ :	**20-09-2026**	**الوقت :**	

الطبيب المعالج : **Reham Ahmed Fathy Ibrahim**

يعتمد ,

Patient Name	: الأستاذه / نصره حسن محمد مرسى	Request No.	: 13003180
Patient No.	: 26712200200207	Request Date	: 18/02/2023
Path No.	: SR- 138/2023	Verification Date	: 21/02/2023
Sex	: Female	Financial Category	: اورام دار السلام - نقابة الدولة
Age	: 55 Y	Department	: Out Patient
Referreing Doc :		Registered by	: .marwa mohamed youss

Pathology Report

Clinical Data: Right breast cancer.
Nature of the specimen: Slide revision.

Gross Examination:
• 4 slides and 1 block (1051/23) received.

Microscopic examination:
• Histological type: Invasive duct carcinoma.
• Grade (differentiation+ nuclear pleomorphism + mitosis): GII- III (3+2+2)
• Lymphovascular emboli: No.
• Ductal carcinoma in situ: No remarkable insitu component.
• Perineural invasion: No.
• IPT:
ER: Strong nuclear reaction in 90% of tumor cells (Allred score 8/8).
PR: Strong nuclear reaction in 4% of tumor cells (Allred score 5/8)
Her-2: Strong complete membrane reaction in >10% tumor cells (score 3+).

Diagnosis:
Right breast cancer; Slide revision:
• Invasive duct carcinoma.
• Grade (differentiation+ nuclear pleomorphism + mitosis): GII- III (3+2+2).
• IPT:
ER: Positive (score 8/8).
PR: Positive (score 5/8).
HER-2: positive (score 3+).

Prof. Lubna Omar.
Dr. Menna Nabil.

Verified by :
DR.Menna Nabil

Pathology Report
[[DOCTYPE:PATHOLOGY_REPORT]]

Ministry Of Health
Specialized Medical Centers
Dar El Salam Cancer Hospital
Radiology Department

وزارة الصحة والسكان
أمانة المراكز الطبية المتخصصة
مستشفى أورام دار السلام
ادارة الاشعة

Patient Name: Nasra Hassan Mohamed Morsi	Date : 02/10/2023
Exam : ultrasound BREAST (BOTH SIDE)	Age : 55 Year(s)
Medical ID: 462/2023	Pat. ID: 32864

BILATERAL BREAST MAMMOGRAPHY AND HIGH RESOLUTION ULTRASOUND

Indication:

- Right breast conserving therapy

Report:

Right breast:

- Diffuse edema pattern in the form of increased trabeculations and skin thickness.
- LQ operative bed parenchymal distortion and scarring .
- Operative bed collection is seen measuring 50 x 17 mm.
- No suspicious mass lesions, micro calcifications
- No regional lymphadenopathy

Left Breast:

- No suspicious solid or cystic masses.
- Normal retro-areola ducts
- Normal skin thickness, and nipple-areola complex
- Nonspecific axillary LN.

Opinion:

- Post right BCS status showing operative bed seroma with no evidence of recurrence (BIRADS 2)
- Normal study of the left breast (BIRADS 1)

Signature Dr. Peter Nashat

02/10/2023 6:24 PM

Mammogram
[[DOCTYPE:MAMMOGRAM]]

Baheya Hospital
NUCLEAR MEDICINE UNIT

Name :- NASRA HASSAN MOHAMED
I.D:- 2023218342

Date 19/3/2023

^{99m}Tc-MDP WHOLE BODY BONE SCAN

Desired information :- skeletal survey.

Technique: anterior & posterior whole body e bone scan performed 2 hours following IV administration of 20 mCi Tc-99m MDP.

Report:-

- Degenerative changes at dorso-lumbar vertebrae.
- Arthritic changes at the knees for clinical correlation.
- The rest of the surveyed skeleton shows no hot spot that may account for osseous deposits.
- Both kidneys are visualized.

Conclusion:

No definite evidence of metastatic osseous deposits.

Thanks for reference

Nuclear Medicine Unit
Huda Fathy, M.D.

Bone Scan
[[DOCTYPE:BONE_SCAN]]

Ministry Of Health
Specialized Medical Centers
Dar El Salam Cancer Hospital
Radiology Department

وزارة الصـــــحة والسكـــان
أمانة المراكز الطبية المتخصصة
مستشفى أورام دار السلام
ادارة الاشعة

Patient Name: Nasra Hassan Mohamed Morsi	Date : 31/08/2023
Exam : C.T CHEST	Age : 55 Year(s)
Medical ID: 462/2023	32864

NON-CONTRAST MULTI-SLICE CT SCAN OF THE CHEST: -

***** newly discovered breast cancer:***

Findings:

- Few scattered tiny pulmonary nodules the largest noted on the right middle lobe measuring 4 mm.
- Bilateral basal fine atelectasis.
- No enlarged hilar or mediastinal lymph nodes.
- No evidence of pleural effusion or masses seen.
- No gross cardiac abnormality. No pericardial effusion detected.
- Normal non-enhanced appearance of the thoracic aorta and the great vessels.
- Bilateral elastofibroma dorsi.
- No sizable osseous lytic sclerotic lesion in the scanned Skeleton.
- Upper abdominal cuts are unremarkable.

OPINION:

- ***Few scattered tiny pulmonary nodules for follow up.***
- ***No evidence of pneumonia***

Dr. Mohammed Mahjoub

Dr. Ola Magdy, M.D,

CT Scan
[[DOCTYPE:CT_SCAN]]