جوستاف روسي انترناشيونال - مصر (EPE) *

طلب علاج أول مرة / متردد

إسم المريض رباعياً : سماح شوقى عبد المنعم مصطفى

المحافظة : القاهره **الحي / المدينة :** حلوان **العنوان :** 7 ش مصنع 45 الحربى حلوان القاهرة

رقم البطاقة : 27807260103906 **رقم التليفون :** 01284201666 **تاريخ تسجيل الإستمارة :** 20-10-2026

العمر(تاريخ الميلاد) : 26-07-1978 **المهنة :** ربه منزل

الإقرار

أقر انا الموقع أدناه انني لا اتمتع باي نظام علاج مثل:-التأمين الصحي-القوات المسلحه-الشرطة-الهيئات-المؤسسات او اي نظام يتعارض مع نظام العلاج علي نفقة الدولة- وسوف اتحمل كافة نفقات العلاج في حالة ثبوت غير ذلك

المقر بما فيه الإخصائي الاجتماعي
التوقيع:(----------) **التوقيع:**(----------)

التشخيص الإكلينيكي : سرطان الكبد
نتائج الأبحاث : (مرفق)
التشخيص النهائي : سرطان الكبد
خطة العلاج : أبحاث أورام مزيد من الابحاث و الاشعات [6242] **قسم العلاج :** الاورام
التعليق على التشخيص : ----------

تقرير اللجنة الثلاثية المتخصصة

الاسم: د/محمد كيلاني **الوظيفة:** ---------- **التوقيع:** ----------
الاسم: د/ندى حسن **الوظيفة:** ---------- **التوقيع:** ----------
الاسم: د/نرمين رمضان **الوظيفة:** ---------- **التوقيع:** ----------

أطلعت اللجنة علي لائحة العلاج الخاصة بالمجالس وتلتزم جهة العلاج بلائحة المجالس الطبية.
كما تقر اللجنة بأن البيانات المدونة فى هذا النموذج صحيحة.

تعتمد صحة البيانات المرفقة رئيس اللجنة و مدير المستشفي.

تتعهد المستشفى أن لا يتم تنفيذ القرار إلا بعد مراجعة الملف الطبي للمريض وإعادة مناظرة المريض بالمستشفي قبل الصرف.

أعضاء اللجنة

ا.د/ ---------- **ا.د/** ---------- **د/** ---------- **د/** ----------

قرار اللجنة

التشخيص النهائي : ----------
خطة العلاج : ----------
المستشفي : ----------**قسم :** ----------
جهة العلاج : ----------**نفقات :** ----------
ملاحظات : ----------

رئيس	مدير عام	ختم
المجلس الطبي المتخصص	مديرية الشئون الصحية	شعار الجمهورية

Name: سماح شوقى عبد المنعم مصطفى
National ID: 27807260103906

تقرير طبي

السيد

تحية طيبة وبعد,,

إيماء للطلب المقدم من	بشأن تقرير طبي للمريض
بقسم:	رقم طبي:

نتشرف بأن نوضح فيما يلي تقريرا عن حالته

تاريخ وساعة الدخول : -- --:-- yyyy-mm-dd	تاريخ وساعة الخروج : PM 01:17 05-07-2026

وبعد الكشف والفحوصات والمتابعة وجد انة

A patient of liver cancer for Further investigations and imaging

التاريخ : 05-07-2026	الوقت : -- --:--
	الطبيب المعالج : د/شيماء لاشين





National ID · Front & Back
[[DOCTYPE:ID_FRONT_BACK]]

Patient Name	: Mrs. / سماح شوقي عبد المنعم مصطفي	Request No.	: 13009487
Patient No.	: 27807260103906	Request Date	: 13/03/2025
Path No.	: 1014/25	Verification Date	: 17/04/2025
Sex	: Female	Financial Category	: [illegible]
Age	: 46 Y	Department	: Out Patient
Referreing Doc :		Registered by	: marwa mohamed yousse

Pathology Report

Clinical Data: Left breast cancer post NACT .
Nature of the specimen: Left breast & Left axilla (MRM)

Gross Examination:
- Procedure: Left MRM

measured 28x18x5 cm with covering skin ellipse measured 28x10 cm .
- Tumor extent : A greyish white tumour bed site
- Size: 6 x5 x1 cm .
- Skin involvement: Nipple & areola were unremarkable grossly .
- Distance from margins: 2 cm away from deep margin
- Axillary lymph nodes: Fibrofatty tissue piece measured 10x8 cm, entangling 10 nodules up to 2x1 cm
- Microscopic examination:
- Histological type: No residual tumor
- Ductal carcinoma in situ: No
- Skin involvement: Free nipple and areola
- Lymph node involvement: Positive L.Ns (5/10)
- Resection Margins: Free margins
- Histologic response to therapy: Pathologic partial response

IPT:
CK7:Negative
Diagnosis:
Left MRM (post NACT) :
No residual tumor in previously diagnosed invasive ouct carcinoma
- Free margins
- Free nipple and areola
- Positive L.Ns (5/10)
- Pathologic partial response

Verified by :
Dr.Heba Hasan

غرفة رقم (4) - الدور الاول - مبنى رقم (987) - كورنيش النيل - مصر القديمة - القاهرة - مصر
Room No. (4) - First Floor-Building No. 987- Nile Corniche - Misr El Qadema - Cairo, Egypt

Pathology Report
[[DOCTYPE:PATHOLOGY_REPORT]]

Name: سماح شوقي عبد المنعم مصطفي **MR. :** 6839	

Detailed Medical Report

السيد	

تحية طيبة وبعد,,

إيماء للطلب المقدم من		**بشأن تقرير طبي للمريض**	
بقسم:		**رقم طبي:**	

ننشرف بأن نوضح فيما يلي تقريرا عن حالته

تاريخ وساعة الدخول :		**تاريخ وساعة الخروج :**	

وبعد الكشف والفحوصات والمتابعة وجد انه

The patient presented on 06/03/2026 for the eighth cycle of adjuvant Xeloda. Laboratory results revealed a total bilirubin of 1.07 mg/dL, AST 90 U/L, and ALT 111 U/L. A liver ultrasound performed on 02/03/2026 identified a 2.9 × 2.6 cm hypoechoic lesion in the right hepatic lobe. Subsequent triphasic liver CT, right chest CT, and bone scan were ordered.

On 13/07/2026, the patient was noted to have triple-negative breast cancer (TNBC) on follow-up since 03/2026. Triphasic CT demonstrated a focal lesion in the right hepatic lobe measuring 5.5 × 6.5 cm. A bone scan was negative. The case was forwarded to a new multidisciplinary team (MDT) for further discussion.

On 10/09/2026, the patient was discussed at the 07/2026 MDT. A hepatic focal lesion biopsy was planned, and the MDT was pending. The patient reported new complaints of headache and dizziness. An MRI was requested.

تحريرا في ,

التاريخ :	**20-09-2026**	**الوقت :**	

الطبيب المعالج : **Reham Ahmed Fathy Ibrahim**

يعتمد ,

Patient Name	: Mrs. / سماح شوقي عبد المنعم مصطفى	Request No.	: 13009583
Patient No.	: 27807260103906	Request Date	: 11/09/2024
Path No.	: SR-1328/24	Verification Date	: 28/09/2024
Sex	: Female	Financial Category	: [illegible]
Age	: 46 Y	Department	: Out Patient
Referreing Doc :		Registered by	: Ali mostafa

Pathology Report

Clinical Data: Left breast cancer
Nature of Specimen: Slide Revision

Gross Examination:
- One paraffin block labeled by and four slides were received.

Microscopic Examination:
* Histological type: Invasive duct carcinoma with focal necrosis
* Grade (differentiation+ nuclear pleomorphism+ mitosis): Grade III (3+3+3)
* DCIS: Not identified
* Angioinvasion: Not identified
* Perineural invasion: Not identified

* IPT:
- ER: No nuclear reaction in tumor cells (Allred score 0/8).
- PR: No nuclear reaction in tumor cells (Allred score 0/8)
- Her2: No membrane reaction in tumor cells (score 0).

Diagnosis:
Left breast cancer, Slide revision:
- Invasive duct carcinoma , Grade III
IPT:
- ER: Negative (score 0/8).
- PR: Negative (score 0/8).
- Her2: Negative (score 0).

Verified by :
DR.Nermeen Mohammed

غرفة رقم (4) - الدور الأول - مبنى رقم (987) - كورنيش النيل - ميدان القبة - القاهرة - مصر
Room No. (4) - First Floor-Building No. 987- Nile Corniche - Misr El Qadema - Cairo, Egypt

Pathology Report
[[DOCTYPE:PATHOLOGY_REPORT]]

EGY SCAN

Name: Samah Shawky Abd Al Moneim	ID: 510961
Ref. Doctor: Ashraf Al Zayat	Date : 01/09/2024

- No pleural or pericardial effusion.

Lymph nodes:

- No FDG avid mediastinal or hilar lymph nodes.
- No gross cardiac abnormality. Normal FDG uptake by myocardium.

- Musculoskeletal system:
  - No FDG avid osseous lesions.

OPINION:

- Metabolically active left breast malignant-looking lesion with ipsilateral metabolically active metastatic axillary lymph nodes as descried. For histopathology correlation.
- Otherwise no FDG avid distant metastatic lesions.

Regards,
Dr. Mahmoud Ghazy, MD

Sonography
[[DOCTYPE:SONOGRAPHY]]

جوستاف روسي

مبادرة رئيس الجمهورية
لدعم صحة المرأة المصرية

09/19/2026

MDT FORM

Name:	Samah // Abd Elmoneam Mostafa	**MRN:**	6839
Age:	48 Y	**ID:**	27807260103906
Menopausal Sta	PRE	**Phone:**	01284201666
NRS SCORE:		**Marital Status:**	MARRIED
BMI:		**Family History:**	-VE
CO Morbidity:	-VE	**Reason Of MDT:**	RE MDT AFTER BX

Clinical Data:

BX: IDC

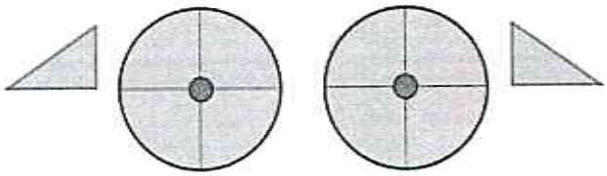
ER: 0/8 **PR:** 0/8 **HER2:** 0 **KI67:**

Sonomammography:

Mets Workup:

2025 :NACTH (AC*4+TAXOL/CARBO *10 CYCLES ONLY DUE TO PN)
LT MRM (PT0 PN2)
ADJUVANT:
1/XELODA *8 (ENDED IN 3/2026)
2/PORTH
6/2026 CT CAP :
Right hepatic lobe segment V rather defined lesion , It measures 6x5.5 cm
8/2026 HFL BIOPSY:
METASTIC CARCINOMA BREAST ORIGIN
IPT:
TRIPLE NEGATIVE
BRACA TEST :
WILD TYPE

R L



TNM

History:

Recommendations:

MDT Outcome & Plan

PDL1 testing
for Gem/ carb +- ICI if PL1 +ve, for 2-3 cycles then reassess if responding
consider TACE

SIGNATURE

MEDICAL ONCOLOGY	SURGERY	RADIOLOGY	PATHOLOGY	Nutrition	Psychiatric
dr.Spielmann + dr shimaa	د محمد تيراوي	د منى ذكي			

18/9/2026

جمهورية مصر العربية
بطاقة تحقيق الشخصية



سماح
شوقى عبدالمنعم مصطفى
٧ ش مصنع ٤٥ الحربى
حلوان - القاهره

١٩٧٨/٠٧/٢٦

٢ ٧٨ ٠٧ ٢٦ ٠١ ٠٣٩ ٠٦

KP0823301



٢٧٨٠٧٢٦٠١٠٣٩٠٦ ٢٠٢٤/٠٦
ربة منزل

أنثى مسلمة متزوجة
محمد عبدالباسط عبدالحميد على
١ البطاقة سارية حتى ٢٠٣١/٠٦/٠٧

GUSTAVE ROUSSY INTERNATIONAL
Gustave Roussy International-Egypt- Pathology Lab
جوستاف روسى انترناشونال – مصر معمل الباثولوجى
جوستاف روسي

٦٨٢٩

Patient Name	**سماح شوقى عبدالمنعم**	**Case No.**	**359360**
Sex/Age	**Female 48 Y**	**Patient No.**	**26143**
Registered Date	**20/8/2026 12:52:25 PM**	**Referred By Dr.**	**Interventional Radiology**
Validation Date	**13/9/2026 03:00:19 PM**	**Branch**	**Gustave Roussy**
Reporting Date	**13/9/2026 03:00:33 PM**	**Pathology No.**	**2677/26**

Pathology Report

Clinical Data: Known Case Of Breast Cancer With Newly Developed Hepatic Focal Lesion.

Nature of Specimen: Tru-Cut Biopsy, Collected On 20/08/2026. Cold Ischemia Time Is 20 Seconds.

Gross Examination:
- One grey, white tissue core, measured 1.2 cm long, totally submitted.

Technique:
- Sections prepared from paraffin block for immune-staining using Bench Mark ULTRA system for;
- GATA-3

Microscopic examination:
- Cytopathological examination revealed metastatic carcinomatous deposits disposed in clusters, groups with occasional tubular formation.

Results:
* IPT (All controls showed appropriate reactivity):
- GATA-3: Weak positive.

Conclusion:
Hepatic Focal Lesion In A Known Case Of Breast Cancer; Tru-Cut Biopsy:
- Metastatic Carcinomatous Deposits Of Breast Origin (GATA3 Positive).
- Case Is For IPT (ER, PR and Her2).

Signature
Prof. Dr. Maha Guimei
Dr. Walaa Ibrahim Ghonaim. MD.

GUSTAVE ROUSSY INTERNATIONAL
Gustave Roussy International-Egypt- Pathology Lab
جوستاف روسي انترناشونال – مصر معمل الباثولوجي
جوستاف روسي

Patient Name	سماح شوقى عبدالمنعم	**Case No.**	**384338**
Sex/Age	**Female 48 Y**	**Patient No.**	**26143**
Registered Date	**13/9/2026 01:14:27 PM**	**Referred By Dr.**	**Out Patient**
Validation Date	**16/9/2026 11:02:01 AM**	**Branch**	**Gustave Roussy**
Reporting Date	**16/9/2026 11:03:07 AM**	**Pathology No.**	**2677/26**

Biomarkers Report

Clinical Data: Right hepatic lobe focal lesion in a known case of left breast cancer underwent surgery and received therapy.

Nature of Specimen: Tru-cut biopsy, collected on 20/08/2026. Cold ischemia time is 20 seconds.

Gross examination:
One grey-white tissue core measuring 1.2 cm long. Totally submitted.
Technique:
- Sections prepared from paraffin block for immune-staining using Bench-Mark ULTRA system for;
- GATA-3 clone (L50-823), ER clone (1E2), PR clone (SP1), Her2 clone (4B5).

Microscopic examination:
Histopathological examination reveals core of tumor showing metastatic deposits of malignant epithelial cells.
Results:
*** IPT (All controls showed appropriate reactivity):**
- GATA-3: Weakly positive in tumor cells.
- ER: Negative nuclear reaction in tumor cells (score 0/8).
- PR: Negative nuclear reaction in tumor cells (score 0/8).
- Her2: Negative membrane reaction in tumor cells (score 0).

Conclusion:
Hepatic lobe focal lesion, Tru-cut biopsy:
Metastatic carcinoma, compatible with breast origin.
IPT:
- ER: Negative (score 0/8).

GUSTAVE ROUSSY INTERNATIONAL
Gustave Roussy International-Egypt- Pathology Lab
جوستاف روسى الترناشونال – مصر معمل الباثولوجى
جوستاف روسي

Patient Name	سماح شوقى عبدالمنعم	**Case No.**	**384338**
Sex/Age	**Female 48 Y**	**Patient No.**	**26143**
Registered Date	**13/9/2026 01:14:27 PM**	**Referred By Dr.**	**Out Patient**
Validation Date	**16/9/2026 11:02:01 AM**	**Branch**	**Gustave Roussy**
Reporting Date	**16/9/2026 11:03:07 AM**	**Pathology No.**	**2677/26**

- PR: Negative (score 0/8).
- Her2: Negative (score 0).
Scoring system: "ER, PR
ASCO-CAP ER/PR Test Guideline Recommendations: proportion of cells staining (0, no staining; 1, >1%; 2, between 1% and 10%; 3, between 11% and 33%; 4, between 34% and 66%
and 5, between 67%-100% of the cells staining). Intensity of positive tumor cells (0, none; 1, week, 2, intermediate; and 3, strong). Total score from 0 to 8. *Scoring system: "Her2"***

Reference: ASCO-CAP Her2 Test Guideline Recommendation. IHC 0 (Null): as defined by no staining observed. IHC 0+ (Ultra-low) as defined by membrane staining that is incomplete and is faint/barely perceptible and within < 10% of the invasive tumor cells. IHC 1+: as defined by incomplete membrane staining that is faint/barely perceptible and within > 10% of the invasive tumor cells.
IHC 2+: based on circumferential membrane staining that is incomplete and/or weak/moderate and within >10% of
the invasive tumor cells or complete and circumferential membrane staining that is intense and within < 10% of the invasive tumor cells. IHC 3+: based on circumferential membrane staining that is complete, intense > 10% of tumor cells.

Signature
Dr. Walaa Ibrahim Ghonaim, MD.