جوستاف روسي انترناشيونال - مصر (EPE) * **طلب علاج أول مرة / متردد**

إسم المريض رباعياً : رضه محمود محمد محمد
المحافظة : الجيزه **الحي / المدينة :** الحوامديه **العنوان :** 0
رقم البطاقة : 26711421005 27 **رقم التليفون :** 01116783855 **تاريخ تسجيل الإستمارة :** 20-10-2026
العمر(تاريخ الميلاد) : 14-11-1967 **المهنة :** ربه منزل

الإقرار

أقر انا الموقع أدناه انني لا اتمتع باي نظام علاج مثل:-التأمين الصحي-القوات المسلحه-الشرطة-الهيئات-المؤسسات او اي نظام يتعارض مع نظام العلاج علي نفقة الدولة- وسوف اتحمل كافة نفقات العلاج في حالة ثبوت غير ذلك

الإخصائي الاجتماعي **المقر بما فيه**
التوقيع:(----------) **التوقيع:**(----------)

التشخيص الإكلينيكي : سرطان بالثدي (مبادرة)
نتائج الأبحاث : (مرفق)
التشخيص النهائي : سرطان بالثدي (مبادرة)
خطة العلاج : أبحاث أورام ماموجرام وسونار علي الثديين [10888] **قسم العلاج :** الاورام
التعليق على التشخيص : ----------

تقرير اللجنة الثلاثية المتخصصة

الاسم: د/محمد كيلاني **الوظيفة:** ---------- **التوقيع:** ----------
الاسم: د/ندى حسن **الوظيفة:** ---------- **التوقيع:** ----------
الاسم: د/نرمين رمضان **الوظيفة:** ---------- **التوقيع:** ----------

أطلعت اللجنة علي لائحة العلاج الخاصة بالمجالس وتلتزم جهة العلاج بلائحة المجالس الطبية.
كما تقر اللجنة بأن البيانات المدونة فى هذا النموذج صحيحة.

تعتمد صحة البيانات المرفقة
رئيس اللجنة و مدير المستشفي.

تتعهد المستشفى أن لا يتم تنفيذ القرار إلا بعد مراجعة الملف الطبي للمريض وإعادة مناظرة المريض بالمستشفي قبل الصرف.

أعضاء اللجنة

ا.د/ ---------- **ا.د/** ---------- **د/** ---------- **د/** ----------

قرار اللجنة

التشخيص النهائي : ----------
خطة العلاج : ----------
المستشفي : ----------**قسم :** ----------
جهة العلاج : ----------**نفقات :** ----------
ملاحظات : ----------

رئيس	مدير عام	ختم
المجلس الطبي المتخصص	مديرية الشئون الصحية	شعار الجمهورية

Name: رضه محمود محمد محمد
National ID: 26711142100527

تقرير طبي

السيد

تحية طيبة وبعد,,

إيماء للطلب المقدم من	**بشأن تقرير طبي للمريض**
بقسم:	**رقم طبي:**

نتشرف بأن نوضح فيما يلي تقريرا عن حالته

تاريخ وساعة الدخول : -- --:-- yyyy-mm-dd	**تاريخ وساعة الخروج :** PM 01:17 05-07-2026

وبعد الكشف والفحوصات والمتابعة وجد انة

المريضة تعاني من ورم غير حميد بالثدى و تحتاج الي **Bilateral mammogram and breast ultrasound**

التاريخ : **05-07-2026**	**الوقت :** **-- --:--**
	الطبيب المعالج : د/شيماء لاشين

DMS
4758

هربوس
ارميديكس





National ID · Front & Back
[[DOCTYPE:ID_FRONT_BACK]]





National ID · Front & Back
[[DOCTYPE:ID_FRONT_BACK]]

Name: رضا محمود محمد محمد	
MR. : 4758	

Detailed Medical Report

السيد

تحية طيبة وبعد,,

إيماء للطلب المقدم من		**بشأن تقرير طبي للمريض**	
بقسم:		**رقم طبي:**	

ننشرف بأن نوضح فيما يلي تقريرا عن حالته

تاريخ وساعة الدخول :		**تاريخ وساعة الخروج :**	

وبعد الكشف والفحوصات والمتابعة وجد انه

The patient is a 58-year-old individual with a history of left breast intracystic papillary carcinoma. The tumor measured 3.5 × 2 cm, was grayish-white and firm, and surgical pathology revealed free margins and 0/2 sentinel lymph nodes (pN0(sn)). Immunohistochemistry showed ER 8/8+, PR 0/8, HER2−. The patient underwent breast conserving surgery with sentinel lymph node biopsy in August 2022, followed by adjuvant radiotherapy. Adjuvant hormonal therapy was initiated in October 2022 and has been continued without interruption.

The patient has been prescribed Arimidex for a 3-month course, with the last bone-scan (BSM) performed in February 2025 and reported as free. The plan includes BSM plus a pause in aromatase inhibitor therapy (PAUS) and laboratory monitoring for zoledronic acid (Zometa) administration. No additional cycle or week markers are documented in the notes.

تحريرا في ,

التاريخ :	20-09-2026	**الوقت :**	

الطبيب المعالج : علياء احمد أبو النصر شهاب الدين

يعتمد ,

Ministry Of Health
Specialized Medical Centers
Dar El Salam Cancer Hospital
Radiology Department

وزارة الصحة والسكان
أدارة المراكز الطبية المتخصصة
مستشفى أورام دار السلام
ادارة الاشعة

Patient Name: Rdah Mahmoud Mohamed Mohamed	Date : 05/07/2022
Exam : C.T. ABDOMEN &PELIVS WITH CONRAST	Age : 54 Year(s)

POST CONTRAST MULTI-SLICE CT SCAN OF THE CHEST, ABDOMEN & PELVIS REVEALED: -

** Known left breast cancer.

1. Chest:

- Left breast, infra-areolar complex cystic mass is seen measuring about 4.2 x 2.8 cm
- No sizable pulmonary masses, areas of consolidation or cavitary lesions.
- No pathological hilar or mediastinal lymph nodes.
- No evidence of pleural effusion, pleural thickening or masses seen.
- Normal cardiac size. No pericardial effusion detected.
- Normal CT appearance of the thoracic aorta and the great vessels.

2. Abdomen and pelvis:

- The liver is enlarged with homogenous low CT texture. No focal lesions or contour irregularities.
- Patent homogenously enhancing portal vein and is main branches as well as its main tributaries.
- No intra-hepatic or extra-hepatic biliary radicles dilatation.
- Normal size & parenchymal texture of the spleen with no focal lesions seen.
- Normal size, parenchymal thickness & density of both kidneys with no stones or back-pressure changes.
- Normal appearance of the pancreas, aorta, I.V.C and both suprarenals.
- Smooth filling of the urinary bladder with no filling defects or diverticular outpouching.
- A rather well defined lobulated mass is seen abutting the uterine fundus and left ovary , is measuring about 8x5.5 cm.
- No abdominal or pelvic lymphadenopathy or collections.

CT Scan
[[DOCTYPE:CT_SCAN]]

Ministry Of Health
Specialized Medical Centers
Dar El Salam Cancer Hospital
Radiology Department

وزارة الصحة والسكان
أمانة المراكز الطبية المتخصصة
مستشفى أورام دار السلام
ادارة الاشعة

Patient Name: Rdah Mahmoud Mohamed Mohamed	Date : 05/07/2022
Exam : C.T. ABDOMEN &PELIVS WITH CONRAST	Age : 54 Year(s)

- No suspicious lytic or sclerotic bone lesions.

OPINION:

- **Left breast, infra-areolar complex cystic mass .**
- **No CT evidence of pulmonary or nepatic metastatic deposits.**
- **Pelvic well defined lobulated mass lesion as described ? Subserous fibroid, for local US.**

Dr Peter Fahmy, MSc

Dr. Amr Farouk, M.D.

CT Scan
[[DOCTYPE:CT_SCAN]]

Patient Name	: الأستاذه / رضه محمود محمد محمد	Request No.	: 13000906
Patient No.	: 2671142100527	Request Date	: 16/06/2022
Path No.	: 1668/2022	Verification Date	: 28/06/2022
Sex	: Female	Financial Category	: اورام دار السلام - مبادره
Age	: 54 Y	Department	: Out Patient
Referreing Doc.	:	IHC No.	:
		Registered by	: .marwa mohamed yousse

IMMUNOHISTOCHEMISTRY REPORT

Clinical Data:
Left breast mass lesion
Nature of the specimen:
Tru cut biopsy collected 16-6-2022 (9:25) AM
Gross Examination:
Four greyish white and hemorrhagic tissue cores up to 1.2 cm . Totally submitted .
Sections prepared from paraffin block for immune- staining using Bench Mark ULTRA system for ER, PR,HER2, ER clone (1E2), PR clone (SP1)

Microscopic examination:
- Histological type: Low grade intracystic papillary carcinoma
- IPT :

ER: Strong nuclear reaction in 80% of tumor cells (Allred score 8/8)
PR: No nuclear reaction in tumor cells (Allred score 0/8)

Diagnosis:
Left breast mass lesion , Tru cut biopsy :
- Low grade intracystic papillary carcinoma
- ER : Positive (8/8)
- PR : Negative (0/8)

Prof.Dr.Amal Hareedy
Dr.Rana Fathy

Dr.Israa Elgendy

Verified by :

غرفة رقم (4) – الدور الأول – مبنى رقم (987) – كورنيش النيل – مصر القديمة – القاهرة – مصر
Room No. (4) - First Floor-Building No. 987- Nile Corniche - Misr El Qadema - Cairo, Egypt

Immunohistochemistry
[[DOCTYPE:IHC]]

Presidential Initiative for Women's Health - Pathology Lab

المبادرة الرئاسية لصحة المرأة - معمل الباثولوجي

ent Name	: الأستاذه / رضه محمود محمد محمد	Request No.	: 13001892
Patient No.	: 26711142100527	Request Date	: 03/08/2022
Path No.	: 2188/22	Verification Date	: 24/08/2022
Sex	: Female	Financial Category	: اورام دار السلام - نفقة الدولة
Age	: 54 Y	Department	: Out Patient
Referreing Doc :		Registered by	: .marwa mohamed youss

Pathology Report

Clinical Data : Left breast intracystic papillary carcinoma
Nature of the specimen : Left BCS & SLN biopsy

Gross Examination:
- Procedure: Left BCS specimen measured 10x7x2.5 cm
- Tumor extent : An ill defined greyish white firm mass measured 3.5x2x1 cm with marked hemorrhage.
- Distance from margins: 0.5 cm away from least margin.
- Lymph nodes number and size: 2 LNs up to 1x1 cm
- Frozen section: Free margins & Free SLNs (0/2)

Microscopic examination:
- Histological type: Intracystic papillary carcinoma
- Lymph node involvement: Free SLNs (0/2)
- Resection Margins: Free margins

Diagnosis:
Left BCS & SLN biopsy:
Intracystic papillary carcinoma
Free LNs (0/2)
Free margins

Prof. Dr. Gamal Abdelatty

Dr.Samah Sayed

Verified by :
saamah sayed

Pathology Report
[[DOCTYPE:PATHOLOGY_REPORT]]

Presidential Initiative for Women's Health

Pathology Lab - Cairo University Hospitals

المبادرة الرئاسية لصحة المرأة - معمل الباثولوجي

مستشفيات جامعه القاهرة

PATHOLOGY REPORT

Name: رضه محمود محمد محمد **Pathology Number: 153 /2022**

Age: 55 Y. **Patient's I.D** : 26711142100527 **Data:** 31/ 05 /2022

Clinical data: Left breast mass.

Nature of the specimen: U.S. Guided Tru Cut Biopsy.

GROSS EXAMINATION: Tissue core biopsy, totally submitted.

MICROSCOPIC EXAMINATION: Examination of the biopsy received revealed portions of a papillary growth; composed of fibrovascular cores, lined by multiple layers of mildly atypical epithelial cells, together with areas of hemorrhage, hemosiderin, giant cell reaction & fibrosis.

DIAGNOSIS: Left Breast Mass, U.S. Guided Tru Cut Biopsy:

- **Papillary Lesion; for Complete Excision & Further Evaluation.**

Prof. Dr. Somia Abdul-Latif
Dr. Passant Essam

Pathology Report
[[DOCTYPE:PATHOLOGY_REPORT]]

Patient Name: RDAH MAHMOUD MOHAMED MOHAMED	Patient ID: 26711142100527
Study Date: 24/05/2022	Age: 55 Years

Bilateral Mammography and High resolution Breast Ultrasound Revealed

Complaint: Left breast lump.

Findings:

- Scattered fibroglandular tissue. (ACR b).
- left LOQ hyperdense oval well circumscribed mass lesion is seen (measuring about 5 x 1.6 cm)showing foci of clustered microcalcifications.
- Complementary ultrasound revealed showing left 4 -6 o'clock para areolar complex mass lesion showing internal echogenic content with moderate vascularity on colour Doppler.
- No right breast solid or cystic lesions.
- Normal skin thickness and contour.
- Normal nipple areola complex.
- Bilateral non specific axillary lymph nodes.

Opinion:

Left breast complex mass lesion as described for histopathological confirmation .

(BIRADS 4a)

Dr. Safaa Ibrahem, MD

Mammogram
[[DOCTYPE:MAMMOGRAM]]

مبادرة رئيس الجمهورية
لدعم صحة المرأة المصرية

MDT FORM 13 / 9 / 2022 G

Name	[illegible] محمود محمد	MRN	[illegible]
		ID	[illegible]
Age	54y	Phone	[illegible]
Menopausal status	postmenopausal	marital status	Married
NRS SCORE	(2)	Family history	
BMI	38 → obese	REASON OF MDT	
Co morbidity			

Clinical Data

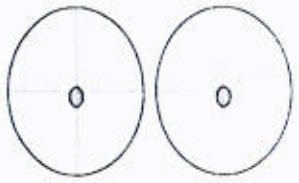
Bx: Intracystic papillary Ca

ER:	PR:	HER 2:	Ki67:
8/8	0/8	-ve	-ve

1st S.M
Sonomammography :
- Lt breast hypoechoic lesion cystic
- Change 4X3.5c

Mets Workup:
- C+R → Free
- abdominal U/s → free
CTCAP

R L



TNM

Recommendations:
- Post op Lt BCS + SLN Biopsy. Up front surgery.
- Intracystic papillary Ca
- Free LN 0/2
- Free Margin.

for MDT.

MDT OUTCOME & PLAN

[illegible] POST / [illegible] Adjuvant [illegible] 5 years

SIGNATURE					
MEDICAL ONCOLOGY	SURGERY	RADIOLOGY	PATHOLOGY	Nutrition	psychiatric
		Dr. Omneya Young			

13/09/2022

[illegible]