جوستاف روسي انترناشيونال - مصر (EPE) * **طلب علاج أول مرة / متردد**

إسم المريض رباعياً : احمد كرم سيد محمد
المحافظة : القاهره **الحي / المدينة :** الشروق **العنوان :** القاهره
رقم البطاقة : 29010300100974 **رقم التليفون :** 01097344413 **تاريخ تسجيل الإستمارة :** 18-10-2026
العمر(تاريخ الميلاد) : 30-10-1990 **المهنة :** ربه منزل

الإقرار

أقر انا الموقع أدناه انني لا اتمتع باي نظام علاج مثل:-التأمين الصحي-القوات المسلحه-الشرطة-الهيئات-المؤسسات او اي نظام يتعارض مع نظام العلاج علي نفقة الدولة- وسوف اتحمل كافة نفقات العلاج في حالة ثبوت غير ذلك

المقر بما فيه
التوقيع:(----------)

الإخصائي الاجتماعي
التوقيع:(----------)

التشخيص الإكلينيكي : سرطان الرئة
نتائج الأبحاث : (مرفق)
التشخيص النهائي : سرطان الرئة
خطة العلاج : أبحاث أورام تصوير مقطعي للرقبة والصدر والبطن والحوض بالصبغة [11128] **قسم العلاج :** الاورام
التعليق على التشخيص : ----------

تقرير اللجنة الثلاثية المتخصصة

الاسم: د/محمد كيلاني **الوظيفة:** ---------- **التوقيع:** ----------
الاسم: د/ندى حسن **الوظيفة:** ---------- **التوقيع:** ----------
الاسم: د/نرمين رمضان **الوظيفة:** ---------- **التوقيع:** ----------

أطلعت اللجنة علي لائحة العلاج الخاصة بالمجالس وتلتزم جهة العلاج بلائحة المجالس الطبية.
كما تقر اللجنة بأن البيانات المدونة فى هذا النموذج صحيحة.

تعتمد صحة البيانات المرفقة
رئيس اللجنة و مدير المستشفي.

تتعهد المستشفى أن لا يتم تنفيذ القرار إلا بعد مراجعة الملف الطبي للمريض وإعادة مناظرة المريض بالمستشفي قبل الصرف.

أعضاء اللجنة

ا.د/ ---------- **ا.د/** ---------- **د/** ---------- **د/** ----------

قرار اللجنة

التشخيص النهائي : ----------
خطة العلاج : ----------
المستشفي : ----------**قسم :** ----------
جهة العلاج : ----------**نفقات :** ----------
ملاحظات : ----------

رئيس	مدير عام	ختم
المجلس الطبي المتخصص	مديرية الشئون الصحية	شعار الجمهورية

Name: احمد كرم سيد محمد
National ID: 29010300100974

تقرير طبي

السيد

تحية طيبة وبعد,,

إيماء للطلب المقدم من	**بشأن تقرير طبي للمريض**
بقسم:	**رقم طبي:**

نتشرف بأن نوضح فيما يلي تقريرا عن حالته

تاريخ وساعة الدخول : -- --:-- yyyy-mm-dd	**تاريخ وساعة الخروج :** PM 01:17 05-07-2026

وبعد الكشف والفحوصات والمتابعة وجد انة

A patient of lung cancer for Contrast-enhanced CT of neck, chest, abdomen and pelvis.

التاريخ : **05-07-2026**	**الوقت :** **-- --:--**
	الطبيب المعالج : د/شيماء لاشين


جمهورية مصر العربية
بطاقة تحقيق الشخصية
احمد
كرم سيد محمد عامر
عمارة ٥٧ الحى ٨ - منطقة ٦
الشروق - القاهره
٢٩٠١٠٣٠٠١٠٠٩٧٤
١٩٩٠/١
JY3616517


٢٩٠١٠٣٠٠١٠٠٩٧٤
٢٠٢٣/٠٣
محام وماجيستير فى القانون
ذكر
مسلم
متزوج
البطاقة سارية حتى ٢٠٣٠/٠٣/٢٢

Name:	**احمد كرم سيد محمد**
MR. :	**13544**

Detailed Medical Report

السيد

تحية طيبة وبعد,,

إيماء للطلب المقدم من		**بشأن تقرير طبي للمريض**	
بقسم:		**رقم طبي:**	

ننشرف بأن نوضح فيما يلي تقريرا عن حالته

تاريخ وساعة الدخول :		**تاريخ وساعة الخروج :**	

وبعد الكشف والفحوصات والمتابعة وجد انه

The patient is a 36-year-old ex-smoker residing in Elsalam who presented with chest symptoms. Imaging with chest X-ray identified a left lung lesion, and subsequent PET-CT performed on 15 August 2026 demonstrated a metabolically active left pleural-based mass with underlying lung collapse, measuring 18 × 10 × 18 mm and exhibiting an SUV of 14. The case was discussed at multidisciplinary team (MDT) meeting.

تحريرا في ,

التاريخ :	**21-09-2026**	**الوقت :**	

الطبيب المعالج : **محمد رضا أبو اليزيد كيلاني**

يعتمد ,

GAMMA
Radiology Center

مركز جاما للأشعة
مدينة السلام - بجوار الحى
ت: ٠٢٢٢٨٠٠٩٠٠ - ٠٢٢٢٧٨٠٢٢٢
٠١٠٠٠٧٠٧٠٢٢ - ٠١٠٩٧٢٥٩٩٩٩

Name : Ahmed Karam Sayed

Date : 23/06/2026
ID: 2670975

NON-CONTRAST CT SCAN OF THE CHEST WITH CORONAL RECONSTRUCTION: -

Findings:

- A large well defined left side pleural based opacity is seen measuring about (15x19 cm). It shows mixed cystic and iso-dense content. Underlying left lung relaxation collapse is seen. no evident underlying chest wall invasion or rib destruction.
- Bilateral basal sub-segmental atelectatic bands.
- Clear rest of both lung fields.
- No CT evidence of enlarged hilar or mediastinal lymph nodes.
- Normal cardiac size and shape with no gross abnormality of the cardiac chambers. No pericardial effusion detected.
- Normal CT appearance of the thoracic aorta and the great vessels.
- Normal appearance of the chest wall.
- Normal appearance of the dorsal vertebrae.
- Upper abdominal cuts are unremarkable.

OPINION:

- **Large left side pleural based complex lesion for contrast enhanced study.**

Dr. Abdulaziz Oraby MD Radiodiagnosis

Scanned with CamScann

GAMMA
Radiology Center

مركز جاما للأشعة
مدينة السلام - بجوار الحى
ت: ٠٢٢٢٨٠٠٩٠٠ - ٠٢٢٢٧٨٠٢٢٢
٠١٠٠٠٧٠٧٠٣٢ - ٠١٠٩٧٢٥٩٩٩٩

Name : Ahmed Karam Sayed

Date : 05/07/2026
ID: 2672306

Multislice CT.Scan of the Chest

Techniques

Helical C.T. scanning of the Chest was obtained on multidetector CT unit without I.V. contrast media administration.

Findings

- **A large left sided lateral plural base localized cystic collection seen with heterogeneous density, compassing and sub-segmental collapse of left lung measuring about 11.5 x 18.5 x 15.6 cm.**
- **Mild left side free basal plural effusion.**
- **Mild right side mediastinal shift.**
- *The right lung parenchyma and pulmonary vasculature show normal C.T appearance.*
- *Normal CT appearance of the mediastinal structures with no evidence of mediastinal or hilar adenopathy.*
- *No pericardial sac fluid collection.*

Conclusion

-Large left sided plural base localized plural effusion with heterogeneous density, for further-enhanced study.
-Mild left side free basal plural effusion.

Dr. Ibrahim S.Othman *A. Lecturer Radiodiagnosis*

Pat. Name: Ahmed Karam Sayed Mohamed Amer	Pat. ID: 3607244
Procedure Name: CT Chest	Date: 21/07/2026

NON-CONTRAST CT CHEST

Clinical picture: Male, 35 years old, left sided chest pain.

Technique: Axial CT cuts were performed through the chest with lung and soft tissue windows. Available multiplanar reformatting images MPR for coronal and sagittal cuts and bone window.

Findings:

- No lung consolidations or nodules.
- Left sided moderate encysted pleural effusion measuring 18.4 x 16.7 x 9.9 cm at widest dimensions.
- No definite mediastinal shift.
- No pneumothorax.
- Average cardiac size and configuration.
- Subcentimetric mediastinal LNs.
- The examined vertebrae revealed no gross abnormality.
- Available upper abdominal cuts revealed no gross abnormality.

OPINION:
Left sided moderate encysted pleural effusion, for aspiration and cytology.

Signature;
Dr. Yasmeen Fayez

For any inquiries regarding the findings in the report please contact us on **radreport@cairoscan.com.eg**

Scanned with CamScanner

GAMMA
Radiology Center

مركز جاما للأشعة
مدينة السلام - بجوار الحى
ت: ٠٢٢٢٨٠٠٩٠٠ - ٠٢٢٢٧٨٠٢٢٢
٠١٠٠٠٧٠٧٠٣٢ - ٠١٠٩٧٣٥٩٩٩٩

Name : Ahmed Karam Sayed

Date : 06/08/2026
ID: 2685637

NON-CONTRAST CT SCAN OF THE CHEST WITH CORONAL RECONSTRUCTION: -

Findings:

- A left pleural based well defined soft tissue lesion is seen measuring about (17x19x18 cm). it shows complex cystic and solid components. Sub-sequent left lung atelectatic changes are seen. the mediastinum is mild rightward deviated. No evident invasion of the surrounding structures.
- Clear rest of both lung fields.
- Few sub-centimeteric mediastinal lymph nodes are seen.
- No evidence of right side pleural effusion.
- Normal cardiac size and shape with no gross abnormality of the cardiac chambers. No pericardial effusion detected.
- Normal CT appearance of the thoracic aorta and the great vessels.
- Normal appearance of the chest wall.
- Normal appearance of the dorsal vertebrae.
- Upper abdominal cuts are unremarkable.

OPINION:

- **Left side large pleural based lesion for histopathological correlation.**

Dr. Abdulaziz Oraby *MD Radiodiagnosis*

Imaging report

Pat. Name: Ahmed Karam Sayed Mohamed Amer
Pat. ID: 3607244
Procedure Name: PET - CT. NuclearDate: 15/08/2026

F18-FDG PET/CT STUDY



Clinical History:

- 35years old patient with left lung mass lesion.
- **PET/CT requested for assessment.**

Technique:

- For the aforementioned patient we have done a total body PET scan one hour after IV injection of 370 MBq of 18 F-FDG. MSCT was performed using GE Discovery IQ simultaneously and used for attenuation correction, anatomical localization and diagnosis. Max. variant of SUV; a Semi-quantitative analysis would be done for selected ROI.s and the normal threshold is **< 2.5.**
- **IV contrast was administrated.**
- **Hepatic reference activity:2.8**

Report:

No previous PET-CT available for comparison.

Head and Neck:

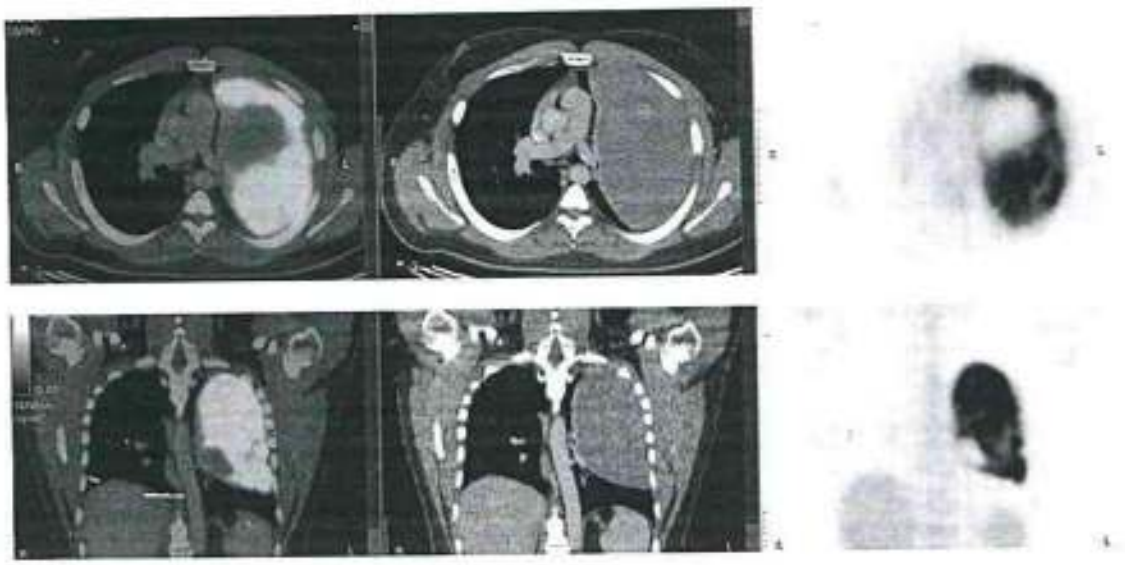
- **Left thyroid lobe hypodense lesion; measuring 1.8x1.4cm with SUVmax~2.1 for sonographic correlation.**
- There is no hypermetabolic cervical lymphadenopathy.
- Physiologic FDG uptake is seen in the oropharynx, salivary glands, and larynx.
- The brain shows uniform tracer distribution with NO hypermetabolic focal lesions.

Chest:

- **Metabolically active heterogeneous FDG avid left pleural based mass lesion with underlying lung collapse this lesion is in continuity with mediastinal based componant to the right; reaching 18.7x10.3x18.6cm at max axial and CC diameters respectively with SUVmax~14.4, likely neoplastic for histopathological assessment.**

Imaging report

Pat. Name: Ahmed Karam Sayed Mohamed Amer
Procedure Name: PET - CT. NuclearDate: 15/08/2026



* There is no hypermetabolic mediastinal or axillary lymphadenopathy.
* No FDG avid lung nodules
* There are no active pericardial abnormalities.
* Physiologic FDG uptake is noted in the heart.

Abdomen and Pelvis:

* There is no hypermetabolic abdominal or pelvic lymphadenopathy.
* No FDG avid hepatic focal lesions detected.
* The spleen and pancreas show normal FDG avidity.
* There are no active adrenal nodules.
* Physiologic FDG excretion is seen in the kidneys and bladder. Mal-rotated right kidney.

Musculoskeletal:

* Normal FDG activity is seen in the axial skeleton. No focal active blastic or lytic lesions noted.

Imaging report

Pat. Name: Ahmed Karam Sayed Mohamed Amer
Procedure Name: PET - CT. NuclearDate: 15/08/2026

Conclusion

PET/CT study shows:

- ***Large heterogeneous FDG avid left pleural neoplastic mass lesion with underlying lung collapse for histopathological assessment.***
- ***No other FDG avid lesions allover the rest of the surveyed body.***

Thank you for referral

Alaa Elsaeed, MSc
Nuclear Medicine Specialist
NCI, Cairo University

Esraa Elkholy , MD.
Prof. of Nuclear Medicine
NCI, Cairo University

For any inquiries regarding the findings in the report please contact us on

radreport@cairoscan.com.eg

كايرو سكان
للأشعة والتحليل
CAIRO SCAN
Radiology & LABS

Imaging report

Name	Mr/ احمد كرم سيد	Patient No.	6-24719
Branch	هليوبوليس	Request Date	13/08/2026 11:28 AM
Lab No.	626009547	Sampling Date	13/08/2026 11:43 AM
Age	27Y Sex Male	Reviewed Date	13/08/2026 03:35 PM
Ref. By Prof. Dr.	test doctor	Sample Type	Serum

Chemistry

Test	Result	Unit	Reference Range
Uric acid	5.7	mg/dL.	(3.5 - 7.2)

Unit Consultant
Prof. Dr. Azza El Khawaga

Signature
Dr. Heba Sadek

النقابة العامة للمحامين
مشروع الرعاية الصحية
للمحامين وأسرهم

شهادة

تشهد النقابة العامة للمحامين بأن الأستاذ / احمد كرم سيد محمد عامر المحامي

رقم القيد / 598792

غير مشترك بمشروع العلاج بالنقابة العامة للمحامين ولم يتم الاستفادة منه لهذا العام 2026 .

وذلك

لتقديمها لأي جهة يرغب بها دون أدنى مسئولية على النقابة العامة للمحامين .

عضو المجلس

التوقيع /

التاريخ / 2026/8/26

النقابة العامة للمحامين
خطابات ٨
مشروع الرعاية الصحية
للمحامين وأسرهم
٢٠٢٦

صيدلية د. عادل الميري 25747903
مستشفيات صحة العقاد - الجزيرة Hotline: 15485
معامل ميترا METRA LABORATORIES دقة تستحق الثقة
المختبر 19014

٢٠٢٦/٠٩/٠٧ ١١:٢٧:٠٠
صندوق التأمين الاجتماعي للقطاع الحكومي
استعلام عام لنظام الحفظية التأمينية

منطقة : ٢٩ شرق القاهرة
مكتب : ٠٦ مكتب الهرم

الرقم القومي ..... : ٢٩٠١٠٣٠٠١٠٠٩٧٤
الرقم التأميني ..... : ٠٧٢٩٩٦٤٨٨
الاسم ..... : احمد كرم سيد
اسم الأب ..... : [illegible]
اسم الأم ..... : [illegible]
النوع ..... : ذكر
تاريخ الميلاد ..... : ١٩٩٠/١٠/٣٠
محافظة ..... : ٠١ القاهرة
قسم / مركز ..... : ٠٤ الدقي / الهرم

65227581/V150

** لا توجد بيانات تأمينية لهذا الشخص

الموقع الالكتروني : WWW.NOSI.GOV.EG
البريد الالكتروني : [illegible]

رقم الهاتف : [illegible]
فاكس : [illegible]

للرجوع للقائمة السابقة اضغط PF10 <==

٢٠٢٦/٠٩/٠٧ ١١:٢٧ صندوق التأمين الاجتماعي للقطاع الحكومي
استعلام عام لنظام الحفظية التأمينية

منطقة : ٢٩ شرق القاهرة
مكتب : ٠٦ مكتب الهرم
الرقم التأميني : ٠٧٢٩٩٦٤٨٨ احمد كرم سيد
الرقم القومي : ٢٩٠١٠٣٠٠١٠٠٩٧٤

١ - استعلام عن بيانات المدة الحالية
٢ - استعلام عن بيانات المدد
٣ - استعلام عن بيانات الاقامة
٤ - استعلام عن بيانات العجز
٥ - استعلام عن بيانات الاستطلاعات
٦ - الإحصائية الشهرية لبيانات الحفظية التأمينية
٧ - الاستعلامات الرقابية

ادخل رقم الاستعلام المطلوب (١) ثم ادخل < ENTER >
للرجوع للشاشة السابقة اضغط < PF10 >
لاتوجد بيانات تحفظية

GUSTAVE ROUSSY INTERNATIONAL EGYPTE

Date Of Submission: **Date Of MDT:** 09/01/2026 16:17:48

Medical Report

Patient Name :	احمد كرم سيد محمد	**Age :**	36 Y
Sex :	◉ Male ○ Female	**Comorbidity :**	HTN
ID No. :	29010300100974	**Telephone :**	01097344413
Family History :	13544	**Marital Status :**	◉ Married ○ Divorced ○ Single
Menopausal Status :	01024373738	**Reason of MDT :**	Surgery
		MDT name::	

Medical Report

Diagnosis : Lung mass

Notes :

History:
Ex smoker
Living in Elsalam
36 years old with chest symptoms. CXR done revealing left lung lesion
PET CT 15/8/2026: Metabolically active Left pleural based mass lesion with underlying lung collapse.
18 x 10 x 18 cmSUV 14.
For MDT

Investigations:

Recommendations:

MDT DECISION: For VATS biopsy

Specialty	Surgery	Pathology	Radiology

النقابة العامة للمحامين
مشروع الرعاية الصحية
للمحامين وأسرهم

شهادة

تشهد النقابة العامة للمحامين بأن الأستاذ / احمد كرم سيد محمد عامر المحامي

رقم القيد / 598792

غير مشترك بمشروع العلاج بالنقابة العامة للمحامين ولم يتم الاستفادة منه لهذا العام 2026 .

وذلك

لتقديمها لأي جهة يرغب بها دون أدنى مسئولية على النقابة العامة للمحامين .

عضو المجلس

التوقيع /

التاريخ / 2026/8/26

النقابة العامة للمحامين
خطابات ٨
مشروع الرعاية الصحية
للمحامين وأسرهم
٢٠٢٦

صيدلية د. عادل الميري 25747903
مستشفيات صحة العقاد - الجزيرة Hotline: 15485
معامل ميترا METRA LABORATORIES دقة تستحق الثقة
المختبر 19014

٢٠٢٦/٠٩/٠٧ ١١:٢٧:٠٠
صندوق التأمين الاجتماعي للقطاع الحكومي
استعلام عام لنظام الحفظية التأمينية

منطقة : ٢٩ شرق القاهرة
مكتب : ٠٦ مكتب الهرم

الرقم القومي ..... : ٢٩٠١٠٣٠٠١٠٠٩٧٤
الرقم التأميني ..... : ٠٧٢٩٩٦٤٨٨
الاسم ..... : احمد كرم سيد
اسم الأب ..... : [illegible]
اسم الأم ..... : [illegible]
النوع ..... : ذكر
تاريخ الميلاد ..... : ١٩٩٠/١٠/٣٠
محافظة ..... : ٠١ القاهرة
قسم / مركز ..... : ٠٤ الدقي / الهرم

65227581/V150

** لا توجد بيانات تأمينية لهذا الشخص

الموقع الالكتروني : WWW.NOSI.GOV.EG
البريد الالكتروني : [illegible]

رقم الهاتف : [illegible]
فاكس : [illegible]

للرجوع للقائمة السابقة اضغط PF10 <==

٢٠٢٦/٠٩/٠٧ ١١:٢٧ صندوق التأمين الاجتماعي للقطاع الحكومي
استعلام عام لنظام الحفظية التأمينية

منطقة : ٢٩ شرق القاهرة
مكتب : ٠٦ مكتب الهرم
الرقم التأميني : ٠٧٢٩٩٦٤٨٨ احمد كرم سيد
الرقم القومي : ٢٩٠١٠٣٠٠١٠٠٩٧٤

١ - استعلام عن بيانات المدة الحالية
٢ - استعلام عن بيانات المدد
٣ - استعلام عن بيانات الاقامة
٤ - استعلام عن بيانات العجز
٥ - استعلام عن بيانات الاستطلاعات
٦ - الإحصائية الشهرية لبيانات الحفظية التأمينية
٧ - الاستعلامات الرقابية

ادخل رقم الاستعلام المطلوب (١) ثم ادخل < ENTER >
للرجوع للشاشة السابقة اضغط < PF10 >
لاتوجد بيانات تحفظية

GUSTAVE ROUSSY INTERNATIONAL EGYPTE

Date Of Submission: **Date Of MDT:** 09/01/2026 16:17:48

Medical Report

Patient Name :	احمد كرم سيد محمد	**Age :**	36 Y
Sex :	◉ Male ○ Female	**Comorbidity :**	HTN
ID No. :	29010300100974	**Telephone :**	01097344413
Family History :	13544	**Marital Status :**	◉ Married ○ Divorced ○ Single
Menopausal Status :	01024373738	**Reason of MDT :**	Surgery
		MDT name::	

Medical Report

Diagnosis : Lung mass

Notes :

History:
Ex smoker
Living in Elsalam
36 years old with chest symptoms. CXR done revealing left lung lesion
PET CT 15/8/2026: Metabolically active Left pleural based mass lesion with underlying lung collapse.
18 x 10 x 18 cmSUV 14.
For MDT

Investigations:

Recommendations:

MDT DECISION: For VATS biopsy

Specialty	Surgery	Pathology	Radiology

Dr.
Elia Anis Ishak
M. Sc. Ph. D. Pathology - Prof. of Pathology , Cairo University
Fellow, Armed Forces Institute of Pathology , USA
Member, United States Canadian Academy of Pathology

Dr.
Shady Elia Anis
M. Sc. MD Pathology , Ass. Prof. of Pathology , Cairo University
Fellow , Mass General Hospital , Harvard , USA
Member , United States Canadian Academy of Pathology

Patient Name : احمد كرم سيد
Analysis ID : 1101907
Age : 35 Y : 1 M : 6 D **Gender :** Male **Conf. Code :** 8939
Referred By Prof. Dr. :
Clinical Diagnosis : Left lung mass
Nature of Specimen : Biopsy
Receiving Date : 2026-10-06 **Patient ID :** 802543

PATHOLOGY REPORT

Gross :

Multiple fragmented grayish white tissue cores, measured up to 1.2 cm, totally submitted.

Microscopic :

Sections examined from the specimen received revealed cores formed of monotonous spindle cells with oval tapered nuclei arranged in short fascicles.

Diagnosis :

Left lung mass, Biopsy, MALIGNANT SPINDLE CELL NEOPLASM.
- CASE FOR IMMUNOPHENOTYPING

Prof. Dr. Shady Elia Anis ***Prof. Dr. Elia Anis Ishak***

This report is electronically signed , any abrasion or modification would render it void .

عمارة رمسيس - بلوك أ - ميدان رمسيس - الدور السادس و السابع
تليفون : ٠١٢١٢٩٤٥١١٥ - ٠١٢٨٧٠٠٥٢١٧ - ٢٥٧٧٣٢٥٣ - ٢٥٧٩٠٩٣٥

Pathology Report
[[DOCTYPE:PATHOLOGY_REPORT]]