جوستاف روسي انترناشيونال - مصر (EPE) *

طلب علاج أول مرة / متردد

إسم المريض رباعياً : مها صبرى السيد احمد
المحافظة : القاهره **الحي / المدينة :** السيده زينب **العنوان :** القاهره
رقم البطاقة : 29305020100502 **رقم التليفون :** 01140960095 **تاريخ تسجيل الإستمارة :** 18-10-2026
العمر(تاريخ الميلاد) : 02-05-1993 **المهنة :** ربه منزل

الإقرار

أقر انا الموقع أدناه انني لا اتمتع باي نظام علاج مثل:-التأمين الصحي-القوات المسلحه-الشرطة-الهيئات-المؤسسات او اي نظام يتعارض مع نظام العلاج علي نفقة الدولة- وسوف اتحمل كافة نفقات العلاج في حالة ثبوت غير ذلك

الإخصائي الاجتماعي **المقر بما فيه**
التوقيع:(----------) **التوقيع:**(----------)

التشخيص الإكلينيكي : سرطان بالثدي (مبادرة)
نتائج الأبحاث : (مرفق)
التشخيص النهائي : سرطان بالثدي (مبادرة)
خطة العلاج : علاج مبادرة سرطان الثدي العلاج المساعد لوقاية العظام للمرضي الذين يتلقوا علاج هرموني حمض الزيلودرونيك [14157] **قسم العلاج :** الاورام
التعليق على التشخيص : ----------

تقرير اللجنة الثلاثية المتخصصة

الاسم: د/محمد كيلاني **الوظيفة:** ---------- **التوقيع:** ----------
الاسم: د/ندى حسن **الوظيفة:** ---------- **التوقيع:** ----------
الاسم: د/نرمين رمضان **الوظيفة:** ---------- **التوقيع:** ----------

أطلعت اللجنة علي لائحة العلاج الخاصة بالمجالس وتلتزم جهة العلاج بلائحة المجالس الطبية.
كما تقر اللجنة بأن البيانات المدونة فى هذا النموذج صحيحة.

تعتمد صحة البيانات المرفقة
رئيس اللجنة و مدير المستشفي.

تتعهد المستشفى أن لا يتم تنفيذ القرار إلا بعد مراجعة الملف الطبي للمريض وإعادة مناظرة المريض بالمستشفي قبل الصرف.

أعضاء اللجنة

ا.د/ ---------- **ا.د/** ---------- **د/** ---------- **د/** ----------

قرار اللجنة

التشخيص النهائي : ----------
خطة العلاج : ----------
المستشفي : ----------**قسم :** ----------
جهة العلاج : ----------**نفقات :** ----------
ملاحظات : ----------

رئيس	مدير عام	ختم
المجلس الطبي المتخصص	مديرية الشئون الصحية	شعار الجمهورية

Name: مها صبرى السيد احمد
National ID: 29305020100502

تقرير طبي

السيد

تحية طيبة وبعد,,

إيماء للطلب المقدم من	**بشأن تقرير طبي للمريض**
بقسم:	**رقم طبي:**

نتشرف بأن نوضح فيما يلي تقريرا عن حالته

تاريخ وساعة الدخول : -- --:-- yyyy-mm-dd	**تاريخ وساعة الخروج :** PM 01:17 05-07-2026

وبعد الكشف والفحوصات والمتابعة وجد انة

المريضة تعاني من ورم غير حميد بالثدى و تحتاج الي **Zoledronic acid for bone protection during hormonal therapy**

التاريخ : **05-07-2026**	**الوقت :** **-- --:--**
	الطبيب المعالج : د/شيماء لاشين



مها
صبرى السيد احمد
٣ ش المهندس من الشيخ البغاله
السيدة زينب - القاهره

٢٩٣٠٥٠٢٠١٠٠٥٠٢

LN4331111

* علاج تدعيم حديد
* ولادكس
* هرمون فيتامين د

٢٩٣٠٥٠٢٠١٠٠٥٠٢ ٢٠٢٥/١٢
ربة منزل

انثى مسلمة متزوجة
محمد الجارحى مصطفى مهران
١ البطاقة سارية حتى ٢٠٣٢/١٢/١٣

DMS

٢٠٠٢٦١٤١٢ ج

National ID – Front & Back
[[DOCTYPE:ID_FRONT_BACK]]

٤٢٦٢٨

HEALTH INSURANCE ORGANIZATION
CENTER DEPARTMENT OF
INFORMATION AND DECHON SUPPORT

الهيئة العامة للتامين الصحى
الادارة المركزية لتكنولوجيا المعلومات
ودعم القرار

رسوم الاستعلام 20 جنية

تاريخ الاصدار :2024-11-10 جهه الاصدار :فرع القاهرة

الى من يهمه الامر .....

الهيئه العامة للتامين الصحى تعمل من خلال قوانين منظمة للانتفاع الخاضعين لقانون التامين الاجتماعى رقم 79 لسنه 1975 المعدل بالقانون 25 لسنه 1977 "القوى العامله والمعاشات والارامل " و كذلك قانون 99 لسنه 1992 الخاص بطلاب المدارس و قانون رقم 86 لسنه 2002 " الاطفال دون السن المدرسى" وقانون رقم 23 لسنه 2012 الخاص بالمرأة المعيله .

وطبقا لقاعدة البيانات المرسلة من التأمينات الاجتماعيه

وطبقا لقاعدة البيانات المرسلة من الضمان الاجتماعى

والبحث تبين أن

السيد (ة) مها صبري السيد احمد بطاقة رقم 29305020100502

تليفون رقم: 00

وطبقا الى خطاب من التامينات الإجتماعية يفيد عدم الانتفاع
يعتبر من الفئات غير المنتفعه بالتامين الصحى صدر هذا الخطاب دون ادنة مسئولية على الهيئة العامة للتأمين الصحى حال خضوع المواطن لقانون التأمين الصحى الشامل
وشكرا

تاريخ الطباعه :2024-11-10

الموظف المختص
اسلام عبد الحميد

افادة مركز نظم المعلومات
يعتمد،،،

مسلسل 1501833

الخطاب ساري لمدة ثلاثة اشهر من تاريخ الاصدار الا فى حاله تغيير حاله المواطن من قبل الهيئة القومية للتأمينات الاجتماعية او وزارة التضامن الاجتماعى او وزارة التربية و التعليم

الادارة المركزية لتكنولوجيا المعلومات و دعم القرار

FISH Analysis
[[DOCTYPE:FISH_ANALYSIS]]

Fatth Islamic Center

C.T. - M.R.I

U.S. - Duppler - E.C.G. Stress

E.E.G - E.M.G - Mamm - Eye Unit

الجمعية الشرعية

مركز الفتح الإسلامى

أشعة مقطعية بالكمبيوتر - الرنين المغناطيسى
موجات صوتية - دوبلر ملون - رسم قلب بالمجهود
رسم مخ - رسم عضلات - فحص ثدى - وحدة عيون

اسم المريض : مها صبري السيد التاريخ : ٢٠٢٤/١٢/٩

C.T. REPORT

Multislice CT scan examination was done for the Chest, Abdomen & Pelvis

Multiplanner reconstruction images were obtained *following* I.V. contrast enhancement and gut opacification with Telebrix

I - Chest:

- *Clear both lung fields with no evidence of focal pulmonary infiltration or masses.*
- *No evidence of pleural or pericardial sac collection*
- *No hilar or mediastinal lymph nodes enlargement.*
- *Normal C.T. appearance of the heart and its great vessels.*
- *The chest wall is preserved.*
- *Right breast swelling is seen with subcutaneous oedema.*

II - Abdomen & Pelvis:

- *The colon is mildly distended, however, the para colic fat as well as peritoneal recess are preserved.*
- *Otherwise, the rest of the abdominal and pelvic organs show no gross abnormality.*
- *No abdominal mass lesion, ascites or lymphadenopathy could be detected.*

Impression:

No abnormality has been shown apart from right breast swelling.

YOURS SINCERELY,
Prof. Dr. Mohammed Fouad ,
PROF. OF RADIO-DIAGNOSIS
EL-AZHAR UNIVERSITY

sh

٥٣ شارع ١٠ بالمعادى ت : ٢٣٥٨٧٣٣٢ - ٢٣٥٨٥٨١٩ - ٠١١٠٠١٥١٣٨٠ - ٠١٠٢٨٤٨٣٦٩٥

CT Scan
[[DOCTYPE:CT_SCAN]]

د . هاني أحمد سامي
دكتوراه الأشعة التشخيصية
أستاذ بكلية طب القصر العيني

د . عصام علي الشيخ
دكتوراه الأشعة التشخيصية
أستاذ بكلية طب القصر العيني

Name: Mrs. Maha Sabry El-Said Ahmed

Date: 2/12/2024 *ID:2224060437* *Acc.:5056677*

Tc-99m MDP whole body bone scan

Technique:

- Whole body images were acquired 180 minutes after IV injection of ~15 mCi of the tracer.

Findings:

- Uniform tracer uptake all over the surveyed skeleton is noted with no evidence of any active spots.
- Both kidneys are visualized.

Opinion:

- *No scintigraphic evidence of metastatic osseous deposits.*

Truly yours
Prof. Dr. Ahmed Kandeel. MD
Prof. of Nuclear Medicine, faculty of medicine, Cairo University

Printed by KH 03/12/24 3:25:03 PM

مركز فيصل : ١١١ شارع الملك فيصل - الهرم - الجيزة
مركز حدائق الأهرام : ٣٠ م يمين البوابة الثالثة (منفرع)
فرع المنصورة (ميت غمر) : ٧٣ شارع الحرية - أمام مصنع الغزل والنسيج
فرع المنيا : المنيا الجديدة - طول سيتي سكيب - الدور الأرضي

ACCREDITED MSCB-113
HOTLINE 19173
G-CERT SYSTEM SERVICE ISO 9001:2015 Client No: GIEG-0192-QC

المركز الرئيسي : ٣٥١ شارع بورسعيد - السيدة زينب - القاهرة
مركز مصر الجديدة : ٨٧ شارع المقريزي - الخليفة المأمون - روكسي
مركز المقطم : مجمع عيادات ش ٩ - أمام مسجد القدس لاخ المقطم - خلف بازيلة مرين
الفرع الإداري : أول فيصل ١٨١ برج السلام أمام كومرشي فيصل

Bone Scan
[[DOCTYPE:BONE_SCAN]]

PATIENT NAME: MAHA SABRI ELSAYYED AHMED
GENDER: Female
DATE : 22-Dec-2024 12:56 PM

PATIENT ID: 10124255607
AGE: 31 y
ORDER: 3176040,3176574

CONTRAST ENHANCED SPECTRAL MAMMOGRAPHY

INDICATION:

- Right breast cancer, pathologically proven IDC. (outside Baheya)

TECHNIQUE:

- Contrast Enhanced Spectral Mammography CC and MLO views.
- Complementary target US.

REPORT:

- Contrast Enhanced Spectral Mammography showed mild left back ground parenchymal enhancement.
- Right breast diffuse edema pattern with increased skin thickness and showing retroareolar mass occupying most of the breast parenchyma showing marked heterogenous mass enhancement measured 14x10x8.5 cm, being 0.6 cm from the nipple.
- Left breast LIQ faint non mass enhancement measuring about 1.7x1.2 cm about 6.5 cm from nipple, on complementary US showed left breast LIQ at 9 O'clock circumscribed hypoechoic paraliel lesion, measuring about 1.7x0.8 cm, about 0.8 mm from skin.
- Normal skin thickness and contour of the left breast.
- Normal nipple areola complexes of the left breast.
- Right axillary level I pathological lymph-nodes with increased cortical thickness and partially effaced hilum.

OPINION:

- **Right breast locally advanced process showing malignant mass with pathological enhancement (pathologically proven IDC). (BIRADS 6)**
- **Left breast LIQ probably benign lesion with faint non mass enhancement, for strict follow up. (BIRADS 3)**

Reported By,

Dr. NORA GAMAL MD 22-Dec-2024 02:23 PM

www.Baheya.org 16602
مركز بهية الهرم
Mammogram
[[DOCTYPE:MAMMOGRAM]]

د . هاني أحمد سامي
دكتوراه الأشعة التشخيصية
أستاذ بكلية طب القصر العيني

مركز الطاهرة للأشعة
TRC
TAHRA RADIOLOGY CENTER
EST. 1996

د . عصام علي الشيخ
دكتوراه الأشعة التشخيصية
أستاذ بكلية طب القصر العيني

Name: Mrs. Maha Sabry El-Said Ahmed

Date: 1/9/2024 *ID:2224060437* *Acc.:5027582*

Referring Prof. Dr. Sayed Mohamed El-Said.

Computed X-ray examination of the lumbo-sacral spine in AP & lateral views, revealed:

- Sacralized L5 (considered as transitional vertebral) with rudimentary intervertebral disc.
- Straightened lumbar lordosis.
- Tiny marginal osteophytic lipping D11/12 and D12 /L1 opposing vertebral endplates.
- Maintained disc spaces.
- Intact both sacroiliac joints.
- Contraceptive device is noted within pelvic cavity.

Truly yours;
Dr. Aya Mohamed Saad M.Sc
Dr. Sarah Hany Naguib, MSc

Spelling checked by: Dr.F.SH
Typed:A.R. 02/09/24 9.02.11 PM

Dear Our Valued Customer,
In pursuit of Enhancing Our Quality of Service, your scans will be sent by SMS to your mobile number registered at Tahra Radiology Center.
عملائنا الأعزاء
حرصا منا على تحسين مستوى خدمتنا ، نوجه عنايتكم أنه يمكن إرسال صور الأشعه الخاصه بكم من خلال رساله نصيه على رقم الهاتف المسجل لدينا بالمركز

مركز فيصل : ١١١ شارع الملك فيصل - الهرم - الجيزة
مركز حدائق الأهرام : ٣٠ م يمين البوابة الثالثة (منقرع)
فرع المنصورة (ميت غمر) : ٧٣ شارع الحرية - أمام مصنع الغزل والنسيج
فرع المنيا : المنيا الجديدة - مول سيتي سكيب - الدور الأرضي
ACCREDITED
HOTLINE 19173
G-CERT SYSTEM SERVICE ISO 9001:2015 Client No: GIEG-0110-QC
المركز الرئيسي : ٢٥١ شارع بورسعيد - السيدة زينب - القاهرة
مركز مصر الجديدة : ٨٧شارع العشرين - الخليفة المأمون - روكسي
مركز المعظم : مجمع عيادات ش ٩ - أمام مسجد القمر الأحمر المعظم - خلف بترول موبيل
الفرع الإداري : أول فيصل ٤٨١ برج السلام أمام كوبري فيصل

FISH Analysis
[[DOCTYPE:FISH_ANALYSIS]]

Patient Name	: مريا حمدى السيد احمد / الاسم:	Request No.	: 13006359
Patient No.	: 29305020100502	Request Date	: 12/11/2024
Path No.	: 4387/24	Verification Date	: 28/11/2024
Sex	: Female	Financial Category	: اورام دار السلام - نفقة الدولة
Age	: 31 Y	Department	: Out Patient
Referring Dr.	:	Dr.	:
		Registered by	: .marwa mohamed yousse

IMMUNOHISTOCHEMISTRY REPORT

Clinical Data: Right breast palpable lump.
Nature of Specimen:Tru-cut biopsy

Technique:
Sections were prepared from the paraffin block, processed in Bench Mark ULTRA machine (Ventana) and stained by rabbit monoclonal antibodies using ultra view HRP DAB as chromogen and Hematoxylin as counter stain. The sections treated against:
ER clone (1E2), PR clone (SP1), Her2 clone (4B5), & Ki67 clone (30-9).

Results:
IPT (Positive control showed appropriate reactivity).
ER: Strong nuclear reaction in 80% of tumor cells (score 8/8).
PR: Faint nuclear reaction in 10% of tumor cells (score 2/8).
Her2: No membrane staining in tumor cells (score 0).
Ki-67: 25% nuclear reaction in tumor cells.

Conclusion:
Right breast mass, Tru-cut biopsy:
Invasive duct carcinoma, Grade II.
:
ER: Positive (score 8/8).
PR: Negative (score 2/8).
Her2: Negative (score 0).
Ki67: Positive in 25% of tumor cells.

Scoring system: "ER, PR"
ASCO-CAP ER/PR Test Guideline Recommendations: proportion of cells staining (0, no staining; 1,

Verified by :

Immunohistochemistry
[[DOCTYPE:IHC]]

Patient Name	: الأستاذه / مها صبري السيد احمد	Request No.	: 13006359
Patient No.	: 29306020100502	Request Date	: 12/11/2024
Path No.	: 4387/24	Verification Date	: 28/11/2024
Sex	: Female	Financial Category	: اورام دار السلام - نفقة الدولة
Age	: 31 Y	Department	: Out Patient
Referreing Doc :		Registered by	: .marwa mohamed youss

Pathology Report

Clinical Data: Right breast mass.
Nature of Specimen: Tru-cut biopsy.

Gross Examination:
-Multiple grayish white tissue cores up to 2 cm, totally submitted.

Microscopic Examination:
* Histological type:Invasive duct carcinoma.
* Grade (differentiation+ nuclear pleomorphism+ mitosis): (3+2+1) Grade II.
* Ductal carcinoma in situ: Not detected.
* Perineural invasion: Not detected
* Angioinvasion: Not detected
* Microcalcifications: Not detected

Diagnosis:
Right breast mass, Tru-cut biopsy:
Invasive duct carcinoma, Grade II.
For further IHC (ER, PR, Her2, Ki67).

Signature
Dr.Rana Fathy
Dr.Nermin Mohamed

Verified by :

CAP ACCREDITED
غرفة رقم (4) – الدور الأول – مبنى رقم (987) – كورنيش النيل – مصر القديمة – القاهرة – مصر
Room No. (4) - First Floor-Building No. 987- Nile Corniche - Misr El Qadema - Cairo, Egypt

Pathology Report
[[DOCTYPE:PATHOLOGY_REPORT]]

جوستافروسي

مبادرة رئيس الجمهورية لدعم صحة المرأة المصرية

الست المصرية هي صحة مصر

MDT FORM 21/7/2025 G

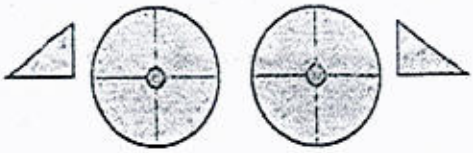
Name	[illegible]	MRN	٤٤٠٨ / ٢٤
		ID	٢٩٢٠٥٠١٠٠٥٠٢
Age	32 yrs	Phone	٠١١٥٩٢٢١٤١١
Menopausal status	premenopause	Marital status	
NRS SCORE		Family history	
BMI		REASON OF MDT	post op.
CO morbidity			

Clinical Data

BX:

ER:	PR:	HER 2:	Ki67:

R L



Sonomammography:

Mets Workup:

TNM

Recommendations: post Rt MRM post chemo.
Resident Vandetanib trial.
LN3 G1 I4
ypT2 ypT2a
→ possibly + Adj HT

Omni Gyn 29/6/2025

MDT OUTCOME & PLAN

(1) Adjuvant AI + Zoladex.
(2) BRCA testing
(3) post HT

SIGNATURE

MEDICAL ONCOLOGY	SURGERY	RADIOLOGY	PATHOLOGY	Nutrition	Psychiatric
[illegible]		[illegible]			

MDT Form
[[DOCTYPE:MDT_FORM]]