جوستاف روسي انترناشيونال - مصر (EPE) *

طلب علاج أول مرة / متردد

إسم المريض رباعياً : ماجده عبداللطيف محمود محمد
المحافظة : الجيزه **الحي / المدينة :** الجيزه **العنوان :** --
رقم البطاقة : 26210210103905 **رقم التليفون :** 01286269765 **تاريخ تسجيل الإستمارة :** 21-10-2026
العمر(تاريخ الميلاد) : 21-10-1962 **المهنة :** ربه منزل

الإقرار

أقر انا الموقع أدناه انني لا اتمتع باي نظام علاج مثل:-التأمين الصحي-القوات المسلحه-الشرطة-الهيئات-المؤسسات او اي نظام يتعارض مع نظام العلاج علي نفقة الدولة- وسوف اتحمل كافة نفقات العلاج في حالة ثبوت غير ذلك

الإخصائي الاجتماعي **المقر بما فيه**
التوقيع:(----------) **التوقيع:**(----------)

التشخيص الإكلينيكي : سرطان بالثدي (مبادرة)
نتائج الأبحاث : (مرفق)
التشخيص النهائي : سرطان بالثدي (مبادرة)
خطة العلاج : أبحاث أورام مزيد من الابحاث و الاشعات [7954] **قسم العلاج :** الاورام
التعليق على التشخيص : ----------

تقرير اللجنة الثلاثية المتخصصة

الاسم: د/محمد كيلاني **الوظيفة:** ---------- **التوقيع:** ----------
الاسم: د/ندى حسن **الوظيفة:** ---------- **التوقيع:** ----------
الاسم: د/نرمين رمضان **الوظيفة:** ---------- **التوقيع:** ----------

أطلعت اللجنة علي لائحة العلاج الخاصة بالمجالس وتلتزم جهة العلاج بلائحة المجالس الطبية.
كما تقر اللجنة بأن البيانات المدونة فى هذا النموذج صحيحة.

تعتمد صحة البيانات المرفقة
رئيس اللجنة و مدير المستشفي.

تتعهد المستشفى أن لا يتم تنفيذ القرار إلا بعد مراجعة الملف الطبي للمريض وإعادة مناظرة المريض بالمستشفي قبل الصرف.

أعضاء اللجنة

ا.د/ ---------- **ا.د/** ---------- **د/** ---------- **د/** ----------

قرار اللجنة

التشخيص النهائي : ----------
خطة العلاج : ----------
المستشفي : ----------**قسم :** ----------
جهة العلاج : ----------**نفقات :** ----------
ملاحظات : ----------

رئيس	مدير عام	ختم
المجلس الطبي المتخصص	مديرية الشئون الصحية	شعار الجمهورية

Name: ماجده عبداللطيف محمود محمد
National ID: 26210210103905

تقرير طبي

السيد

تحية طيبة وبعد,,

إيماء للطلب المقدم من	**بشأن تقرير طبي للمريض**
بقسم:	**رقم طبي:**

نتشرف بأن نوضح فيما يلي تقريرا عن حالته

تاريخ وساعة الدخول : -- --:-- yyyy-mm-dd	**تاريخ وساعة الخروج :** PM 01:17 05-07-2026

وبعد الكشف والفحوصات والمتابعة وجد انة

المريضة تعاني من ورم غير حميد بالثدى و تحتاج الي **Further investigations and imaging**

التاريخ : **05-07-2026**	**الوقت :** **-- --:--**
	الطبيب المعالج : د/شيماء لاشين

جمهورية مصر العربية

بطاقة تحقيق الشخصية



ماجده

عبداللطيف محمود احمد

١٧ ش الشيخ راضي

الجيزه - الجيزه

٢٩٠١٠٢١٠١٦٢١٠٥

١٩٦٢/١/٢١

108676513

National ID – Front
[[DOCTYPE:ID_FRONT]]




٢٦٢١٠٢١٠١٠٣٩٠٥ ٢٠٢٠/١٠

رية منزل

انثى مسلمة أرملة

١. البطاقة سارية حتى ٢٠٢٧/١٠/٠٩



National ID – Back
[[DOCTYPE:ID_BACK]]

Ministry Of Health
Specialized Medical Centers
Dar El Salam Cancer Hospital
Radiology Department

وزارة الصـــــحة والسكـــان
امانة المراكز الطبية المتخصصة
مستشفى أورام دار السلام
ادارة الاشعة

Patient Name: Magda Abdel Latteef Mahmoud Mohamed	Date : 16/11/2023
Exam : C.T CHEST WITH CONTRAST	Age : 61 Year(s)
Medical ID: 4379/2020	Pat. ID: 26414

- No abdominal or pelvic masses or collections.
- Mild spondylodegenerative changes.
- D3 tiny lytic lesion measures 8 x 6 mm.

Opinion:

- **Few tiny pulmonary nodules for follow up.**
- **No hpeatic metastatic deposits.**
- **D3 tiny lytic lesion for bone scan correlation.**

Dr. Alaa R. Hani, M.Sc., FEBR
Dr.Wafaa Ali, MSc
Signature Prof. Menna Tallah Hanafy
21/11/2023 12:44 م

CT Scan
[[DOCTYPE:CT_SCAN]]

Ministry Of Health
Specialized Medical Centers
Dar El Salam Cancer Hospital
Radiology Department

وزارة الصحة والسكان
أمانة المراكز الطبية المتخصصة
مستشفى أورام دار السلام
ادارة الاشعة

Patient Name: Magda Abdel Latteef Mahmoud Mohamed	Date : 16/11/2023
Exam : C.T CHEST WITH CONTRAST	Age : 61 Year(s)
Medical ID: 4379/2020	Pat. ID: 26414

POST CONTRAST MULTI-SLICE CT SCAN OF THE CHEST, ABDOMEN, AND PELVIS: -

Findings:

** **A reported case of left breast cancer underwent CBS,**

** **No previous study available for comparison.**

I Chest: -

- Bilateral few tiny scattered pulmonary nodules, the largest is seen at the base of the right lower lung lobe posterior segment measuring aboout 6 mm.
- No pathological hilar or mediastinal lymph nodes.
- No evidence of pleural effusion, pleural thickening or masses seen.
- Normal cardiac size and shape with no gross abnormality of the cardiac chambers. No pericardial effusion detected.
- Normal CT appearance of the thoracic aorta and the great vessels.

II Abdomen & pelvis: -

- The liver is mildly enlarged in size with low fatty CT texture. No focal lesions or contour irregularities.
- Patent homogenously enhancing portal vein and is main branches as well as its main tributaries.
- No intra-hepatic or extra-hepatic biliary radicles dilatation.
- Normal size & parenchymal texture of the spleen (apart from few contrast filled vascular anomaly) with no focal lesions seen.
- Normal size, parenchymal thickness & density of both kidneys with no stones or back-pressure changes.
- Normal appearance of the pancreas, aorta, I.V.C and both suprarenals.
- Smooth filling of the urinary bladder with no filling defects or diverticular outpouching.
- Normal appearance of the other pelvic organs .

CT Scan
[[DOCTYPE:CT_SCAN]]

Health Insurance Organizati
Nasr City Cancer Cent
(NCC
الهيئة العامة للتأمين الصحي
مركز أورام مدينة نصر

اسم المريض : ماجده عبدالقادر محمود

تاريخ الكتابة : 2020/10/22

Immunohistochemistry report

Lab-No.:20/678

-Procedure:

-Sections immunestained for ER, PR, Ki67 and Her2neu using supersensitive monoclonal antibodies with Roche envision (Dextran substrate polymer) flex detection system. Pretreatment for heat induced epitope retrieval (HIER) was performed using flex target retrieval solution. Blocking of endogenous peroxidase was performed using Roche peroxidase blocking reagent DAB was used as a chromate.

Results:

ER: (5/8).

PR: (5/8).

Her2: Negative, score = 0

Ki67: 25%

N.B: the slides are delivered to the patient.

Prof.Dr.Hussein Elsayed

Date: 22-Oct-2020 Time: 15:55 pm

Immunohistochemistry
[[DOCTYPE:IHC]]

[[DOCTYPE:MDT_FORM]]
MDT Form

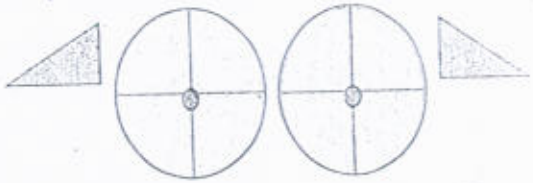
مبادرة رئيس الجمهورية لدعم صحة المرأة المصرية

البنت المصرية هي صحة مصر

MDT FORM

(Post-op):

Name	[illegible]
Age	59 yrs. Id.
MRN	
ID	CV7.11ec1-VAC
Co morbidity	DM. HTN.



Lt. Breast WLE & SLN.

Positive upper margin for cells of Invasive lobular Carcinoma.

Clinical Data

Bx: WLE grade II - Lt. WLE grade II -	SM: Rem. Invasive lobular carcinoma - free SLN
IHC: ER: 5/8 (+ve) PR: 5/8 -ve (+ve) Her2: Ki67:	Mets Workup: free.

T N M

COMMENT:

Hx of lt. WLE & SLN

- Received taxol & AC (last 25/5/21).

MDT OUTCOME & PLAN

for completion wider excision of upper margin

SIGNATURE			
MEDICAL ONCOLOGY	SURGERY	RADIOLOGY	PATHOLOGY
[signature]	[signature]	[signature]	[signature]