جوستاف روسي انترناشيونال - مصر (EPE) *

طلب علاج أول مرة / متردد

إسم المريض رباعياً : رضا عبدالعظيم ابوالعلا احمد
المحافظة : القاهره **الحي / المدينة :** مصر القديمه **العنوان :** //////
رقم البطاقة : 26907210103507 **رقم التليفون :** 01095677924 **تاريخ تسجيل الإستمارة :** 23-10-2026
العمر(تاريخ الميلاد) : 21-07-1969 **المهنة :** ربه منزل

الإقرار

أقر انا الموقع أدناه انني لا اتمتع باي نظام علاج مثل:-التأمين الصحي-القوات المسلحه-الشرطة-الهيئات-المؤسسات او اي نظام يتعارض مع نظام العلاج علي نفقة الدولة- وسوف اتحمل كافة نفقات العلاج في حالة ثبوت غير ذلك

الإخصائي الاجتماعي **المقر بما فيه**
التوقيع:(----------) **التوقيع:**(----------)

التشخيص الإكلينيكي : سرطان بالثدي (مبادرة)
نتائج الأبحاث : (مرفق)
التشخيص النهائي : سرطان بالثدي (مبادرة)
خطة العلاج : أبحاث أورام رنين مغناطيسي علي المخ والحجاج بالصبغه [11112] **قسم العلاج :** الاورام
التعليق على التشخيص : ----------

تقرير اللجنة الثلاثية المتخصصة

الاسم: د/محمد كيلاني **الوظيفة:** ---------- **التوقيع:** ----------
الاسم: د/ندى حسن **الوظيفة:** ---------- **التوقيع:** ----------
الاسم: د/نرمين رمضان **الوظيفة:** ---------- **التوقيع:** ----------

أطلعت اللجنة علي لائحة العلاج الخاصة بالمجالس وتلتزم جهة العلاج بلائحة المجالس الطبية.
كما تقر اللجنة بأن البيانات المدونة فى هذا النموذج صحيحة.

تعتمد صحة البيانات المرفقة
رئيس اللجنة و مدير المستشفي.

تتعهد المستشفى أن لا يتم تنفيذ القرار إلا بعد مراجعة الملف الطبي للمريض وإعادة مناظرة المريض بالمستشفي قبل الصرف.

أعضاء اللجنة

ا.د/ ---------- **ا.د/** ---------- **د/** ---------- **د/** ----------

قرار اللجنة

التشخيص النهائي : ----------
خطة العلاج : ----------
المستشفي : ----------**قسم :** ----------
جهة العلاج : ----------**نفقات :** ----------
ملاحظات : ----------

رئيس	مدير عام	ختم
المجلس الطبي المتخصص	مديرية الشئون الصحية	شعار الجمهورية

Name: رضا عبدالعظيم ابوالعلا احمد
National ID: 26907210103507

تقرير طبي

السيد

تحية طيبة وبعد,,

إيماء للطلب المقدم من	**بشأن تقرير طبي للمريض**
بقسم:	**رقم طبي:**

نتشرف بأن نوضح فيما يلي تقريرا عن حالته

تاريخ وساعة الدخول : -- --:-- yyyy-mm-dd	**تاريخ وساعة الخروج :** PM 01:17 05-07-2026

وبعد الكشف والفحوصات والمتابعة وجد انة

المريضة تعاني من ورم غير حميد بالثدى و تحتاج الي **Contrast-enhanced MRI of the brain and orbits**

التاريخ : **05-07-2026**	**الوقت :** **-- --:--**
	الطبيب المعالج : د/شيماء لاشين



رضا
عبد العظيم ابو العلا احمد
ب ١١٣ مساكن عين الصيره
مصر القديمة - القاهره

٢٦٩ ٠٧ ٢١ ٠١ ٠٣٥ ٠٧

KY2563903

٢٦٩٠٧٢١٠١٠٣٥٠٧ ٢٠٢٥/٠١
حاصلة على دبلوم تجارة

انثى مسلمة ارملة

١ البطاقة سارية حتى ٢٠٣٢/٠١/١٢

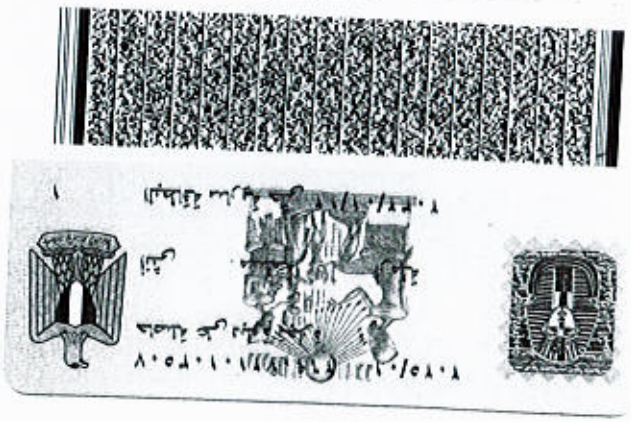


National ID · Front & Back
[[DOCTYPE:ID_FRONT_BACK]]



DMS

نوصيا



National ID · Front & Back
[[DOCTYPE:ID_FRONT_BACK]]

Name: رضا عبد العظيم ابو العلا **MR. :** 158	

Detailed Medical Report

السيد

تحية طيبة وبعد,,

إيماء للطلب المقدم من		**بشأن تقرير طبي للمريض**	
بقسم:		**رقم طبي:**	

ننشرف بأن نوضح فيما يلي تقريرا عن حالته

تاريخ وساعة الدخول :		**تاريخ وساعة الخروج :**	

وبعد الكشف والفحوصات والمتابعة وجد انه

56 y/o female, hx of ILC , Lt breast, ER 8/8, PR 7/8, HER2 −ve. Underwent upfront BCS + SLNB → final path pT2N0. Completed adjuvant RT. kept On adjuvant ET (anastrozole) since then. Also on zoledronic acid q6 months, last dose Jan 2026. bilateral breast U/S Aug 2025 showed Rt outer mid quadrant microcystic lesion (BI-RADS 3), interval follow-up Mar 2026 → no solid or cystic lesions detected. for Arimidex today and for 3 months pharmacy + supportive ttt Zometa due date (06/2026 day care pharmacy)

br astma hyothyroidism postm left breast cancer left bcs 4/12/2023 ilc 2 pt2 n0/5 er8/8 pr7/8 her2-ve ki 50% rec port arimidex from 1/2024 sm 3/2026 birads2 for zometa arimidex

تحريرا في ,

التاريخ :	19-09-2026	**الوقت :**	

الطبيب المعالج : علياء احمد أبو النصر شهاب الدين

يعتمد ,

نتيجة التحاليل المعملية

Patient Name	: الاستاذه / رضا عبدالعظيم ابوالعلا	Request No.	: 13008500
Patient No.	: 26907210103507	Request Date	: 04/12/2023
Path No.	: 4310/23	Verification Date	: 23/12/2023
Sex	: Female	Financial Category	: اورام دار السلام - مباشره
Age	: 54 Y	Department	: Out Patient
Referreing Doc :		Registered by	: marwa mohamed yo

Pathology Report

Clinical Data: Left breast cancer
Nature of the specimen: Left WLE & SLNs

Gross Examination:
Three specimens were received submitted as:
1- WLE measuring 9x8 cm, with skin covering; 4.5x1cm. Cut section revealed an ill-defined firm grsyish white mass measuring 2.5x2x2 cm, located 0.5 cm, 1cm, 4 cm, 2cm, 3cm away from inferior , superior, lateral, medial & deep resection margin respectively. There was a rubbery grayish white area;0.5x0.4 cm, located 1.5 cm from the mass.
2- Sentinel lymph node: 5 nodules ranging in size from 0.5 cm to 1 cm.
3- Extra-superior margin: Fibrofatty tissue piece measured 7.5x5x1.5 cm, free of gross induration.

- Frozen section: suspicious superior margin, free other margins & Free sentinel lymph nodes

Microscopic examination:
- Invasive lobular carcinoma, GII
- Free margins and Free extra-superior margin.
- Positive Microcalcification.
- Angioinvasion: No
- Ductal carcinoma in situ: Focal
- Lymph node involvement: Free (0/5)
- Resection Margins: Free
- Histologic response to therapy: NA
- Additional pathologic findings: Fibrocystic disease of the breast & Usual ductal hyperplasia.

Verified by :
Dr.Marwa mahmoud

غرفة رقم (4) - الدور الأول - مبنى رقم (987) - كورنيش النيل - مصر القديمة - القاهرة - مصر
Room No. (4) - First Floor-Building No. 987- Nile Corniche - Misr El Qadema - Cairo, Egypt

Patient Name	: الاستاذه / رضا عبدالعظيم ابو العلا	Request No.	: 13008500
Patient No.	: 26907210103507	Request Date	: 04/12/2023
Path No.	: 4310/23	Verification Date	: 23/12/2023
Sex	: Female	Financial Category	: رام دار السلام - مبادره
Age	: 54 Y	Department	: Out Patient
Referreing Doc :		Registered by	: marwa mohamed

Pathology Report

Diagnosis:
Left breast cancer, Left WLE & SLN ;
Invasive lobular carcinoma, GII
Free resection margins & Free Extra-superior margin.
Focal DCIS.
Free sentinel lymph nodes (0/5)
Stage: pT2 pN0

Prof. Gamal Abdelaty

Dr. Marwa Mahmoud

Verified by :
Dr.Marwa mahmoud

قرية رقم (4) - الدور الأول - [illegible]
Plot No. (4) - First Floor - [illegible] - Cairo, Egypt

Ministry Of Health
Specialized Medical Centers
Dar El Salam Cancer Hospital
Radiology Department

وزارة الصحة والسكان
أمانة المراكز الطبية المتخصصة
مستشفى أورام دار السلام
ادارة الاشعة

Patient Name: Reda Abdel Azeem Aboul Ela Ahmed	Date : 16/11/2023
Exam : C/T CHEST WITH CONTRAST	Age : 54 Year(s)
Medical ID: 4083/2023	Pat. ID: 14316

POST CONTRAST MULTI-SLICE CT SCAN OF THE CHEST, ABDOMEN & PELVIS REVEALED: -

1. ***Chest:***
   - Few bilateral tiny pulmonary nodules measuring 1-2 mm.
   - No pathological hilar or mediastinal lymph nodes.
   - No evidence of pleural effusion, pleural thickening or masses seen.
   - Average cardiac size. No pericardial effusion detected.
   - Normal CT appearance of the thoracic aorta and the great vessels.
2. ***Abdomen and pelvis:***
   - The liver is average in size with homogenous CT texture. No definite focal lesions or contour irregularities.
   - Patent homogenously enhancing portal vein and is main branches as well as its main tributaries.
   - No intra-hepatic or extra-hepatic biliary radicles dilatation.
   - Normal size & parenchymal texture of the spleen with no focal lesions seen.
   - No pathological abdominal or pelvic lymph nodes.
   - Normal size, parenchymal thickness & density of both kidneys with no stones or back-pressure changes.
   - Normal appearance of the pancreas, aorta, I.V.C and both supra-renals.
   - Smooth filling of the urinary bladder with no filling defects or diverticular outpouching.
   - Normal appearance of the other pelvic organs.
   - No abdominal or pelvic masses or collections.
3. ***The scanned skeleton:***
   - The scanned skeleton shows no definite worrisome lytic or sclerotic lesions.
   - No vertebral structural collapse or extra-osseous soft tissue component.

OPINION:

- ***No pulmonary, hepatic or osseous metastatic deposits.***

Dr. Wafaa Ali, MSc.

Signature Prof. Menna-Tallah Hanafy
20/11/2023 07:33

e	الأستاذه / رضا عبدالعظيم ابو العلا :	Request No.	: 13005438
	: 26907210103507	Request Date	: 16/10/2023
	: 3537/23	Verification Date	: 23/10/2023
	: Female	Financial Category	: اورام دار السلام - مبادره
	: 54 Y	Department	: Out Patient
reing Doc :		Registered by	: Ali mostafa

Pathology Report

Amended report

Clinical data: Left breast mass.

Nature of specimen:
Tru cut biopsy, collected at 16/10/2023 , 11:15 am.

Gross examination
Three greyish white tissue cores up to 1cm , totally submitted.

Microscopic examination:
* Histological type: Invasive lobular carcinoma.
* Grade (differentiation +nuclear pleomorphism+ mitosis): (3+2+1) Grade II
* Insitu component: focal LCIS
* Angioinvasion: Couldn't be detected in the received biopsy
*Perineural invasion: No
*Addetional pathologic data: microcalcification

Diagnosis:
Left breast mass, tru cut biopsy:
invasive lobular carcinoma.

[ER-PR !!]

Prof.Gamal Abdelatty
Dr. Rana Fathy

Verified by :
dr.esraa magdy

غرفة رقم (4) - الدور الأول - مبنى رقم (987) - كورنيش النيل - مصر القديمة - القاهرة - مصر
Room No. (4) - First Floor-Building No. 987- Nile Corniche - Misr El Qadema - Cairo, Egypt

Name	: الاستاذه / رضا عبدالعظيم ابوالعلا		
I.D.	: 26907210103507	Request No.	: 13005438
No.	: 3537/23	Request Date	: 16/10/2023
	: Female	Verification Date	: 22/11/2023
	: 54 Y	Financial Category	: كورال دار السلام - مبادره
Referring Doc.	:	Department	: Out Patient
		IHC No.	:
		Registered by	: Ali mostafa

IMMUNOHISTOCHEMISTRY REPORT

Clinical Data: Left breast mass.

Nature of Specimen: Tru-cut biopsy, collected at 16/10/2023, 11:15 am.

Technique:

Sections were prepared from the paraffin block, processed in Bench Mark ULTRA machine (Ventana) and stained by rabbit monoclonal antibodies using ultra view HRP DAB as chromogen and Hematoxylin as counter stain. The sections treated against:

ER clone (1E2), PR clone (SP1), Her2 clone (4B5), & Ki67 clone (30-9).

Results:

Slide (Positive control showed appropriate reactivity):
Slide: Strong nuclear reaction in 70 % of tumor cells (Allred score 8/8).
Slide: Strong nuclear reaction in 60 % of tumor cells (Allred score 7/8).
Slide: Negative membrane reaction tumor cells (score 0).
Slide: 50 % nuclear reaction of tumor cells.

Conclusion:

Left breast mass, Tru-Cut biopsy:
Invasive lobular carcinoma.

ER: Positive (score 8/8).
PR: Positive (score 7/8).
Her2: Negative (score 0).
Ki67: Positive in 50 % of tumor cells.

Signature

Verified by :
DR.Menna Nabil

CAP
غرفة رقم (4) - الدور الاول - مبنى رقم (987) - كورنيش النيل - مصر القديمة - القاهرة - مصر
Room No. (4) - First Floor-Building No. 987- Nile Corniche - Misr El Qadema - Cairo, Egypt

الينه عبد العليم

Presidential Program for Women's Health
Ministry of Health and Population

البرنامج الرئاسي لصحة المرأة
وزارة الصحة والسكان

MDT form

nt ID:
ame : رشا عبدالظاهر ابوالعلا احمد
Sex: Female
3- Medical number: 03170365
Old Med :
D number: 26907210103507
Patient Age : 54 Y
4083-2023

Family history		Phone	01095677924	BMI		REASON OF MDT	
marital status		NRS Score		GROUP		Date of MDT	28/12/20
Co morbidity	asthmatic , hypot status	Menopausal		Initial STAGE			

Breast Imaging :
LT breast UOQ 3.5 [illegible] bilateral non specific LNS

NO metastatic deposits

BX	ER	PR	Her 2 Neu	SISH	Ki67
ILC BX COMMENT: LT breast invasive lobular carcinoma	8/8 ER COMMENT:	7/8 PR COMMENT:	0 HER 2 Neu COMMENT:	SISH COMMENT :	50

T	N	M
CT2 MULTIFOCAL	0	0

Sonomammography
SM : LT UOQ 3 OOCLOCK 3.5CM ,ANOTHER 12OCLOCK 5MM ,2OCLOCK 7MM DISTANCE BETWEEN T 2.3CM

PATIENT HISTORY
LT BCS+SLN:
free margins
LN 0/5
pt2 pn0

MDT OUTCOME SUMMARY
IN VIEW OF COMORBIDITIES (RETINOPASY + BRONCHIAL ASTHMA (COPD)
FOR ADJ HORMONAL TREATMENT AI
ZOMETA /6M2
PORT

MEDICAL ONCOLOGY	MEDICAL ONCOLOGY	RADIOLOGY	RADIOLOGY
SURGERY	SURGERY	PATHOLOGY	PATHOLOGY
Psychiatric	Psychiatric	Nutrition	Nutrition

Ministry Of Health
Specialized Medical Centers
Dar El Salam Cancer Hospital
Radiology Department

وزارة الصحة والسكان
المراكز الطبية المتخصصة
مستشفى أورام دار السلام
الأشعة

Patient Name: Reda Abdel Azeem Aboul Ela Ahmed	Date : 24/04/2024
Exam : ultrasound BREAST (BOTH SIDE)	Age : 54 Year(s)
Medical ID: 4083/2023	Pat ID: 14316

LEFT BREAST HIGH RESOLUTION ULTRASOUND

Indication:

Patient had CBS in left breast

Technique

- breast ultrasound

Report:

- left breast UOQ focal parenchyma distortion, owing to prior surgical interference with clear operative bed with no evidence of recurrent mass lesions.
- multiple small anechoic cystic lesions seen at operative bed with no vascularity seen within, the largest one measuring about 7x5mm.
- Evidence of operative bed small cystic lesion with hypoechoic lesion measuring about 7x5mm , no vascularity
- Free left infra and supra clavicular regions.

Opinion:

- Left breast focal parenchymal distortion owing to prior surgical interference (CBS) with post-operative sequel, with free operative bed with no evidence of recurrent mass lesions (BIRADS 2)
- Left operative bed benign looking lesion likely fat necrosis (BIRADS 3).

Signature Dr. Nehal Hamdy

24/04/2024 11:20 AM