جوستاف روسي انترناشيونال - مصر (EPE) *

طلب علاج أول مرة / متردد

إسم المريض رباعياً : سعديه عبدالفتاح عبداللطيف مصطفي
المحافظة : الجيزه **الحي / المدينة :** امبابه **العنوان :** عتلتا
رقم البطاقة : 27610102702586 **رقم التليفون :** 01157555356 **تاريخ تسجيل الإستمارة :** 20-10-2026
العمر(تاريخ الميلاد) : 10-10-1976 **المهنة :** ربه منزل

الإقرار

أقر انا الموقع أدناه انني لا اتمتع باي نظام علاج مثل:-التأمين الصحي-القوات المسلحه-الشرطة-الهيئات-المؤسسات او اي نظام يتعارض مع نظام العلاج علي نفقة الدولة- وسوف اتحمل كافة نفقات العلاج في حالة ثبوت غير ذلك

الإخصائي الاجتماعي **المقر بما فيه**
التوقيع:(----------) **التوقيع:**(----------)

التشخيص الإكلينيكي : سرطان بالثدي (مبادرة)
نتائج الأبحاث : (مرفق)
التشخيص النهائي : سرطان بالثدي (مبادرة)
خطة العلاج : علاج مبادرة سرطان الثدي علاج تدعيمي وتلطيفي [6579] **قسم العلاج :** الاورام
التعليق على التشخيص : ----------

تقرير اللجنة الثلاثية المتخصصة

الاسم: د/محمد كيلاني **الوظيفة:** ---------- **التوقيع:** ----------
الاسم: د/ندى حسن **الوظيفة:** ---------- **التوقيع:** ----------
الاسم: د/نرمين رمضان **الوظيفة:** ---------- **التوقيع:** ----------

أطلعت اللجنة علي لائحة العلاج الخاصة بالمجالس وتلتزم جهة العلاج بلائحة المجالس الطبية.
كما تقر اللجنة بأن البيانات المدونة فى هذا النموذج صحيحة.

تعتمد صحة البيانات المرفقة
رئيس اللجنة و مدير المستشفي.

تتعهد المستشفى أن لا يتم تنفيذ القرار إلا بعد مراجعة الملف الطبي للمريض وإعادة مناظرة المريض بالمستشفي قبل الصرف.

أعضاء اللجنة

ا.د/ ---------- **ا.د/** ---------- **د/** ---------- **د/** ----------

قرار اللجنة

التشخيص النهائي : ----------
خطة العلاج : ----------
المستشفي : ----------**قسم :** ----------
جهة العلاج : ----------**نفقات :** ----------
ملاحظات : ----------

رئيس	مدير عام	ختم
المجلس الطبي المتخصص	مديرية الشئون الصحية	شعار الجمهورية

Name: سعديه عبدالفتاح عبداللطيف مصطفى
National ID: 27610102702586

تقرير طبي

السيد

تحية طيبة وبعد,,

إيماء للطلب المقدم من	بشأن تقرير طبي للمريض
بقسم:	رقم طبي:

نتشرف بأن نوضح فيما يلي تقريرا عن حالته

تاريخ وساعة الدخول : -- --:-- yyyy-mm-dd	تاريخ وساعة الخروج : PM 01:17 05-07-2026

وبعد الكشف والفحوصات والمتابعة وجد انة

المريضة تعاني من ورم غير حميد بالثدى و تحتاج الي Supportive and palliative Treatment

التاريخ : 05-07-2026	الوقت : -- --:--
	الطبيب المعالج : د/شيماء لاشين

192.168.210.84/checkin/Reports.aspx?ReportID=92776

الهيئة العامة للتامين الصحى
الادارة المركزية لتكنولوجيا المعلومات
ودعم القرار

HEALTH INSURANCE ORGANIZATION
CENTER DEPARTMENT OF
INFORMATION AND DECIION SUPPORT

جهه الاصدار :فرع الجيزة

الى من يهمه الامر .....

الهيئه العامة للتامين الصحى تعمل من خلال قوانين منظمة للانتفاع الخاضعين لقانون التامين الاجتماعى رقم 79 لسنه 1975 المعدل بالقانون 25 لسنه 1977 "القوى العامله والمعاشات والارامل " و كذلك قانون 99 لسنه 1992 الخاص بطلاب المدارس و قانون رقم 86 لسنه 2012 " الاطفال دون السن المدرسى" وقانون رقم 23 لسنه 2012 الخاص بالمرأة المعيله .

وطبقا لقاعدة البيانات المرسلة من التأمينات الاجتماعيه

وطبقا لقاعدة البيانات المرسلة من الضمان الاجتماعى

والبحث تبين أن

السيد (ة) سعديه عبد الفتاح عبد اللطيف بطاقة رقم 27610102702586

وطبقا الى خطاب من التأمينات الإجتماعية يفيد عدم الأنتفاع
يعتبر من الفئات غير المنتفعه بالتامين الصحى

وشكرا

تحريرا فى :29-3-2022

الموظف المختص
امتثال نعيم

افادة مركز نظم المعلومات
يعتمد،،،

مسلسل 92776

FISH Analysis
[[DOCTYPE:FISH_ANALYSIS]]





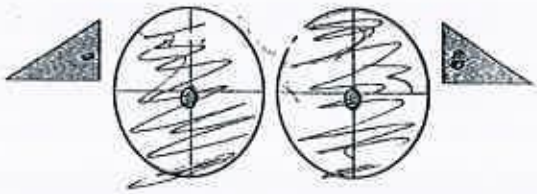
National ID – Front & Back
[[DOCTYPE:ID_FRONT_BACK]]

6-9-2021

مبادرة رئيس الجمهورية لدعم صحة المرأة المصرية

MDT FORM

Name	سعدية عبد الفتاح
Age	
MRN	
ID	33101/2021
Co morbidity	



Clinical Data

Bx: Invasive Carcinoma	SM:
IHC: ER: -ve PR: -ve HerY: ++ KITV:	Mets Workup: Free by PET
T N M	
COMMENT: Rt. BCS (2018) T2 No → 4 AC → 4 Taxotere → PORT → Tamoxifen till 2021 Now Bilat breast inflammatory recurrence	

MDT OUTCOME & PLAN

for ① Neoadj chemo Taxol + Carbo.
+ Herceptin / Perjeta (if CIS(+ve)
then Bil MRM if responded
② Re biopsy & repeat HER2
③ Port Cath

SIGNATURE			
MEDICAL ONCOLOGY	SURGERY	RADIOLOGY	PATHOLOGY

MDT Form
[[DOCTYPE:MDT_FORM]]

Patient Name	: الأستاذه / سعديه عبدالفتاح عبداللطيف مصطفى	Request No.	: 132845
Patient No.	: 27610102702586	Request Date	: 08/09/2021
Path No.	: 2009	Verification Date	: 15/09/2021
Sex	: Female	Financial Category	: ر السلام - نفقة الدولة
Age	: 44 Y	Department	: Out Patient
Referreing Docto:		IHC No.	:

IMMUNOHISTOCHEMISTRY REPORT

Clinical Data: Right and Left Breast masses
Nature of the speciment: Biopsies
Gross Examination: Two specimens were recieved and submitted as (1) Right breast mass: gragmented grayish white fatty tissue cores up to 0.7 cm long. Totally submitted. (2) Left breast mas : four grayish white cores, 0.5 cm each. Totally submitted.
• Procedure: tru cut
• Localization: Right and left
• Immunohistochemistry technique: Sections prepared from paraffin block for immune- staining usin Bench Mark ULTRA system for ER, PR,HER2, ER clone (SP1), PR clone (1E2), HER-2 CLONE (4B5) &Ki67 (30-9)
Microscopic examination:
• Histological type: Microscopic examination of both right and left breast core biospies reveals, Invasive duct carcinoma of both sides with micropapillary features in the left side.
• Grade (differentiation+ nuclear pleomorphism + mitosis): GII
Diagnosis:
Right and Left breast masses, Core biopsies;
• Invasive duct carcinoma, grade II, with micropapillary feature in the left side
• Biomarkers of Right breast core biopsy:
o ER: No nuclear reaction (Allred score 0/8)
o PR: Moderate 30% nuclear reaction (Allred score 5/8)
o Her2: Strong complete >10% membrane reaction (score 3+)
o Ki67: 15% nuclear reaction

• Biomarkers of Left breast core biopsy:
o ER: No nuclear reaction (Allred score 0/8)
o PR: Moderate 30% nuclear reaction (Allred score 4/8)
o Her2: Strong complete >10% membrane reaction (score 3+)
o Ki67: 15% nuclear reaction

قسم الباثولوجي

Prof.Dr. Amal Hareedy
Dr.Mona Mohamed

Room No. (4) - First Floor - 9 Ali St. - Off 9th - Nile Corniche - Mar El Qadeem - Cairo, Egypt

Immunohistochemistry
[[DOCTYPE:IHC]]

وزارة الصحة والسكان
امانة المراكز الطبية المتخصصة
مركز اورام دار السلام

Echo report

Name: [illegible]
Date: 7/3/2021

EF	56	55-75%	PWT	0.8	0.6-1.1cm
LVEDD	5.8	3.5-5.8cm	AO.R	3.4	2-3.7cm
LVESD	4.1	2-4cm	LA	3.4	2-4cm
FS	29	25-45%	RV	—	0.7-2.3cm(supine)
SWT	0.8	0.6-1.1cm	AO.CUSP	—	1.5-2.6cm

LV dimensions Upper normal & Septum
LV wall thickness normal
LV diastolic function G II DD
SWMA normal
LA and Ao root dimensions normal
Mitral Valve Thickened & Trivial MR
Aortic valve Normal
Tricuspid valve Normal & Trivial TR, ~~normal~~ RVSP 32 mm Hg
Pulmonary valve normal
Right side and systolic function normal
Intracardiac masses and effusion normal

Mohammed Anwar, Msc cardiology.

Echo
[[DOCTYPE:ECHO]]

Name : Sadeya Abdelfattah

Date : 12/9/2021

NON-CONTRAST MULTI-SLICE CT SCAN OF THE CHEST :-

- Bilateral breast skin thickening much more on the left with parenchymal distortion and pathologically enlarged left axillary lymph nodes 1 cm in diameter.
- No pulmonary parenchymal masses, consolidation or cavitary lesions.
- No pathologically enlarged hilar or mediastinal lymph nodes, on non-enhanced CT basis.
- Minimal right pleural effusion.
- Normal cardiac size. No left pleural or pericardial effusion detected.
- Normal non-enhanced appearance of the thoracic aorta and the great vessels.
- Upper abdominal cuts show no gross abnormality.

OPINION:

- ***Bilateral breast skin thickening much more on the left with pathologically enlarged left axillary lymph nodes.***
- ***No CT evidence of chest infection.***
- ***Minimal right pleural effusion.***

Dr. Ahmed M. Rozeka, MSc

Dr. Amr Farouk, M.D.

CT Scan
[[DOCTYPE:CT_SCAN]]