جوستاف روسي انترناشيونال - مصر (EPE) *

طلب علاج أول مرة / متردد

إسم المريض رباعياً : سحر سعيد احمد ثابت

المحافظة : الجيزه **الحي / المدينة :** البدرشين **العنوان :** قرية ابو صير البدرشين الجيزة

رقم البطاقة : 27611042101029 **رقم التليفون :** 01129206519 **تاريخ تسجيل الإستمارة :** 20-10-2026

العمر(تاريخ الميلاد) : 04-11-1976 **المهنة :** ربه منزل

الإقرار

أقر انا الموقع أدناه انني لا اتمتع باي نظام علاج مثل:-التأمين الصحي-القوات المسلحه-الشرطة-الهيئات-المؤسسات او اي نظام يتعارض مع نظام العلاج علي نفقة الدولة- وسوف اتحمل كافة نفقات العلاج في حالة ثبوت غير ذلك

الإخصائي الاجتماعي
التوقيع:(----------)

المقر بما فيه
التوقيع:(----------)

التشخيص الإكلينيكي : سرطان بالثدي (مبادرة)
نتائج الأبحاث : (مرفق)
التشخيص النهائي : سرطان بالثدي (مبادرة)
خطة العلاج : أبحاث أورام مزيد من الابحاث و الاشعات [7954] **قسم العلاج :** الاورام
التعليق على التشخيص : ----------

تقرير اللجنة الثلاثية المتخصصة

الاسم: د/محمد كيلاني **الوظيفة:** ---------- **التوقيع:** ----------
الاسم: د/ندى حسن **الوظيفة:** ---------- **التوقيع:** ----------
الاسم: د/نرمين رمضان **الوظيفة:** ---------- **التوقيع:** ----------

أطلعت اللجنة علي لائحة العلاج الخاصة بالمجالس وتلتزم جهة العلاج بلائحة المجالس الطبية.
كما تقر اللجنة بأن البيانات المدونة فى هذا النموذج صحيحة.

تعتمد صحة البيانات المرفقة
رئيس اللجنة و مدير المستشفي.

تتعهد المستشفى أن لا يتم تنفيذ القرار إلا بعد مراجعة الملف الطبي للمريض وإعادة مناظرة المريض بالمستشفي قبل الصرف.

أعضاء اللجنة

ا.د/ ---------- **ا.د/** ---------- **د/** ---------- **د/** ----------

قرار اللجنة

التشخيص النهائي : ----------
خطة العلاج : ----------
المستشفي : ----------**قسم :** ----------
جهة العلاج : ----------**نفقات :** ----------
ملاحظات : ----------

رئيس	مدير عام	ختم
المجلس الطبي المتخصص	مديرية الشئون الصحية	شعار الجمهورية

Name: سحر سعيد احمد ثابت
National ID: 27611042101029

تقرير طبي

السيد

تحية طيبة وبعد,,

إيماء للطلب المقدم من	**بشأن تقرير طبي للمريض**
بقسم:	**رقم طبي:**

نتشرف بأن نوضح فيما يلي تقريرا عن حالته

تاريخ وساعة الدخول : -- --:-- yyyy-mm-dd	**تاريخ وساعة الخروج :** PM 01:17 05-07-2026

وبعد الكشف والفحوصات والمتابعة وجد انة

المريضة تعاني من ورم غير حميد بالثدى و تحتاج الي **Further investigations and imaging**

التاريخ : **05-07-2026**	**الوقت :** **-- --:--**
	الطبيب المعالج : د/شيماء لاشين

جمهورية مصر العربية
بطاقة تحقيق الشخصية



سحر
سعيد احمد ثابت ابوالسعود
قرية ابوصير
مركز البدرشين - الجيزه

٢٩ ١٠ ٢١ ٠٤ ١١ ٢٧٦

IS5526332

٢٧٦١١٠٤٢١٠١٠٢٩ ٢٠٢١/٠١
ربة منزل

انثى مسلمة متزوجة
سيد رشدى احمد ابراهيم
١ البطاقة سارية حتى ٢٠٢٨/٠١/٠٤

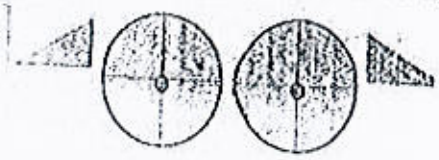
National ID – Front & Back
[[DOCTYPE:ID_FRONT_BACK]]

Presidential Program for Women's Health
Ministry of Health and Population

البرنامج الرئاسي لصحة المرأة
وزارة الصحة والسكان

MDT form

1- Patient ID:
1- Name : [illegible] Sex: Female
3- Medical number: 83240471
OIS Med :
2-ID number:
Patient Age : 48 Y
Date: 3782-2024



Family history	+ve	Phone	01121524800	BMI		REASON OF MDT	
marital status		NRS Score		GROUP		Date of MDT	03/12/2024
Co morbidity	+ve	Menopausal status		Initial STAGE			

Clinical data

Breast Imaging :

Mets Workup :
cap:free
bone scan:free

BX	ER	PR	Her 2 Neu	SISH	KI67
IDC	6/8	7/8	3		40

T	N	M

Sonomammography

PATIENT HISTORY
UPFRONT LT WLE (OUT SIDE OUR HOSPITAL):free margins
LN 3/36 with extra capsular extension

MDT OUTCOME & PLAN

ADJUVANT ACX4 THEN TAXOL WEEKLY X12 AND TRASTUZUMAB 1YEAR
NOLVADEX
PORT

SIGNATURE

MEDICAL ONCOLOGY		RADIOLOGY	
SURGERY		PATHOLOGY	
Psychiatrist		Nutrition	

MDT Form
[[DOCTYPE:MDT_FORM]]

atient Name	: الأستاذه / سحر سعيد احمد ثابت	Request No.	: 13003901
atient No.	: 27611042101029	Request Date	: 03/11/2024
ath No.	: SR-1619/24	Verification Date	: 18/11/2024
ex	: Female	Financial Category	: اورام دار السلام - نفقة الدولة
ge	: 47 Y	Department	: Out Patient
eferreing Doc	:	Registered by	: .marwa mohamed youss

Pathology Report

linical Data: Left breast cancer, underwent left wide local excision and axillary lymph
odes dissection.
ature of Specimen: Slide revision.

ross Examination:
Ten paraffin blocks labeled by (379/24) and fifteen slides were received.

icroscopic Examination:
distological type: Invasive duct carcinoma.
Grade (differentiation+ nuclear pleomorphism+ mitosis): Grade III (3+3+3).
DCIS: Undetected.
Angioinvasion: Positive.
Perineural invasion: Undetected.
ymph node involvement: metastasis in 3 out of 36 lymph nodes with extracapsular
tension.
Microcalcifications: Undetected.
dditional pathologic findings: Peritumoral lymphocytic infiltrate (20%).
PT:
R: Moderate nuclear reaction in 40% of tumor cells (score 6/8).
R: Strong nuclear reaction in 60% of tumor cells (score 7/8).
er2: Strong complete membrane reaction in >10% of tumor cells (score 3+).
i67: 40% nuclear reaction of tumor cells.

gnosis:
t breast cancer, underwent left wide local excision and axillary lymph nodes dissection,
le revision:
vasive duct carcinomam grade III, with lymphovascular emboli.

Verified by :
Dr.Toka Medhat

غرفة رقم (4) – الدور الأول – مبنى رقم (987) – كورنيش النيل – مصر القديمة – القاهرة – مصر
Room No. (4) - First Floor-Building No. 987- Nile Corniche - Misr El Qadema - Cairo, Egypt

Pathology Report
[[DOCTYPE:PATHOLOGY_REPORT]]

atient Name	: الأستاذه / سحر سعيد احمد ثابت	Request No.	: 13003901
atient No.	: 27611042101029	Request Date	: 03/11/2024
ıth No.	: SR-1619/24	Verification Date	: 18/11/2024
ex	: Female	Financial Category	: اورام دار السلام - نفقة الدولة
ge	: 47 Y	Department	: Out Patient
eferreing Doc	:	Registered by	: .marwa mohamed youss

Pathology Report

Lymph nodes are positive for metastasis in 3 out of 36 lymph nodes with extracapsular ctension.
Stage: pN1.
'T:
ER: Positive (score 6/8).
PR: Positive (score 7/8).
Her2: Positive (score 3+).
Ki67: Positive in 40% of tumor cells

Signature
Dr. Salma Tarek.
Dr. Toka Medhat.

Verified by :
Dr.Toka Medhat

غرفة رقم (4) - الدور الأول - مبنى رقم (987) - كورنيش النيل - مصر القديمة - القاهرة - مصر
Room No. (4) - First Floor-Building No. 987- Nile Corniche - Misr El Qadema - Cairo, Egypt

Pathology Report
[[DOCTYPE:PATHOLOGY_REPORT]]

Radiology Report

NAME: SAHAR SAEED AHMED THABET ABU AL SAOUD ID: 1018263
DEAR SIR 12/11/2024

CT SCAN OF THE CHEST WITH CONTRAST.

TECHNIQUE: Contiguous helical axial images of the chest were obtained from the base of the neck down to the upper abdomen after administration of intravenous contrast. Images were provided in soft tissue and lung windows.
CLINICAL HISTORY: breast cancer
COMPARISON:
FINDINGS:

- The lung windows show normal lung parenchyma bilaterally without evidence of consolidation, pulmonary masses or pleural effusions.
- No pulmonary parenchymal disease is noted.
- The mediastinal windows show normal cardiac size.
- The mediastinum is unremarkable.
- No mediastinal lymphadenopathy is noted.
- The major vessels within the mediastinum are unremarkable.
- Both pulmonary hila are within normal limits.
- The thoracic cage is within normal limits.

IMPRESSION:

- **Normal study**

MUCH OBLIGED
PROF.DR. ABEER ABDEL MAKSOUD
Faculty of Medicine-Ain Shams University

CT Scan
[[DOCTYPE:CT_SCAN]]

Ministry Of Health
Specialized Medical Centers
Dar El Salam Cancer Hospital
Radiology Department

وزارة الصحة والسكان
أمانة المراكز الطبية المتخصصة
مستشفى أورام دار السلام
ادارة الاشعة

Patient Name: Sahar Saeed Ahmed Thabet	Date : 10/04/2025
Age : 48 Year(s)	Patient ID: 98713
Exam : MRI LUMBER SPINE	

MRI EXAMINATION OF THE LUMBO-SACRAL SPINE

Technique of examination:

- Sagittal T1 & T2 WIs .
- Axial T1 & T2 WIs .
- No IV contrast was given.

MRI Findings:

- Preserved lumbar curve.
- Normal sagittal diameter of the bony lumbar spinal canal.
- Mild lumbar spondylotic changes are seen evident by marginal osteophytic lipping.
- Diminished height and bright T2 signal intensity of the L4-5 lumbar disc and reduced bright T2 signal of L2-3 disc denoting degeneration.
- L4-5 and L5-S1 diffuse posterior discs bulge are seen effacing the epidural fat, flattening the theca and encroaching on the lower aspect of the corresponding exit neural foramina.
- Normal marrow signal pattern of the lumbar vertebrae.
- Normal MRI appearance of the conus medullaris and cauda equine nerve roots.
- No pre-vertebral or para-vertebral soft tissue signal abnormalities.

Opinion:

- ***Mild lumbar spondylotic changes.***
- ***L4-5 and L5-S1 diffuse posterior discs bulge.***

Much obliged,

Dr. Reham Anwar, FEBR, MD

M.R.I
[[DOCTYPE:MRI]]

Ain Shams University
Specialized Hospital
Radiology System

جامعة عين شمس
مستشفى عين شمس التخصصي
قسم الأشعة التشخيصية

NAME: SAHAR SAID AHMED ID: 101825393
DEAR SIR 17/11/2024

Tc^{99m} MDP Whole Body Biphasic Bone Scan

History:

47-year-old female patient, presented with history of left breast underwent left side MRM.

Technique:

Whole body anterior and posterior blood-pool and delayed 3 hours scans were taken after IV injection of 20 mCi of Tc^{99m} MDP.

Findings:

a)Bone lesions:

- Warm focus is noted at the left side of s1
- Rest of the skeleton is free

b)Other findings:

- Soft tissue contours are unremarkable .
- Both kidneys are visualized.

Impression:

- **Regional x ray and follow up are recommended**

MUCH OBLIGED
PROF.DR. FATIEN KAMEL
Faculty of Medicine-Ain Shams University

AMR
19/11/2024

Bone Scan
[[DOCTYPE:BONE_SCAN]]