جوستاف روسي انترناشيونال - مصر (EPE) *

طلب علاج أول مرة / متردد

إسم المريض رباعياً : اسماعيل صابر اسماعيل محمد
المحافظة : القاهره **الحي / المدينة :** التبين **العنوان :** .
رقم البطاقة : 25201200102631 **رقم التليفون :** 01143556106 **تاريخ تسجيل الإستمارة :** 21-10-2026
العمر(تاريخ الميلاد) : 20-01-1952 **المهنة :** بدون عمل

الإقرار

أقر انا الموقع أدناه انني لا اتمتع باي نظام علاج مثل:-التأمين الصحي-القوات المسلحه-الشرطة-الهيئات-المؤسسات او اي نظام يتعارض مع نظام العلاج علي نفقة الدولة- وسوف اتحمل كافة نفقات العلاج في حالة ثبوت غير ذلك

الإخصائي الاجتماعي **المقر بما فيه**
التوقيع:(----------) **التوقيع:**(----------)

التشخيص الإكلينيكي : سرطان الكبد
نتائج الأبحاث : (مرفق)
التشخيص النهائي : سرطان الكبد
خطة العلاج : أبحاث أورام تصوير مقطعي محوسب مع صبغة للرقبة والصدر والبطن والحوض [11128] **قسم العلاج :** الاورام
التعليق على التشخيص : ----------

تقرير اللجنة الثلاثية المتخصصة

الاسم: د/محمد كيلاني **الوظيفة:** ---------- **التوقيع:** ----------
الاسم: د/ندى حسن **الوظيفة:** ---------- **التوقيع:** ----------
الاسم: د/نرمين رمضان **الوظيفة:** ---------- **التوقيع:** ----------

أطلعت اللجنة علي لائحة العلاج الخاصة بالمجالس وتلتزم جهة العلاج بلائحة المجالس الطبية.
كما تقر اللجنة بأن البيانات المدونة فى هذا النموذج صحيحة.

تعتمد صحة البيانات المرفقة
رئيس اللجنة و مدير المستشفي.

تتعهد المستشفى أن لا يتم تنفيذ القرار إلا بعد مراجعة الملف الطبي للمريض وإعادة مناظرة المريض بالمستشفي قبل الصرف.

أعضاء اللجنة

ا.د/ ---------- **ا.د/** ---------- **د/** ---------- **د/** ----------

قرار اللجنة

التشخيص النهائي : ----------
خطة العلاج : ----------
المستشفي : ----------**قسم :** ----------
جهة العلاج : ----------**نفقات :** ----------
ملاحظات : ----------

رئيس	مدير عام	ختم
المجلس الطبي المتخصص	مديرية الشئون الصحية	شعار الجمهورية

Name: اسماعيل صابر اسماعيل محمد
National ID: 25201200102631

GUSTAVE ROUSSY INTERNATIONAL EGYPTE

تقرير طبي

السيد

تحية طيبة وبعد,,

إيماء للطلب المقدم من	بشأن تقرير طبي للمريض
بقسم:	رقم طبي:

نتشرف بأن نوضح فيما يلي تقريرا عن حالته

تاريخ وساعة الدخول : -- --:-- yyyy-mm-dd	تاريخ وساعة الخروج : PM 01:17 05-07-2026

وبعد الكشف والفحوصات والمتابعة وجد انة

A patient of liver cancer for Contrast-enhanced CT scan of the neck, chest, abdomen, and pelvis.

التاريخ : 05-07-2026	الوقت : -- --:--
	الطبيب المعالج : د/شيماء لاشين

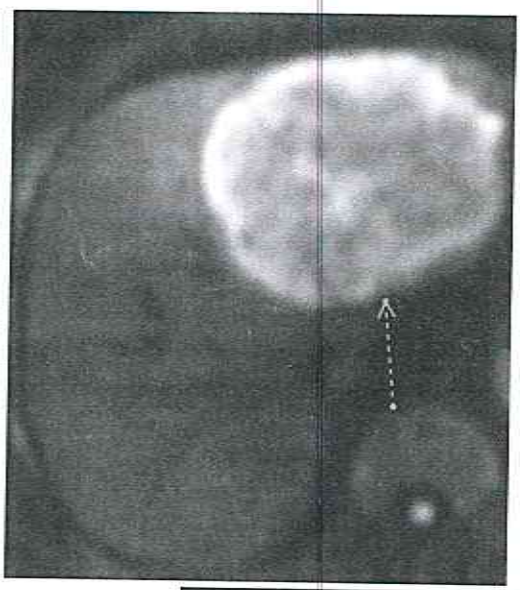

جمهورية مصر العربية
بطاقة تحقيق الشخصية
اسماعيل
صابر اسماعيل محمد
٨ حكر التبين القبلى
التبين - القاهره
٢٥٢٠١٢٠٠١٠٢٦٣١
JN0155070


٢٥٢٠١٢٠٠١٠٢٦٣١ ٢٠٢٢/٠٨
بدون عمل
ذكر مسلم
١ البطاقة سارية حتى ٢٠٢٩/٠٨/٢١

أ.د. ناجى عبد الوهاب
أستاذ الأشعة ـ جامعة القاهرة

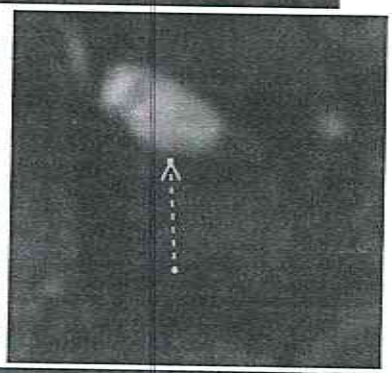
الاســـــم :.	اسماعيل صابر اسماعيل	تاريخ الفحص :.	17/10/2026
الســـــن :.	74	كود المريض :.	700511
جهة التحويل :.		رقم العمليـــة :.	12261017014
الطبيب المعالج أ.د.:.	احمد فرحات	*Thank you for referring this case,*	

NE MRI OF THE ABDOMEN AND PELVIS:



- **Hepatic predominantly left lobe large SOL** (upper fig.) is seen measuring 9 x 9.5 cm in maximum axial dimensions. It shows heterogeneous texture with low T1 signal, mixed T2 signal with central break down, dilated biliary radicles and peripheral diffusion restriction.
- **Enlarged adrenal glands** especially left one, (right middle fig.) measuring 2 x 3.5 cm in maximum axial dimensions.
- **Bilateral lumbar regions peritoneal nodules** (up to 8 mm in diameter). (left middle fig.)
- **Bilateral inguinal lymphadenopathy**. The left one is larger ((3.5 x 4.4 cm in maximum axial dimensions) (lower fig.)
- Small sized (end stage) left kidney.
- Bilateral small Bosniak 1 cysts.
- Left loin small hernia with fat contents.







الخط الساخن
19182
www.horusradiologycenter.com
حـــــلـــوان : عمـارة كنتاكى
مركز أشعة المرأة : عمارات المروة - حلوان
١٥ مايـــــــو : كمبوند وسط البلد

أ.د. ناجى عبد الوهاب
أستاذ الأشعة ـ جامعة القاهرة

الاســـــم :.	اسماعيل صابر اسماعيل	تاريخ الفحص :.	17/10/2026
الســـــن :.	74	كود المريض :.	700511
جهة التحويل :.		رقم العمليـــة :.	12261017014
الطبيب المعالج أ.د.:.	احمد فرحات	*Thank you for referring this case,*	

- UB trabeculated wall.
- Average hepatic size.
- Normal spleen, GB, pancreas, aorta and IVC as well as other pelvic organs.
- No ascites.

Opinion:

- The current findings are suggestive of **Disseminated Neoplastic Malignant Process** with hepatic, adrenal glands, inguinal nodal and? Peritoneal involvement **for** correlation with tumor markers and biopsy to reach histopathological diagnosis.

KINDLY ACCEPT MY BEST WISHES ,
Abdelhady Taha
PROFESSOR OF RADIO-DIAGNOSIS
CAIRO UNIVERSITY

الخط الساخن
19182
www.horusradiologycenter.com
حلوان : عمارة كنتاكى
مركز أشعة المرأة : عمارات المروة - حلوان
١٥ مايو : كمبوند وسط البلد