جوستاف روسي انترناشيونال - مصر (EPE) * **طلب علاج أول مرة / متردد**

إسم المريض رباعياً : مني ابراهيم فهمي ابرهيم
المحافظة : القاهره **الحي / المدينة :** حلوان **العنوان :** ---
رقم البطاقة : 28302131805901 **رقم التليفون :** 01033717066 **تاريخ تسجيل الإستمارة :** 24-10-2026
العمر(تاريخ الميلاد) : 13-02-1983 **المهنة :** ربه منزل

الإقرار

أقر انا الموقع أدناه انني لا اتمتع باي نظام علاج مثل:-التأمين الصحي-القوات المسلحه-الشرطة-الهيئات-المؤسسات او اي نظام يتعارض مع نظام العلاج علي نفقة الدولة- وسوف اتحمل كافة نفقات العلاج في حالة ثبوت غير ذلك

الإخصائي الاجتماعي **المقر بما فيه**
التوقيع:(----------) **التوقيع:**(----------)

التشخيص الإكلينيكي : سرطان بالثدي (مبادرة)
نتائج الأبحاث : (مرفق)
التشخيص النهائي : سرطان بالثدي (مبادرة)
خطة العلاج : أبحاث أورام مزيد من الابحاث و الاشعات [7954] **قسم العلاج :** الاورام
التعليق على التشخيص : ----------

تقرير اللجنة الثلاثية المتخصصة

الاسم: د/محمد كيلاني **الوظيفة:** ---------- **التوقيع:** ----------
الاسم: د/ندى حسن **الوظيفة:** ---------- **التوقيع:** ----------
الاسم: د/نرمين رمضان **الوظيفة:** ---------- **التوقيع:** ----------

أطلعت اللجنة علي لائحة العلاج الخاصة بالمجالس وتلتزم جهة العلاج بلائحة المجالس الطبية.
كما تقر اللجنة بأن البيانات المدونة فى هذا النموذج صحيحة.

تعتمد صحة البيانات المرفقة
رئيس اللجنة و مدير المستشفي.

تتعهد المستشفى أن لا يتم تنفيذ القرار إلا بعد مراجعة الملف الطبي للمريض وإعادة مناظرة المريض بالمستشفي قبل الصرف.

أعضاء اللجنة

ا.د/ ---------- **ا.د/** ---------- **د/** ---------- **د/** ----------

قرار اللجنة

التشخيص النهائي : ----------
خطة العلاج : ----------
المستشفي : ----------**قسم :** ----------
جهة العلاج : ----------**نفقات :** ----------
ملاحظات : ----------

رئيس	مدير عام	ختم
المجلس الطبي المتخصص	مديرية الشئون الصحية	شعار الجمهورية

Name: منى ابراهيم فهمي ابرهيم
National ID: 28302131805901

تقرير طبي

السيد

تحية طيبة وبعد,,

إيماء للطلب المقدم من	بشأن تقرير طبي للمريض
بقسم:	رقم طبي:

نتشرف بأن نوضح فيما يلي تقريرا عن حالته

تاريخ وساعة الدخول : -- --:-- yyyy-mm-dd	تاريخ وساعة الخروج : PM 01:17 05-07-2026

وبعد الكشف والفحوصات والمتابعة وجد انة

المريضة تعاني من ورم غير حميد بالثدى و تحتاج الي Further investigations and imaging

التاريخ : 05-07-2026	الوقت : -- --:--
	الطبيب المعالج : د/شيماء لاشين



منى
ابراهيم فهمى ابراهيم
٥ ش الميرغنى امتداد ش ال البيت
دار السلام - القاهره

٢٨٣٠٢١٣١٨٠٥٩٠١

KU8361396



٢٨٣٠٢١٣١٨٠٥٩٠١ ٢٠٢٤/١٠
بدون عمل

انثى مسلمة متزوجة
تامر ابراهيم حسن محمد القطب
البطاقة سارية حتى ٢٠٣١/١٠/٢٣



National ID · Front & Back
[[DOCTYPE:ID_FRONT_BACK]]





National ID · Front & Back
[[DOCTYPE:ID_FRONT_BACK]]

Name: منى ابراهيم فهمى	
MR. : 870	

Detailed Medical Report

السيد

تحية طيبة وبعد,,

إيماء للطلب المقدم من		**بشأن تقرير طبي للمريض**	
بقسم:		**رقم طبي:**	

ننشرف بأن نوضح فيما يلي تقريرا عن حالته

تاريخ وساعة الدخول :		**تاريخ وساعة الخروج :**	

وبعد الكشف والفحوصات والمتابعة وجد انه

The patient underwent bilateral screening mammography (BSM), pelvic ultrasound (PAUS), and chest X-ray in January 2026, all of which were reported as negative. The plan is clinical follow-up every six months and annual bilateral screening mammography.

The patient has a history of left-sided breast cancer, clinical stage T4b N1, estrogen-receptor positive (ER-ve), progesterone-receptor positive (PR-ve), HER2-positive disease, diagnosed on 6 April 2025. A simple mastectomy with sentinel lymph node biopsy was performed, revealing ypT0 ypN0 (0/4 nodes). Adjuvant radiotherapy was administered, followed by systemic therapy with the PHESGO regimen. The most recent imaging in January 2026 showed a negative pelvic ultrasound and a clear chest X-ray with no new suspicious masses. The patient has completed 17 cycles of PHESGO.

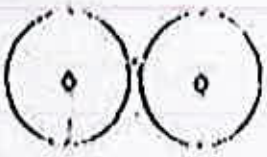
تحريرا في ,

التاريخ :	19-09-2026	**الوقت :**	

الطبيب المعالج : ندى حسن صلاح كامل

يعتمد ,

MDT form



Clinical data

Breast histology :

Mets Workup :
cap-free
done scan/xray

BX	cT	cN	Her 2 neu	ER/PR	Ki67
IDC	0/8	0/0	3		65

I	II	III
IIb	1	0

Comorbidities

PATHOLOGY HISTORY
received NACT TCHP X 6 + 5 Hp last 15/3/2025-->pr
LT SIMPLE: free deep margin, nipple , areola , LN 0/1
complete pathological response YPYONO

MDT OUTCOME & PLAN

ADJUVANT PLESGO
+ RORT

SIGNATURE

MEDICAL ONCOLOGY		RADIOLOGY	
SURGERY		PATHOLOGY	
Psychiatrist		Nutrition	

MDT Form
[[DOCTYPE:MDT_FORM]]

Ministry Of Health
Specialized Medical Centers
Dar El Salam Cancer Hospital
Radiology Department

وزارة الصحة والسكان
مدينة المراكز الطبية المتخصصة
مستشفى دار السلام للأورام
إدارة الأشعة

Patient Name: Mona Ibrahim Fahmy Ibrahim	Date : 19/05/2025
Exam : ultrasound BREAST (BOTH SIDE)	Age : 42 Year(s)
Medical ID: 3571/2024	Pat. ID: 79809

BILATERAL BREASTS HIGH RESOLUTION ULTRASOUND

Left MRM

Left side :

Clear operative bed with no obvious solid or cystic lesions noted

No pathological regional LN

Right breast

- No solid or cystic mass lesions.
- Normal skin thickness.
- Normal nipple-areola complex, with average caliber of the retro-areolar ducts
- Prominent right axillary LN, with preserved fatty hila, LN measures about 15 x 7 mm and uniform cortical thickness measures about 3.5 mm in thickness ? reactive right axillary LN for 3 month target ultrasound follow up. .

Opinion:

- Status post LEFT MRM show clear operative bed with no recurrent or residual lesions could be noted , BIRADS II
- Normal right breast ultrasound however ? reactive right axillary LN for 3 month target ultrasound follow up.

Signature Dr . Rehab El Badry

19/05/2025 4:13 PM

Sonography
[[DOCTYPE:SONOGRAPHY]]

Patient Name	الأسماء / مايس ابراهيم ابراهيم		
Patient No.	28302131805901	Request No.	13005487
Path No.	1234/25	Request Date	09/04/2025
Sex	Female	Verification Date	28/04/2025
Age	42 Y	Financial Category	اورام دار السلام - مباشره
Referring Doc		Department	Out Patient
		Registered by	Mrs.Mayada Hegazy

Pathology Report

Clinical Data: Left breast cancer post NACT
Nature of the specimen: Left simple mastectomy & Left SLNB.

Gross Examination:
- Procedure: Left SM specimen measured 20x18x5 cm with covering skin ellipse measured 16x11 cm
- Tumor extent : An ill defined rubbery tumour bed site
- Size: 8x7 cm
- Skin involvement: Nipple & areola were unremarkable grossly
- Distance from margins: 1.6 cm away from deep margin
- Lymph nodes number and size: 4 SLNs up to 07x0.7 cm ,

Microscopic examination:
- Histological type: No residual of tumour tissue detected
- Skin involvement: Free nipple and areola
- Lymph node involvement: Free LNs (0/4) , some of them showed evident fibrosis (effect of therapy)
- Resection Margins: Free margins
- Histologic response to therapy: Pathologic complete response
- Additional pathological findings :fibrosis, hyalinosis , histeocytic aggregates , calcification

Diagnosis:
- Left simple mastectomy & Left SLN biopsy (post NACT):
No residual of tumour tissue detected in previously diagnosed carcinoma
- Free deep margin
- Free nipple and areola
- Free SLNs (0/4)
- Pathologic complete response

Verified by
DR.Heba Hasan

Room No. (4) - First Floor-Building No. 987- Nile Corniche - Mist El Qadema - Cairo, Egypt
غرفة رقم (4) - الدور الأول - مبنى رقم (987) - كورنيش النيل - مصر القديمة - القاهرة - مصر
Pathology Report
[[DOCTYPE:PATHOLOGY_REPORT]]

Patient Name	: [illegible] / [illegible] ابراهيم	Request No.	: 13005487
Patient No.	: 28302131805901	Request Date	: 09/04/2025
Path No.	: 1234/25	Verification Date	: 26/04/2025
Sex	: Female	Financial Category	: اورام دار السلام - مباشره
Age	: 42 Y	Department	: Out Patient
Referreing Doc	:	Registered by	: Mrs.Mayada Hegazy

Pathology Report

Stage : ypT0 , ypN0

Signature
Dr.Marwa Mahmoud
Dr.Heba Hassan

Verified by :
Dr.Heba Hasan

Room No. (4) - First Floor-Building No. 987- Nile Coraiche - Misr El Qadema - Cairo, Egypt
غرفة رقم (4) - الدور الأول - مبنى رقم (987) - كورنيش النيل - مصر القديمة - القاهرة - مصر

Pathology Report
[[DOCTYPE:PATHOLOGY_REPORT]]

Ministry Of Health
Specialized Medical Centers
Dar El Salam Cancer Hospital
Radiology Department

وزارة الصحة والسكان
الهيئة العامة للمراكز الطبية المتخصصة
مستشفى أورام دار السلام
الأشعة

Patient Name: Mona Ibrahim Fahmy Ibrahim	Date : 08/04/2025
Exam : ultrasound BREAST (BOTH SIDE)	Age : 42 Year(s)
Medical ID: 3571/2024	Pat. ID: 79809

Targeted Ultrasound Examination of Regional Lymph-Node groups

- No pathologically enlarged left level I, II or III axillary lymph nodes
- No sub-pectoral, infra or supra-clavicular lymphadenopathy.
- No right axillary pathological lymph-node.

Best regards,
Dr. Amira H Radwan MD,
Breast Imaging consultant,
NCI, Cairo University
08/04/2025 10:54 AM

Sonography
[[DOCTYPE:SONOGRAPHY]]

Nasr El-Aiy Center of Radiation Oncology and Nuclear Medicine
Faculty Of Medicine, Cairo University
"REMINDER"

مركز نصر العيني
للأورام والطب النووي
كلية الطب - جامعة القاهرة

Referred

Mona Ibrahim
Q43139

Male
11/12/2024 9:14:53 AM

$Tc^{99}m$ MDP SKELETAL SCINTIGRAPHY

Clinical history

- Patient with history of left breast cancer, for assessment.

Technique

- Anterior and posterior whole body scans were acquired 2 hours post IV injection of 740 MBq of the tracer.

Findings

- No abnormal focal tracer uptake is seen that would count for metastatic osseous deposits.
- Osteoarthritic changes of bilateral shoulders are observed.

Opinion

- No convincing scintigraphic evidence of metastatic osseous deposits, for radiological correlation.

Dr. Rabab Soliman

Dr. Nehla Dessouki, MD

Bone Scan
[[DOCTYPE:BONE_SCAN]]

Kasr El-Ainy Center of Radiation Oncology and Nuclear Medicine

Faculty Of Medicine, Cairo University

"HEMROCK"

Mona Ibrahim	Male
043139	11/12/2024 9:[illegible]:53 AM



Bone Scan
[[DOCTYPE:BONE_SCAN]]

Ministry Of Health
Specialized Medical Centers
Dar El Salam Cancer Hospital
Radiology Department

وزارة الصحة والسكان
شركة المراكز الطبية المتخصصة
مستشفى أورام دار السلام
إدارة الأشعة

Patient Name: Mona Ibrahim Fahmy	Date : 29/09/2024
Exam : MAMMOGRAPHY BOTH	Age : 41 Year(s)
Medical ID: 28302131805901	Pat. ID: 79809

Combined bilateral breast mammography and complementary ultrasound

Indication:

left breast palpable lump.

Technique

- Bilateral MLO and CC views
- Bilateral breast ultrasound

Report:

- (ACR c)
- Left breast shows UOQ spiculated irregular mass lesion, of high density with segmental pleomorphic microcalcifications reaching nipple measuring 3.7 x 10 cm.
- Complementary ultrasound revealed left breast irregular spiculated hypoechoic mass lesion, with subtle vascularity detected within on color Doppler, seen at 11-2 o'clock measuring 5.3 x 3.6 cm, consistent to the palpable lump.
- No right solid mass lesions.
- Normal skin thickness, and nipple-areola complex of the right breast.
- Pathological left axillary level I, II & III lymph nodes are seen with muffled hila, the largest measures 1.7 x 3.5 cm.
- Nonspecific right axillary LN.

Opinion:

- Left breast locally advanced malignant looking mass lesion (BIRADS 5) for histopathological correlation.
- Pathological left axillary LNs.
- Benign findings right breast (BIRADS 2)

Yours truly

Signature Dr. Wafaa Ali

29/09/2024 4:27 PM

Mammogram
[[DOCTYPE:MAMMOGRAM]]