جوستاف روسي انترناشيونال - مصر (EPE) *

طلب علاج أول مرة / متردد

إسم المريض رباعياً : سحر محمد مختار محمود

المحافظة : الجيزه **الحي / المدينة :** امبابه **العنوان :** 36 ح ابو مسعد البقال امبابه

رقم البطاقة : 26709271200185 **رقم التليفون :** 01125174848 **تاريخ تسجيل الإستمارة :** 11-10-2026

العمر(تاريخ الميلاد) : 27-09-1967 **المهنة :** ربه منزل

الإقرار

أقر انا الموقع أدناه انني لا اتمتع باي نظام علاج مثل:-التأمين الصحي-القوات المسلحه-الشرطة-الهيئات-المؤسسات او اي نظام يتعارض مع نظام العلاج علي نفقة الدولة- وسوف اتحمل كافة نفقات العلاج في حالة ثبوت غير ذلك

الإخصائي الاجتماعي المقر بما فيه

التوقيع:(----------) **التوقيع:(----------)**

التشخيص الإكلينيكي : سرطان بالثدي (مبادرة)

نتائج الأبحاث : (مرفق)

التشخيص النهائي : سرطان بالثدي (مبادرة)

خطة العلاج : علاج مبادرة سرطان الثدي علاج تدعيمي وتلطيفي [6579] **قسم العلاج :** الاورام

التعليق على التشخيص : ----------

تقرير اللجنة الثلاثية المتخصصة

الاسم: د/محمد كيلاني **الوظيفة:** ---------- **التوقيع:** ----------

الاسم: د/ندى حسن **الوظيفة:** ---------- **التوقيع:** ----------

الاسم: د/نرمين رمضان **الوظيفة:** ---------- **التوقيع:** ----------

أطلعت اللجنة علي لائحة العلاج الخاصة بالمجالس وتلتزم جهة العلاج بلائحة المجالس الطبية.
كما تقر اللجنة بأن البيانات المدونة فى هذا النموذج صحيحة.

تعتمد صحة البيانات المرفقة
رئيس اللجنة و مدير المستشفي.

تتعهد المستشفى أن لا يتم تنفيذ القرار إلا بعد مراجعة الملف الطبي للمريض وإعادة مناظرة المريض بالمستشفي قبل الصرف.

أعضاء اللجنة

ا.د/ ---------- **ا.د/** ---------- **د/** ---------- **د/** ----------

قرار اللجنة

التشخيص النهائي : ----------

خطة العلاج : ----------

المستشفي : ----------**قسم :** ----------

جهة العلاج : ----------**نفقات :** ----------

ملاحظات : ----------

رئيس	مدير عام	ختم
المجلس الطبي المتخصص	مديرية الشئون الصحية	شعار الجمهورية

Name: سحر محمد مختار محمود
National ID: 26709271200185

تقرير طبي

السيد

تحية طيبة وبعد,,

إيماء للطلب المقدم من	**بشأن تقرير طبي للمريض**
بقسم:	**رقم طبي:**

نتشرف بأن نوضح فيما يلي تقريرا عن حالته

تاريخ وساعة الدخول : -- --:-- yyyy-mm-dd	**تاريخ وساعة الخروج :** PM 01:17 05-07-2026

وبعد الكشف والفحوصات والمتابعة وجد انة

المريضة تعاني من ورم غير حميد بالثدى و تحتاج الي Supportive and palliative Treatment

التاريخ : 05-07-2026	**الوقت :** -- --:--
	الطبيب المعالج : د/شيماء لاشين

جمهورية مصر العربية
بطاقة تحقيق الشخصية



سحر
محمد مختار محمود
٣٦ ح ابومسعد البقال
امبابة - الجيزه

١٩٦٧/٠٩

٢٦٧ ٠٩ ٢٧ ١٢ ٠٠١ ٨٥

LD3962701

عينه

٢٦٧٠٩٢٧١٢٠٠١٨٥ ٢٠٢٥/٠٥
ربة منزل



أنثى مسلمة متزوجة
محمد عبدالمنعم ابرج موسى
البطاقة سارية حتى ٢٠٣٢/٠٥/٠٩ ١



٠١١٢٥١٧٤٨٤٥
٠١٠١٦٢١٩٤٧

مبـــادرة رئيس الجمهورية
لدعـم صحة المرأة المصرية

١٠٠ مليون صـــحـــة



الست المصرية هتك صحة مصر

منظمة الصحة العالمية
جمهورية مصر العربية

وزارة الصحة والسكان

التاريخ: ١٦/٦/٢٠٢٠م

الاسم: نسر محمد مختار محمود

الرقم القومي: ٢٩٧٠٦١٦٠١٨٥

رقم التليفون: ٠١١٢٥١٧٤٨٤٨

مستهدفة بالتوعية ○

مستهدفة بالتوعية والفحص الإكلينيكي ○

الوزن	الطول	مؤشر كتلة الجسم	قياس السكر العشوائي	قياس ضغط
			١١٨	١١/٨٠

* فكري نفسك باستمرار بموعد الفحص الذاتي شهريًا

يوليو 2019		أغسطس 2019		سبتمبر 2019	
أكتوبر 2019		نوفمبر 2019		ديسمبر 2019	
يناير 2020		فبراير 2020		مارس 2020	
أبريل 2020		مايو 2020		يونيو 2020	
يوليو 2020		أغسطس 2020		سبتمبر 2020	
أكتوبر 2020		نوفمبر 2020		ديسمبر 2020	
يناير 2021		فبراير 2021		مارس 2021	
أبريل 2021		مايو 2021		يونيو 2021	

- حافظي علي قياس السكر والضغط مرة كل ٦ شهور.
- إذا كنتي في سن الزواج أو الإنجاب، إستشيري بإنتظام طبيب تنظيم الأسرة.
- إطمني ، الكشف المبكر بيساعد في السيطرة على الأمراض، وزيادة نسب الشفاء.

موعد الفحص القادم: توقيع الطبيب:

المكان المحولة له للتقييم: موعد التقييم:

15335 www.100millionseha.eg

Name sahar mohamed mokhtar
Date 11/06/2026

DIGITALIZED LOW DOSE SOFT TISSUE MAMMOGRAPHY WITH COMPLEMENTARY BREAST US EXAMINATION OF BOTH BREASTS REVEALED:

- ACR B: Mixed fibroglandular breast parenchyma.
- An ill-defined hypodense lesion is seen at the UOQ of the right breast corresponding by US to an ill defined spiculated shaped heterogeneous hypoechoic lesion is seen at 9 to 12oclock . It measures 5x5.08 cm, another lesion seen adherent to the previous lesion spiculated with irregular borders, it measures 3x2cm at 12 o'clock with increase vascularity by colour doppler .
- The surrounding tissue shows echogenic fat ,tissue edema and increase skin thickness 0.79cm ,peau d,orange
- No left breast solid or cystic lesions.
- Normal central ducts system.

- Right axillary enlarged pathological lymph nodes, some of them with lost of fatty hilium largest 5x2 cm and other with eccentric hilum ,it measures 2.76x2.34cm cortical thickness 1.26 cm .

Opinion:

- **Right breast UOQ suspicious lesions (BIRADS IVa) with pathological lymph nodes and surrounding tissue edema ; for biopsy and Dynamic MRI and pathological correlation.**

Much Obliged;

د/ أ

BIRADS scoring is the breast imaging and reporting data system for classifying the radiological diagnosis of breast lesions:
BIRADS 0 : Needs further investigations,
BIRADS 1: Normal findings.

مبـــادرة رئيس الجمهورية
لدعـم صحة المرأة المصرية

09/20/2026

MDT FORM

Name:	سحر محمد مختار محمود	**MRN:**	12145
Age:	59 Y	**ID:**	26709271200185
Menopausal Sta	POSTMENOPAUSAL	**Phone:**	01125174848
NRS SCORE:		**Marital Status:**	MARRIED
BMI:		**Family History:**	HER SISTER LEUKEMIA
CO Morbidity:	HTN AND HCV TREATED AND RA	**Reason Of MDT:**	NEW CASE

Clinical Data:

BX: IDC G 3

ER: 3/8 **PR:** 5/8 **HER2:** +3 **KI67:** 70%

Sonomammography:

Mets Workup:
A CASE OF RT BREAST CANCER , CT4B N2M0
HER+VE
METASTATIC WORK UP CT CAP WITH CONTRAST 7/2026 : LT LUNG UPPER LOBE NODULE 1.5*1.5 CM AND NO OTHER DISTANT METS

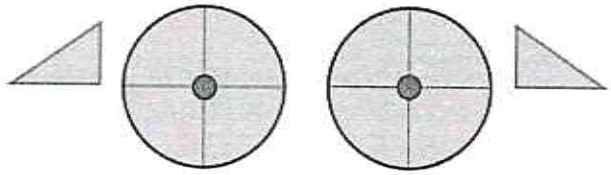
BONE SCAN REQUESTED TODAY
bone scan free

History:

Recommendations:

MDT Outcome & Plan
to start taxol weekly/ herceptin IV
meanwhile for a new FU ct scan to assess the pulm nodules
re mdt after

R L



TNM

SIGNATURE

MEDICAL ONCOLOGY	SURGERY	RADIOLOGY	PATHOLOGY	Nutrition	Psychiatric
د حنان عزت					

Name : Sahar Mohammed Mokhtar Mahmoud
Branch : Dokki
Ref.Physician Prof : Goustav Roussey Egypt

Date : 04-09-2026 09:14
Medical No. : 454150

Tc-99m MDP SKELETAL SCINTIGRAPHY

History :
59 year-old female patient, who gave history of right breast cancer, complains of bone ache and referred for skeletal survey.

Technique :
- Anterior and posterior whole body scans were acquired 2 hours post injection of 20 mCi of the tracer.

Findings:
- No evidence of focal active or cold osseous lesion that would account for bone secondaries.
- Exaggerated degenerative features are depicted at different levels of the spine.
- Osteoarthritic changes are noticed around big joints.

IMPRESSION:
- No definite osseous metastasis could be depicted on scintigraphic basis.

Much obliged
Dr. Alaa Nagy, MD,
Nuclear medicine

NILE DIAGNOSTIC CENTER

مبـــادرة رئيس الجمهورية
لدعـم صحة المرأة المصرية

09/20/2026

MDT FORM

Name:	سحر محمد مختار محمود	**MRN:**	12145
Age:	59 Y	**ID:**	26709271200185
Menopausal Sta	POSTMENOPAUSAL	**Phone:**	01125174848
NRS SCORE:		**Marital Status:**	MARRIED
BMI:		**Family History:**	HER SISTER LEUKEMIA
CO Morbidity:	HTN AND HCV TREATED AND RA	**Reason Of MDT:**	NEW CASE

Clinical Data:

BX: IDC G 3

ER: 3/8 **PR:** 5/8 **HER2:** +3 **KI67:** 70%

Sonomammography:

Mets Workup:
A CASE OF RT BREAST CANCER , CT4B N2M0
HER+VE
METASTATIC WORK UP CT CAP WITH CONTRAST 7/2026 : LT LUNG UPPER LOBE NODULE 1.5*1.5 CM AND NO OTHER DISTANT METS

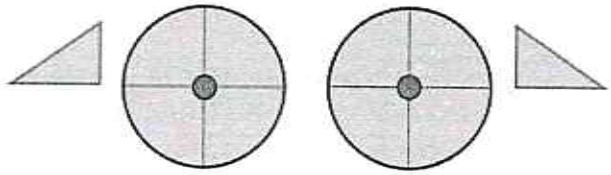
BONE SCAN REQUESTED TODAY
bone scan free

History:

Recommendations:

MDT Outcome & Plan
to start taxol weekly/ herceptin IV
meanwhile for a new FU ct scan to assess the pulm nodules
re mdt after

R L



TNM

SIGNATURE

MEDICAL ONCOLOGY	SURGERY	RADIOLOGY	PATHOLOGY	Nutrition	Psychiatric
د حنان عزت					

Name : Sahar Mohammed Mokhtar Mahmoud
Branch : Dokki
Ref.Physician Prof : Goustav Roussey Egypt

Date : 04-09-2026 09:14
Medical No. : 454150

Tc-99m MDP SKELETAL SCINTIGRAPHY

History :
59 year-old female patient, who gave history of right breast cancer, complains of bone ache and referred for skeletal survey.

Technique :
- Anterior and posterior whole body scans were acquired 2 hours post injection of 20 mCi of the tracer.

Findings:
- No evidence of focal active or cold osseous lesion that would account for bone secondaries.
- Exaggerated degenerative features are depicted at different levels of the spine.
- Osteoarthritic changes are noticed around big joints.

IMPRESSION:
- No definite osseous metastasis could be depicted on scintigraphic basis.

Much obliged
Dr. Alaa Nagy, MD,
Nuclear medicine

NILE DIAGNOSTIC CENTER

مبـــادرة رئيس الجمهورية
لدعـم صحة المرأة المصرية

09/20/2026

MDT FORM

Name:	سحر محمد مختار محمود	**MRN:**	12145
Age:	59 Y	**ID:**	26709271200185
Menopausal Sta	POSTMENOPAUSAL	**Phone:**	01125174848
NRS SCORE:		**Marital Status:**	MARRIED
BMI:		**Family History:**	HER SISTER LEUKEMIA
CO Morbidity:	HTN AND HCV TREATED AND RA	**Reason Of MDT:**	NEW CASE

Clinical Data:

BX: IDC G 3

ER: 3/8 **PR:** 5/8 **HER2:** +3 **KI67:** 70%

Sonomammography:

Mets Workup:
A CASE OF RT BREAST CANCER , CT4B N2M0
HER+VE
METASTATIC WORK UP CT CAP WITH CONTRAST 7/2026 : LT LUNG UPPER LOBE NODULE 1.5*1.5 CM AND NO OTHER DISTANT METS

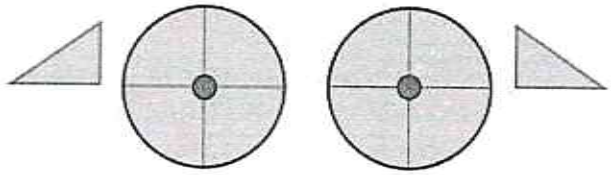
BONE SCAN REQUESTED TODAY
bone scan free

History:

Recommendations:

MDT Outcome & Plan
to start taxol weekly/ herceptin IV
meanwhile for a new FU ct scan to assess the pulm nodules
re mdt after

R L



TNM

SIGNATURE

MEDICAL ONCOLOGY	SURGERY	RADIOLOGY	PATHOLOGY	Nutrition	Psychiatric
د حنان عزت					

Name : Sahar Mohammed Mokhtar Mahmoud
Branch : Dokki
Ref.Physician Prof : Goustav Roussey Egypt

Date : 04-09-2026 09:14
Medical No. : 454150

Tc-99m MDP SKELETAL SCINTIGRAPHY

History :
59 year-old female patient, who gave history of right breast cancer, complains of bone ache and referred for skeletal survey.

Technique :
- Anterior and posterior whole body scans were acquired 2 hours post injection of 20 mCi of the tracer.

Findings:
- No evidence of focal active or cold osseous lesion that would account for bone secondaries.
- Exaggerated degenerative features are depicted at different levels of the spine.
- Osteoarthritic changes are noticed around big joints.

IMPRESSION:
- No definite osseous metastasis could be depicted on scintigraphic basis.

Much obliged
Dr. Alaa Nagy, MD,
Nuclear medicine

NILE DIAGNOSTIC CENTER