جوستاف روسي انترناشيونال - مصر (EPE) * **طلب علاج أول مرة / متردد**

إسم المريض رباعياً : امل حسن محمود عنبر

المحافظة : الشرقيه **الحي / المدينة :** العاشر من رمضان **العنوان :** //

رقم البطاقة : 26401040104642 **رقم التليفون :** 01023226623 **تاريخ تسجيل الإستمارة :** 10-10-2026

العمر(تاريخ الميلاد) : 04-01-1964 **المهنة :** ربه منزل

الإقرار

أقر انا الموقع أدناه انني لا اتمتع باي نظام علاج مثل:-التأمين الصحي-القوات المسلحه-الشرطة-الهيئات-المؤسسات او اي نظام يتعارض مع نظام العلاج علي نفقة الدولة- وسوف اتحمل كافة نفقات العلاج في حالة ثبوت غير ذلك

الإخصائي الاجتماعي **المقر بما فيه**

التوقيع:(----------) **التوقيع:**(----------)

التشخيص الإكلينيكي : سرطان بالثدي (مبادرة)

نتائج الأبحاث : (مرفق)

التشخيص النهائي : سرطان بالثدي (مبادرة)

خطة العلاج : أبحاث أورام مزيد من الابحاث و الاشعات [7954] **قسم العلاج :** الاورام

التعليق على التشخيص : ----------

تقرير اللجنة الثلاثية المتخصصة

الاسم: د/محمد كيلاني **الوظيفة:** ---------- **التوقيع:** ----------

الاسم: د/ندى حسن **الوظيفة:** ---------- **التوقيع:** ----------

الاسم: د/نرمين رمضان **الوظيفة:** ---------- **التوقيع:** ----------

أطلعت اللجنة علي لائحة العلاج الخاصة بالمجالس وتلتزم جهة العلاج بلائحة المجالس الطبية.
كما تقر اللجنة بأن البيانات المدونة فى هذا النموذج صحيحة.

تعتمد صحة البيانات المرفقة
رئيس اللجنة و مدير المستشفي.

تتعهد المستشفى أن لا يتم تنفيذ القرار إلا بعد مراجعة الملف الطبي للمريض وإعادة مناظرة المريض بالمستشفي قبل الصرف.

أعضاء اللجنة

ا.د/ ---------- **ا.د/** ---------- **د/** ---------- **د/** ----------

قرار اللجنة

التشخيص النهائي : ----------
خطة العلاج : ----------
المستشفي : ----------**قسم :** ----------
جهة العلاج : ----------**نفقات :** ----------
ملاحظات : ----------

رئيس	مدير عام	ختم
المجلس الطبي المتخصص	مديرية الشئون الصحية	شعار الجمهورية

Name: امل حسن محمود عنبر
National ID: 26401040104642

تقرير طبي

السيد

تحية طيبة وبعد,,

إيماء للطلب المقدم من	بشأن تقرير طبي للمريض
بقسم:	رقم طبي:

نتشرف بأن نوضح فيما يلي تقريرا عن حالته

تاريخ وساعة الدخول : -- --:-- yyyy-mm-dd	تاريخ وساعة الخروج : PM 01:17 05-07-2026

وبعد الكشف والفحوصات والمتابعة وجد انة

المريضة تعاني من ورم غير حميد بالثدى و تحتاج الي Further investigations and imaging

التاريخ : 05-07-2026	الوقت : -- --:--
	الطبيب المعالج : د/شيماء لاشين





National ID - Front & Back
[[DOCTYPE:ID_FRONT_BACK]]

Patient Name	: الأستاذه / امل حسن محمود عنبر	Request No.	: 13000759
Patient No.	: 26401040104642	Request Date	: 02/11/2025
Path No.	: 3336/25	Verification Date	: 23/11/2025
Sex	: Femaie	Financial Category	: جوستاف روسي - نفقة الدولة
Age	: 61 Y	Department	: Out Patient
Referreing Doc :		Registered by	: .marwa mohamed youss

Pathology Report

Clinical Data: Left breast cancer, Post-NACT.
Nature Specimen: Left breast conservative surgery, extra-medial margin & axillary lymph nodes dissection.

Gross Examination:
- Left breast conservative surgery specimen measured 13x12x3.5 cm, with covering skin ellipse measured 5x2.5 cm.
* Serialling showed a wire guided tumor bed site measured 3x2x2 cm, located 0.3 cm from the least medial margin & surrounded by rubbery grey white area 12x10 cm.
- Extra-medial margin: Fibrofatty tissue piece measured 7x6x1 cm, looked unremarkable grossly.
- Axilla: Aillary fat measured 8x7x2 cm, entangling 12 lymph nodes, the largest was 1.5x1x0.5 cm.
* 23 Blocks:
1- Superior margin., 2- Inferior margin., 3- Lateral margin., 4- Medial margin., 5- Deep margin., 6- Superficial margin., 7- Extra-medial margin., 8:19- TBS., 20- Skin., 21:23- ALNs.
- Gross was done by; Dr. Heba Hassan.

* Frozen (Intra-operative) Results:
- Suspicious medial margin.
- Free all other surgical margins.

Microscopic Examination:
* Histological type: No residual viable remnants of the previously diagnosed tumor.
- Cellularity (0%).
* Angioinvasion: Absent.
* Ductal carcinoma in situ: Absent.
* Surgical margins: Free extra-medial margin & all other surgical margins.

Verified by :
Dr.Duaa Mohamed

غرفة رقم (4) – الدور الأول – مبنى رقم (987) – كورنيش النيل – مصر القديمة – القاهرة – مصر
Room No. (4) - First Floor-Building No. 987- Nile Corniche - Misr El Qadema - Cairo, Egypt

CAP ACCREDITED
Pathology Report
[[DOCTYPE:PATHOLOGY_REPORT]]

Name: امل حسن محمود عنبر **MR. :** 4452	

Detailed Medical Report

السيد

تحية طيبة وبعد,,

إيماء للطلب المقدم من		**بشأن تقرير طبي للمريض**	
بقسم:		**رقم طبي:**	

ننشرف بأن نوضح فيما يلي تقريرا عن حالته

تاريخ وساعة الدخول :		**تاريخ وساعة الخروج :**	

وبعد الكشف والفحوصات والمتابعة وجد انه

The patient is a 60-year-old with a history of left-sided breast cancer, clinical stage T2 N1 M0, estrogen-receptor positive (23 %), HER2-positive (25 %). Initial management included left breast-conserving surgery on 01/11/2025 followed by adjuvant chemotherapy, trastuzumab (Herceptin) and an aromatase inhibitor (Arimidex). The treatment plan documented a recommendation for continuation of trastuzumab subcutaneously (SC) and Arimidex, with pharmacy dispensing scheduled for cycles 11, 12, and 13.

The patient attended a pharmacy visit for Cycle 12, receiving Herceptin SC, Anastrozole, and supportive medications as prescribed.

On 21/04/2026 the patient was scheduled for a dental extraction prior to Cycle 14, during which Herceptin 600 mg SC and Arimidex were administered.

On 25/07/2026 the patient received Cycle 17 of Herceptin 600 mg SC together with Arimidex and supportive therapy; an echocardiogram performed on 22-07-2026 showed a left ventricular ejection fraction of 66 % with a plan for annual cardiac assessment in October.

The patient has now completed 17 cycles of Herceptin.

تحريرا في ,

التاريخ :	**20-09-2026**	**الوقت :**	

الطبيب المعالج : dina makram

يعتمد ,

Patient Name	: الأستاذه / امل حسن محمود عنبر	Request No.	: 13000759
Patient No.	: 26401040104642	Request Date	: 02/11/2025
Path No.	: 3336/25	Verification Date	: 23/11/2025
Sex	: Female	Financial Category	: جوستاف روسي - نفقة الدولة
Age	: 61 Y	Department	: Out Patient
Referreing Doc :		Registered by	: .marwa mohamed youss

Pathology Report

* Axillary lymph nodes: Twelve free lymph nodes, LNs (0/12).
* Histologic response to therapy: Pathological complete response to therapy.

Diagnosis:
Left breast cancer (Post-NACT), Left breast conservative surgery, Extra-medial margin &
Axillary lymph nodes dissection:
- No residual viable remnants of the previousiy diagnosed tumor.
- Ductal carcinoma insitu: Absent.
- Surgical Margins: All are free.
- Axillary lymph nodes: Free 12 lymph nodes, LNs (0/12).
- Histologic response to therapy: Pathological complete resoonse to therapy.
- Stage: ypT0, ypN0.

Signature:
Prof. Dr. Gamal Abd-El-Aty.
Dr. Heba El-Shafeey.

Verified by :
Dr.Duaa Mohamed

غرفة رقم (4) – الدور الأول – مبنى رقم (987) – كورنيش النيل – مصر القديمة – القاهرة – مصر
Room No. (4) - First Floor-Building No. 987- Nile Corniche - Misr El Qadema - Cairo, Egypt

CAP ACCREDITED
Pathology Report
[[DOCTYPE:PATHOLOGY_REPORT]]

GUSTAVE ROUSSY
INTERNATIONAL

Patient Name: Amal Hassan Mahmoud Anbar	Date : 11/10/2025
Exam : MAMMOGRAPHY BOTH	Age : 61 Year(s)
Medical ID: 275/2025	Pat. ID: 98147

BILATERAL MAMMOGRAM AND BREAST ULTRASONOGRAPHY REVEALED:

Indication:. Follow up after neoadjuvant chemotherapy of pathologically proved LEFt breast carcinoma.

- **Breast density:** scattered fibroglandular *ACR B*
- AN ARCHITECTURAL DISTORION IS NOTED AT THE CLIP SITE AT THE LEFT UPPER OUTER QUADRANT
- No detected suspicious mass density, architectural distortion or pathological micro-calcification.
- Normal skin and nipple.

By complementary breast ultrasound:

- Still noted hypoechoic irregular mass at the site of the clip at 1 oclock zone b, now measuring 2.5 x 0.9 cm
- No other suspicious masses in other quadrants.
- No detected suspicious masses in the right breast .
- Normal skin, subcutaneous fat and nipple areola complex on both sides.
- No detected significant axillary lymph nodes.

Conclusion:

- Left pathologically proven mass is still noted byultrasound .....(BIRADs 6 category).
- Normal study of the right breast (BIRADS 1 category).

- Dr farah elshobaky

2

Mammogram
[[DOCTYPE:MAMMOGRAM]]

GUSTAVE ROUSSY

جوستاف روسي

ECHO REPORT

NAME : أمل حسن محمود DATE: 28/10/2025

ID NUMBER : ٢٧٥/٢٥ SEX : f AGE: 61

EF	64%	55-75%	PWT	0.8	0.6-1.1cm
LVEDD	4.5	3.5-5.8cm	AO.R	2.3	3-3.7cm
LVESD		2-4cm	LA	3.2	2-4cm
FS		25-45%	RV		0.7-2.3com(supine)
SWT	0.9	0.6-1.1cm	AO.CUSP		1.5-2.6cm

LV Dimensions — oimcl

LV Wall Thickness — oimcl

LV Diastolic Function DD grade I

SWMA — o SCVTA

LA and Ao Root Dimensions — oimcl

Mitral Valve — oimcl

Aortic Valve — oimcl

Tricuspid Valve Trild TR

Pulmonary Valve — oimcl

Right Side and Systolic Function — oimcl

Intracardiac Masses and Effusion — o

DR.
د/ميادة عادل

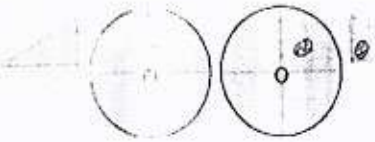
Echo
[[DOCTYPE:ECHO]]

Presidential Program for Women's Health
Ministry of Health and Population

البرنامج الرئاسي لصحة المرأة
وزارة الصحة والسكان

MDT form

D:			3- Medical number:	83257141	
:	امل حسن محمود عنبر	Sex:	Female	Old Med :	Old Med : 275-2025
er:	26401040104642		Patient Age : 61 Y		



tory	Family History -ve	Phone	Phone 01008813523	BMI	BMI	REASON OF MDT	REASON OF MDT NEW	
tus	Marital Status MARRIED	NRS Score	NRS Score	GROUP	GROUP 0	Date of MDT	Date Of MDT 2025-03-27	
	Co Morbidity	Menopausal status	Menopausal status	Initial STAGE	Initial STAGE			

Clinical data

naging :

biological level i&ii up to 2 cm

Mets Workup :
ct:bilateral pulmonary nodules
pet ct:free

	ER	PR	Her 2 Neu	SISH	KI67
	3/S ER COMMENT	0/8 PR COMMENT	3 Her 2 Neu COMMENT	SISH COMMENT	25

	N	M
	1	0

ography

TORY

S

RTION

MDT OUTCOME & PLAN

CHP X6 FOLLOWEDE BY LT BCS

SIGNATURE

ICOLOGY	MEDICAL ONCOLOGY		RADIOLOGY	
	SURGERY		PATHOLOGY	
	Psychiatric		Nutrition	Nutrition

MDT Form
[[DOCTYPE:MDT_FORM]]

مبادرة رئيس الجمهورية
لدعم صحة المرأة المصرية

البنك المصري لصحة مصر

MDT FORM 16 / 3 / 2025 G م.ب

Name	امل حسن محمود	MRN	
Age	٦٠ سنة	ID	C·CO/CVO
Menopausal status	PoT	Phone	٠١٠٠ ٨٨١٣٥٢٣
ECOG SCORE		Marital status	Married
BMI		Family history	-ve
Co-morbidity		REASON OF MDT	

Clinical Data

IDC GII

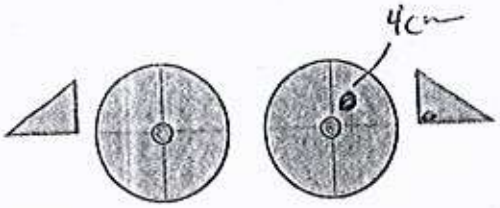
PR:	HER 2:	Ki67:
0/8	0/8	3+ 25%

Mammography: 2/3 ACR B

Size: 2.6 cm
Pathological level I&II up to 2 cm

Staging Workup:
bilat pulmonary nodule
CT : free

R L



$T_2N_1M_0$

Notable N/P

Recommendations:

Chip insertion

NEXT OUTCOME & PLAN NACT + Chip

SIGNATURE

MEDICAL ONCOLOGY	SURGERY	RADIOLOGY	PATHOLOGY	Nutrition	Psychiatric

MDT Form
[[DOCTYPE:MDT_FORM]]