جوستاف روسي انترناشيونال - مصر (EPE) *

طلب علاج أول مرة / متردد

إسم المريض رباعياً : منال سيد محمد حجاج
المحافظة : الجيزه **الحي / المدينة :** بولاق الدكرور **العنوان :** ---
رقم البطاقة : 27205290102564 **رقم التليفون :** 01275266346 **تاريخ تسجيل الإستمارة :** 10-10-2026
العمر(تاريخ الميلاد) : 29-05-1972 **المهنة :** ربه منزل

الإقرار

أقر انا الموقع أدناه انني لا اتمتع باي نظام علاج مثل:-التأمين الصحي-القوات المسلحه-الشرطة-الهيئات-المؤسسات او اي نظام يتعارض مع نظام العلاج علي نفقة الدولة- وسوف اتحمل كافة نفقات العلاج في حالة ثبوت غير ذلك

الإخصائي الاجتماعي **المقر بما فيه**
التوقيع:(----------) **التوقيع:**(----------)

التشخيص الإكلينيكي : سرطان بالثدي (مبادرة)
نتائج الأبحاث : (مرفق)
التشخيص النهائي : سرطان بالثدي (مبادرة)
خطة العلاج : علاج مبادرة سرطان الثدي علاج هرموني خط ثاني مثبطات الاروماتيز [14161] **قسم العلاج :** الاورام
التعليق على التشخيص : ----------

تقرير اللجنة الثلاثية المتخصصة

الاسم: د/محمد كيلاني **الوظيفة:** ---------- **التوقيع:** ----------
الاسم: د/ندى حسن **الوظيفة:** ---------- **التوقيع:** ----------
الاسم: د/نرمين رمضان **الوظيفة:** ---------- **التوقيع:** ----------

أطلعت اللجنة علي لائحة العلاج الخاصة بالمجالس وتلتزم جهة العلاج بلائحة المجالس الطبية.
كما تقر اللجنة بأن البيانات المدونة فى هذا النموذج صحيحة.

تعتمد صحة البيانات المرفقة
رئيس اللجنة و مدير المستشفي.

تتعهد المستشفى أن لا يتم تنفيذ القرار إلا بعد مراجعة الملف الطبي للمريض وإعادة مناظرة المريض بالمستشفي قبل الصرف.

أعضاء اللجنة

ا.د/ ---------- **ا.د/** ---------- **د/** ---------- **د/** ----------

قرار اللجنة

التشخيص النهائي : ----------
خطة العلاج : ----------
المستشفي : ----------**قسم :** ----------
جهة العلاج : ----------**نفقات :** ----------
ملاحظات : ----------

رئيس	مدير عام	ختم
المجلس الطبي المتخصص	مديرية الشئون الصحية	شعار الجمهورية

Name: منال سيد محمد حجاج
National ID: 27205290102564

تقرير طبي

السيد

تحية طيبة وبعد,,

إيماء للطلب المقدم من	**بشأن تقرير طبي للمريض**
بقسم:	**رقم طبي:**

نتشرف بأن نوضح فيما يلي تقريرا عن حالته

تاريخ وساعة الدخول : -- --:-- yyyy-mm-dd	**تاريخ وساعة الخروج :** PM 01:17 05-07-2026

وبعد الكشف والفحوصات والمتابعة وجد انة

المريضة تعاني من ورم غير حميد بالثدى و تحتاج الي **Second Line Hormonal Treatment Aromatase Inhibitor**

التاريخ : **05-07-2026**	**الوقت :** **-- --:--**
	الطبيب المعالج : د/شيماء لاشين





National ID · Front & Back
[[DOCTYPE:ID_FRONT_BACK]]





National ID · Front & Back
[[DOCTYPE:ID_FRONT_BACK]]

Name: منال سيد محمد **MR. :** 3126	

Detailed Medical Report

السيد

تحية طيبة وبعد,,

إيماء للطلب المقدم من		**بشأن تقرير طبي للمريض**	
بقسم:		**رقم طبي:**	

ننشرف بأن نوضح فيما يلي تقريرا عن حالته

تاريخ وساعة الدخول :		**تاريخ وساعة الخروج :**	

وبعد الكشف والفحوصات والمتابعة وجد انه

Post-menopausal metastatic breast cancer to bone is being managed with an aromatase inhibitor and zoledronic acid. The patient had a bone scan in January 2026 without comparison for femoral lesions; calcium, vitamin D, and methyl-prednisolone were prescribed for zoledronic acid administration today. Laboratory results are pending, and a chest-abdominal-pelvic CT with comparison has been requested.

The patient received palliative radiotherapy to the lumbosacral region and D12 vertebra, with D11 treated for a new assessment. A chest-abdominal-pelvic CT and bone scan with comparison are ordered, and the patient is being considered for further endocrine therapy with fulvestrant.

تحريرا في ,

التاريخ :	**20-09-2026**	**الوقت :**	

الطبيب المعالج : **Rana Essam**

يعتمد ,

Patient Name	: الأستاذه / منال سيد محمد حجاج	Request No.	: 13009948
Patient No.	: 27205190102564	Request Date	: 25/11/2024
Path No.	: 4615/24	Verification Date	: 21/12/2024
Sex	: Female	Financial Category	: اورام دار السلام - نقابة الدولة
Age	: 52 Y	Department	: Out Patient
Referreing Doc	:	Registered by	: Mrs.Mayada Hegazy

Pathology Report

- ER: Positive (score 8/8).
- PR: Positive (score 7/8).
- Her2: (Score 1+).
- Ki67: Positive in 20% of tumor cells.

* Scoring system: "ER, PR"

ASCO-CAP ER/PR Test Guideline Recommendations: proportion of cells staining (0, no staining; 1, >1%; 2, between 1% and 10%; 3, between 11% and 33%; 4, between 34% and 66% and 5, between 67%-100% of the cells staining). Intensity of positive tumor cells (0, none; 1, week, 2, intermediate; and 3, strong). Total score from 0 to 8.

* Scoring system: "Her2"

Reference: ASCO-CAP Her2 Test Guideline Recommendations, 2013.IHC 0: as defined by no staining observed or membrane staining that is incomplete and is faint/barely perceptible and within < 10% of the invasive tumor cells. IHC 1+: as defined by incomplete membrane staining that is faint/barely perceptible and within < 10% of the invasive tumor cells. IHC 2+: based on circumferential membrane staining that is incomplete and/or weak/moderate and within < 10%of the invasive tumor cells or complete and circumferential membrane staining that is intense and within < 10% of the invasive tumor cells. IHC 3+: based on circumferential membrane staining that is incomplete, intense < 10% of tumor cells.

Prof.Gamal Abdelatty
Dr. Rufaida Abdallah

Verified by :
dr.esraa magdy

غرفة رقم (4) – الدور الأول – مبنى رقم (987) – كورنيش النيل – مصر القديمة – القاهرة – مصر
Room No. (4) - First Floor-Building No. 987- Nile Corniche - Misr El Qadema - Cairo, Egypt

Pathology Report
[[DOCTYPE:PATHOLOGY_REPORT]]

PATIENT NAME: MANAL SAYED MOHAMMED HAGAG
GENDER: Female
DATE: 25-Feb-2025 11:43 AM

PATIENT ID: 10125259556
AGE: 52 y
ORDER: 3270777

99MTC-MDP BONE SCAN

Desired Information:
skeletal survey.

Technique:
Delayed Whole body imaging in anterior and posterior projection performed 2 hours after I V administration of 20 mCi 99m Tc-MDP in the following manner

Report.

Active osseous lesions are seen at multiple skull bones, sternum, scattered ribs, scattered vertebrae, scattered pelvic bones, right hip region, right trochanter and less likely proximal left tibia.
Degenerative changes are seen over dorso-lumbar vertebrae.
Arthritic changes are seen over both knees.
Both kidneys are normally visualized.

Conclusion:
Positive study for metastatic osseous deposits

Reported By,

Prof. Huda Fathy, Nuclear Medicine Consultant 25-Feb-2025 07:17 PM

Bone Scan
[[DOCTYPE:BONE_SCAN]]

Patient Name: Manal Sayed Mohamed Haggag	Date : 28/12/2024
Exam : C.T CHEST WITH CONTRAST	Age : 52 Year(s)
Medical ID: 4532/2024	Pat. ID: 94430

POST CONTRAST MULTI-SLICE CT SCAN OF THE CHEST, ABDOMEN, AND PELVIS: -

Findings:

I Chest:

- Left breast retrareolar speculated mass measures about 2.3x1.2 cm.
- Multiple enlarged left axillary level I & II lymph nodes , the laregst seen at level I and reaches 3.6x2.6 cm.
- Prominent left supraclavicular lymph node reaching 5 mm being fissural based opposite apical segment of left lower lung lobe.
- Bilateral apical reticulations, likely old granulomatous sequel.
- Few bilateral pulmonary nodules reaching 4 mm.
- Prominent subcentimetric mediastinal lymph nodes.
- No evidence of pleural effusion, pleural thickening or masses seen.
- Normal cardiac size and shape with no gross abnormality of the cardiac chambers. No pericardial effusion detected.
- Normal CT appearance of the thoracic aorta and the great vessels.

II Abdomen & pelvis:

- The liver is mildly enlarged in size with homogenous CT texture. No definte enhancing focal lesions or contour irregularities.
- No intra-hepatic or extra-hepatic biliary radicles dilatation.
- Patent homogenously enhancing portal vein and is main branches as well as its main tributaries
- Normal size & parenchymal texture of the spleen with no focal lesions seen.
- Normal size, parenchymal thickness & density of both kidneys with no stones or back-pressure changes.
- Normal appearance of the pancreas, aorta, I.V.C and both suprarenals.
- Smooth filling of the urinary bladder with no filling defects or diverticular outpouching.
- Presacral lobulated cystic like density lesions with extension through the sacral neural foramina. No related bony detsruction.

CT Scan
[[DOCTYPE:CT_SCAN]]

Ministry Of Health
Specialized Medical Centers
Dar El Salam Cancer Hospital
Radiology Department

وزارة الصحة والسكان
أمانة المراكز الطبية المتخصصة
مستشفى أورام دار السلام
ادارة الاشعة

Patient Name: Manal Sayed Mohamed Haggag	Date : 28/12/2024
Exam : C.T CHEST WITH CONTRAST	Age : 52 Year(s)
Medical ID: 4532/2024	Pat. ID: 94430

- Right femoral bowel contalning hernia.
- No abdominal or pelvic masses or collections.

***Scanned skeleton:**

- Few vertebral lytic deposits, most sizbale at L3 vertebral body.
- Dostolumbar scolisosis with convexity to the left.

Opinion:

- **Bilateral pulmonary nodules for follow up.**
- **No current evidence of hepatic metastatic deposits.**
- **Few lytic metastatic bony deposits.**
- **Presacral lobulated cystic structures likely of neurogenic nature ; for post contrast MRI.**

Dr.Shaimaa Megahed,MSc

Dr. Mohamed Mohsen, M.D.

CT Scan
[[DOCTYPE:CT_SCAN]]

Prescential Program for Women's Health
Ministry of Health and Population

البرنامج الرئاسي لصحة المرأة
وزارة الصحة والسكان

MDT form

A-Patient ID:
1- Name : منال سيد محمد حجاج

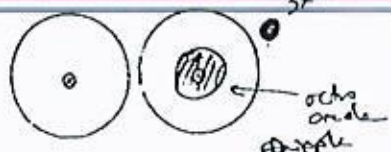
Sex: Female

3- Medical number: 83251323
O d Med : 4532-2024

Patient Age : 53

2-ID number:





Family history	Family History	Phone	Phone 01005082463	BMI	BMI	REASON OF MDT	REASON OF MDT 1st
marital status	Marital Status	NRS Score	NRS Score	GROUP	GROUP A	Date of MDT	Date Of MDT 2025-03-12
Co morbidity	Co Morbidity	Menopausal status	Menopausal Status	Initial STAGE	Initial STAGE		

Clinical data

Breast Imaging :
it multicentric breast mass+pathological axillary &supraclv

Mets Workup :
bone scan:+ve fro mets osseous deposits

BX IDC BX COMMENT lt gii	ER 8/8 ER COMMENT	PR 7/8 PR COMMENT	Her 2 Neu HER 2 Neu COMMENT -ve	SISH SISH COMMENT	KI67 20

T 4B	N 2	M 1 BONE

Sonomammography

PATIENT HISTORY

MDT OUTCOME & PLAN

MDT OUTCOME & PLAN
START 1ST LINE ET (AT) WITH ZOMETA /3M AFTER DENTAL ASSESSMENT
PALLIATIVE RADIOTHERAPY TO LUMBAR VE D11-L4

SIGNATURE

MEDICAL ONCOLOGY	MEDICAL ONCOLOGY د/	RADIOLOGY	RADIOLOGY د/
SURGERY	SURGERY د/ محمود طلعت	PATHOLOGY	PATHOLOGY
Psychiatric	Psychiatric	Nutrition	Nutrition

MDT Form
[[DOCTYPE:MDT_FORM]]