جوستاف روسي انترناشيونال - مصر (EPE) *

طلب علاج أول مرة / متردد

إسم المريض رباعياً : ليلي عبدالباسط عبدالتواب عبدالوارث

المحافظة : الجيزه **الحي / المدينة :** البدرشين **العنوان :** نزله الشوبك مركز البدرشين الجيزه

رقم البطاقة : 26612202100621 **رقم التليفون :** 01121507626 **تاريخ تسجيل الإستمارة :** 10-10-2026

العمر(تاريخ الميلاد) : 20-12-1966 **المهنة :** ربه منزل

الإقرار

أقر انا الموقع أدناه انني لا اتمتع باي نظام علاج مثل:-التأمين الصحي-القوات المسلحه-الشرطة-الهيئات-المؤسسات او اي نظام يتعارض مع نظام العلاج علي نفقة الدولة- وسوف اتحمل كافة نفقات العلاج في حالة ثبوت غير ذلك

الإخصائي الاجتماعي المقر بما فيه

التوقيع:(----------) **التوقيع:(----------)**

التشخيص الإكلينيكي : سرطان بالثدي (مبادرة)

نتائج الأبحاث : (مرفق)

التشخيص النهائي : سرطان بالثدي (مبادرة)

خطة العلاج : علاج مبادرة سرطان الثدي علاج تدعيمي وتلطيفي [6579] **قسم العلاج :** الاورام

التعليق على التشخيص : ----------

تقرير اللجنة الثلاثية المتخصصة

الاسم: د/محمد كيلاني **الوظيفة:** ---------- **التوقيع:** ----------

الاسم: د/ندى حسن **الوظيفة:** ---------- **التوقيع:** ----------

الاسم: د/نرمين رمضان **الوظيفة:** ---------- **التوقيع:** ----------

أطلعت اللجنة علي لائحة العلاج الخاصة بالمجالس وتلتزم جهة العلاج بلائحة المجالس الطبية.

كما تقر اللجنة بأن البيانات المدونة فى هذا النموذج صحيحة.

تعتمد صحة البيانات المرفقة رئيس اللجنه و مدير المستشفي.

تتعهد المستشفى أن لا يتم تنفيذ القرار إلا بعد مراجعة الملف الطبي للمريض وإعادة مناظرة المريض بالمستشفي قبل الصرف.

أعضاء اللجنة

ا.د/ ---------- **ا.د/** ---------- **د/** ---------- **د/** ----------

قرار اللجنة

التشخيص النهائي : ----------

خطة العلاج : ----------

المستشفي : ----------**قسم :** ----------

جهة العلاج : ----------**نفقات :** ----------

ملاحظات : ----------

رئيس	مدير عام	ختم
المجلس الطبي المتخصص	مديرية الشئون الصحية	شعار الجمهورية

Name: ليلي عبدالباسط عبدالتواب عبدالوارث
National ID: 26612202100621

تقرير طبي

السيد

تحية طيبة وبعد,,

إيماء للطلب المقدم من	**بشأن تقرير طبي للمريض**
بقسم:	**رقم طبي:**

نتشرف بأن نوضح فيما يلي تقريرا عن حالته

تاريخ وساعة الدخول : -- --:-- yyyy-mm-dd	**تاريخ وساعة الخروج :** PM 01:17 05-07-2026

وبعد الكشف والفحوصات والمتابعة وجد انة

المريضة تعاني من ورم غير حميد بالثدى و تحتاج الي **Supportive and palliative Treatment**

التاريخ : **05-07-2026**	**الوقت :** **-- --:--**
	الطبيب المعالج : د/شيماء لاشين


جمهورية مصر العربية
بطاقة تحقيق الشخصية
ليلى
عبدالباسط عبدالتواب عبدالوارث
قرية نزلة الشوبك
مركز البدرشين - الجيزه
٢٩٦١٢١٢٠٢١٠٠٦٢١
JC4969469

٠١١٢١٥٠٧٦٢٦
٠١١١٧٠٠٢٧٧٩
عمتي ٩/٢٤


٢٩٦١٢٢٠٢١٠٠٦٢١
٢٠٢١/١١
ربة منزل
أنثى
مسلمة
أرملة
البطاقة سارية حتى ٢٠٢٨/١١/٠٧

National ID – Front & Back
[[DOCTYPE:ID_FRONT_BACK]]

PATHOLOGY DEPARTMENT
HISTOPATHOLOGICAL REPORT

Patient name: ليلي عبدالباسط عبدالتواب	**Age: 60 years**	**Sex**: female
Request type: مبادره	**Sub request type:**	
Hospital no:	**Pathology no.**:1038B-2026	
Department:صحه مرأه	**Date of result**:29/9/2026	
Referred by:د/هدايه نور	**Date of biopsy**:24/9/2026	
Nature of specimen: tru-cut biopsy	**I.D. Number**:26612202100621	
Clinical diagnosis: Left breast mass		

Gross pathology :

Multiple fragmented grayish white tissue cores up to 1cm long, totally submitted.

Immunohistochemical Technique:

Sections were prepared from the paraffin block, processed in Benchmark Ultra machine (Ventana) and stained by rabbit monoclonal antibodies using Ultra view HRP DAB as chromogen and hematoxylin as counter-stain. The sections were treated against ER- PR- Her2- KI67

Microscopic picture:

Section examined revealed core of tumor showing invasive duct carcinoma of no special type (NST). The tumor forms nests, tubule, cribriform pattern and single cells infiltrating among desmoplastic stroma. Tumor cells showing marked aplasia and poor tendency to from tubules.

Immunohistochemical Result

ER: Strong nuclear staining in 90% of tumor cells (Allred Score 8/8).
PR: Weak nuclear staining in 1% of tumor cells (Allred Score 2/8).
Her2: Moderate compelete membranous stainingin >10% of tumor cells (score 2+)Equivocal For SISH..
Ki67: Positive nuclear staining in 90% of tumor cells.

Diagnosis: Left Breast Mass ,Tru-cut biopsy :

Invasive duct carcinoma (NST), Grade III.

Signature:
Dr.Mona Mohamed.M.D

Pathology Lab. Manager

BASMA REFAAT M.D

Pathology Report
[[DOCTYPE:PATHOLOGY_REPORT]]

الهيئة العامة للتامين الصحى
الادارة المركزية للنظم المعلومات و التحول الرقمى

HEALTH INSURANCE ORGANIZATION
CENTER DEPARTMENT OF
INFORMATION SYSTEM AND DIGITAL
TRANSFORMATION

رسوم الاستعلام 20 جنية

تاريخ الاصدار :23-9-2026

جهه الاصدار :فرع الجيزة

الى من يهمه الامر .....

الهيئه العامة للتامين الصحى تعمل من خلال قوانين منظمة للانتفاع الخاضعين لقانون التامين الاجتماعى رقم 79 لسنه 1975 المعدل بالقانون 25 لسنه 1977 "القوى العامله والمعاشات والارامل " و كذلك قانون 99 لسنه 1992 الخاص بطلاب المدارس و قانون رقم 86 لسنه 2012 " الاطفال دون السن المدرسى" وقانون رقم 23 لسنه 2012 الخاص بالمرأة المعيله .

وطيقا لقاعدة البيانات المرسلة من التأمينات الاجتماعيه

وطبقا لقاعدة البيانات المرسلة من الضمان الاجتماعى

والبحث تبين أن

السيد (ة) ليلى عبدالباسط عبدالتواب بطاقة رقم 26612202100621

تليفون رقم: لايوجد

وطبقا الى خطاب مرّ التأمينات الإجتماعية يفيد عدم الأنتفاع
يعتبر من الفئات غير المنتفعه بالتامين الصحى صدر هذا الخطاب دون ادنى مسئولية على الهيئة العامة للتأمين الصحى حال خضوع المواطن لقانون التأمين الصحى الشامل

وشكرا

تاريخ الطباعه :23-9-2026

الموظف المختص

ريهام صبرى

افادة مركز نظم المعلومات
يعتمد،،،

مسلسل 2087369

الخطاب سارى لمدة ثلاثة أشهر من تاريخ الإصدار إلا فى حاله تغيير حاله المواطن من قبل الهيئة القومية للتأمينات الاجتماعية أو وزارة التضامن الاجتماعى أو وزراة التربية و التعليم

Non-HIO Letter
[[DOCTYPE:NON_HIO_LETTER]]

٩

Women's Health Outreach Program

Name: Laila Abdel Basset
Date: 22-9 -2026

Bilateral Full field Digital Mammography

Clinical summary: Left breast lump 6 months duration in 60 years old patient .
Technique: Medio-lateral oblique and CC views & High resolution ultrasound

Detailed Findings

Left breast :

- Predominantly fatty mammary parenchyma ACR a)
- Left breast LIQ is the seat of a large lobulated hyper dense mass infiltrating the skin.
- Left breast UOQ shows also circumscribed rounded isodense mass .
- Normal nipple / areola complexes .

Ultrasound findings:

- Complementary US of left breast 7 o'clock Zone C shows a large irregular hypoechoic solid mass lesion measures 5.5 x 4 cm ,it seen partially fungating from the skin with internal vascularity by color Doppler study ,surrounded by subtle interstitial edema .
- Left breast 2 o'clock Zone B IMN measures 14x7 mm with cortical thickening reaching 3 mm ,left axillary level I indeterminate LN measures 14x5.5 mm with focal cortical thickening 2.8 mm .

Right breast

- Predominantly fatty mammary parenchyma ACR a .
- Right breast UOQ IMN .
- No asymmetry, distortion or suspicious clusters of microcalcifications.

Ultrasound finding :

- Preserved fibro glandular parenchyma.
- No solid lesions.
- Few scattered cysts are noted.
- Normal skin/nipple/areolar complex.
- Non-specific axillary LNs.

Impression:

- **Right breast normal study BIRADS 1):**
- **Left breast suspicious solid mass lesion with IMN and level I indeterminate solitary axillary L.N (BIRADS 5), for tru cut biopsy .**

Best regards,
Dr. NASHWA A. EL KADER

١٠٥٣ ش كورنيش النيل . غم الخليج . القاهرة
1053 Corniche El Nil St. Fom Al Khaleeg . Cairo

ت / فـ: ٠٢٢٣٦٤٥٨١٣ .
Tel, Fax: 0223645813

Mammogram
[[DOCTYPE:MAMMOGRAM]]

تعرفي على كيفية إجراء الفحص الذاتي للثدي

الخطوة الأولى (أمام المرآة)

- انظري إلى الثديين فى المرآة مع وضع اليدين فى وضع مستقيم على الجانبين ثم وضع اليدين على الوسط.

- تأكدي بالنظر إلى شكل ولون وحجم الثديين، وأنه هو المعتاد بالنسبة لكي دون تغيير أو دون اختلاف بين الثديين.

- لاحظي وجود أي من العلامات التالية بأي من الثديين :

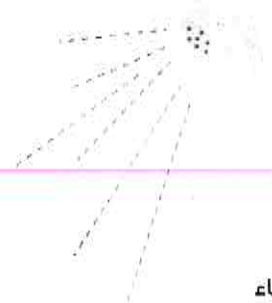


الخطوة الثانية (أمام المرآة)

- إرفعي يديكي إلى أعلى وتأكدي من عدم وجود أي من التغييرات السابقة

الخطوة الثالثة (أمام المرآة)

- أثناء رفع يديكي إلى أعلى، لاحظي خروج أي إفرازات غير طبيعية أو دم من الحلمتين اليمنى أو اليسرى



الخطوة الرابعة (على السرير)

- إستلقي على السرير، إستخدمي اليد اليسرى لفحص الثدي الأيمن واليد اليمنى لفحص الثدي الأيسر.

- باستخدام أطراف أصابعك و من خلال حركة دائرية، قومي بفحص الثدي (الجلد والأنسجة).

- تأكدي من فحص الثدي بالكامل من أعلى إلى أسفل، ومن جانب إلى جانب - من عظمة الترقوة إلى أعلى بطنك، ومن الإبط إلى منتصف الصدر.

- حتى تتأكدي من فحص الثدي بالكامل، يمكنك أن تبدأي من الحلمة ثم تتحركي فى دوائر أكبر وأكبر حتى تصلي إلى المنطقة الخارجية للثدي.

- يمكنك أيضاً تحريك أصابعك لأعلى ولأسفل رأسياً.



- لاحظي الإحساس بأي من العلامات التالية:



الخطوة الخامسة (أثناء الإستحمام)

- أعيدي الفحص السابق بنفس الطريقة المذكورة أثناء الإستحمام والجلد مبتل.

- في حال ملاحظة أي من العلامات السابقة توجهي إلى عيادة صحة المرأة بالوحدة الصحية

- أفضل توقيت لتقومي بالفحص الذاتي للثدي بعد آخر يوم في الدورة الشهرية أو في حالة انقطاع الدورة الشهرية حددي يوم ثابت شهرياً لإجراء الفحص.

presidential-initiative-card
[[DOCTYPE:OTHER_PRESIDENTIAL_INITIATIVE_CARD]]


جمهورية مصر العربية
بطاقة تحقيق الشخصية
ليلى
عبدالباسط عبدالتواب عبدالوارث
قرية نزلة الشوبك
مركز البدرشين - الجيزه
٢١ ٠٠٦ ٢١ ٢٠ ١٢ ٢٦٦
JC4969469

٠١١٢٩٥٠٧ ٦٢٦

٠١١١٧٠٠٢٧٧٩

٩١٢٤


٢٠٢١/١١ ٢٦٦١٢٢٠٢١٠٠٦٢١
ربة منزل
أنثى مسلمة أرملة
١ البطاقة سارية حتى ٢٠٢٨/١١/٠٧

National ID – Front & Back
[[DOCTYPE:ID_FRONT_BACK]]

١٠٠ مليون صحة

مبادرة رئيس الجمهورية
لدعم صحة المرأة المصرية



الست المصرية هي صحة مصر

منظمة الصحة العالمية
جمهورية مصر العربية

وزارة الصحة والسكان

الاسم: ليلى عبد الباسط عبد التواب
التاريخ:
الرقم القومي: ٢٦٦١٢٢٠٢١٠٠٦٢١
رقم التليفون: ٠١١٢٦٧٥١٠٢٩

مستهدفة بالتوعية ○
مستهدفة بالتوعية والفحص الإكلينيكي ○

الوزن	الطول	مؤشر كتلة الجسم	قياس السكر العشوائي	قياس ضغط

* فكري نفسك باستمرار بموعد الفحص الذاتي شهريًا

يوليو 2019		أغسطس 2019		سبتمبر 2019	
أكتوبر 2019		نوفمبر 2019		ديسمبر 2019	
يناير 2020		فبراير 2020		مارس 2020	
أبريل 2020		مايو 2020		يونيو 2020	
يوليو 2020		أغسطس 2020		سبتمبر 2020	
أكتوبر 2020		نوفمبر 2020		ديسمبر 2020	
يناير 2021		فبراير 2021		مارس 2021	
أبريل 2021		مايو 2021		يونيو 2021	

- حافظي علي قياس السكر والضغط مرة كل ٦ شهور.
- إذا كنتي في سن الزواج أو الإنجاب، إستشيري بإنتظام طبيب تنظيم الأسرة.
- إطمني ، الكشف المبكر بيساعد في السيطرة على الأمراض، وزيادة نسب الشفاء.

موعد الفحص القادم:
توقيع الطبيب:
المكان المحولة له للتقييم:
موعد التقييم:

15335 www.100millionseha.eg

presedential-initiative-card
[[DOCTYPE-OTHER_PRESEDENTIAL_INITIATIVE_CARD]]

Women's Health Outreach Program

Name: Laila Abdel Basset
Date: 22-9 -2026

Bilateral Full field Digital Mammography

Clinical summary: Left breast lump 6 months duration in 60 years old patient .
Technique: Medio-lateral oblique and CC views & High resolution ultrasound

Detailed Findings

Left breast :

- Predominantly fatty mammary parenchyma ACR a)
- Left breast LIQ is the seat of a large lobulated hyper dense mass infiltrating the skin.
- Left breast UOQ shows also circumscribed rounded isodense mass .
- Normal nipple / areola complexes .

Ultrasound findings:

- Complementary US of left breast 7 o'clock Zone C shows a large irregular hypoechoic solid mass lesion measures 5.5 x 4 cm ,it seen partially fungating from the skin with internal vascularity by color Doppler study ,surrounded by subtle interstitial edema .
- Left breast 2 o'clock Zone B IMN measures 14x7 mm with cortical thickening reaching 3 mm ,left axillary level I indeterminate LN measures 14x5.5 mm with focal cortical thickening 2.8 mm .

Right breast

- Predominantly fatty mammary parenchyma ACR a .
- Right breast UOQ IMN .
- No asymmetry, distortion or suspicious clusters of microcalcifications.

Ultrasound finding :

- Preserved fibro glandular parenchyma.
- No solid lesions.
- Few scattered cysts are noted.
- Normal skin/nipple/areolar complex.
- Non-specific axillary LNs.

Impression:

- **Right breast normal study BIRADS 1):**
- **Left breast suspicious solid mass lesion with IMN and level I indeterminate solitary axillary L.N (BIRADS 5), for tru cut biopsy .**

Best regards,
Dr. NASHWA A. EL KADER

Mammogram
[[DOCTYPE:MAMMOGRAM]]

الهيئة العامة للتامين الصحى
الادارة المركزية للنظم المعلومات و التحول الرقمى

HEALTH INSURANCE ORGANIZATION
CENTER DEPARTMENT OF
INFORMATION SYSTEM AND DIGITAL
TRANSFORMATION

رسوم الاستعلام 20 جنية

تاريخ الاصدار :23-9-2026 جهه الاصدار :فرع الجيزة

الى من يهمه الامر .....

الهيئه العامة للتامين الصحى تعمل من خلال قوانين منظمة للانتفاع الخاضعين لقانون التامين الاجتماعى رقم 79 لسنه 1975 المعدل بالقانون 25 لسنه 1977 "القوى العامله والمعاشات والارامل " و كذلك قانون 99 لسنه 1992 الخاص بطلاب المدارس و قانون رقم 86 لسنه 2012 " الاطفال دون السن المدرسى" وقانون رقم 23 لسنه 2012 الخاص بالمرأة المعيله .

وطيقا لقاعدة البيانات المرسلة من التأمينات الاجتماعيه

وطبقا لقاعدة البيانات المرسلة من الضمان الاجتماعى

والبحث تبين أن

السيد (ة) ليلى عبدالباسط عبدالتواب بطاقة رقم 26612202100621

تليفون رقم: لايوجد

وطبقا الى خطاب من التأمينات الإجتماعية يفيد عدم الأنتفاع
يعتبر من الفئات غير المنتفعه بالتامين الصحى صدر هذا الخطاب دون ادنى مسئولية على الهيئة العامة للتأمين الصحى حال خضوع المواطن لقانون التأمين الصحى الشامل

وشكرا

تاريخ الطباعه :23-9-2026

الموظف المختص

ريهام صبرى

افادة مركز نظم المعلومات
يعتمد،،،

مسلسل 2087369

الخطاب سارى لمدة ثلاثة أشهر من تاريخ الإصدار إلا فى حاله تغيير حاله المواطن من قبل الهيئة القومية للتأمينات الاجتماعية أو وزارة التضامن الاجتماعى أو وزراة التربية و التعليم

Non-HIO Letter
[[DOCTYPE:NON_HIO_LETTER]]