جوستاف روسي انترناشيونال - مصر (EPE) *

طلب علاج أول مرة / متردد

إسم المريض رباعياً : منى محمد رشوان جبر
المحافظة : الجيزه **الحي / المدينة :** سته اكتوبر **العنوان :** --
رقم البطاقة : 26805241701162 **رقم التليفون :** 01004904865 **تاريخ تسجيل الإستمارة :** 11-10-2026
العمر(تاريخ الميلاد) : 24-05-1968 **المهنة :** ربه منزل

الإقرار

أقر انا الموقع أدناه انني لا اتمتع باي نظام علاج مثل:-التأمين الصحي-القوات المسلحه-الشرطة-الهيئات-المؤسسات او اي نظام يتعارض مع نظام العلاج علي نفقة الدولة- وسوف اتحمل كافة نفقات العلاج في حالة ثبوت غير ذلك

الإخصائي الاجتماعي **المقر بما فيه**
التوقيع:(----------) **التوقيع:**(----------)

التشخيص الإكلينيكي : سرطان بالثدي (مبادرة)
نتائج الأبحاث : (مرفق)
التشخيص النهائي : سرطان بالثدي (مبادرة)
خطة العلاج : علاج مبادرة سرطان الثدي علاج تدعيمي وتلطيفي [6579] **قسم العلاج :** الاورام
التعليق على التشخيص : ----------

تقرير اللجنة الثلاثية المتخصصة

الاسم: د/محمد كيلاني **الوظيفة:** ---------- **التوقيع:** ----------
الاسم: د/ندى حسن **الوظيفة:** ---------- **التوقيع:** ----------
الاسم: د/نرمين رمضان **الوظيفة:** ---------- **التوقيع:** ----------

أطلعت اللجنة علي لائحة العلاج الخاصة بالمجالس وتلتزم جهة العلاج بلائحة المجالس الطبية.
كما تقر اللجنة بأن البيانات المدونة فى هذا النموذج صحيحة.

تعتمد صحة البيانات المرفقة
رئيس اللجنة و مدير المستشفي.

تتعهد المستشفى أن لا يتم تنفيذ القرار إلا بعد مراجعة الملف الطبي للمريض وإعادة مناظرة المريض بالمستشفي قبل الصرف.

أعضاء اللجنة

ا.د/ ---------- **ا.د/** ---------- **د/** ---------- **د/** ----------

قرار اللجنة

التشخيص النهائي : ----------
خطة العلاج : ----------
المستشفي : ----------**قسم :** ----------
جهة العلاج : ----------**نفقات :** ----------
ملاحظات : ----------

رئيس	مدير عام	ختم
المجلس الطبي المتخصص	مديرية الشئون الصحية	شعار الجمهورية

Name: منى محمد رشوان حجر
National ID: 26805241701162

تقرير طبي

السيد

تحية طيبة وبعد,,

إيماء للطلب المقدم من	بشأن تقرير طبي للمريض
بقسم:	رقم طبي:

نتشرف بأن نوضح فيما يلي تقريرا عن حالته

تاريخ وساعة الدخول : -- --:-- yyyy-mm-dd	تاريخ وساعة الخروج : PM 01:17 05-07-2026

وبعد الكشف والفحوصات والمتابعة وجد انة

المريضة تعاني من ورم غير حميد بالثدى و تحتاج الي Supportive and palliative Treatment

التاريخ : 05-07-2026	الوقت : -- --:--
	الطبيب المعالج : د/شيماء لاشين





National ID - Front & Back
[[DOCTYPE:ID_FRONT_BACK]]

Ministry Of Health
Specialized Medical Centers
Dar El Salam Cancer Hospital
Radiology Department

وزارة الصحة والسكان
أمانة المراكز الطبية المتخصصة
مستشفى أورام دار السلام
الدارة الاشعة

Patient Name: Mona Mohamed Rashwan Gabr	Date : 30/12/2024
Exam : C.T ABDOMEN &PELVIS	Age : 56 Year(s)
Medical ID: 4579/2024	Pat. ID: 95830

NON CONTRAST MULTI-SLICE CT SCAN OF THE CHEST, ABDOMEN, AND PELVIS: -

A known case of left breast cancer,

Findings:

I Chest: -

- Left breast OQ isodense irrigular focal lsion with overlying microcalcifications measures about 26x15mm.
- Few bilateral millimetric scattered pulmonary nodules.
- No hilar or mediastinal lymph nodes.
- No evidence of pleural effusion, pieural thickening or masses seen.
- Normal cardiac size and shape with no gross abnormality of the cardiac chambers. No pericardial effusion detected.
- Normal CT appearance of the thoracic aorta and the great vessels.

II Abdomen & pelvis:

- The liver is of average size with homogenous CT texture. No definte focal lesions (on non contrast base) or contour irregularities.
- No intra-hepatic or extra-hepatic biliary radicles dilatation.
- Normal size & parenchymal texture of the spleen with no focal lesions seen.
- Normal size, parenchymal thickness & density of both kidneys with no stones or back-pressure changes.
- Normal appearance of the pancreas, aorta, I.V.C and right suprarenal.
- Bulky left suprarenal gland.
- Smooth filling of the urinary bladder with no filling defects or diverticular outpouching.
- Normal appearance of the other pelvic organs.
- No abdominal or pelvic masses or collections.

***Scanned skeleton:** no definite worrisome lytic or sclerotic focal lesions.

Opinion:

A known case of left breast cancer showing:

- **Few bilateral millimetric scattered pulmonary nodules for follow up.**
- **No evidence of hepatic or osseous metastatic deposits.**

Dr/Maie Khattab, MSc.

Prof. Menna Tallah Hanafy, M.D.

CT Scan
[[DOCTYPE:CT_SCAN]]

Name: منى محمد رشوان **MR. :** 3904	

Detailed Medical Report

السيد

تحية طيبة وبعد,,

إيماء للطلب المقدم من		**بشأن تقرير طبي للمريض**	
بقسم:		**رقم طبي:**	

ننشرف بأن نوضح فيما يلي تقريرا عن حالته

تاريخ وساعة الدخول :		**تاريخ وساعة الخروج :**	

وبعد الكشف والفحوصات والمتابعة وجد انه

The patient is a 57-year-old female with a history of left breast invasive ductal carcinoma, grade II, ER 8/8, PR 8/8, HER2-negative, Ki-67 71.0%. She underwent left breast wide local excision with sentinel lymph node biopsy in February 2025, with pathology showing ypT2N0M0 and 0/3 nodes positive. Post-operative radiation therapy to the left breast was completed in March 2025. She has been receiving Zoledronic acid 4 mg at 5 months post-surgery for bone health, along with supportive care including calcium supplementation and a single dose of alpha-radiation.

The patient is currently on aromatase inhibitor therapy (arimidex) with a planned duration until 20 May 2026, and continues Zoledronic acid and supportive treatment as directed by the day-care pharmacy.

تحريرا في ,

التاريخ :	**20-09-2026**	**الوقت :**	

الطبيب المعالج : **ايه مدحت بدوي محمد**

يعتمد ,

Patient Name	: الأستاذه / منى محمد رشوان جبر	Request No.	: 13001515
Patient No.	: 26805241701162	Request Date	: 11/02/2025
Path No.	: 593/25	Verification Date	: 02/03/2025
Sex	: Female	Financial Category	: اورام دار السلام - مبادره
Age	: 56 Y	Department	: Out Patient
Referreing Doc	:	Registered by	: .marwa mohamed youss

Pathology Report

Clinical Data: Left breast cancer, Up-Front
Nature Specimen: Left WLE and SLNs.

Gross Examination:
* Left SLN: A fibro fatty tissue piece measured 2x2 cm entangling 3 nodules up to 0.5x0.5 cm.
* Left WLE specimen measured 8x4.5x2.5 cm, with covering skin ellipse measured 3.5x2 cm
* Tumor extent: An ill defined firm grayish white mass.
* Size: 2.2x1x1 cm
* Skin involvement: Un remarkable grossly changes.
* Distance from margins: 0.8 cm from inferior margin (least margin) and 1 cm from deep margin.

Microscopic Examination:
* Left breast, WLE and SLNs biopsy:
* Histological Type: Invasive duct carcinoma.
* Grade (differentiation+ nuclear pleomorphism+ mitosis): (3+2+1) Grade II.
* Ductal carcinoma in situ: Focal DCIS.
* Skin involvement: Free.
* Lymph node involvement: Free SLNs (0/3).
* Angioinvasion: No.
* Perineural invasion: No.
* Resection Margins: Free.
* Microcalcifications: Yes.
* Additional pathologic findings: No.

Diagnosis:
Left breast, WLE and SLNs Biopsy:

Verified by :
DR.Menna Nabil

غرفة رقم (4) – الدور الأول – مبنى رقم (987) – كورنيش النيل – مصر القديمة – القاهرة – مصر
Room No. (4) - First Floor-Building No. 987- Nile Corniche - Misr El Qadema - Cairo, Egypt

Pathology Report
[[DOCTYPE:PATHOLOGY_REPORT]]

Patient Name	: الأستاذه / منى محمد رمضان جبر	Request No.	: 13001515
Patient No.	: 26805241701162	Request Date	: 11/02/2025
Path No.	: 593/25	Verification Date	: 02/03/2025
Sex	: Female	Financial Category	: اورام دار السلام - مبادره
Age	: 56 Y	Department	: Out Patient
Referreing Doc	:	Registered by	: marwa mohamed youss

Pathology Report

* Invasive duct carcinoma G II with focal DCIS.
* Free SLNs (0/3).
* Free resection margins & free skin.
* Stage: pT2, pN0.

Signature
Dr. Rana Fathy.
Dr. Menna Nabil.

Verified by :
DR.Menna Nabil

CAP ACCREDITED
غرفة رقم (4) – الدور الأول – مبنى رقم (987) – كورنيش النيل – مصر القديمة – القاهرة – مصر
Room No. (4) - First Floor-Building No. 987- Nile Corniche - Misr El Qadema - Cairo, Egypt

Pathology Report
[[DOCTYPE:PATHOLOGY_REPORT]]

Patient Name	: الأستاذه / منى محمد رشوان جبر	Request No.	: 13005613
Patient No.	: 26805241701162	Request Date	: 15/12/2024
Path No.	: 5005/24	Verification Date	: 29/12/2024
Sex	: Female	Financial Category	: اورام دار السلام - مبادره
Age	: 56 Y	Department	: Out Patient
Referreing Doc.	:	IHC No.	:
		Registered by	: Mrs.Mayada Hegazy

IMMUNOHISTOCHEMISTRY REPORT

Clinical Data: Left breast mass.
Nature of Specimen: Tru-cut biopsy, collected at ./14/12/2024

Technique:
- Sections were prepared from the paraffin block, processed in Bench Mark ULTRA machine (Ventana) stained by rabbit monoclonal antibodies using Ultraview HRP DAB as chromogen and hematoxylin as counter-stain. The sections were treated against: ER clone (1E2), PR clone (SP1), Her2 clone (4B5) and Ki67 clone (30-9).

Results:
* IPT (Positive control showed appropriate reactivity):
- ER: Strong nuclear reaction in 90% of tumor cells (Allred score 8/8).
- PR: Strong nuclear reaction in 70 %tumor cells (Allred score 8/8).
- Her2: No membrane reaction in tumor cells (score 0).
- Ki67: 10% nuclear reaction of tumor cells.

Conclusion:
Left breast cancer, Tru-cut biopsy:
Invasive duct carcinoma, Grade II, with focal DCIS.
IPT:
- ER: Positive (score 8/8).
- PR: Positve (score 8/8).
- Her2: Negative (score 0).
- Ki67: Positive in 10% of tumor cells.
* Scoring system: "ER, PR"
ASCO-CAP ER/PR Test Guideline Recommendations, 2010 Allred score: proportion of cells staining (0, no staining; 1, >1%; 2, between 1% and 10%; 3, between 11% and 33%; 4, between 34% and 66% and

Verified by :
Dr.Heba Hasan

CAP ACCREDITED
غرفة رقم (4) – الدور الأول – مبنى رقم (987) – كورنيش النيل – مصر القديمة – القاهرة – مصر
Room No. (4) - First Floor-Building No. 987- Nile Corniche - Misr El Qadema - Cairo, Egypt

Immunohistochemistry
[[DOCTYPE:IHC]]

Patient Name	الأستاذه / منى محمد رشوان جبر	Request No.	13005613
Patient No.	26805241701162	Request Date	15/12/2024
Path No.	5005/24	Verification Date	29/12/2024
Sex	Female	Financial Category	اورام دار السلام - مبادره
Age	56 Y	Department	Out Patient
Referreing Doc.		Registered by	Mrs.Mayada Hegazy

IMMUNOHISTOCHEMISTRY REPORT

5, between 67%-100% of the cells staining). Intensity of positive tumor cells (0, none; 1, week, 2, ntermediate; and 3, strong). Total score from 0 to 8.
' Scoring system: "Her2"
Reference: ASCO-CAP Her2 Test Guideline Recommendations, 2013.IHC 0: as defined by no staining observed or membrane staining that is incomplete and is faint/barely perceptible and within < 10% of the invasive tumor cells. IHC 1+: as defined by incomplete membrane staining that is faint/barely perceptible and within < 10% of the invasive tumor cells. IHC 2+: based on circumferential membrane staining that is incomplete and/or weak/moderate and within < 10%of the invasive tumor cells or complete and circumferential membrane staining that is intense and within < 10% of the invasive tumor cells. IHC 3+: based on circumferential membrane staining that is incomplete, intense < 10% of tumor cells.

Signature
Prof Dr.Lubna Omar
Dr.Menna Nabil

Verified by :
Dr.Heba Hasan

غرفة رقم (4) – الدور الأول – مبنى رقم (987) – كورنيش النيل – مصر القديمة – القاهرة – مصر
Room No. (4) - First Floor-Building No. 987- Nile Corniche - Misr El Qadema - Cairo, Egypt

Immunohistochemistry
[[DOCTYPE:IHC]]

Patient Name	: الأستاذه / منى محمد رشوان جبر	Request No.	: 13005613
Patient No.	: 26805241701162	Request Date	: 15/12/2024
Path No.	: 5005/24	Verification Date	: 22/12/2024
Sex	: Female	Financial Category	: اورام دار السلام - مبادره
Age	: 56 Y	Department	: Out Patient
Referreing Doc	:	Registered by	: Mrs.Mayada Hegazy

Pathology Report

Clinical Data: Left breast swelling.

Nature of Specimen: Tru-cut biopsy, collected at 14/12/2024.

Gross Examination:
- Three grayish white tissue cores up to 1.5 cm, totally submitted.

Microscopic Examination:
* Histological type: Invasive duct carcinoma.
* Grade (differentiation+ nuclear pleomorphism+ mitosis): (3+2+1) Grade II.
* Ductal carcinoma in situ: Focal.
* Perineural invasion: No.
* Angioinvasion: No.

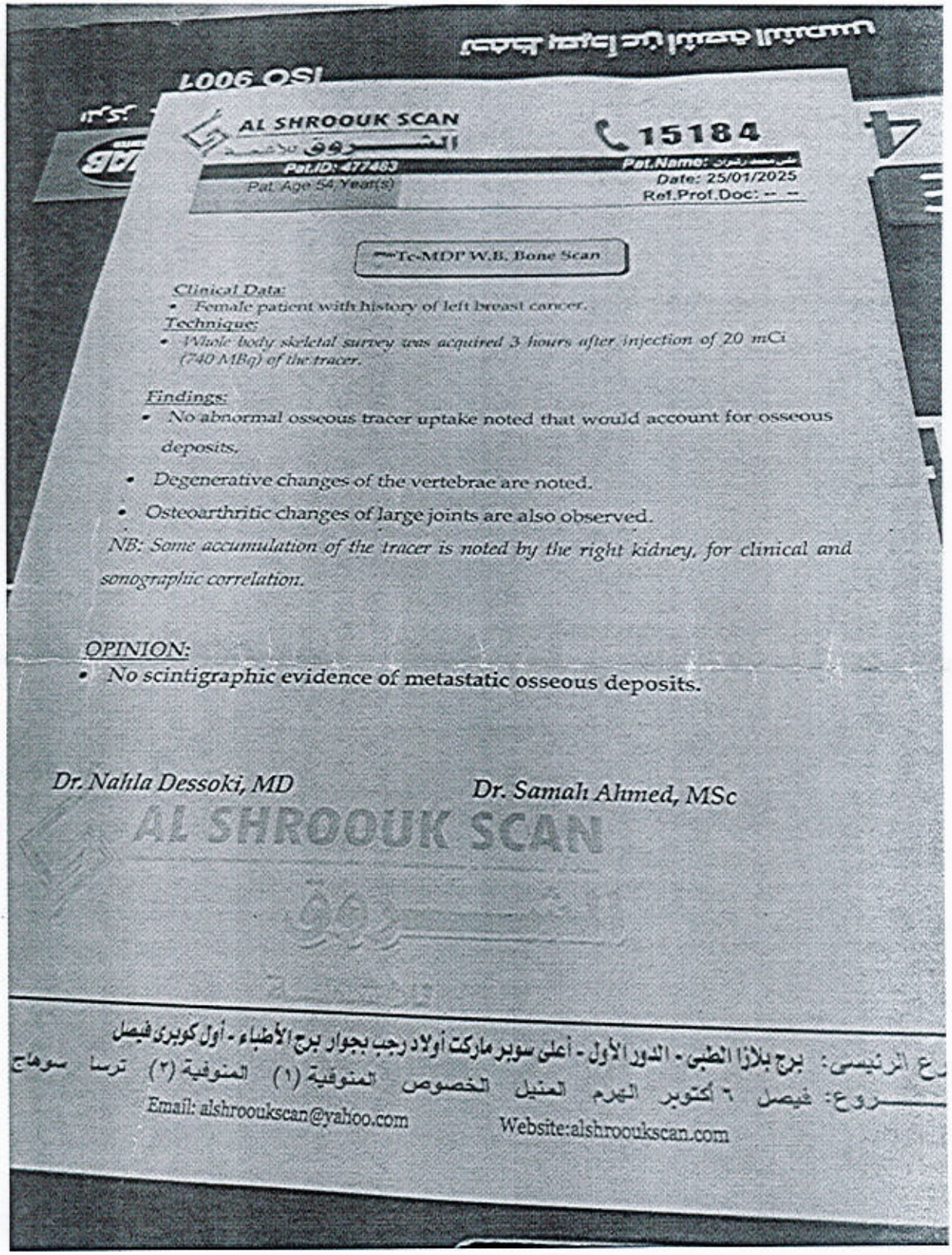
Diagnosis:
Left breast swelling, Tru-cut biopsy:
Invasive duct carcinoma , Grade II with focal DCIS.
For further IHC (ER, PR, Her2, Ki67).

Signature
Prof. Dr. Lubna Omar.
Dr. Menna Nabil.

Verified by :
DR.Menna Nabil

CAP ACCREDITED
غرفة رقم (4) – الدور الأول – مبنى رقم (987) – كورنيش النيل – مصر القديمة – القاهرة – مصر
Room No. (4) - First Floor-Building No. 987- Nile Corniche - Misr El Qadema - Cairo, Egypt

Pathology Report
[[DOCTYPE:PATHOLOGY_REPORT]]



AL SHROOUK SCAN
الشروق للأشعة

15184

Pat.ID: 477483
Pat. Age 54 Year(s)

Pat.Name:
Date: 25/01/2025
Ref.Prof.Doc: -- --

^{99m}Tc-MDP W.B. Bone Scan

Clinical Data:
- *Female patient with history of left breast cancer.*

Technique:
- *Whole body skeletal survey was acquired 3 hours after injection of 20 mCi (740 MBq) of the tracer.*

Findings:
- *No abnormal osseous tracer uptake noted that would account for osseous deposits.*
- *Degenerative changes of the vertebrae are noted.*
- *Osteoarthritic changes of large joints are also observed.*

NB: Some accumulation of the tracer is noted by the right kidney, for clinical and sonographic correlation.

OPINION:
- *No scintigraphic evidence of metastatic osseous deposits.*

Dr. Nahla Dessoki, MD *Dr. Samah Ahmed, MSc*

AL SHROOUK SCAN

برج بلازا الطبى - الدور الأول - أعلى سوبر ماركت أولاد رجب بجوار برج الأطباء - أول كوبرى فيصل
ترسا سوهاج المنوفية (٢) المنوفية (١) الخصوص الهرم العنيل ٦ أكتوبر فيصل
Email: alshrooukscan@yahoo.com Website:alshrooukscan.com

Bone Scan
[[DOCTYPE:BONE_SCAN]]

MDT form



Clinical data

Breast Imaging

Mets Workup :
cap:free
bone scan:free

BX	ER	PR	Her 2 Neu	SISH	KI67
IDC	8/8	8/8	0		10

T	N	M
2	0	0

Sonomammography

PATIENT HISTORY

acase of LT BREAST MASS UNDERWENT (UPFRONT) LT BREAST WLE + SLNB
IDC WITH FOCAL DCIS
FREE SLN 0/3
FREE RESECTION MARGINS
pT2,PN0

MDT OUTCOME & PLAN

MDT OUTCOME & PLAN

FOR PORT
AI X 5 YRS

SIGNATURE

MEDICAL ONCOLOGY	MEDICAL ONCOLOGY H. Kelly	RADIOLOGY	RADIOLOGY
SURGERY	SURGERY	PATHOLOGY	PATHOLOGY
Psychiatric	PSYCHIATRIC	Nutrition	NUTRITION

MDT Form
[[DOCTYPE:MDT_FORM]]