جوستاف روسي انترناشيونال - مصر (EPE) * **طلب علاج أول مرة / متردد**

إسم المريض رباعياً : فاتن محمد السيد متولي

المحافظة : القاهره **الحي / المدينة :** عين شمس **العنوان :** ~~

رقم البطاقة : 25306250102727 **رقم التليفون :** 01147465977 **تاريخ تسجيل الإستمارة :** 11-10-2026

العمر(تاريخ الميلاد) : 25-06-1953 **المهنة :** ربه منزل

الإقرار

أقر انا الموقع أدناه انني لا اتمتع باي نظام علاج مثل:-التأمين الصحي-القوات المسلحه-الشرطة-الهيئات-المؤسسات او اي نظام يتعارض مع نظام العلاج علي نفقة الدولة- وسوف اتحمل كافة نفقات العلاج في حالة ثبوت غير ذلك

الإخصائي الاجتماعي **المقر بما فيه**

التوقيع:(--------------------------) **التوقيع:(--------------------------)**

التشخيص الإكلينيكي : سرطان بالثدي (مبادرة)

نتائج الأبحاث : (مرفق)

التشخيص النهائي : سرطان بالثدي (مبادرة)

خطة العلاج : أبحاث أورام تصوير مقطعي للصدر والبطن والحوض بالصبغة [11129] **قسم العلاج :** الاورام

التعليق على التشخيص : ---------------------------

تقرير اللجنة الثلاثية المتخصصة

الاسم: د/محمد كيلاني **الوظيفة:** --------------------------- **التوقيع:** د/ كيلانى

الاسم: د/ندى حسن **الوظيفة:** --------------------------- **التوقيع:** ندى حسن

الاسم: د/نرمين رمضان **الوظيفة:** --------------------------- **التوقيع:** نرمين رمضان

أطلعت اللجنة علي لائحة العلاج الخاصة بالمجالس وتلتزم جهة العلاج بلائحة المجالس الطبية.
كما تقر اللجنة بأن البيانات المدونة فى هذا النموذج صحيحة.

تعتمد صحة البيانات المرفقة رئيس اللجنة و مدير المستشفي.

تتعهد المستشفى أن لا يتم تنفيذ القرار إلا بعد مراجعة الملف الطبي للمريض وإعادة مناظرة المريض بالمستشفي قبل الصرف.

أعضاء اللجنة

ا.د/ ----------------------- **ا.د/** ----------------------- **د/** ----------------------- **د/** -----------------------

قرار اللجنة

التشخيص النهائي : --

خطة العلاج : --

المستشفي : -- **قسم :** --

جهة العلاج : -- **نفقات :** --

ملاحظات : --

رئيس
المجلس الطبي المتخصص

مدير عام
مديرية الشئون الصحية

ختم
شعار الجمهورية

Name: فاتن محمد السيد متولي
National ID: 25306250102727

تقرير طبي

السيد

تحية طيبة وبعد,,

إيماء للطلب المقدم من	**بشأن تقرير طبي للمريض**
بقسم:	**رقم طبي:**

نتشرف بأن نوضح فيما يلي تقريرا عن حالته

تاريخ وساعة الدخول : -- --:-- yyyy-mm-dd	**تاريخ وساعة الخروج :** PM 01:17 05-07-2026

وبعد الكشف والفحوصات والمتابعة وجد انة

المريضة تعاني من ورم غير حميد بالثدى و تحتاج الي **Contrast-enhanced CT of chest, abdomen and pelvis**،

التاريخ : **05-07-2026**	**الوقت :** **-- --:--**
	الطبيب المعالج : د/شيماء لاشين

جمهورية مصر العربية
بطاقة تحقيق الشخصية

فاتن
محمد السيد متولى

٧ ش ابراهيم ابوقتاته
بولاق الدكرور - الجيزه

١٩٥٣/٠٩

٢ ٥٣ ٠٦ ٢٥ ٠١ ٠٢٧ ٢٧

LP0632500

National ID – Front
[[DOCTYPE:ID_FRONT]]

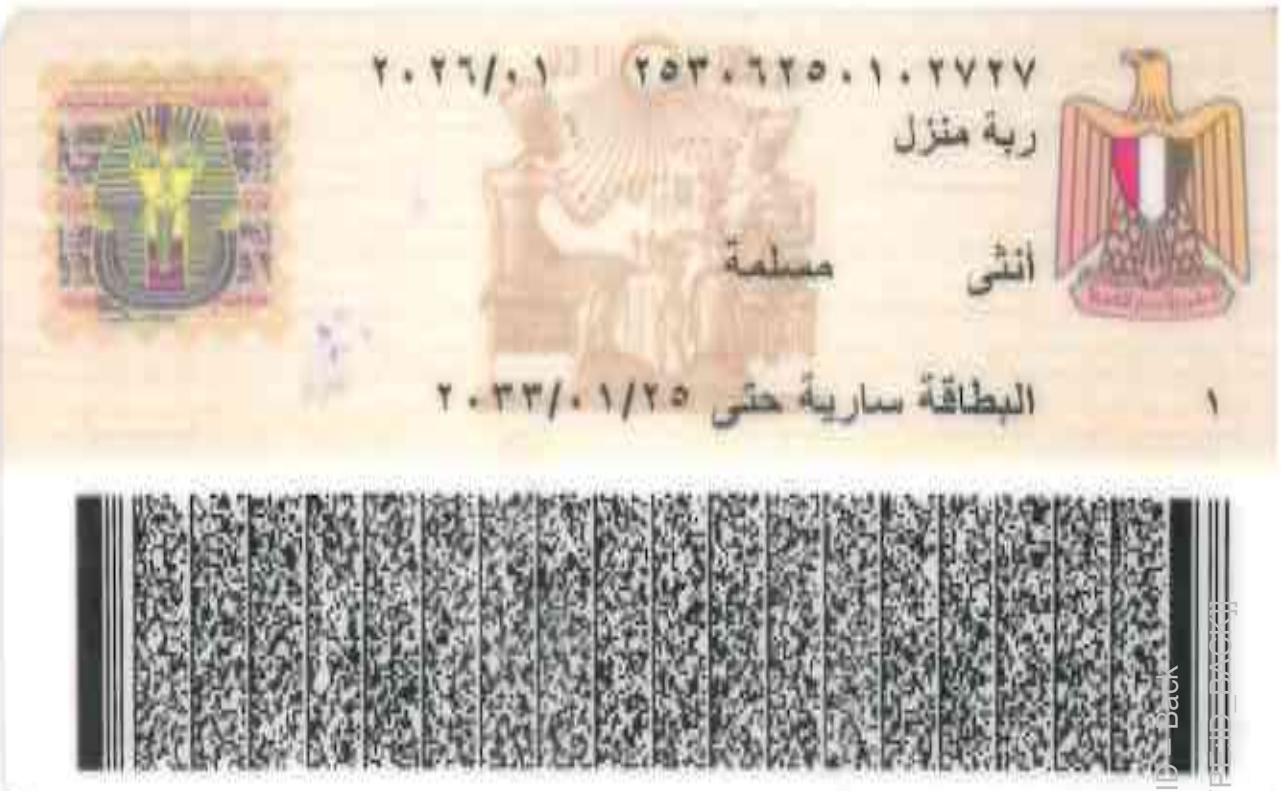

٢٥٣٠٦٢٥٠١٠٢٧٢٧ ٢٠٢٦/٠١

ربة منزل

انثى مسلمة

١ البطاقة سارية حتى ٢٠٣٣/٠١/٢٥

National ID – Back
[[DOCTYPE_ID_BACK]]

Bone Scan
[[DOCTYPE:BONE_SCAN]]

Oncology
Center
مركز الأورام

مركز الأورام NASSER INSTITUTE
ONCOLOGY CENTER

مستشفى معهد ناصر
Nasser Institute Hospital
مركز الأورام

NUCLEAR MEDICINE UNIT

Patient Name: Faten Mohamed el Sayed *Date: 13/8/2021*
Referring physician: Prof.

^{99m}Tc-MDP BONE SCAN

Desired information : skeletal surveying to detect multiple lesions.

Technique; Anterior and posterior whole body scan perfomed 2 hours after I.V administration of 20 mCi ^{99m}Tc-MDP:

Report:

- Abnormal radiotracer uptake is noted over lower lumbar vertebrae likely of benign degenerative nature for clinico-radiological correlation .
- Fusiform left 8th rib lesion for X-ray correlation .
- Arthritic changes are seen over both shoulders .
- Both kidneys are normally seen

Conclusion:

- **Abnormal lower lumbar radiotracer uptake likely benign degenerative changes for clinico-radiological correlation .**

Thanks for reference

Nuclear Medicine Unit

Magdy Kotb, M.D.

Mammogram
[[DOCTYPE:MAMMOGRAM]]

Women's Health Outreach Program

Name: Fatin Mohamed El Sayed
Date: 10-12-2020

Bilateral Digital Mammography and High Resolution Ultrasonography

Clinical Presentation:
Left palpable lump

Mammography Findings:
ACR B
A left breast paraareolar ill defined mass is seen, left breast UOQ intramammary node, as well as a rather well defined nodule seen in the right UOQ.
Ultrasound Findings:
Left breast: confirmed the presence of a large ill defined paraareolar solid mass, corresponding to the site of clinical complaint, measuring about 4x2cm, with no definite pathological axillary node.
Right breast: a small 1.4x0.7cm hypoechoic solid lesion is seen located at 10 o'clock.

Conclusion: BIRADS 5
Left breast malignant mass, for correlation with the biopsy results.
Right UOQ small solid lesion, ? fibroadenoma.

Best regards,
Dr. Mahi Mokhtar

Pathology Report
[[DOCTYPE:PATHOLOGY_REPORT]]

¡
[illegible] 1 ⌐┘ ¥ , ¥¥%õ: Öõ ╡⌐ô╜ä ⌐±
[illegible]
Central health laboratories
Pathology department

ImmunohistoChemistry report

Report Number m6834

	[illegible] محمد السيد		النوع	Female
	66 Y		السن	[illegible]
[illegible]			تاريخ استلام العينة	14/12/2020 14:32
[illegible]	مركز صحة المرأة		تاريخ التقرير	16/12/2020 10:16
	مركز صحة المرأة			

Primary Sample

Paraffin Block

Test :

ER $PR & HER2 neu & Ki67 (ER$PR Harvey scoring system -Her2neu CAP scoring system)

Comment :

Technique :

sample recieved was treated by - CONFIRM anti-estrogen (ER) (SP1) Rabbit monoclonal primary antibody.- CONFIRM anti-progesterone receptor(PR) (IE2)Rabbit monoclonal primary antibody.
Sample recieved was treated by -VENTANA anti-HER2/neu (4B5) Rabbit monoclonal primary antibody using DAB Detection kit in ventana benchmark GX
Sample recived was treated by - CONFIRM anti Ki67 (30-9) Rabbit monoclonal primary antibody.

Result :

ER strong nuclear staining of 80 % of tumour cells
PR moderate nuclear staining of 10 % of tumour cells
HER2/neu protein over expression : strong continuous membrane staining of > 10 % of tumor cells
Ki67 positive nuclear staining of 40-50 % of tumour cells

Referal Lab

Comment :

Conclusion :

ER POSITIVE (SCORE 8/8)
PR POSITIVE (SCORE 4/8)
HER2NEU PROTEIN OVER EXPRESSION : POSITIVE (SCORE 3 +)
#Ki67 THE PROLIFERATION INDEX OF THE TUMOUR IS 40-50 %
(CORE BIOPSY)

Pathologist [illegible]   Lab Director [illegible]

Women's Health Outreach Program

Name: Fatin Mohamed El Sayed
Date: 10-12-2020

Bilateral Digital Mammography and High Resolution Ultrasonography

Clinical Presentation:
Left palpable lump

Mammography Findings:
ACR B
A left breast paraareolar ill defined mass is seen, left breast UOQ intramammary node, as well as a rather well defined nodule seen in the right UOQ.

Ultrasound Findings:
Left breast: confirmed the presence of a large ill defined paraareolar solid mass, corresponding to the site of clinical complaint, measuring about 4x2cm, with no definite pathological axillary node.
Right breast: a small 1.4x0.7cm hypoechoic solid lesion is seen located at 10 o'clock.

Conclusion: BIRADS 5
Left breast malignant mass, for correlation with the biopsy results.
Right UOQ small solid lesion, ? fibroadenoma.

Best regards,
Dr. Mahi Mokhtar

Mammogram
[[DOCTYPE:MAMMOGRAM]]

Central health laboratories
Pathology department

ImmunohistoChemistry report

Report Number m6834

Female	النوع	[illegible] محمد السيد	
القاهرة	العنوان	66 Y	
14/12/2020 14:32	تاريخ استلام العينة		جهة
16/12/2020 10 16	تاريخ التقرير	مركز صحة المرأة	المحيل
		مركز صحة المرأة	

Primary Sample

Paraffin Block

Test :

ER &PR & HER2 neu & Ki67 (ER&PR: Harvey scoring system -Her2neu : CAP scoring system)

Comment :

Technique :

sample recieved was treated by : - CONFIRM anti-estrogen (ER) (SP1) Rabbit monoclonal primary antibody.- CONFIRM anti-progesterone receptor(PR) (IE2)Rabbit monoclonal primary antibody.
Sample recieved was treated by : -VENTANA anti-HER2/neu (4B5) Rabbit monoclonal primary antibody using DAB Detection kit in ventana benchmark GX
Sample recived was treated by : - CONFIRM anti Ki67 (30-9) Rabbeit monoclonal primary antibody.

Result :

ER strong nuclear staining of 80 % of tumour cells
PR moderate nuclear staining of 10 % of tumour cells
HER2/neu protein over expression : strong continuous membrane staining of > 10 % of tumor cells
Kit : positive nuclear staining of 40-50 % of tumour cells

Referal Lab

Comment :

Conclusion :

ER: POSITIVE (SCORE 8/8)
PR: POSITIVE (SCORE 4/8)
HER2/NEU PROTEIN OVER EXPRESSION : POSITIVE (SCORE 3 +)
#Ki67 THE PROLIFERATION INDEX OF THE TUMOUR IS 40-50 %
(CORE BIOPSY)

Pathologist د/إيناس زهران

Lab Director د/زيزا سامر

Pathology Report
[[DOCTYPE:PATHOLOGY_REPORT]]

Oncology Center
مركز الأورام

NASSER INSTITUTE
ONCOLOGY CENTER

مستشفى معهد ناصر
Nasser Institute Hospital
مركز الأورام

NUCLEAR MEDICINE UNIT

Patient Name: Faten Mohamed el Sayed **Date: 15/8/2021**
Referring physician: Prof.

^{99m}Tc-MDP BONE SCAN

Desired information : skeletal surveying to detect multiple lesions.

Technique: Anterior and posterior whole body scan performed 2 hours after I.V administration of 20 mCi ^{99m}Tc-MDP:

Report:

- Abnormal radiotracer uptake is noted over lower lumber vertebrae likely of benign degenerative nature for clinico-radiological correlation .
- Fusiform left 8th rib lesion for X-ray correlation .
- Arthritic changes are seen over both shoulders .
- Both kidneys are normally seen

Conclusion:

- **Abnormal lower lumbar radiotracer uptake likely benign degenerative changes for clinico-radiological correlation .**

Thanks for reference

Nuclear Medicine Unit

Magdy Kotb, M.D.

Bone Scan
[[DOCTYPE:BONE_SCAN]]