جوستاف روسي انترناشيونال - مصر (EPE) *

طلب علاج أول مرة / متردد

إسم المريض رباعياً : نفيسه محمد حسين بستان
المحافظة : بني سويف **الحي / المدينة :** الفشن **العنوان :** =
رقم البطاقة : 25710162100728 **رقم التليفون :** 01120271177 **تاريخ تسجيل الإستمارة :** 11-10-2026
العمر(تاريخ الميلاد) : 16-10-1957 **المهنة :** بدون عمل

الإقرار

أقر انا الموقع أدناه انني لا اتمتع باي نظام علاج مثل:-التأمين الصحي-القوات المسلحه-الشرطة-الهيئات-المؤسسات او اي نظام يتعارض مع نظام العلاج علي نفقة الدولة- وسوف اتحمل كافة نفقات العلاج في حالة ثبوت غير ذلك

الإخصائي الاجتماعي **المقر بما فيه**
التوقيع:(----------) **التوقيع:**(----------)

التشخيص الإكلينيكي : سرطان بالثدي (مبادرة)
نتائج الأبحاث : (مرفق)
التشخيص النهائي : سرطان بالثدي (مبادرة)
خطة العلاج : أبحاث أورام تصوير مقطعي للصدر والبطن والحوض بالصبغة [11129] **قسم العلاج :** الاورام
التعليق على التشخيص : ----------

تقرير اللجنة الثلاثية المتخصصة

الاسم: د/محمد كيلاني **الوظيفة:** ---------- **التوقيع:** ----------
الاسم: د/ندى حسن **الوظيفة:** ---------- **التوقيع:** ----------
الاسم: د/نرمين رمضان **الوظيفة:** ---------- **التوقيع:** ----------

أطلعت اللجنة علي لائحة العلاج الخاصة بالمجالس وتلتزم جهة العلاج بلائحة المجالس الطبية.
كما تقر اللجنة بأن البيانات المدونة فى هذا النموذج صحيحة.

تعتمد صحة البيانات المرفقة
رئيس اللجنة و مدير المستشفي.

تتعهد المستشفى أن لا يتم تنفيذ القرار إلا بعد مراجعة الملف الطبي للمريض وإعادة مناظرة المريض بالمستشفي قبل الصرف.

أعضاء اللجنة

ا.د/ ---------- **ا.د/** ---------- **د/** ---------- **د/** ----------

قرار اللجنة

التشخيص النهائي : ----------
خطة العلاج : ----------
المستشفي : ----------**قسم :** ----------
جهة العلاج : ----------**نفقات :** ----------
ملاحظات : ----------

رئيس	مدير عام	ختم
المجلس الطبي المتخصص	مديرية الشئون الصحية	شعار الجمهورية

Name: نفيسه محمد حسين بستان
National ID: 25710162100728

تقرير طبي

السيد

تحية طيبة وبعد,,

إيماء للطلب المقدم من	**بشأن تقرير طبي للمريض**
بقسم:	**رقم طبي:**

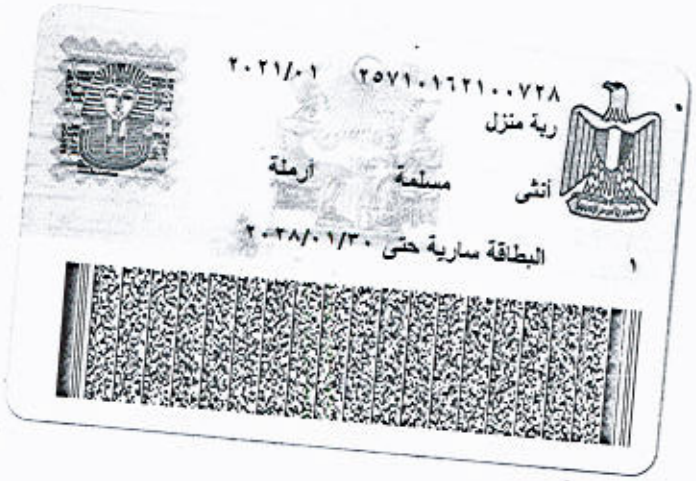
نتشرف بأن نوضح فيما يلي تقريرا عن حالته

تاريخ وساعة الدخول : -- --:-- yyyy-mm-dd	**تاريخ وساعة الخروج :** PM 01:17 05-07-2026

وبعد الكشف والفحوصات والمتابعة وجد انة

المريضة تعاني من ورم غير حميد بالثدى و تحتاج الي **Contrast-enhanced CT of chest, abdomen and pelvis.**

التاريخ : **05-07-2026**	**الوقت :** -- --:--
	الطبيب المعالج : د/شيماء لاشين





National ID – Front & Back
[[DOCTYPE:ID_FRONT_BACK]]

Name:
Age:
No.:

(1)

26-11-2020

MDT FORM

Clinical data:

65 yr old

BA HCV ~~HIV~~

cTxb N, M,

luminal B1



Reason of discussion:

MDT Outcome and Plan:

Signature:

MDT Form
[[DOCTYPE:MDT_FORM]]

Name: نفيسه محمد حسين **MR. :** 5586	

Detailed Medical Report

السيد

تحية طيبة وبعد,,

إيماء للطلب المقدم من		**بشأن تقرير طبي للمريض**	
بقسم:		**رقم طبي:**	

ننشرف بأن نوضح فيما يلي تقريرا عن حالته

تاريخ وساعة الدخول :		**تاريخ وساعة الخروج :**	

وبعد الكشف والفحوصات والمتابعة وجد انه

The patient was diagnosed with left breast cancer that was hormone receptor positive and HER2 negative in 2020. She received neoadjuvant hormonal therapy and subsequently underwent a left mastectomy with axillary node dissection (ypT2N0). Postoperatively, she was placed on adjuvant hormonal therapy with Femara (letrozole) and a selective estrogen receptor modulator (SERM) for a duration of three months.

تحريرا في ,

التاريخ :	**19-09-2026**	**الوقت :**	

الطبيب المعالج : **Ali Adel**

يعتمد ,

Health Insurance Organization
Nasr City Cancer Center
(NCCC

الهيئة العامة للتأمين الصحي
مركز أورام مدينة نصر

اسم المريض : نفيسة محمد حسين

تاريخ الخدمة : 2020/11/16

Immunohistochemistry report

Lab-No.:20/870

-Procedure:

-Sections immunestained for ER, PR, Ki67 and Her2neu using supersensitive monoclonal antibodies with Roche envision (Dextran substrate polymer) flex detection system. Pretreatment for heat induced epitope retrieval (HIER) was performed using flex target retrieval solution. Blocking of endogenous peroxidase was performed using Roche peroxidase blocking reagent DAB was used as a chromate.

Results:

ER: Marked positivity score (8/8).

PR: Marked positivity score (8/8).

Her2: Negative, score = 0

Ki67: High Ki67 (40-50%).

N.B: the slides are delivered to the patient.

Prof.Dr.Ibrahim Hassan

Date: 16 Nov 2020 Time: 11:55 AM

Immunohistochemistry
[[DOCTYPE:IHC]]

Patient Name	: الأستاذه / نفيسه محمد حسين بستان	Request No.	: 134255
Patient No.	: 25710162100728	Request Date	: 14/09/2021
Path No.	: 2098	Verification Date	: 19/09/2021
Sex	: Female	Financial Category	: اورام دار السلام - نفقة الدولة
Age	: 63 Y	Department	: Out Patient
Referreing Doc :			

Pathology Report

Clinical Data: Left breast cancer (post hormonal)

Nature of the speciment: Left modified radical mastectomy
Gross Examination: Left MRM, measure 20x15x5cm, attached axillary fat 6x2 cm.
- Procedure: Radical mastectomy
- Localization: Left
- Tumor extent:
  - Number: One
  - Size: 4x3x3 cm
  - Skin involvement: No
- Distance from margins: 0.5 cm from deep margin, 0.3 cm from skin.
- Lymph nodes number and size: 12 LNs, up to 1 cm in diameter

Microscopic examination:
- Histological type: Invasive duct carcinoma
- Grade (differentiation+ nuclear pleomorphism + mitosis): G II
- Angioinvasion: No
- Ductal carcinoma in situ: No
- Lymph node involvement: No metastatic deposits in lymph nodes (0/12).
- Resection Margins: Free
  - Free /DCIS/ invasive carcinoma
- Histologic response to therapy: Partial pathological response.

Diagnosis:
Left breast, Modified radical mastectomy:
- Invasive duct carcinoma, grade II
- Partial pathological response.
  - Free skin, nipple, areola and resection margins.
  - Free lymph nodes (0/12).
  - ypT2 ypN0.

Biomarkers:

Pathology Report
[[DOCTYPE:PATHOLOGY_REPORT]]

Patient Name	: الاسكندرية / نفيسة محمد حسين بسكل		
Patient No.	: 25710162100728	Request No.	: 134255
Path No.	: 2098	Request Date	: 14/09/2021
Sex	: Female	Verification Date	: 19/09/2021
Age	: 63 Y	Financial Category	: اورام دار السلام - تغطية الدولة
Refeireing Doc.		Department	: Out Patient

Pathology Report

Dr. Mona Mohamed

Pathology Report
[[DOCTYPE:PATHOLOGY_REPORT]]

Ministry Of Health
Specialized Medical Centers
Dar El Salam Cancer Hospital
Radiology Department

وزارة الصحة والسكان
أمانة المراكز الطبية المتخصصة
مستشفى أورام دار السلام
إدارة الأشعة

Patient Name: Nafisa Mohamed Hussein Bostan	Date : 15/08/2022
Exam : MAMMOGRAPHY BOTH	Age : 65 Year(s)
Medical ID: 4162/2020	Pat. ID: 16941

DIGITAL SOFT TISSUE MAMMOGRAPHY AND COMPLEMENTARY ULTRASOUND

Report:

- Left MRM:
  - Operative bed shows no suspicious mass or collections.
  - No regional lymphadenopathy.
- Right Breast:
  - ACR B with fibroadenosis pattern.
  - No suspicious micro calcifications or architectural distortion detected.
  - Few scattered benign calcific foci are seen.
  - Complementary ultrasound no cystic or solid mass lesions.
  - Normal skin thickness, and nipple-areola complex with average caliber of the retro-areolar central ducts.
  - Nonspecific axillary LN.

Opinion:

- Post left MRM status showing no evidence of recurrence (BIRADS 2)
- Right breast : benign findings(BIRADS 2)

Signature Dr. Peter Nashat

15/08/2022 4:08 PM

Mammogram
[[DOCTYPE:MAMMOGRAM]]

Oncology Center
مركز الأورام
NASSER INSTITUTE
ONCOLOGY CENTER أورام
NUCLEAR MEDICINE UNIT

وزارة الصحة
إدارة المراكز الطبية المتخصصة
مستشفى معهد ناصر
Nasser Institute Hospital
مركز الأورام
وحدة الطب النووي

Patient Name: Nafisa Mohamed Hassan. *Date: 9/10/2021*

Tc-99m MDP bone scan.

Desired information : skeletal surveying to detect multiple lesions.

Technique:

Delayed Anterior and posterior whole body scan 2 hours after I.V administration of 20 mCi ^{99m}Tc-MDP.

Delayed Static Phase:-

- Degenerative changes are noticed over dorsal and lumbar vertebrae.
- Otherwise the rest of surveyed skeleton is freee from serious bone lesions.
- Both kidneys are seen.

Conclusion:

No definite evidence of metastatic osseous deposits.
Follow up bone scan is advised.

Thanks for reference

Nuclear medicine Unit

Huda Fathy , M.D

1351Kornesh El Nile Agouza Giza Sheraton Cairo

Bone Scan
[[DOCTYPE:BONE_SCAN]]