جوستاف روسي انترناشيونال - مصر (EPE) * **طلب علاج أول مرة / متردد**

إسم المريض رباعياً : سماح محمد رزق محمد

المحافظة : القليوبيه **الحي / المدينة :** شبين القناطر **العنوان :** --------------

رقم البطاقة : 28112071403481 **رقم التليفون :** 01063035458 **تاريخ تسجيل الإستمارة :** 11-10-2026

العمر(تاريخ الميلاد) : 07-12-1981**المهنة :** ربه منزل

الإقرار

أقر انا الموقع أدناه انني لا اتمتع باي نظام علاج مثل:-التأمين الصحي-القوات المسلحه-الشرطة-الهيئات-المؤسسات او اي نظام يتعارض مع نظام العلاج علي نفقة الدولة- وسوف اتحمل كافة نفقات العلاج في حالة ثبوت غير ذلك

الإخصائي الاجتماعي	**المقر بما فيه**
التوقيع:(-------------------------)	**التوقيع:(**-------------------------)

التشخيص الإكلينيكي : سرطان بالثدي (مبادرة)

نتائج الأبحاث : (مرفق)

التشخيص النهائي : سرطان بالثدي (مبادرة)

خطة العلاج : أبحاث أورام مزيد من الابحاث و الاشعات [7954] **قسم العلاج :** الاورام

التعليق على التشخيص : --------------------------

تقرير اللجنة الثلاثية المتخصصة

الاسم: د/محمد كيلاني **الوظيفة:** -------------------------- **التوقيع:** د كيلانى

الاسم: د/ندى حسن **الوظيفة:** -------------------------- **التوقيع:** ندى حسن

الاسم: د/نرمين رمضان **الوظيفة:** -------------------------- **التوقيع:** نرمين رمضان

أطلعت اللجنة علي لائحة العلاج الخاصة بالمجالس وتلتزم جهة العلاج بلائحة المجالس الطبية. كما تقر اللجنة بأن البيانات المدونة فى هذا النموذج صحيحة.

تعتمد صحة البيانات المرفقة رئيس اللجنة و مدير المستشفي.

تتعهد المستشفى أن لا يتم تنفيذ القرار إلا بعد مراجعة الملف الطبي للمريض وإعادة مناظرة المريض بالمستشفي قبل الصرف.

أعضاء اللجنة

ا.د/ ----------------------- **ا.د/** ----------------------- **د/** ----------------------- **د/** -----------------------

قرار اللجنة

التشخيص النهائي : ---

خطة العلاج : ---

المستشفي : -- **قسم :** --

جهة العلاج : -- **نفقات :** --

ملاحظات : ---

رئيس	**مدير عام**	**ختم**
المجلس الطبي المتخصص	**مديرية الشئون الصحية**	**شعار الجمهورية**

Name: سماح محمد رزق محمد
National ID: 28112071403481

تقرير طبي

السيد

تحية طيبة وبعد,,

إيماء للطلب المقدم من	بشأن تقرير طبي للمريض
بقسم:	رقم طبي:

نتشرف بأن نوضح فيما يلي تقريرا عن حالته

تاريخ وساعة الدخول : yyyy-mm-dd --:-- --	تاريخ وساعة الخروج : 05-07-2026 01:17 PM

وبعد الكشف والفحوصات والمتابعة وجد انة

المريضة تعاني من ورم غير حميد بالثدى و تحتاج الي Further investigations and imaging

التاريخ : 05-07-2026	الوقت : -- --:--
	الطبيب المعالج : د/شيماء لاشين

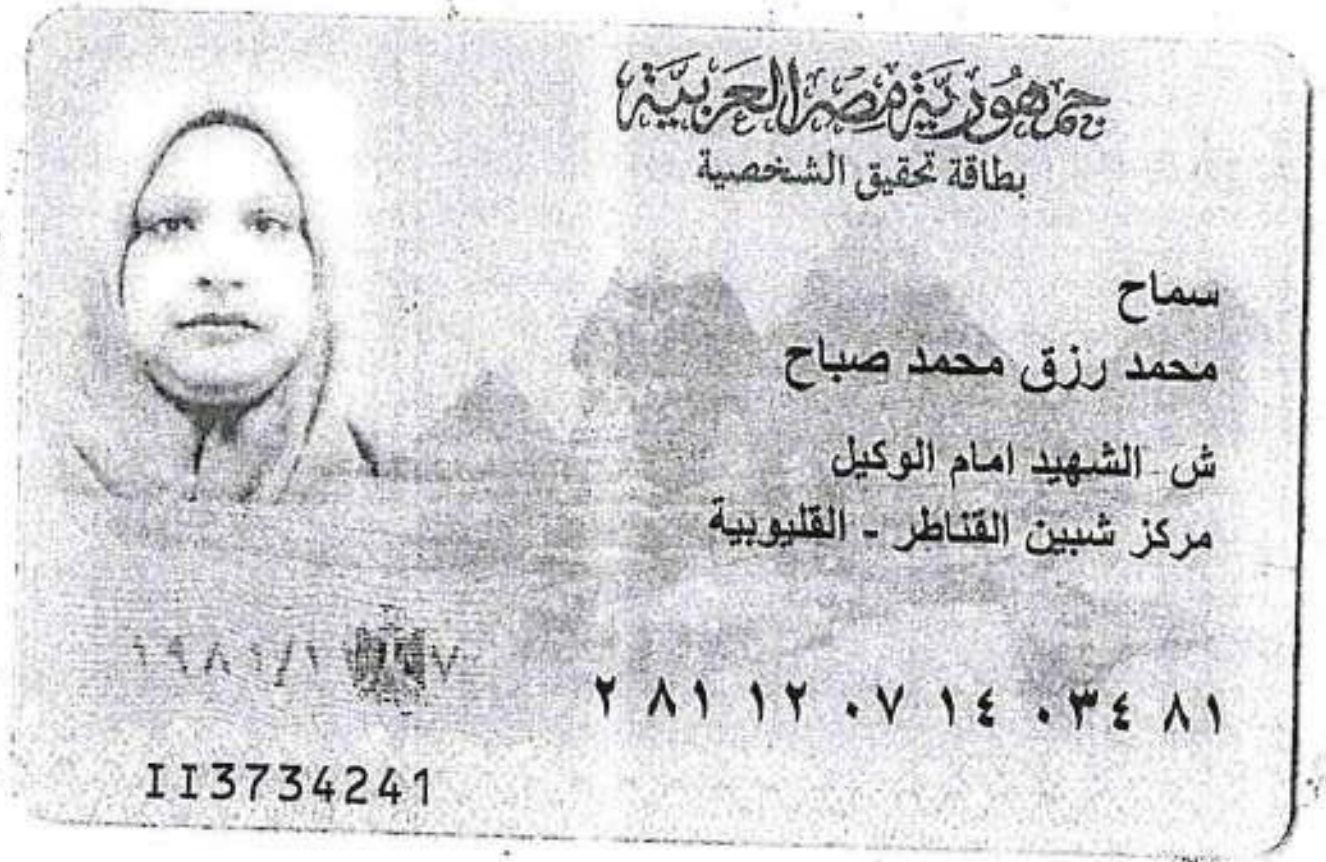

جمهورية مصر العربية
بطاقة تحقيق الشخصية

سماح
محمد رزق محمد صباح
ش. الشهيد امام الوكيل
مركز شبين القناطر - القليوبية

١٩٨١/١[illegible]٧

٢٨١ ١٢ ٠٧ ١٤ ٠٣٤ ٨١

II3734241

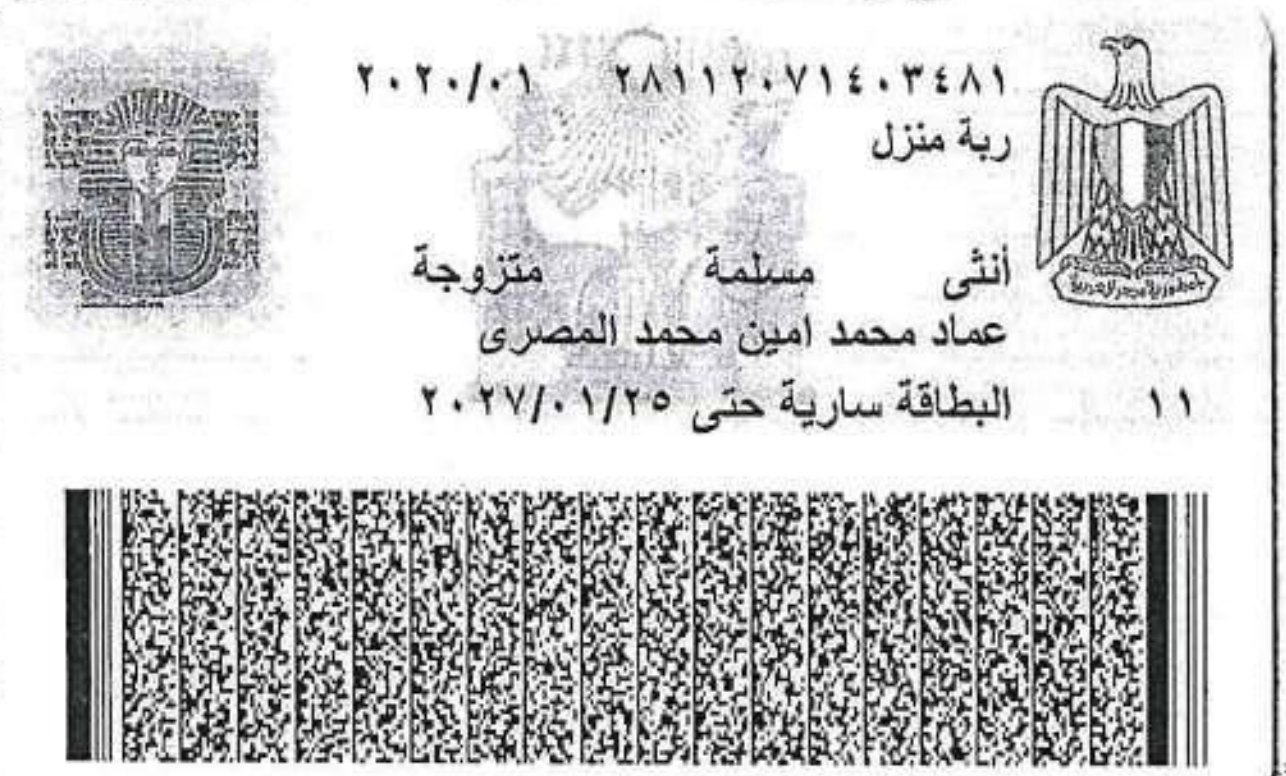

٢٨١١٢٠٧١٤٠٣٤٨١ ٢٠٢٠/٠١
ربة منزل
أنثى مسلمة متزوجة
عماد محمد امين محمد المصرى
١١ البطاقة سارية حتى ٢٠٢٧/٠١/٢٥

National ID · Front & Back
[[DOCTYPE:ID_FRONT_BACK]]

مبـــادرة رئيس الجمهورية
لدعـــم صحة المرأة المصرية

البيت المصرية هى صحة مصر

MDT FORM

4/ 6/2025 G

Name	سماح محمد رزق	MRN	٢٤٩٦١
		ID	٢٠٢٤
		Phone	٠١٠٦٣٠٢٥٤٥
Age	43 Y	Marital status	married
Menopausal status	-ve	Family history	-ve family
NRS SCORE		REASON OF MDT	Hx
BMI	٢٨١١٢٠٧١٤٠٣٤٨١		٠١٠٢٦٤٤٢٣٨٩
CO morbidity			

Clinical Data

BX:

ER: 5/8	PR: 6/8	HER 2: 0	Ki67:

R L

Sonomammography: Rt Completion mastectomy

TNM

Mets Workup: multifocal Invasive duct Carcino With Wide mucinous activity free margins

Recommendations: PPR

MDT OUTCOME & PLAN
- PORT
- Zoladex + AI

SIGNATURE

MEDICAL ONCOLOGY	SURGERY	RADIOLOGY	PATHOLOGY	Nutrition	Psychia
M.					

MDT Form
[[DOCTYPE:MDT_FORM]]

Name: سماح محمد رزق
MR. : 3930

Detailed Medical Report

السيد

تحية طيبة وبعد,,

إيماء للطلب المقدم من   بشأن تقرير طبي للمريض

بقسم: رقم طبي:

نتشرف بأن نوضح فيما يلي تقريرا عن حالته

تاريخ وساعة الدخول :   تاريخ وساعة الخروج :

وبعد الكشف والفحوصات والمتابعة وجد انه

The patient is a 44-year-old individual with a history of right breast invasive ductal carcinoma (IDC) grade II, estrogen receptor 5/8, progesterone receptor 6/8, HER2 negative, Ki-67 72.5%. Imaging and pathology at 9/9/2024 showed IDC with axillary lymph node dissection on 16/7/2024 revealing 1/20 positive nodes. Neoadjuvant chemotherapy consisted of 4 cycles of AC (doxorubicin/cyclophosphamide) plus 4 cycles of TXT (taxane). Surgical management included modified radical mastectomy (MRM) on 13/5/2025, with a partial radiological response noted. Adjuvant endocrine therapy was initiated with anastrozole (AI) and zoladex (goserelin) for the patient’s menopausal status, with a single subcutaneous dose of zoladex 10.8 mg administered on 8/4/2026.

The patient was scheduled for a free CT chest and a free PET-CT today (17/05/2026) and was given a prescription for femara (letrozole) with supportive therapy for three months.

A neck ultrasound performed on 12/07/2026 identified a thyroid nodule; a TIRADS 3 assessment was made, and the plan is to continue zoladex and femara for an additional three months.

تحريرا في ,

التاريخ : 20-09-2026   الوقت :

الطبيب المعالج : ايه مدحت بدوي محمد

يعتمد ,

Presidential Initiative for Women's Health - Pathology Lab
المبادرة الرئاسية لصحة المرأة - معمل الباثولوجي

Patient Name : الأستاذة / سماح محمد رزق محمد صباح
Patient No. : 28112071403481
Path No. : SR-1084/24
Sex : Female
Age : 42 Y
Referring Doc. :

Request No. : 13008696
Request Date : 04/08/2024
Verification Date, : 18/08/2024
Financial Category : أورام دار السلام - نفقة الدولة
Department : Out Patient
IHC No. :
Registered by : marwa mohamed yous

IMMUNOHISTOCHEMISTRY REPORT

Clinical Data: Right breast cancer.

Nature of Specimen: Block and slide revision.

Technique:
- Sections were prepared from the paraffin block, processed in Bench Mark ULTRA machine (Ventana) and stained by rabbit monoclonal antibodies using ultra view HRP DAB as chromogen and hematoxylin as counter stain. The sections treated against:
- ER clone (1E2), PR clone (SP1), Her2 clone (4B5), & Ki67 clone (30-9).

Results:
* IPT (Positive control showed appropriate reactivity):
- ER: Weak nuclear reaction in 40% of tumor cells (score 5/8).
- PR: Moderate nuclear reaction in 40% of tumor cells (score 6/8).
- Her2: No membrane reaction in the tumor cells (score 0).
- Ki67: 25% nuclear reaction of tumor cells.

Conclusion:
Right breast cancer, Block and slide revision:
Invasive duct carinoma with focal mucinous differentiation, Grade II.
Lymph node positive in (1/20).
Stage: pN1a.
IPT:
- ER: Positive (score 5/8).
- PR: Positive (score 6/8).
- Her2: Negative (score 0).
- Ki67: Positive in 25% of tumor cells.

Verified by :
Dr. Sagda El-Kady

Immunohistochemistry
[[DOCTYPE:IHC]]

Patient Name : الأستاذة / سماح محمد رزق محمد صباح
Patient No. : 28112071403481
Lab No : 1734/25
Sex : Female
Age : 43 Y
Referring Doc :

Request No. : 13004608
Request Date : 13/05/2025
Verification Date : 27/05/2025
Financial Category : نفقة الدولة - دار السلام
Department : Out Patien:
Registered by : marwa mohamed youss

Pathology Report

Clinical Data: Right breast cancer, Post NACT.

Nature Specimen: Right completion mastectomy specimen.

Gross Examination:
Procedure: Right completion mastectomy measured 25x17x7 cm with covering skin ellipse measured 25x15 cm.
Slicing revealed 3 firm greyish white masses:
1st mass (largest) measured 2.5x2x2 cm, with grayish white mucinous cut section.
2nd mass measured 1.5x1 cm, 1cm from 1st mass
3rd mass measured 1x1 cm, 0.7 cm from 1st mass
Distance from margins: 2 cm from deep margin surrounded by rubbery granular area.

Microscopic Examination:
Histological type: Multifocal invasive duct carcinoma with wide mucoid activity.
(Cellularity: 65%)
Grade (differentiation+ nuclear pleomorphism+ mitosis): (3+2+1) Grade II.
Ductal carcinoma in situ: No DCIS.
Lymphovascular emboli: No.
Resection Margins: Free margins.
Response to therapy: Partial pathological response to therapy.

Diagnosis:
Right completion mastectomy:
Multifocal invasive duct carcinoma with wide mucinous activity.
Free margins.
Pathological partial response to therapy.

Verified by

Pathology Report
[[DOCTYPE:PATHOLOGY_REPORT]]

ا.د. أحمد كمال السدري
ا.د. محمد أبو الهدى درويش
ا.د. عمر حسين عمر
ا.د. وحيد حسين طنطاوي
ا.د. ياسر عبد العظيم عباس
ا.د. أحمد محمد منيب
أساتذة الأشعة التشخيصية

مركز مصر للأشعة
MISR RADIOLOGY
CENTER
MRC

Name: Samah Mohamed Rezk Sabah

ID: 1170255

29/09/2024

Dear Sir

$Tc^{99}m$ MDP SKELETAL SCINTIGRAPHY

History

- 42-year-old female patient presented with history of breast cancer and referred for metastatic workup.

Technique

- Anterior and posterior whole-body scans were acquired 2 hours post injection of 20 mCi of the tracer.

Findings

- No evidence of bone secondaries could be seen.
- Mild degenerative changes are noticed at different levels of the spine and around big joints.

IMPRESSION

- The skeleton is free from metastases.

MUCH OBLIGED

PROF DR. MAGED ABD ELGALIL

A.B

Bone Scan
[[DOCTYPE:BONE_SCAN]]

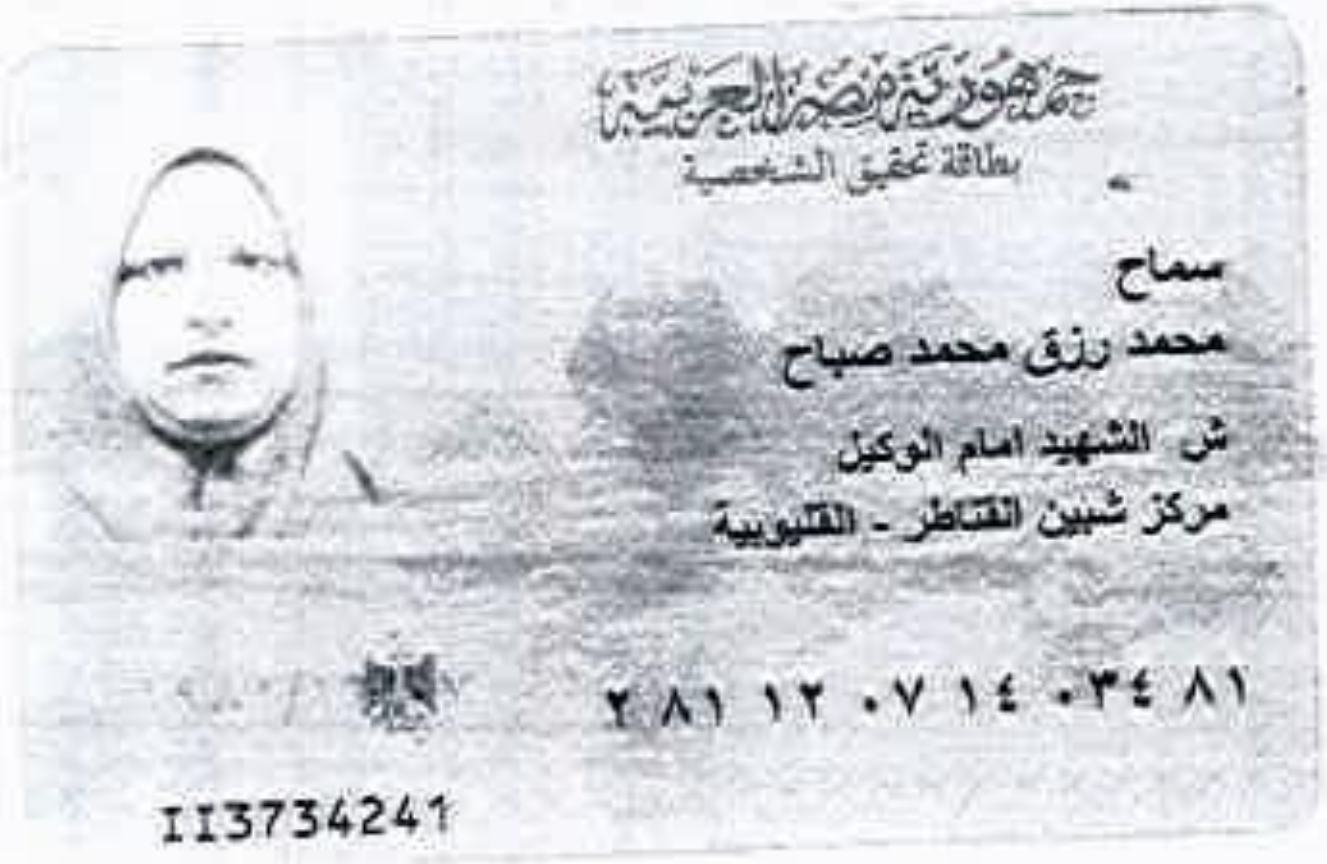

جمهورية مصر العربية
بطاقة تحقيق الشخصية

سماح
محمد رزق محمد صباح
ش الشهيد امام الوكيل
مركز شبين القناطر - القليوبية

٢ ٨١ ١٢ ٠٧ ١٤ ٠٣٤ ٨١

II3734241

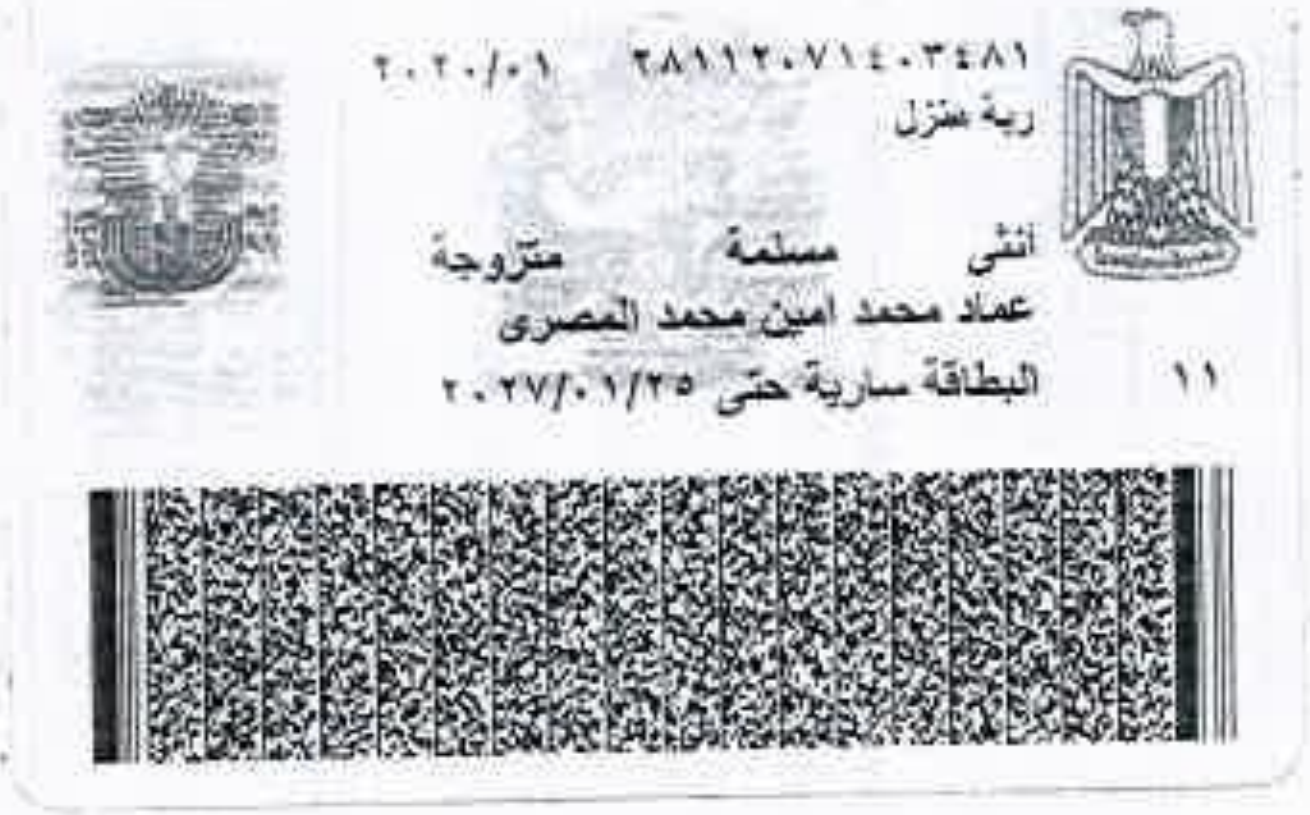

٢٨١١٢٠٧١٤٠٣٤٨١ ٢٠٢٠/٠١
ربة منزل
أنثى مسلمة متزوجة
عماد محمد امين محمد المصرى
١١ البطاقة سارية حتى ٢٠٢٧/٠١/٢٥

National ID · Front & Back
[[DOCTYPE:ID_FRONT_BACK]]

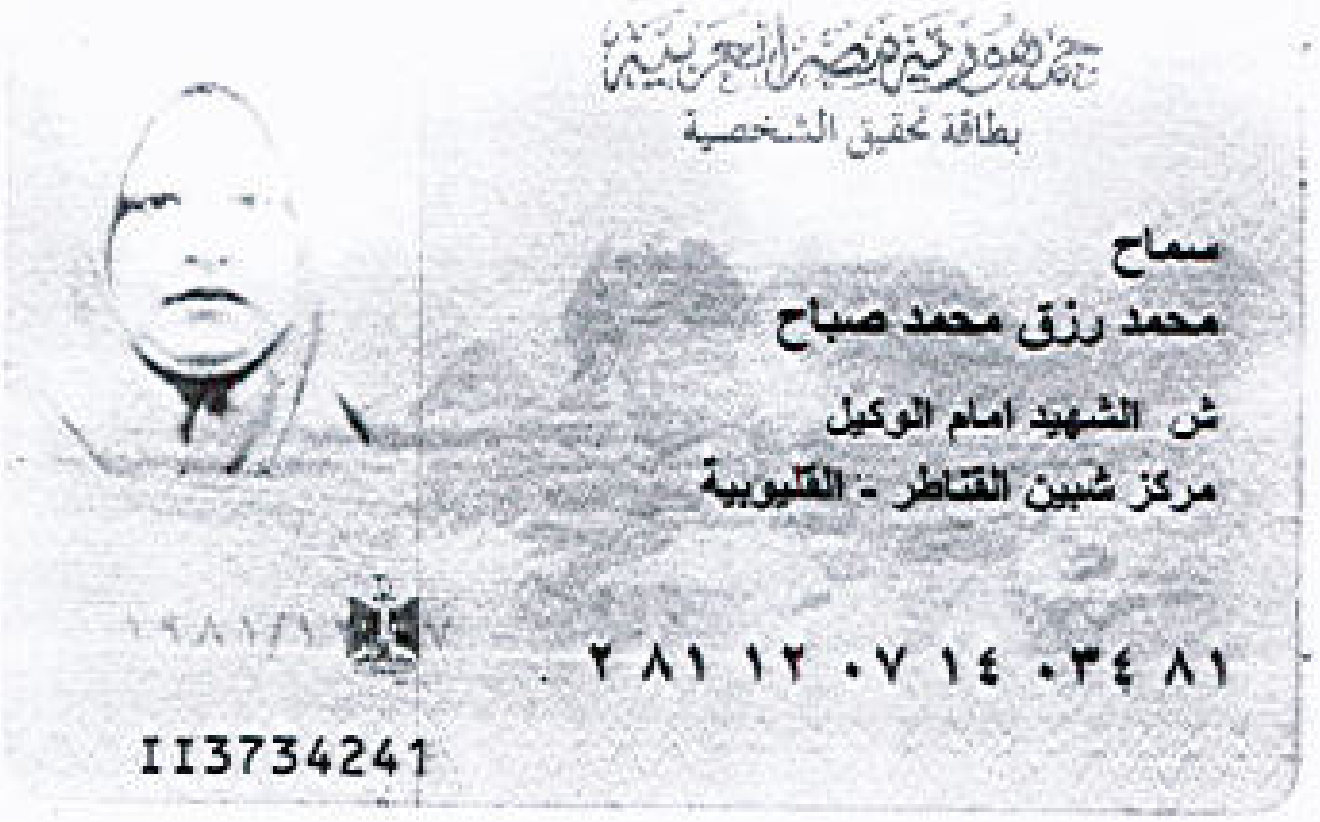

جمهورية مصر العربية
بطاقة تحقيق الشخصية

سماح
محمد رزق محمد صباح
ش الشهيد امام الوكيل
مركز شبين القناطر - القليوبية

٢ ٨١ ١٢ ٠٧ ١٤ ٠٣٤ ٨١

II3734241

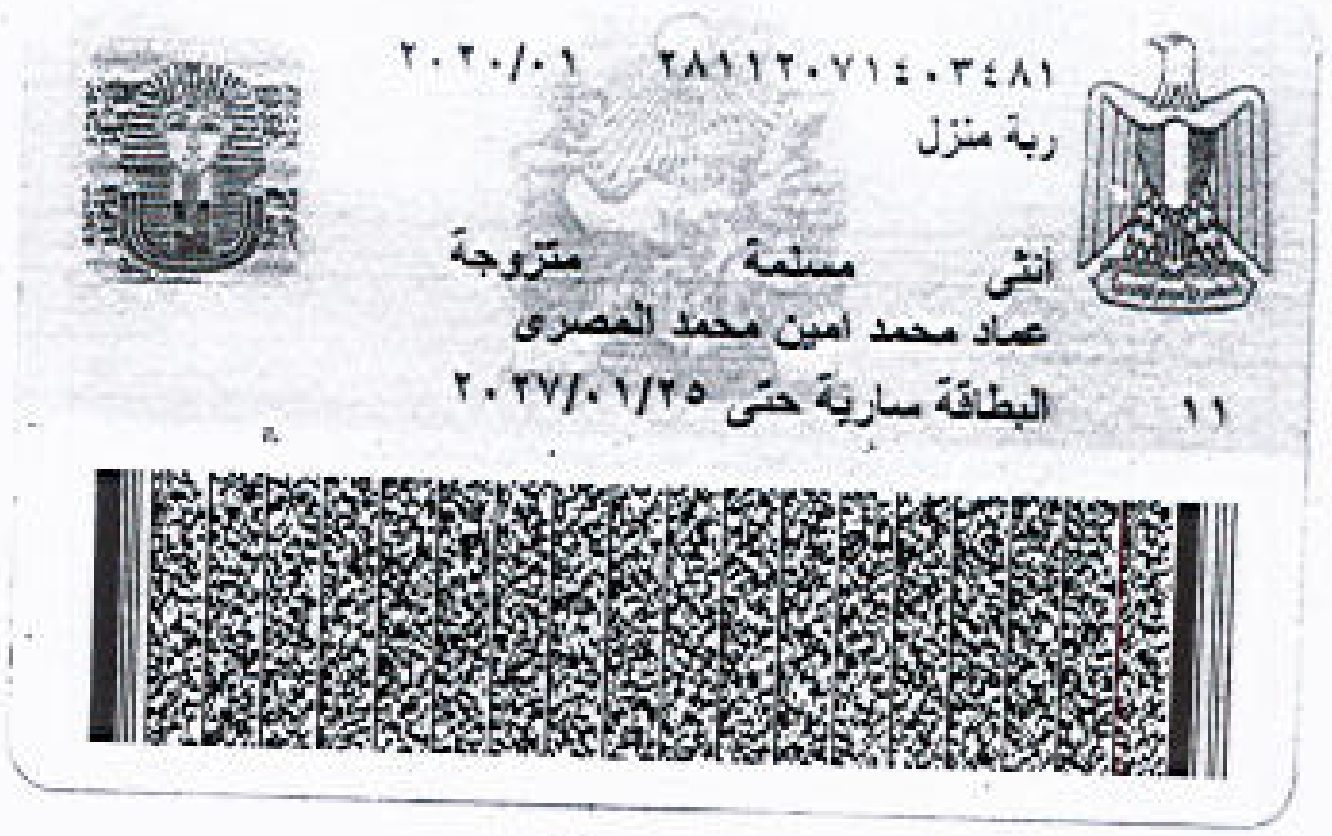

٢٨١١٢٠٧١٤٠٣٤٨١ ٢٠٢٠/٠١
ربة منزل
انثى مسلمة متزوجة
عماد محمد امين محمد المصرى
١١ البطاقة سارية حتى ٢٠٢٧/٠١/٢٥

سوتام على الرخصة

National ID · Front & Back
[[DOCTYPE:ID_FRONT_BACK]]

معمل
نور الهدى
للتحاليل الطبية

NOUR
ELHUDA
LABORATORY
معمل نور الهدى

دكتور
محمد زغلول عبد العال
إستشارى ودكتوراه التحاليل الطبية
المعهد القومى للأورام - جامعة القاهرة

Patient Name	مدام/ سماح محمد رزق	**Patient ID.**	1026082110054
Age / Sex	**44 Years / Female**	**Request Date**	**21-Aug-2026 12:44 PM**
Referred By	أ.د/ أحمد الصواف	**Printed In**	**21-Aug-2026 03:50 PM**

REPORT

Thyroid Hormones

▪ **Free T3 (Free Traiiodothyronine)**	**: 3.31**	pmoI/L	Normal: 2-8.3 pmol/l
▪ **TSH (Thyroid Stimulating Hormone)**	**: 0.06**	ulU/mL **Low**	Normal: 0.25 – 5.0 ulU/mL

Signature.

دكتور
محمد زغلول عبد العال