جوستاف روسي انترناشيونال - مصر (EPE) * **طلب علاج أول مرة / متردد**

إسم المريض رباعياً : فتحيه ابراهيم على ابراهيم
المحافظة : الجيزه **الحي / المدينة :** الوراق **العنوان :** -
رقم البطاقة : 28504010112609 **رقم التليفون :** 01225247178 **تاريخ تسجيل الإستمارة :** 11-10-2026
العمر(تاريخ الميلاد) : 01-04-1985 **المهنة :** ربه منزل

الإقرار

أقر انا الموقع أدناه انني لا اتمتع باي نظام علاج مثل:-التأمين الصحي-القوات المسلحه-الشرطة-الهيئات-المؤسسات او اي نظام يتعارض مع نظام العلاج علي نفقة الدولة- وسوف اتحمل كافة نفقات العلاج في حالة ثبوت غير ذلك

الإخصائي الاجتماعي **المقر بما فيه**
التوقيع:(----------) **التوقيع:**(----------)

التشخيص الإكلينيكي : سرطان بالثدي (مبادرة)
نتائج الأبحاث : (مرفق)
التشخيص النهائي : سرطان بالثدي (مبادرة)
خطة العلاج : أبحاث أورام تصوير مقطعي للرقبة والصدر والبطن والحوض بالصبغة [11128] **قسم العلاج :** الاورام
التعليق على التشخيص : ----------

تقرير اللجنة الثلاثية المتخصصة

الاسم: د/محمد كيلاني **الوظيفة:** ---------- **التوقيع:** ----------
الاسم: د/ندى حسن **الوظيفة:** ---------- **التوقيع:** ----------
الاسم: د/نرمين رمضان **الوظيفة:** ---------- **التوقيع:** ----------

أطلعت اللجنة علي لائحة العلاج الخاصة بالمجالس وتلتزم جهة العلاج بلائحة المجالس الطبية.
كما تقر اللجنة بأن البيانات المدونة فى هذا النموذج صحيحة.

تعتمد صحة البيانات المرفقة
رئيس اللجنة و مدير المستشفي.

تتعهد المستشفى أن لا يتم تنفيذ القرار إلا بعد مراجعة الملف الطبي للمريض وإعادة مناظرة المريض بالمستشفي قبل الصرف.

أعضاء اللجنة

ا.د/ ---------- **ا.د/** ---------- **د/** ---------- **د/** ----------

قرار اللجنة

التشخيص النهائي : ----------
خطة العلاج : ----------
المستشفي : ----------**قسم :** ----------
جهة العلاج : ----------**نفقات :** ----------
ملاحظات : ----------

رئيس	مدير عام	ختم
المجلس الطبي المتخصص	مديرية الشئون الصحية	شعار الجمهورية

Name: فتحيه ابراهيم على ابراهيم
National ID: 28504010112609

تقرير طبي

السيد

تحية طيبة وبعد,,

إيماء للطلب المقدم من	بشأن تقرير طبي للمريض
بقسم:	رقم طبي:

نتشرف بأن نوضح فيما يلي تقريرا عن حالته

تاريخ وساعة الدخول : -- --:-- yyyy-mm-dd	تاريخ وساعة الخروج : PM 01:17 05-07-2026

وبعد الكشف والفحوصات والمتابعة وجد انة

المريضة تعاني من ورم غير حميد بالثدى و تحتاج الي Contrast-enhanced CT of neck, chest, abdomen and pelvis.

التاريخ : 05-07-2026	الوقت : -- --:--
	الطبيب المعالج : د/شيماء لاشين





National ID · Front & Back
[[DOCTYPE:ID_FRONT_BACK]]

Entered by: 467 On: 2026-02-15

مبادرة رئيس الجمهورية لدعم صحة المرأة المصرية

02/15/2026

MDT FORM

Name:	Fathia Ibrahem Ali Ibrahem	**MRN:**	1673
Age:	41 Y	**ID:**	
Menopausal Status:	PRE	**Phone:**	01225247178
NRS SCORE:		**Marital Status:**	MARRIED
BMI:		**Family History:**	POSITIVE BRCA POSITIVE
CO Morbidity:	MEDICALLY FREE	**Reason Of MDT:**	POST OPERATIVE

Clinical Data:

BX: IDC 3

ER 0/8 **PR** 0/8 **HER** 0 **KI67** 80

Sonomammography:

Mets Workup:

History:

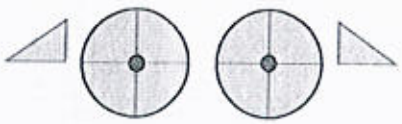
Recommendations:

PATIENT UNDERWENT LT WLE + SLNB POST NACT WITH FREE SURGICAL MARGINS AND 0/4 L.N WITH PARTIAL PATHOLOGIC RESPONSE.
STAGE: YPT2 N0

MDT Outcome & Plan

FOR ADJ LYNPARZA +XELODA PORT

R L



T N M

SIGNATURE

MEDICAL ONCOLOGY	SURGERY	RADIOLOGY	PATHOLOGY	Nutrition	Psychiatric
د/ حنان عزت	د/ احمد نجيب				

MDT Form
[[DOCTYPE:MDT_FORM]]

Name: فتحية ابراهيم علي ابراهيم **MR. :** 1673	

Detailed Medical Report

السيد	

تحية طيبة وبعد,,

إيماء للطلب المقدم من		**بشأن تقرير طبي للمريض**	
بقسم:		**رقم طبي:**	

ننشرف بأن نوضح فيما يلي تقريرا عن حالتها

تاريخ وساعة الدخول :		**تاريخ وساعة الخروج :**	

وبعد الكشف والفحوصات والمتابعة وجد انها

The patient was evaluated for bilateral mastectomy and bilateral oophorectomy after a diagnosis of BRCA1-positive breast cancer. The surgical plan was discussed, and the patient was awaiting a definitive decision regarding operative management.

The patient was subsequently identified as having triple-negative breast cancer, clinical stage T2 N0 (0/4 nodes). A treatment plan of XELODA, LEPRANZA, and PORTH was initiated. The surgical scar was noted to be incompletely healed, prompting a postponement of further therapy by one week and the ordering of additional laboratory studies.

Cycle 1 (C1) of XELODA was administered as nine tablets, and Cycle 1 of LYNPARZA 150 mg was given via the implanted port.

Cycle 3 (C3) of adjusted XELODA (4 mg × 4 days every 14 days) was administered; laboratory results were acceptable. The patient received the port placement between 05 Oct 2026 and 15 Jun 2026. Approval for continued LYNPARZA therapy remained pending.

The patient continued on adjusted XELODA with pending laboratory results in preparation for Cycle 4 (C4) of XELODA (4 mg × 4 days every 14 days). The patient has completed three cycles of XELODA to date.

تحريرا في ,

التاريخ :	21-09-2026	**الوقت :**	

الطبيب المعالج : اسماء محمد مصطفي نصر

يعتمد ,





National ID - Front & Back
[[DOCTYPE:ID_FRONT_BACK]]

02/15/2026

MDT FORM

Name:	Fathia Ibrahem Ali Ibrahem	MRN:	1673
Age:	41 Y	ID:	
Menopausal Sta	PRE	Phone:	01225247178
NRS SCORE:		Marital Status:	MARRIED
BMI:		Family History:	POSITIVE BRCA POSITIVE
CO Morbidity:	MEDICALLY FREE	Reason Of MDT:	POST OPERATIVE

Clinical Data:

R

BX: IDC 3

ER: 0/8 PR: 0/8 HER2: 0 KI67: 80



TNM

Sonomammography:

Mets Workup:

History:

Recommendations:

PATIENT UNDERWENT LT WLE + SLNB POST NACT WITH FREE SURGICAL MARGINS AND 0/4 L.N WITH PARTIAL PATHOLOGIC RESPONSE.
STAGE: YPT2 N0
PROPHYLACTIC BIL. SALPINGIOOPHERECTOMY : NO MALIGNANCY

MDT Outcome & Plan

FOR ADJ LYNPARZA +XELODA PORT

SIGNATURE

MEDICAL ONCOLOGY	SURGERY	RADIOLOGY	PATHOLOGY	Nutrition	Ps
د/ هبة عزت	د/ أحمد الجوهري				



MDT Form
{{DOCTYPE:MDT_FORM}}

GUSTAVE ROUSSY
INTERNATIONAL CANCER CAMPUS

Patient Name	: الأستاذة / فتحيه ابراهيم علي ابراهيم	Request No.	: 13004587
Patient No.	: 28504010112609	Request Date	: 20/01/2026
Path No.	: 160/26	Verification Date	: 26/01/2026
Sex	: Female	Financial Category	: جوستاف روسي - نفقة الدولة
Age	: 40 Y	Department	: Out Patient
Referreing Doc :		Registered by	: Ali mostafa

Pathology Report

Clinical Data: Left breast cancer, Post-NACT.
Nature of specimen: Left breast wide local excision & sentinel lymph nodes biopsy.

Gross Examination
* Left breast wide local excision specimen measured 14x12x4 cm, with covering skin ellipse measured 5x5 cm.
- Serialling showed a tumor bed site measured 4x3x1.5 cm, located 1.5 cm away from the least deep margin
- Sentinel lymph nodes: Fibrofatty tissue piece measured 4x3x1 cm, entanigling 4 lymph nodes, the largest measured 1x1x1 cm.
** 10 Blocks:
1- Medial margin., 2- Lateral margin., 3- Superior matgin., 4- Inferior margin., 5- Deep margin., 6- SLNs., 7:10- Mass.
- Gross was done by; Dr. Heba El-Shafeey.

* Frozen (Intra-operative) Results:
- Free surgical margins.
- Four free sentinel lymph nodes, (0/4).

Microscopic examination:
* Histological type: Residual viable invasive duct carcinoma with medullary features (Actual tumour size 4x3 cm) (Cellularity 60%).
* Grade 3 (differentiation 3, nuclear pleomorphism 3, mitosis 2).
* Ductal carcinoma in situ: Absent.
* Angioinvasion: Absent.
* Perineural invasion: Absent.
* Sugical margins: Free.
* Sentinel lymph nodes: Four free sentinel lymph nodes (0/4).

Verified by :

CAP ACCREDITED
غرفة رقم (4) – الدور الأول – مبنى رقم (987) – كورنيش النيل – مصر القديمة – القاهرة – مصر
Room No. (4) - First Floor-Building No. 987- Nile Corniche - Misr El Qadema - Cairo, Egypt

Pathology Report
[[DOCTYPE:PATHOLOGY_REPORT]]

Name	: الأستاذه / فتحيه ابراهيم علي ابراهيم	Request No.	: 13004587
nt No.	: 28504010112609	Request Date	: 20/01/2026
n No.	: 160/26	Verification Date	: 26/01/2026
Sex	: Female	Financial Category	: جوستاف روسي - نفقة الدولة
Age	: 40 Y	Department	: Out Patient
Referreing Doc :		Registered by	: Ali mostafa

Pathology Report

* Left salpingo-oophorectomy:
- Retention cyts.
- Unremarkable tube.
- No malignancy.

Signature
Dr. Walaa Ibrahem Ghoneim.
Dr. Heba El-Shafeey.

Verified by :

غرفة رقم (4) – الدور الأول – مبنى رقم (987) – كورنيش النيل – مصر القديمة – القاهرة – مصر
Room No. (4) - First Floor-Building No. 987- Nile Corniche - Misr El Qadema - Cairo, Egypt

Pathology Report
[[DOCTYPE:PATHOLOGY_REPORT]]

Name	الأستاذه / فتحيه ابراهيم علي ابراهيم	Request No.	: 13004587
ent No.	: 28504010112609	Request Date	: 20/01/2026
ath No.	: 160/26	Verification Date	: 26/01/2026
Sex	: Female	Financial Category	: جوستاف روسي - نفقة الدولة
Age	: 40 Y	Department	: Out Patient
Referreing Doc :		Registered by	: Ali mostafa

Pathology Report

Clinical Data: Prophylactic oophorectomy for a case of triple negative breast cancer (Post-NACT) underwent left wide local excision & sentinel lymph nodes biopsy (in separate report).
Nature of specimen: Bilateral salpingo-oophorectomy.

Gross examination:
Two specimens were received as follow:
- Right oophorectomy specimen measured 3.5x2.5x1 cm, with attached tube 6 cm long. Serialling showed two cysts measured 1x1 cm & 0.5x0.5 cm.
- Left oophorectomy specimen measured 3.5x2.5x1 cm, with attached tube 6 cm long. Serialling showed a cyst measured 1x1 cm.
* 4 Blocks:
11:12- Right ovary & tube., 13- Left ovary., 14- Left tube.
- Gross was done by; Dr. Heba El-Shafeey.

Microscopic examination:
- Histopathological examination of (Right specimen) reveals ovarian tissue showing cyst lined by inner granulosa cells and outer theca cells. There is another small cyst lined by cubical lining. The tube is congested. No malignancy in sections examined.
- Histopathological examination of (Left specimen) reveals ovarian tissue showing a small cyst lined by single cubical epithelium. The tube is congested. No malignancy in sections examined.

Diagnosis:
Prophylactic oophorectomy (Known case of tiple negative breast cancer post-NACT):
* Right salpingo-oophorectomy:
- Follicular cyst & retention cyst.
- Unremarkable tube.

Verified by :

غرفة رقم (4) – الدور الأول – مبنى رقم (987) – كورنيش النيل – مصر القديمة – القاهرة – مصر
Room No. (4) - First Floor-Building No. 987- Nile Corniche - Misr El Qadema - Cairo, Egypt

Pathology Report
[[DOCTYPE:PATHOLOGY_REPORT]]

ame	: الأستاذه / فتحيه ابراهيم علي ابراهيم	Request No.	: 13004587
No.	: 28504010112609	Request Date	: 20/01/2026
No.	: 160/26	Verification Date	: 26/01/2026
x	: Female	Financial Category	: جوستاف روسي - نفقة الدولة
Age	: 40 Y	Department	: Out Patient
Referreing Doc :		Registered by	: Ali mostafa

Pathology Report

* Histologic response to therapy: Pathologic partial response to therapy.

Diagnosis:
Left breast cancer (Post-NACT), Left breast wide local excision & sentinel lymph nodes biopsy:
Residual viable invasive duct carcinoma with medullary features, Grade 3 (Cellularity 60%) (Actual tumor size 4x3 cm).
* Ductal carcinoma in situ: Absent.
* Surgical margins: Free.
* Sentinel lymph nodes: Four free sentinel lymph nodes (0/4).
• Stage: ypT2, ypN0 (sln).
• RCB: 2.345, RCB class-II.

Signature

Dr. Walaa Ibrahem Ghoneim.
Dr. Heba El-Shafeey.

Verified by :

CAP ACCREDITED
غرفة رقم (4) – الدور الأول – مبنى رقم (987) – كورنيش النيل – مصر القديمة – القاهرة – مصر
Room No. (4) - First Floor-Building No. 987- Nile Corniche - Misr El Qadema - Cairo, Egypt

Pathology Report
[[DOCTYPE:PATHOLOGY_REPORT]]

GUSTAVE ROUSSY
NTERNATIONAL
EGYPT

22/11/2025

Fathia Ibrahim

DIGITALIZED LOW DOSE SOFT TISSUE MAMMOGRAPHY WITH COMPLEMENTARY BREAST US EXAMINATION OF BOTH BREASTS REVEALED:

- ACR B: Mixed fibro-fatty-glandular breast parenchyma.
- **Left breast upper outer irregular shaped radiodende opacity with clips within corresponding to sonographic irregular shaped hypoechoic lesion seen with clips within noted on 1-2 o clock position about 10 cm from nipple , measuring 4 x 2.62 x 1.2 cm .**
- **No suspicious left axillary lymph nodes**
- No suspicious irregular opacities or pathological microcalcification clusters on right side .
- No solid or cystic lesions on right side .
- Normal central ducts system.
- Normal skin thickness and contour as well as nipple areola complexes.
- Bilateral non specific axillary lymph nodes showing preserved fatty hila.

***pinion*:**

eported case of left breast cancer on NACT :
eft breast suspicious looking mass lesion as described , BIRADS 6.
nremarkable right breast , BIRADS 1.

raa Reda , MSc

Mammogram
[[DOCTYPE:MAMMOGRAM]]

Ministry Of Health
Specialized Medical Centers
Dar El Salam Cancer Hospital
Radiology Department

وزارة الصـــــحة والسكـــان
أمانة المراكز الطبية المتخصصة
مستشفى أورام دار السلام
ادارة الاشعة

Patient Name: Fat'heya Ibrahim Ali	Date : 17/03/2025
Exam : C.T. ABDOMEN &PELIVS WITH CONRAST	Age : 40 Year(s)
Medical ID: 609/2025	Pat. ID: 98462

POST-CONTRAST MULTI-SLICE CT SCAN OF THE CHEST, ABDOMEN AND PELVIS:

- **Reported case of left breast cancer.**

I Chest:

- Left breast irregular mass lesion measures about 5.4X 4.3 cm with central breaking down with associated heterogenous parenchyma. Associated prominent ipsilateral axillary lymph nodes level I, the laregst measures about 1.4x 0.9 cm
- Prominent left internal ammary lymph node measures about 4 mm.
- No sizable pulmonary nodules, masses, consolidation or cavitary lesions.
- No CT evidence of pathological mediastinal lymph node enlargement.
- No pleural or pericardial collection, pleural thickening or masses.
- No cardiac gross enlargement.
- Heterogenous tecture of thyroid gland with hypodense nodules for US correlation.

II Abdomen & pelvis:

- Average sized liver showing homogenous parenchymal attenaution. No sizable focal lesions.
- No intra-hepatic or extra-hepatic biliary radicles dilatation.

CT Scan
[[DOCTYPE:CT_SCAN]]

Ministry Of Health
Specialized Medical Centers
Dar El Salam Cancer Hospital
Radiology Department

وزارة الصـــحة والسكـــان
أمانة المراكز الطبية المتخصصة
مستشفى أورام دار السلام
ادارة الاشعة

Patient Name: Fat'heya Ibrahim Ali	Date : 17/03/2025
Exam : C.T. ABDOMEN &PELIVS WITH CONRAST	Age : 40 Year(s)
Medical ID: 609/2025	Pat. ID: 98462

- Normal CT appearance of the spleen, pancreas, kidneys, suprarenal glands, aorta and IVC.
- Averagely filled urinary bladder showing no sizable diverticular outpouching.
- No pathological abdominal or pelvic lymph node enlargement.
- No ascites.
- IUCD is seen
- No sizable worrisome osseous lesions.

Opinion:

Reported case of left breast cancer revealed:

- **No sizable pulmonary or hepatic lesions.**

Prof. Menna Tallah Hanafy, M.D.

CT Scan
[[DOCTYPE:CT_SCAN]]





National ID · Front & Back
[[DOCTYPE:ID_FRONT_BACK]]