**جوستاف روسي انترناشيونال - مصر (EPE) ***

# طلب علاج أول مرة / متردد

**إسم المريض رباعياً :** ايمان سيد عزالدين حامد
**المحافظة :** القاهره **الحي / المدينة :** دار السلام **العنوان :** ==========
**رقم البطاقة :** 26312140100366 **رقم التليفون :** 01223087911 **تاريخ تسجيل الإستمارة :** 11-10-2026
**العمر(تاريخ الميلاد) :** 14-12-1963 **المهنة :** ربه منزل

## الإقرار

**أقر انا الموقع أدناه انني لا اتمتع باي نظام علاج مثل:-التأمين الصحي-القوات المسلحه-الشرطة-الهيئات-المؤسسات او اي نظام يتعارض مع نظام العلاج علي نفقة الدولة- وسوف اتحمل كافة نفقات العلاج في حالة ثبوت غير ذلك**

**الإخصائي الاجتماعي** **المقر بما فيه**
**التوقيع:**(----------) **التوقيع:**(----------)

**التشخيص الإكلينيكي :** سرطان بالثدي (مبادرة)
**نتائج الأبحاث :** (مرفق)
**التشخيص النهائي :** سرطان بالثدي (مبادرة)
**خطة العلاج :** أبحاث أورام مزيد من الابحاث و الاشعات [7954] **قسم العلاج :** الاورام
**التعليق على التشخيص :** ----------

## تقرير اللجنة الثلاثية المتخصصة

**الاسم:** د/محمد كيلاني **الوظيفة:** ---------- **التوقيع:** ----------
**الاسم:** د/ندى حسن **الوظيفة:** ---------- **التوقيع:** ----------
**الاسم:** د/نرمين رمضان **الوظيفة:** ---------- **التوقيع:** ----------

**أطلعت اللجنة علي لائحة العلاج الخاصة بالمجالس وتلتزم جهة العلاج بلائحة المجالس الطبية.**
**كما تقر اللجنة بأن البيانات المدونة فى هذا النموذج صحيحة.**

**تعتمد صحة البيانات المرفقة**
**رئيس اللجنة و مدير المستشفي.**

**تتعهد المستشفى أن لا يتم تنفيذ القرار إلا بعد مراجعة الملف الطبي للمريض وإعادة مناظرة المريض بالمستشفي قبل الصرف.**

## أعضاء اللجنة

**ا.د/** ---------- **ا.د/** ---------- **د/** ---------- **د/** ----------

## قرار اللجنة

**التشخيص النهائي :** ----------
**خطة العلاج :** ----------
**المستشفي :** ----------**قسم :** ----------
**جهة العلاج :** ----------**نفقات :** ----------
**ملاحظات :** ----------

| رئيس | مدير عام | ختم |
|---|---|---|
| المجلس الطبي المتخصص | مديرية الشئون الصحية | شعار الجمهورية |

**Name:** ايمان سيد عزالدين حامد
**National ID:** 26312140100366

# تقرير طبي

**السيد**

**تحية طيبة وبعد,,**

| | |
|---|---|
| **إيماء للطلب المقدم من** | **بشأن تقرير طبي للمريض** |
| **بقسم:** | **رقم طبي:** |

**نتشرف بأن نوضح فيما يلي تقريرا عن حالته**

| | |
|---|---|
| **تاريخ وساعة الدخول :** -- --:-- yyyy-mm-dd | **تاريخ وساعة الخروج :** PM 01:17 05-07-2026 |

**وبعد الكشف والفحوصات والمتابعة وجد انة**

المريضة تعاني من ورم غير حميد بالثدى و تحتاج الي **Further investigations and imaging**

| | |
|---|---|
| **التاريخ :** **05-07-2026** | **الوقت :** **-- --:--** |
| | **الطبيب المعالج :** د/شيماء لاشين |







National ID – Front & Back
[[DOCTYPE:ID_FRONT_BACK]]

# MDT Form

| | | | |
|---|---|---|---|
| Patient Name | ايمان سيد عزالدين | Age | 62 |
| Sex | F | Special habits | |
| Family History | | Comorbidity | |
| Surgical History | thyroidectomy | Telephone | 01223087911 |
| Menopausal Status | | Marital Status | |
| ID | 26312140100366 | Medical ID | 905/2020 |
| Date | 9-11-2025 | Reason of MDT | |

## Medical Report

Pathology:
ER: 8/8 PR: 8/8 HER2: +3 KI67:

NACT :
S.M: free
Metsworkup: free

Doctor's notes:
Rt locally advanced breast cancer + suspicious bilat SCN( Bx of Lt SCN:-ve) —> 3AC , 3TxT(NACT): Rt BCS+ ALND —> pT2 N0→ PORT, adj Herceptin, Femara(11/2020→ now)
Recommendations :

| | |
|---|---|
| MDT DECISION | For:continue femara up to 7 years , zometa/6 months |

| Name | حنان عزت | رانيا شفيق | احمد نجيب |
|---|---|---|---|
| Signature | | | |

| | | | |
|---|---|---|---|
| Patient Name | : الأستاذه / ايمان سيد عز الدين حامد | Request No. | : 13001389 |
| Patient No. | : 26312140100366 | Request Date | : 11/02/2025 |
| Path No. | : C-71/25 | Verification Date | : 26/02/2025 |
| Sex | : Female | Financial Category | : اورام دار السلام - نفقة الدولة |
| Age | : 61 Y | Department | : Out Patient |
| Referreing Doc : | | Registered by | : .marwa mohamed youss |

## Pathology Report

Clinical data: History of right breast conservative surgery, with right enlarged cervical lymph node. History of total thyroidectomy request no. (1012/24): Thyroid follicular nodular disease.
Nature of specimen: Cytology.

Gross specimen:
Three alcohol fixed smear slides stained with H&E were recieved.

Microscopic examination:
Microscopic examination revealed smears with scattered foamy cells, inflammatory cells mostly lymphocytes in a proteinous background.

Diagnosis:
Right enlarged cervical lymph node, Cytology:
Cytologic features suggesting reactive lymphoid proliferation.

Signature
Prof. Dr.Amal Hareedy
Dr. Yasmine Essam

Verified by :
Dr.Toka Medhat



غرفة رقم (4) – الدور الأول – مبنى رقم (987) – كورنيش النيل – مصر القديمة – القاهرة – مصر
Room No. (4) - First Floor-Building No. 987- Nile Corniche - Misr El Qadema - Cairo, Egypt

Pathology Report
[[DOCTYPE:PATHOLOGY_REPORT]]

Ministry Of Health
Specialized Medical Centers
Dar El Salam Cancer Hospital
Radiology Department

وزارة الصـــــحة والسكـــان
أمانة المراكز الطبية المتخصصة
مستشفى أورام دار السلام
ادارة الاشعة

| | |
|---|---|
| Patient Name: Eman Sayed Ezz Al Deen Hamed | Date : 15/10/2025 |
| Exam : MAMMOGRAPHY BOTH | Age : 62 Year(s) |
| Medical ID: 905/2020 | Pat. ID: 25616 |

**Bilateral Digital soft tissue mammography with high resolution breast sonography revealed:**

**Clinical summary:** Post Right CBS

**Findings:**

**Right breast.**

- Scattered fibroglandular densities. (ACR b)
- Thickened skin and coarsen trabeculae.
- UOQ, architectural distortion with no speculations, masses, asymmetry , or suspicious microcalcifications.
- **Ultrasound** demonstrated UOQ of parenchymal disruption underneath the operative scar with no solid , cystic lesions or fluid collections.
- Normal nipple/areola complex.
- Clear right axilla. No pathological infra or supra-clavicular lymph nodes

**Left breast.**

- Scattered fibroglandular densities. (ACR b)
- No speculations, masses asymmetry , distortion or suspicious microcalcifications.
- **Ultrasound** demonstrated no solid or cystic lesions.
- Normal skin/nipple/areola complex.
- Non-specific axillary LNs.

***Conclusion:-***

- ***Right breast (BIRADS 2): Post-operative sequalae.***
- ***Left breast (BIRADS 1): Normal study.***

***Recommendation:-***

- ***For annual follow up.***

Best Regards,
*DR. Farah elshobaky*

Mammogram
[[DOCTYPE:MAMMOGRAM]]

GUSTAVE ROUSSY
INTERNATIONAL EGYPT

| | |
|---|---|
| Patient Name: Eman Sayed Ezz Al Deen Hamed | Date : 15/10/2025 |
| Exam : ultrasound ABDOMEN& PELVIS | Age : 62 Year(s) |
| Medical ID: | Pat. ID: 25616 |

**ABDOMINO-PELVIC ULTRASOUND EXAMINATION REVEALED:**

***Liver: -***

- *Average in size (15cm at Rt MCL) bright parenchymal echo pattern with smooth surface.*
- *No hepatic focal lesions or intra hepatic biliary radicle dilatation.*
- *Portal vein is patent and not dilated.*

***Gall Bladder: -***

- Average distention and capacity with stone 15mm seen inside
- *. The wall is not thickened.*
- *CBD is not dilated.*

***Spleen: -***

*Average size, homogenous.*

- **Kidneys: -**
- *Both are average in size,shape and echogenicity*
- *No stones or dilated pelvicalyceal system*
- *No gross lesion*

***Para-aortic and pancreatic area****: show no gross abnormalities.*

***No ascites***

***Urinary Bladder: -***

- *Not distended enough however no stones or diverticular out pouching*

***Uterus and adnexal;*** *no abnormalities could be detected apart from multiple uterine calcified lesions likely calcified fibroids*

*Opinion:*

***Bright liver likely fatty***
***Calcular GB***
***Multiple uterine calcified lesions likely calcified fibroids***
***Colonic gaseous distention***

Signature Dr . Nermien Ramadan
PM 3:30 2025/10/15

Ultrasound
[[DOCTYPE:ULTRASOUND]]

Ministry Of Health
Specialized Medical Centers
Dar El Salam Cancer Hospital
Radiology Department

وزارة الصحة والسكان
أمانة المراكز الطبية المتخصصة
مستشفى أورام دار السلام
ادارة الاشعة

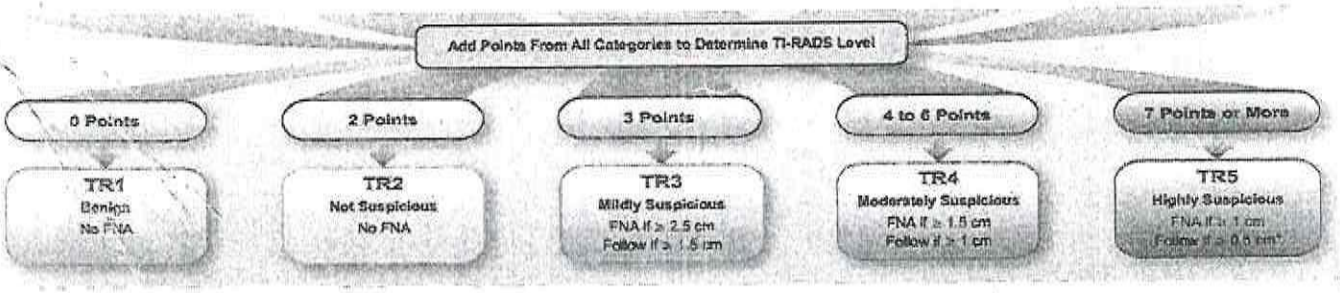
| | |
|---|---|
| Patient Name: Eman Sayed Ezz Al Deen Hamed | Date : 06/02/2024 |
| Exam : US Neck | Age : 60 Year(s) |
| Medical ID: 905/2020 | 25616 |

# Neck Ultrasonography

- *The right and isthmus of thyroid gland are of normal size, homogenous echopattern, with regular outline , no solid or cystic nodules .*
- ***Left lobe is seen enlarged and near totally occupied by the multiple partially solid partially cystic nodule seen, the largest measuring 4.5x2.5 cm showing internal cystic changes, with internal vascularity on color Doppler study. No calcifications, the left carotid sheath is displaced laterally ( TIRADs 3)***
- *No retrosternal extension.*
- *The gland moves freely with deglutition.*
- *The trachea is centralized.*
- *Both carotid sheaths are free.*
- ***No suspicious cervical lymph nodes detected.***

## *Conclusions*

- ***Picture of MNG as described (TI-RADS 3). For FNAB .***




*Yours truly,*

**Dr. Shahd M. Fouad, Msc.**

**Not Approved**

Ultrasound
[[DOCTYPE:ULTRASOUND]]