جوستاف روسي انترناشيونال - مصر (EPE) * **طلب علاج أول مرة / متردد**

إسم المريض رباعياً : سلوى ناجح فصيح خليل
المحافظة : القليوبيه **الحي / المدينة :** شبرا الخيمه ثان **العنوان :** 9 ش عمر بن الخطاب
رقم البطاقة : 27508202600307 **رقم التليفون :** 01228492133 **تاريخ تسجيل الإستمارة :** 11-10-2026
العمر(تاريخ الميلاد) : 20-08-1975 **المهنة :** ربه منزل

الإقرار

أقر انا الموقع أدناه انني لا اتمتع باي نظام علاج مثل:-التأمين الصحي-القوات المسلحه-الشرطة-الهيئات-المؤسسات او اي نظام يتعارض مع نظام العلاج علي نفقة الدولة- وسوف اتحمل كافة نفقات العلاج في حالة ثبوت غير ذلك

الإخصائي الاجتماعي **المقر بما فيه**
التوقيع:(----------) **التوقيع:**(----------)

التشخيص الإكلينيكي : سرطان بالثدي (مبادرة)
نتائج الأبحاث : (مرفق)
التشخيص النهائي : سرطان بالثدي (مبادرة)
خطة العلاج : أبحاث أورام مزيد من الابحاث و الاشعات [7954] **قسم العلاج :** الاورام
التعليق على التشخيص : ----------

تقرير اللجنة الثلاثية المتخصصة

الاسم: د/محمد كيلاني **الوظيفة:** ---------- **التوقيع:** ----------
الاسم: د/ندى حسن **الوظيفة:** ---------- **التوقيع:** ----------
الاسم: د/نرمين رمضان **الوظيفة:** ---------- **التوقيع:** ----------

أطلعت اللجنة علي لائحة العلاج الخاصة بالمجالس وتلتزم جهة العلاج بلائحة المجالس الطبية.
كما تقر اللجنة بأن البيانات المدونة فى هذا النموذج صحيحة.

تعتمد صحة البيانات المرفقة
رئيس اللجنة و مدير المستشفي.

تتعهد المستشفى أن لا يتم تنفيذ القرار إلا بعد مراجعة الملف الطبي للمريض وإعادة مناظرة المريض بالمستشفي قبل الصرف.

أعضاء اللجنة

ا.د/ ---------- **ا.د/** ---------- **د/** ---------- **د/** ----------

قرار اللجنة

التشخيص النهائي : ----------
خطة العلاج : ----------
المستشفي : ----------**قسم :** ----------
جهة العلاج : ----------**نفقات :** ----------
ملاحظات : ----------

رئيس	مدير عام	ختم
المجلس الطبي المتخصص	مديرية الشئون الصحية	شعار الجمهورية

Name: سلوى ناجح فصيح خليل
National ID: 27508202600307

تقرير طبي

السيد

تحية طيبة وبعد,,

إيماء للطلب المقدم من	**بشأن تقرير طبي للمريض**
بقسم:	**رقم طبي:**

نتشرف بأن نوضح فيما يلي تقريرا عن حالته

تاريخ وساعة الدخول : -- --:-- yyyy-mm-dd	**تاريخ وساعة الخروج :** PM 01:17 05-07-2026

وبعد الكشف والفحوصات والمتابعة وجد انة

المريضة تعاني من ورم غير حميد بالثدى و تحتاج الي **Further investigations and imaging**

التاريخ : **05-07-2026**	**الوقت :** **-- --:--**
	الطبيب المعالج : د/شيماء لاشين





National ID · Front & Back
[[DOCTYPE:ID_FRONT_BACK]]

Patient Name	الاستاذة / سلوي ناجح فصيح	Request Date :	19/11/2025 2:08:41 PM
Gender/Age	Female - 47 Years	Reporting Date :	19/11/2025 10:42:13 PM
Referred By	Herself /أ.د		

20251119202092555

Laboratory Report

Test	Result	Unit	Reference Range
LIVER FUNCTIONS			
- Serum GPT (ALT)	21	U/L	Up to 37
- Serum GOT (AST)	18	U/L	Up to 37
KIDNEY FUNCTIONS			
- Urea	31	mg/dL	15 - 45
- Creatinine (Serum)	0.85	mg/dL	0.5 - 1.2
- Blood Urea Nitrogen (BUN)	14.49	mg/dL	Normal: 5 - 21
Serum Electrolytes			
- Calcium (Total) serum	9.8	mg/dL	8.4 - 10.2

Name: سلوي ناجح فصيح يسريه	
MR. : 5815	

Detailed Medical Report

السيد

تحية طيبة وبعد,,

إيماء للطلب المقدم من		**بشأن تقرير طبي للمريض**	
بقسم:		**رقم طبي:**	

ننشرف بأن نوضح فيما يلي تقريرا عن حالته

تاريخ وساعة الدخول :		**تاريخ وساعة الخروج :**	

وبعد الكشف والفحوصات والمتابعة وجد انه

The patient was initially diagnosed in March 2023 with CT4B disease and suspicious pulmonary nodules measuring 2–5 mm. The patient received Arimidex through November 2023, after which the breast mass disappeared and the pulmonary nodules remained stable in the left lower lobe. Sentinel lymph node biopsy showed no residual tumor (ypT0), with negative deep margins, and complete pathological response of the nipple-areola complex. The patient was subsequently placed on adjuvant therapy with Zoladex and continued Arimidex.

The current regimen includes Zometa, Arimidex, and supportive care for three months. The next follow-up visit is scheduled for 2 October 2026.

تحريرا في ,

التاريخ :	19-09-2026	**الوقت :**	

الطبيب المعالج : هنا اسامه عبد الرحيم عبد البر

يعتمد ,

Patient Name	الأستاذه / سلوى ناجح فصيح خليل	Request No.	: 13003415
Patient No	27508202600307	Request Date	: 15/11/2023
Part No.	:4039/23	Verification Date	: 10/12/2023
Sex	:Female	Financial Category	: اورام دار السلام - نفقة الدولة
Age	:18 Y	Department	: Out Patient
Referreing Doc*:		Registered by	: .marwa mohamed youss

Pathology Report

- Free nipple and reola
- Free S.L. Ns (0/3).
- Pathologic Complete Response
- Stage ypT0 , ypN0.

Prof. Dr. Gamal Abdeelatty.
Dr. Marwa Mahmoud.

Verified by :
Dr. Menna Nabil

غرفة رقم (4) – الدور الاول – مبنى رقم (987) – كورنيش النيل – مصر القاهرة – مصر
Room No. (4) - First Floor - Building No. 987- Nile Corniche - Misr El Qadema - Cairo, Egypt

Pathology Report
[[DOCTYPE:PATHOLOGY_REPORT]]

Ministry Of Health
Specialized Medical Centers
Dar El Sanam Cancer Hospital
Radiology Department

Patient Name: Salwa Naqeh Fasih Khalil	Date : 16/09/2023
Exam : C.T. ABDOMEN & PELIVS WITH CONRAST	Age : 48 Year(s)
Medical ID: 530/2020	Pat ID: 24280

- Normal size, parenchymal thickness & density of both kidneys with no stones or back-pressure changes.
- Normal appearance of the pancreas, aorta, I.V.C and both suprarenals.
- Smooth filling of the urinary bladder with no filling defects or diverticular outpouching.
- IUD is seen in place.
- Normal appearance of the other pelvic organs.
- No abdominal or pelvic masses or collections.
- Stationary course of the tiny sclerotic lesion is seen at D10 vertebral body.

OPINION:

- **Status follow up showing overall stationary course**

Dr. Mohammed Mohsen, M.Sc

Signature Prof. Menna Tallah Hanafy

18/09/2023 05:47 .

CT Scan
[[DOCTYPE:CT_SCAN]]

Pathology Report

Name: مناوى ناجح فصوح Age: 45 years.

Clinical data: Left breast retro areolar mass.

Specimen type: Tru cut biopsy

Date: 18/2/2020

Lab. Number: 285 Hospital Number: /2019

Gross Description:

Four greyish white tissue cores; 1-2 cm long each, totally submitted

Microscopic Examination:

Histopathological examination of sections prepared from the specimen received reveals an infiltrating malignant epithelial growth. The tumour is made up of groups and small sheets and tubules of hyperchromatic malignant ductal epithelial cells. Stromal desmoplasia is moderate. Cellular and nuclear atypia are mild to moderate.

Diagnosis:

Left breast retro-areolar mass, core biopsy;
Invasive terminal duct carcinoma GI-II, with focal tubular formation, for IPT; (ER, PR, Her2 & Ki67).

Prof. Dr. Esstan Ayad
Dr. Marwa Mahmoud

Pathology Report
[[DOCTYPE:PATHOLOGY_REPORT]]

Ministry of health
Central health laboratories
Pathology department

ImmunohistoChemistry report

Report Number m1312

Female	النوع	ماري ناجح قصيص
القاهرة	العنوان	45 Y
29/02/2020 13:25	تاريخ استلام العينة	
04/03/2020 09:32	تاريخ التقرير	ام دار السلام
		ام دار السلام

Primary Sample

Paraffin Block

Test

ER &PR & HER2 neu & Ki67 (ER&PR: Harvey scoring system -Her2neu : CAP scoring system)

Comment

Technique

sample recieved was treated by : CONFIRM anti-estrogen (ER) (SP1) Rabbit monoclonal primary antibody - CONFIRM anti progesterone receptor(PR) (IE2)Rabbit monoclonal primary antibody.
Sample recieved was treated by : -VENTANA anti-HER2/neu (4B5) Rabbit monoclonal primary antibody using DAB Detection kit in ventana benchmark GX
Sample recived was treated by : CONFIRM anti Ki67 (30-9) Rabbeit monoclonal primary antibody

Result

ER : strong nuclear staining of 80 % of tumour cells
PR : moderate nuclear staining of 60 % of tumour cells
HER2/neu protein over expression : discontinuous membrane staining of tumor cells
Ki-67 : positive nuclear staining of 30-40 % of tumour cells

Referal Lab :

Comment

Conclusion :

ER POSITIVE (SCORE 8/8)
PR POSITIVE (SCORE 7/8)
HER2/NEU PROTEIN OVER EXPRESSION NEGATIVE (SCORE 1+)
Ki-67 THE PROLIFERATION INDEX OF THE TUMOUR IS 30-40 %
(CORE BIOPSY)

Pathologist دالیاس زهری

Lab Director د/ نوير ا ماهر

Immunohistochemistry
[[DOCTYPE:IHC]]

Patient Name	: الأستاذه / سلوى ناجح فصيح خليل	Request No.	: 13003415
Patient No	: 27508202600307	Request Date	: 15/11/2023
Path No	: 4039/23	Verification Date	: 10/12/2023
Sex	: Female	Financial Category	: اورام دار السلام - نفقة الدولة
Age	: 48 Y	Department	: Out Patient
Referreing Doc	:	Registered by	: .marwa mohamed youss

Pathology Report

Clinical Data: Left breast cancer (post NACT) .
Nature of the specimen: Left simple mastectomy specimen and left SLNs

Gross Examination:
- Procedure: Left simple mastectomy specimen.

measured 18x13x5 cm with covering skin ellipse measured 17x10cm & attached axilla 9x6 cm .
- Tumor extent : A greyish white tumour bed site
- Size: 5x5x1.5 cm .
- Skin involvement: Nipple & areola were unremarkable grossly .
- Distance from margins: 1 cm away from deep margin , 1.5 cm away from the skin .
- Left SLNs: Fibrofatty tissue piece measured 5x5 cm, entangling 3 LNs up to 1.5x1 cm.
- Frozen section: Free SLNs (0/2) and one lymph node wait for parafin.

Microscopic examination:
- Histological type: No residual viable tumor tissue detected
- Ductal carcinoma in situ: No
- Skin involvement: Free nipple and areola.
- Lymph node involvement: Free S.L.Ns (0/3), one lymph node of them showed effect of therapy.
- Resection Margins: Free deep margin.
- Histologic response to therapy: Pathologic Complete response
- Fibrosis and hyalinosis (effect of therapy).

Diagnosis:
Left simple mastecomy specimen, left SLNs (post NACT) :
- No residual viable tumor tissue detected.
- Free deep margin.

Verified by :
DR.Menna Nabil

غرفة رقم (4) – الدور الأول – مبنى رقم (987) – كورنيش النيل – مصر القديمة – القاهرة – مصر
Room No. (4) - First Floor-Build ng No. 987- Nile Corniche - Misr El Qadema - Cairo, Egypt

Pathology Report
[[DOCTYPE:PATHOLOGY_REPORT]]

Ministry Of Health
Specialized Medical Centers
Dar El Salam Cancer Hospital
Radiology Department

وزارة الصحة و السكان
امانة المراكز الطبية المتخصصة
مستشفى أورام دار السلام
ادارة الاشعة

Patient Name: Salwa Nageh Fasih Khalil	Date : 04/11/2023
Exam : MAMMOGRAPHY BOTH	Age : 48 Year(s)
Medical ID: 530/2020	

Combined bilateral breast mammography and complementary ultrasound

Indication:

- Patient is known as left MBC (as patient stated, over the past 5 years), on palliative treatment.

Technique

- Bilateral MLO and CC views
- Bilateral 3D MLO DBT (Digital breast tomosynthesis)
- Bilateral breast ultrasound

Report:

- Bilateral scattered fibroglandular densities (ACR B) .
- Left retro-areolar spiculated high density mass surrounded by architectural distortion
- by complementary ultrasound seen as left breast 12 o'clock retro areolar irregular hypoechoic solid lesion measuring 11x13mm.
- No right breast solid or cystic mass lesions.
- Normal skin thickness and configuration.
- Normal nipple-areola complexes of the right breast.
- nonspecific axillary LN are noted, bilaterally
- No evidence of pathological left supra or infra-clavicular lymph nodes..

Opinion:

- Left 12 o'clock retro-areolar pathologically proven malignant mass, as detailed (BIRADS 6),stable appearance since last study.
- Normal study of the right breast (BIRADS 1).

Not Approved

Ghamna Rafek

Mammogram
[[DOCTYPE:MAMMOGRAM]]

Presidential Program for Women's Health
Ministry of Health and Population

البرنامج الرئاسي لصحة المرأة
وزارة الصحة والسكان

MDT form

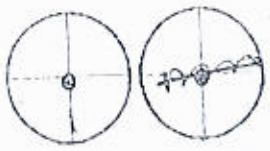
A-Patient ID:
1- Name : منوى ناجح أصبح خليل

Sex: Female

3- Medical number: 83171351
Old Med : 530-2020

2-ID number: 27508202600307

Patient Age : 48 Y



Family history	Family History	Phone	Phone 01228432133	BMI	BMI	REASON OF MDT	REASON OF MDT POST OPERATIVE
marital status	Marital Status	NRS Score	N. S Score	GROUP	GROUP B	Date of MDT	Date of MDT 23/12/2023
Co morbidity	Co Morbidity FREE	Menopausal status	Menopausal Status PREMENOPAUSAL	Initial STAGE	Initial STAGE		

Clinical data

Breast Imaging :

Mets Workup :

BX	ER	PR	Her 2 Neu	SISH	Ki67
BX COMMENT:	8/8 ER COMMENT:	7/8 PR COMMENT:	1 Her 2 Neu COMMENT:	SISH COMMENT:	30-40%

T	N	M
CT4		

Sonomammography

PATIENT HISTORY
INITIAL DIAGNOSIS 3/2023 CT4B , SUSPICIOUS PULMONARY NODULES 2-5MM , RECEIVED ARIMI
TILL 11/2023 WITH
DISAPPEARANCE OF THE MASS, STABLE PULMN NODULES
LT SM, SLNB :no residual tumour YPT0 , N0/3
free deep margins , nipple , areola LN
complete pathological response

MDT OUTCOME & PLAN

MDT OUTCOME & PLAN
COMPLETE ZOLADEX ARIMIDEX
PORT

SIGNATURE

MEDICAL ONCOLOGY	MEDICAL ONCOLOGY	RADIOLOGY	RADIOLOGY
SURGERY	SURGERY	PATHOLOGY	PATHOLOGY
Psychiatric	Psychiatric	Nutrition	NUTRITION

MDT Form
[[DOCTYPE:MDT_FORM]]

الهيئة العامة للتامين الصحى
الادارة المركزية لتكنولوجيا المعلومات
ودعم القرار

HEALTH INSURANCE ORGANIZATION
CENTER DEPARTMENT OF
INFORMATION AND DECIION SUPPORT

جهه الاصدار :رئاسة الهيئة

الى من يهمه الامر .....

الهيئه العامة للتامين الصحى تعمل من خلال قوانين منظمة للانتفاع الخاضعين لقانون التامين الاجتماعى رقم 79 لسنه 1975 المعدل بالقانون 25 لسنه 1977 "القوى العامله والمعاشات والارامل " و كذلك قانون 99 لسنه 1992 الخاص بطلاب المدارس، و قانون رقم 86 لسنه 2012 " الاطفال دون السن المدرسى" وقانون رقم 23 لسنه 2012 الخاص بالمرأة المعيله .

وطبقا لقاعدة البيانات المرسلة من التأمينات الاجتماعيه

وطبقا لقاعدة البيانات المرسلة من الضمان الاجتماعى

والبحث تبين أن

السيد (ة) سلوي ناجح فسيح بطاقة رقم 27508202600307

ومرفقا الى خطاب من التأمينات الإجتماعية يفيد عدم الانتفاع

يعتبر من الفئات غير المنتفعه بالتامين الصحى

شكرا

تحريرا فى :2021-2-25

ادارة مركز نظم المعلومات
يعتمدوا

مسلسل 13579

الادارة المركزية لتكنولوجيا المعلومات و دعم القرار

Non-UHIA Letter
[[DOCTYPE:NON_UHIA_LETTER]]

جمهورية مصر العربية
بطاقة تحقيق الشخصية



سلوى
ناجح فصيح خليل
٩ ش عمربن الخطاب-ش حجازى-م لامل
شبرا الخيمة ثان - القليوبية

١٩٧٥/٠٨/

٢٧٥٠٨٢٠٢٦٠٠٣٠٧

LC4686504

أوصيتا