جوستاف روسي انترناشيونال - مصر (EPE) *

طلب علاج أول مرة / متردد

إسم المريض رباعياً : وفاء محمد قاسم محمود
المحافظة : القاهره **الحي / المدينة :** السيده زينب **العنوان :** مساكن زينهم
رقم البطاقة : 25702260100245 **رقم التليفون :** 01097909905 **تاريخ تسجيل الإستمارة :** 11-10-2026
العمر(تاريخ الميلاد) : 26-02-1957 **المهنة :** ربه منزل

الإقرار

أقر انا الموقع أدناه انني لا اتمتع باي نظام علاج مثل:-التأمين الصحي-القوات المسلحه-الشرطة-الهيئات-المؤسسات او اي نظام يتعارض مع نظام العلاج علي نفقة الدولة- وسوف اتحمل كافة نفقات العلاج في حالة ثبوت غير ذلك

الإخصائي الاجتماعي **المقر بما فيه**
التوقيع:(----------) **التوقيع:**(----------)

التشخيص الإكلينيكي : سرطان بالثدي (مبادرة)
نتائج الأبحاث : (مرفق)
التشخيص النهائي : سرطان بالثدي (مبادرة)
خطة العلاج : علاج مبادرة سرطان الثدي العلاج المساعد لوقاية العظام للمرضي الذين يتلقوا علاج هرموني حمض الزيلودرونيك [14157] **قسم العلاج :** الاورام
التعليق على التشخيص : ----------

تقرير اللجنة الثلاثية المتخصصة

الاسم: د/محمد كيلاني **الوظيفة:** ---------- **التوقيع:** ----------
الاسم: د/ندى حسن **الوظيفة:** ---------- **التوقيع:** ----------
الاسم: د/نرمين رمضان **الوظيفة:** ---------- **التوقيع:** ----------

أطلعت اللجنة علي لائحة العلاج الخاصة بالمجالس وتلتزم جهة العلاج بلائحة المجالس الطبية.
كما تقر اللجنة بأن البيانات المدونة فى هذا النموذج صحيحة.

تعتمد صحة البيانات المرفقة
رئيس اللجنة و مدير المستشفي.

تتعهد المستشفى أن لا يتم تنفيذ القرار إلا بعد مراجعة الملف الطبي للمريض وإعادة مناظرة المريض بالمستشفي قبل الصرف.

أعضاء اللجنة

ا.د/ ---------- **ا.د/** ---------- **د/** ---------- **د/** ----------

قرار اللجنة

التشخيص النهائي : ----------
خطة العلاج : ----------
المستشفي : ----------**قسم :** ----------
جهة العلاج : ----------**نفقات :** ----------
ملاحظات : ----------

رئيس	مدير عام	ختم
المجلس الطبي المتخصص	مديرية الشئون الصحية	شعار الجمهورية

Name: وفاء محمد قاسم محمود
National ID: 25702260100245

GUSTAVE ROUSSY INTERNATIONAL EGYPT

تقرير طبي

السيد

تحية طيبة وبعد,,

إيماء للطلب المقدم من	بشأن تقرير طبي للمريض
بقسم:	رقم طبي:

نتشرف بأن نوضح فيما يلي تقريرا عن حالته

تاريخ وساعة الدخول : -- --:-- yyyy-mm-dd	تاريخ وساعة الخروج : PM 01:17 05-07-2026

وبعد الكشف والفحوصات والمتابعة وجد انة

المريضة تعاني من ورم غير حميد بالثدى و تحتاج الي Zoledronic acid for bone protection during hormonal therapy

التاريخ : 05-07-2026	الوقت : -- --:--
	الطبيب المعالج : د/شيماء لاشين

جمهورية مصر العربية
بطاقة تحقيق الشخصية



وفاء
محمد قاسم محمود حسن الليثى
٩ مساكن زينهم-م ٣
السيده زينب - القاهره

١٩٥٧/٠٦/١٦

٢٥٧ ٠٢٢٦ ٠١٠٠٢٤٥

JI0641109


٢٥٧٠٢٢٦٠١٠٠٢٤٥ ٢٠٢٢/٠٣
ربة منزل



انثى مسلمة متزوجة
علاءالدين الاغبش فتيحه مصطفى
البطاقة سارية حتى ٢٠٢٩/٠٣/١٦

١



National ID – Front & Back
[[DOCTYPE:ID_FRONT_BACK]]

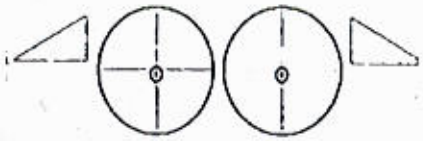
Presidential Program for Women's Health
Ministry of Health and Population

البرنامج الرئاسي لصحة المرأة
وزارة الصحة والسكان

MDT form

A-Patient ID:
1- Name : رفاء محمد قاسم محمود
Sex: Female
3- Medical number: 83069789
Old Med : 1328/2022
2-ID number: 25702260100245
Patient Age : 67 Y





Family history	Phone	01097909905	BMI	REASON OF MDT	REMDT
marital status	NRS Score		GROUP C	Date of MDT	2023-08-21
Co morbidity	Menopausal status	POSTMENOPAUSAL			

Clinical data

Breast Imaging :	Mets Workup :

BX:	ER:	PR:	Her 2 Neu :	SISH :	Ki67 :
IDC gIII	8/8	4/8	3		

T	N	M
2	1	0

Sonomammography

PATIENT HISTORY

POSTMENOPUSAL LT BC CT2N1M0,,RECEIVED TCHP ON 27/9/2022-->LEFT SM+SLNB
YPT1B YPN0(0/4)
PT RECEIVED 7 CYCLE KADCYLA ONLY DELAYED MULTIPLE TIMES BECAUSE OF GRADE III THROMBOCYTOPENIA
T.BIL 1.8
REVISION OF IHC OF MASTECTOMY ER8/8 PR 4/8 HER2 -VE
FOR MDT

MDT OUTCOME & PLAN

for adjuvant endocrine, omit anti her2

SIGNATURE

MEDICAL ONCOLOGY	د/ نور قاسم د/ [illegible]	RADIOLOGY	د/ ايمان على
SURGERY	د/ محمد [illegible]	PATHOLOGY	
Psychiatric		Nutrition	

MDT Form
[[DOCTYPE:MDT_FORM]]

Name: وفاء محمد قاسم محمود	
MR. : 5011	

Detailed Medical Report

السيد

تحية طيبة وبعد,,

إيماء للطلب المقدم من		**بشأن تقرير طبي للمريض**	
بقسم:		**رقم طبي:**	

ننشرف بأن نوضح فيما يلي تقريرا عن حالتها

تاريخ وساعة الدخول :		**تاريخ وساعة الخروج :**	

وبعد الكشف والفحوصات والمتابعة وجد انها

Breast cancer on aramidex + zometa; 6 months for aramidex 3 months.

FOR AREMIDEX / SUPP NEXT 2 MONTHS AT PHARMACY FOR ECHO BEING IHD FOR FULL LABS FU.

FOR AREMIDEX / SUPP NEXT 3 MONTHS AT PHARMACY 5/12/2026 FOR : 1/FEMARA +SUPPORTIVE*3M 2/ECHO 3/SM. The patient is currently receiving supportive care with femara for the next three months, with echocardiography and full laboratory follow-up planned.

تحريرا في ,

التاريخ :	19-09-2026	**الوقت :**	
الطبيب المعالج :	Ali Adel		

يعتمد ,

Patient Name	: الأستاذه / رلاء محمد قاسم محمود حسن الارثى	Request No.	: 13006761
Patient No.	: 25702260100275	Request Date	: 11/04/2022
Path No.	: SR-273/2022	Verification Date	: 12/04/2022
Sex	: Female	Financial Category	: ارام دار السلام - تأمين الدولة
Age	: 65 Y	Department	: Out Patient
Referring Doc	:	Registered by	: marwa mohamed yousr

Pathology Report

Clinical Data:
Left breast mass.

Nature of the specimen:
Slide revision.

Gross Examination:
1 block (2460/22) & 3 slides.

Microscopic examination:
- Histological type: Invasive duct carcinoma.
- Grade (differentiation+ nuclear pleomorphism + mitosis): G3 (3+3+2)
- Positive perineural invasion.
- Ductal carcinoma in situ: No
- Additional pathologic findings: No

Diagnosis:
Left breast mass; Slide revision:
Invasive duct carcinoma grade III.
Positive perineural invasion.
IPT:
ER: No nuclear reaction in tumour cells. Negative, score (0/8).
PR: No nuclear reaction in tumour cel's. Negative, score (0/8).
Her-2: Strong complete membrane reaction in 10% of tumour cells. Positive, score 3+

Prof. Dr. Amal Hareedy
Dr. Abdulrahman Ibrahim

عبد الرحمن ابراهيم
12/4

Verified by :

Pathology Report
[[DOCTYPE:PATHOLOGY_REPORT]]

Patient Name	: الأستاذ / رفاء محمد قاسم محمود حسين الرفاعي	Request No.	: 13006340
Patient No.	: 25702260100245	Request Date	: 27/09/2022
Path No.	: 2885/22	Verification Date	: 10/10/2022
Sex	: Female	Financial Category	: ادراه بار السلام - تلقة الدولة
Age	: 65 Y	Department	: Out Patient
Referreing Doc	:	Registered by	: .marwa mohamed youss

Pathology Report

1- Histologic response to therapy:Minimal pathologic responce about 10%
2- Second mass:
Total tumor regression in a previously diagnosed carcinoma , pathologic complete responce
Additional pathologic findings:The greyish white area was fibroadenosis
Diagnosis:
Left simple mastectomy &SLNs specimens:
Multicentric Invasive duct carcinoma , grade I
Free nippple and areola
Free deep margin
Free SLNs (0/4)
Minimal pathologic responce
Stage :ypT1b , ypN0
RCB:2.066 , class : II

Prof.Iman Gouda

Verified by :
dr.esraa magdy

Pathology Report
[[DOCTYPE:PATHOLOGY_REPORT]]

HEALTH INSURANCE ORGANIZATION
CENTER DEPARTMENT OF
INFORMATION AND DECISION SUPPORT

الهيئة العامة للتامين الصحى
الادارة المركزية لتكنولوجيا المعلومات
ودعم القرار

تاريخ الاصدار :2023-1-23 جهه الاصدار :فرع القاهرة

الى من يهمه الامر .....

الهيئه العامة للتامين الصحى تعمل من خلال قوانين منظمة للانتفاع الخاضعين لقانون التامين الاجتماعى رقم 79 لسنه 1975 المعدل بالقانون 25 لسنه 1977 "القوى العامله والمعاشات والارامل " و كذلك قانون 99 لسنه 1992 الخاص بطلاب المدارس و قانون رقم 86 لسنه 2012 " الاطفال دون السن المدرسى" وقانون رقم 23 لسنه 2012 الخاص بالمرأة المعيله .

وطبقا لقاعدة البيانات المرسلة من التامينات الاجتماعيه

وطبقا لقاعدة البيانات المرسلة من الضمان الاجتماعى

والبحث تبين أن

السيد (ة) وفاء محمد قاسم محمود بطاقة رقم 25702260100245

وطبقا الى خطاب من التأمينات الإجتماعية بفيد عدم الأنتفاع

يعتبر من الفئات غير المنتفعه بالتامين الصحى

وشكرا

تاريخ الطباعه :2023-1-23

الموظف المختص

اسلام عبد الحميد

افادة مركز نظم المعلومات

يعتمد

مسلسل 364921

الخطاب ساري لمدة ثلاثة أشهر من تاريخ الإصدار إلا فى حاله تغيير حالة المؤمن من قبل الهيئة القومية للتأمينات الاجتماعية أو وزارة التضامن الاجتماعى أو وزارة التربية و التعليم

Non-HIO Letter
[[DOCTYPE:NON_HIO_LETTER]]

إدارة رئيس الجمعية
لجمعية صحة المرأة المصرية

MDT FORM

25/10/2022

Name	وفاء محمد	MRN	
Age	٤٥	ID	٢٨٠٠٢٠٢٠١٠٠٢٥
Menopausal status	Post	Phone	٠١٠٢٩٦٠٦٠
OCP		marital status	
Co morbidity		Fam/h/history	+ve

Clinical Data

Bx: Lt SMA SLNB

ER: 0/8	PR: 0/8	HER 2: +3	KI67:

Sonomammography: IDC G1
- Free nipple and
- Free skin
- LN (0/4)

Mets Workup:

Recommendations: Post NACT + HP post operative SM4 SLNB → PR ypT1b + N0/1+

R L

TNM

MDT OUTCOME & PLAN

Partial response ypT1 for 4 cycles TDM1 PORT

MEDICAL ONCOLOGY	SURGERY	RADIOLOGY	PATHOLOGY
SIGNATURE			
25/10/2022	25/10/2022	25/10/2022	

MDT Form
[[DOCTYPE:MDT_FORM]]

وزارة الصحة والسكان
امانة المراكز الطبية المتخصصة
مركز اورام دار السلام

وزارة الصحة والسكان
امانة المراكز الطبية المتخصصة
مستشفى اورام دار السلام

١١١

اسم المريض رباعي :
رقم الملف الطبي :
نوع الوجبة : وفاء محمد
تاريخ اعداد الوجبة :
وقت اعداد الوجبة :

report

EF	64%	55-75%	PWT	1.0	0.6-1.1cm
LVED.	4.5	3.5-5.8cm	AO.R	3.0	2-3.7cm
LVESD	2.9	2-4cm	LA	3.8	2-4cm
FS	34%	25-45%	RV		0.7-2.3cm(supine)
SWT	1.0	0.6-1.1cm	AO.CUSP		1.5-2.6cm

LV dimensions normal

LV wall thickness normal

LV diastolic function N.D grade 1

SWMA Normal

LA and Aortic root dimensions normal

Mitral Valve normal

Aortic valve normal

Tricuspid valve normal

Pulmonary valve normal

Right side and systolic function normal

Intracardiac masses and effusion no

D . shady osama

Msc cardiology

[[DOCTYPE:ECHO]]

PATIENT NAME: **WAFAA Mohamed Qassem MOHMOUD HASSAN** GENDER: **Female** AGE: **65 y**	PATIENT ID #: **2022186783** ORDER #: **1550538** DATE OF SERVICE: **31-Mar-2022 12:10 PM**

Report:

99mTc-MDP BONE SCAN

Desired Information :- skeletal survey.

Technique:

Delayed Whole body imaging in anterior and posterior projection performed 2 minutes & 2 hours after I.V administration of 20 mCi 99mTc-MDP :

FINDINGS:-

Degenerative changes at dorso- lumbar vertebrae.

Marked arthritic changes at Knees and shoulders.

Otherwise, the rest of the surveyed skeleton is free from serious bone lesions.

Both kidneys are seen

Conclusion:-

No definite evidence of metastatic osseous deposits.

Reported By,

Ass. Prof. Huda Fathy Elsayed **02-Apr-2022 01:25 PM**

Bone Scan
[[DOCTYPE:BONE_SCAN]]

Ministry Of Health
Specialized Medical Centers
Dar El Salam Cancer Hospital
Radiology Department

وزارة الصحة والسكان
أمانة المراكز الطبية المتخصصة
مستشفى أورام دار السلام
ادارة الأشعة

Patient Name: Wafaa Mohamed Kasem Mahmoud Hassan Al Leithy	Date : 26/09/2022
Exam : C.T CHEST	Age : 65 Year(s)
Medical ID:	

NON-CONTRAST MULTI-SLICE CT SCAN OF THE CHEST: -

Findings:

- Left breast mass at UIQ measuring about 1.5x1.1 cm.
- No sizable pulmonary mass, consolidation or cavitary lesions.
- Prominent axillary and mediastinal lymph nodes.
- No evidence of pleural effusion, or masses seen.
- No gross cardiac abnormality. No pericardial effusion detected.
- Normal non-enhanced appearance of the thoracic aorta and the great vessels.
- Porta Cath noted at right side.
- Upper abdominal cuts are unremarkable.
- Skeletal scan shows hemangioma at D11, D12 vertebrae, no lytic or sclerotic lesions.

OPINION:

- ***Essentially normal CT study of the chest.***

Dr. Amira Saeed

Dr. M. Gomaa, M.D.

Dr. M. Gomaa, M.D.

CT Scan
[[DOCTYPE:CT_SCAN]]

Patient Name : [illegible] Request No. : 13006340

Pathology Report

- Histologic response to therapy:Minimal pathologic responce about 10%

Pathology Report

- Histologic response to therapy:Minimal pathologic responce about 10%

2- Second mass:
Total tumor regression in a previously diagnosed carcinoma , pathologic complete responce
- Additional pathologic findings:The greyish white area was fibroadenosis

Diagnosis:
Left simple mastectomy &SLNs specimens:
Multicentric invasive duct carcinoma , grade I
-Free nippple and areola
-Free deep margin
-Free SLNs (0/4)
-Minimal pathologic responce
-Stage :ypT1b , ypN0
-RCB:2.066 , class : II

Prof.Iman Gouda

Verified by :
dr.esraa magdy

Pathology Report
[[DOCTYPE:PATHOLOGY_REPORT]]