جوستاف روسي انترناشيونال - مصر (EPE) *

طلب علاج أول مرة / متردد

إسم المريض رباعياً : هند السيد محمد غتزي
المحافظة : القاهره **الحي / المدينة :** اخري **العنوان :** الجيزه
رقم البطاقة : 28009170100461 **رقم التليفون :** 01154876216 **تاريخ تسجيل الإستمارة :** 11-10-2026
العمر(تاريخ الميلاد) : 17-09-1980 **المهنة :** ربه منزل

الإقرار

أقر انا الموقع أدناه انني لا اتمتع باي نظام علاج مثل:-التأمين الصحي-القوات المسلحه-الشرطة-الهيئات-المؤسسات او اي نظام يتعارض مع نظام العلاج علي نفقة الدولة- وسوف اتحمل كافة نفقات العلاج في حالة ثبوت غير ذلك

المقر بما فيه **الإخصائي الاجتماعي**
التوقيع:(----------) **التوقيع:**(----------)

التشخيص الإكلينيكي : سرطان بالثدي (مبادرة)
نتائج الأبحاث : (مرفق)
التشخيص النهائي : سرطان بالثدي (مبادرة)
خطة العلاج : علاج مبادرة سرطان الثدي علاج تدعيمي وتلطيفي [6579] **قسم العلاج :** الاورام
التعليق على التشخيص : ----------

تقرير اللجنة الثلاثية المتخصصة

الاسم: د/محمد كيلاني **الوظيفة:** ---------- **التوقيع:** ----------
الاسم: د/ندى حسن **الوظيفة:** ---------- **التوقيع:** ----------
الاسم: د/نرمين رمضان **الوظيفة:** ---------- **التوقيع:** ----------

أطلعت اللجنة علي لائحة العلاج الخاصة بالمجالس وتلتزم جهة العلاج بلائحة المجالس الطبية.
كما تقر اللجنة بأن البيانات المدونة فى هذا النموذج صحيحة.

تعتمد صحة البيانات المرفقة
رئيس اللجنة و مدير المستشفي.

تتعهد المستشفى أن لا يتم تنفيذ القرار إلا بعد مراجعة الملف الطبي للمريض وإعادة مناظرة المريض بالمستشفي قبل الصرف.

أعضاء اللجنة

ا.د/ ---------- **ا.د/** ---------- **د/** ---------- **د/** ----------

قرار اللجنة

التشخيص النهائي : ----------
خطة العلاج : ----------
المستشفي : ----------**قسم :** ----------
جهة العلاج : ----------**نفقات :** ----------
ملاحظات : ----------

رئيس	مدير عام	ختم
المجلس الطبي المتخصص	مديرية الشئون الصحية	شعار الجمهورية

Name: هند السيد محمد غتزي
National ID: 28009170100461

تقرير طبي

السيد

تحية طيبة وبعد,,

إيماء للطلب المقدم من	**بشأن تقرير طبي للمريض**
بقسم:	**رقم طبي:**

نتشرف بأن نوضح فيما يلي تقريرا عن حالته

تاريخ وساعة الدخول : -- --:-- yyyy-mm-dd	**تاريخ وساعة الخروج :** PM 01:17 05-07-2026

وبعد الكشف والفحوصات والمتابعة وجد انة

المريضة تعاني من ورم غير حميد بالثدى و تحتاج الي Supportive and palliative Treatment

التاريخ : 05-07-2026	**الوقت :** -- --:--
	الطبيب المعالج : د/شيماء لاشين







National ID · Front & Back
[[DOCTYPE:ID_FRONT_BACK]]

مبـــادرة رئيس الجمهورية
لدعـم صحة المرأة المصرية

03/15/2026

MDT FORM

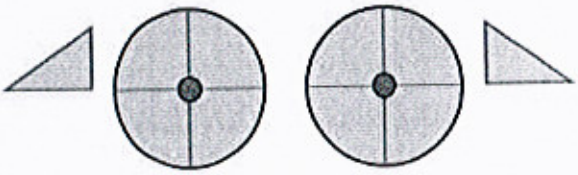
Name:	هند السيد محمد عزى	**MRN:**	8704
Age:	45 Y	**ID:**	28009170100461
Menopausal Sta		**Phone:**	01157999301
NRS SCORE:		**Marital Status:**	
BMI:		**Family History:**	
CO Morbidity:		**Reason Of MDT:**	RE MDT POST CESM

Clinical Data:

BX: RT AXILARY TAIL MASS IDC G3

ER: 0 **PR:** 0 **HER2:** 0 **KI67:** 40

R L



TNM

Sonomammography:

Breast parenchyma

Both breasts demonstrate heterogeneous fibroglandular tissue.

No definable enhancing mass, non-mass enhancement, or suspicious architectural distortion is identified in either breast.

No abnormal skin thickening or nipple retraction.

No abnormal pectoralis muscle or chest wall invasion.

Axillary regions

Right axilla shows multiple enlarged lymph nodes, some amalgamated and others discrete, forming a conglomerated nodal mass.

These lymph nodes demonstrate:

Loss of normal reniform morphology

Complete effacement of fatty hilum

Cortical thickening and irregular margins

Intense and heterogeneous post-contrast enhancement

The largest lymph node measures approximately

Mets Workup:

PET CT ---- FREE

History:

*Rt. brest Conicer pt. andanft it. Outisefrustare
Mets Workup: i-itute e freemarsing patholagic proven Canc TNM
No prev. Inngey cus deme other thar U/8.
(wont provided). SRreor
Recommendations:
forCESM + lowdoose
MDT OUTCOME & PLAN
MEDICAL ONCOLOGY SURGERY
foDESM
SIGNATURIRE
RADIOLOGY PATHOLOGY
.ret w.up.re

Recommendations:

MDT Outcome & Plan

for neuadj taxol , carbo *12 wks + pembro *4 then AC*4 + pembro *4
followed by axillary resection

SIGNATURE

MEDICAL ONCOLOGY	SURGERY	RADIOLOGY	PATHOLOGY	Nutrition	Psychiatric

Name: هند السيد محمد غازى	
MR. : 8704	

Detailed Medical Report

السيد	

تحية طيبة وبعد,,

إيماء للطلب المقدم من		**بشأن تقرير طبي للمريض**	
بقسم:		**رقم طبي:**	

ننشرف بأن نوضح فيما يلي تقريرا عن حالته

تاريخ وساعة الدخول :		**تاريخ وساعة الخروج :**	

وبعد الكشف والفحوصات والمتابعة وجد انه

pharmacy note: TC w20 , labs30/3 ok ,for cbc nxt week ,FOR SUPP TTT

for week 3 taxol carboplatin pending keytruda approval labs last week pharmacy wk 4

hx = 45 yr old female, married, breast mass > underwent upfront WLE outside (general surgery -- turned out to be malignant - pt sought medical care - CESM - Right axilla multiple enlarged lymph nodes, -- PET CT free ---- MDT = for neoadj taxol , carbo *12 wks + pembro *4 then AC*4 + pembro *4 followed by axillary resection today for C2W1 TC C2W3 with full labs AND W4 PHARMACY, PENDING KEYTRUDA APP

prem rt breast cancer ct2 n2 mo undergone rt axillary tail mass excision 21/1/2026 m 5.5x4 triple -ve ki 40% pet ct free sm postop rt amalgamated ax ln for w5 taxol140(sa1.8) carboplatin auc 2 brca1,2 pending approval; of keytruda pending

Pharmacy Note Wt: 77, Ht:172, AdBwt: 68.7 FOr W5 Taxol 140 + Carboplatin AUC 2 Labs 29/4 ... accepted

Pharmacy Note Wt: 77, Ht:172, AdBwt: 68.7 FOr W6 Taxol 140 + Carboplatin AUC 2 Labs 29/4 ... accepted

on exam rt ax mass 3x3 cc grade 2 diarrhea for supp for w7 taxol 140 carboplatin auc 2 neoadj and proph neupogen

W8 >>> taxol 140 , carboplatin auc 2+ KETRUDA |>>> neoadj >>> AFTER LABS + SUPPORTIVE TTT

Pharmacy Visit Wt: 77, Ht:172, AdBwt: 68.7 FOr W9 Taxol 140 + Carboplatin AUC 2 Labs 1/6 ... accepted

For W10 Taxol 140 + Carboplatin AUC 2 labs accepted w11 + keytruda , w12 pharmacy brca 1 , 2 -ve

Pharmacy Visit Wt: 77, Ht:172, AdBwt: 68.7 For W11 Taxol 140 + Carboplatin AUC 2 Labs 18/6 ... accepted

Pharmacy Visit For C1 Keytruda + W12 Taxol / Carbo auc 2

on exam rt ax ln 1x1 for us breast asnd axilla ef 66%15/7/2026 wt 77 ht 165 sa 1.8 for c1 ac adria 110 endoxan 1100 and c1 keytruda 200 if there is approval

تحريرا في ,

التاريخ :	19-09-2026	**الوقت :**	

الطبيب المعالج : dina makram

يعتمد ,

clinical pharmacy note : keytruda is not available

for c2 ac adria 110 endoxan 1100 cc fatigue nausea approval of keytruda pending ???/ brca 1 ,2 no mutation vit d 27 for ca bon care

Dr. Ali EL Hindawi
Professor of Pathology
Ex- Head of Pathology Department
Faculty of Medicine, Cairo University
Ex- President of the Arab Division of the
International Academy of Pathology
Member of the European Society of Pathology

Dr. Maha Akl
Professor of Pathology
Ex-Head of The Pathology Depart. &
Ex- President of the Laboratory Clinical Departments
Theodor Bilharz Research Institute
Member of the International Academy
of Pathology (Arab Division).
Member of the European Society of Pathology

دكتور/ علي الهندساوي
أستاذ الباثولوجيا
كلية طب قصر العيني - جامعة القاهرة
رئيس قسم الباثولوجيا (الأسبق)
رئيس الأكاديمية الدولية للباثولوجيا (الفرع العربي)(الاسبق)
عضو الجمعية الأوربية للباثولوجي

دكتورة/ مها عقل
أستاذ الباثولوجيا
رئيس قسم الباثولوجيا و رئيس الأقسام المعملية الاكلينيكيه الأسبق
معهد تيودور بلهارس
عضو الجمعية الأوروبية للباثولوجي
عضو الجمعية الدولية للباثولوجي (الفرع العربي)

Name: هند السيد محمد غازي
Referred by:
Clinical data: Right axillary mass near breast tail.
Specimen: Excision biopsy.

Age: 45 Y
Date: 21/1/2026

Code: A-403

PATHOLOGY REPORT

GROSS:
Right axillary mass WLE specimen; consists of skin-covered fibrofatty tissue, 10x6x6cm showing subepidermal solid greyish white mass, 5x5x4cm, with least margin clearance 1 cm.

MICROSCOPY:
The examined sections from **the excised right axillary mass near breast tail** reveal skin with underlying malignant growth, cornposed of solid clusters epithelial cells with ductal type features showing high nuclear anaplasia and frequent mitoses, associated with areas of necrosis. There are 30% tumor infiltrating lymphocytes. There are peripheral foci of mammary ductules. The resection margins are lesion-free.

CONCLUSION: Right axillary mass near breast tail; excision biopsy:

Features favour high grade mammary carcinoma (grade 3).
Excised with free resection margins.

Immunophenotyping is available on request (CK7, GATA3, ER, PR, Her2, Ki67, TTF1, PAX8...).

Prof. Ali El Hindawi
Prof. Maha Akl

Prof. Ali El Hindawi
Prof. Maha Akl

معمل ٤٤ : شارع محسن الدين أبو العز - المهندسين ٠١٠٠٩٤٩٤٤٠٧ ٠٢٣٧٤٩١٤٩٩

Pathology Report
[[DOCTYPE:PATHOLOGY_REPORT]]