جوستاف روسي انترناشيونال - مصر (EPE) *

طلب علاج أول مرة / متردد

إسم المريض رباعياً : فوزيه مصطفى محمد عبده
المحافظة : الجيزه **الحي / المدينة :** العمرانيه **العنوان :** --
رقم البطاقة : 25303030102522 **رقم التليفون :** 01143913912 **تاريخ تسجيل الإستمارة :** 10-10-2026
العمر(تاريخ الميلاد) : 03-03-1953 **المهنة :** ربه منزل

الإقرار

أقر انا الموقع أدناه انني لا اتمتع باي نظام علاج مثل:-التأمين الصحي-القوات المسلحه-الشرطة-الهيئات-المؤسسات او اي نظام يتعارض مع نظام العلاج علي نفقة الدولة- وسوف اتحمل كافة نفقات العلاج في حالة ثبوت غير ذلك

الإخصائي الاجتماعي **المقر بما فيه**
التوقيع:(----------) **التوقيع:**(----------)

التشخيص الإكلينيكي : سرطان بالثدي (مبادرة)
نتائج الأبحاث : (مرفق)
التشخيص النهائي : سرطان بالثدي (مبادرة)
خطة العلاج : أبحاث أورام ماموجرام وسونار علي الثديين [10888] **قسم العلاج :** الاورام
التعليق على التشخيص : ----------

تقرير اللجنة الثلاثية المتخصصة

الاسم: د/محمد كيلاني **الوظيفة:** ---------- **التوقيع:** ----------
الاسم: د/ندى حسن **الوظيفة:** ---------- **التوقيع:** ----------
الاسم: د/نرمين رمضان **الوظيفة:** ---------- **التوقيع:** ----------

أطلعت اللجنة علي لائحة العلاج الخاصة بالمجالس وتلتزم جهة العلاج بلائحة المجالس الطبية.
كما تقر اللجنة بأن البيانات المدونة فى هذا النموذج صحيحة.

تعتمد صحة البيانات المرفقة
رئيس اللجنة و مدير المستشفي.

تتعهد المستشفى أن لا يتم تنفيذ القرار إلا بعد مراجعة الملف الطبي للمريض وإعادة مناظرة المريض بالمستشفي قبل الصرف.

أعضاء اللجنة

ا.د/ ---------- **ا.د/** ---------- **د/** ---------- **د/** ----------

قرار اللجنة

التشخيص النهائي : ----------
خطة العلاج : ----------
المستشفي : ----------**قسم :** ----------
جهة العلاج : ----------**نفقات :** ----------
ملاحظات : ----------

رئيس	مدير عام	ختم
المجلس الطبي المتخصص	مديرية الشئون الصحية	شعار الجمهورية

Name: فوزيه مصطفى محمد عبده
National ID: 25303030102522

GUSTAVE ROUSSY INTERNATIONAL EGYPT

تقرير طبي

السيد

تحية طيبة وبعد,,

إيماء للطلب المقدم من	بشأن تقرير طبي للمريض
بقسم:	رقم طبي:

نتشرف بأن نوضح فيما يلي تقريرا عن حالته

تاريخ وساعة الدخول : -- --:-- yyyy-mm-dd	تاريخ وساعة الخروج : PM 01:17 05-07-2026

وبعد الكشف والفحوصات والمتابعة وجد انة

المريضة تعاني من ورم غير حميد بالثدى و تحتاج الي Bilateral mammogram and breast ultrasound

التاريخ : 05-07-2026	الوقت : -- --:--
	الطبيب المعالج : د/شيماء لاشين





National ID – Front & Back
[[DOCTYPE:ID_FRONT_BACK]]

جوستافروسي

مبادرة رئيس الجمهورية
لدعم صحة المرأة المصرية

البنك المصرية هي صحة مصر

MDT FORM 23/12/2025 G

Name	فوزية مصطفى محمد	MRN	855/2025
		ID	CAI.2.2.1.2022
Age	72	Phone	01143913912
Menopausal status	post	Marital status	
NRS SCORE		Family history	+ ve
BMI		REASON OF MDT	post operative
CO morbidity	DM, HTN, Hx of stroke		

Clinical Data

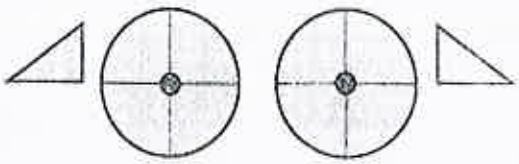
BX: IDC III

ER:	PR:	HER 2:	Ki67:
0/8	4/8	1	80%

Sonomammography:

Mets Workup:

R L



TNM

pre → T4b, N2, M0

Recommendations: RT MRM post NACT → free surgical margins (0/14) lymphnodes, pathologic partial response)

post → ypT1c, ypN0.

د/ أحمد خالد

MDT OUTCOME & PLAN

for ① PORT
② BRCA testing
③ Xeloda (Adjuvant)

SIGNATURE

MEDICAL ONCOLOGY	SURGERY	RADIOLOGY	PATHOLOGY	Nutrition	Psychiatric
د. رامي وهبي	د. محمد البنداري				

MDT Form
[[DOCTYPE:MDT_FORM]]

Patient Name	:الأستاذه / فوزيه مصطفى محمد عبده	Request No.	: 13009279
Patient No.	:25303030102522	Request Date	: 03/02/2025
Path No.	:470/25	Verification Date	: 20/02/2025
Sex	: Female	Financial Category	: اوراد دار السلام - نفقة الدولة
Age	:71 Y	Department	: Out Patient
Referreing Doc	:	Registered by	: .marwa mohamed youss

Pathology Report

Clinical Data
Right breast mass

Nature of specimen
Tru cut biopsy, collected at 3/2/2025, 10:30 am

Gross examination
Multiple grayish white tissue cores up to 1 cm, totally submitted.
IHC technique: Sections prepared from paraffin block for immune-staining using Bench Mark ULTRA system for ER, PR, HER2, ER clone (1E2), PR clone (SP1), HER-2 clone (4B5), & Ki67 clone (30-9).

Microscopic examination
* Histological type: Invasive duct carcinoma
* Grade (differentiation +nuclear pleomorphism+ mitosis): (3+2+2) Grade III
* DCIS: No
* Angioinvasion: Couldn't be detected in the received biopsy
*Perineural invasion: No
• IPT (Positive control showed appropriate reactivity) :
* ER: No nuclear reaction in tumor cells (Allred score 0/8)
* PR: Weak nuclear reaction in 1 % tumor cells (Allred score 2/8)
* HER2: Faint incomplete membrane reaction in <10 % of tumor cells (score 1))
* Ki 67: 80 % nuclear reaction of tumor cells

Diagnosis
Right breast mass, Tru cut biopsy:

Verified by :
Dr.Heba Hasan

غرفة رقم (4) – الدور الأول – مبنى رقم (987) – كورنيش النيل – مصر القديمة – القاهرة – مصر
Room No. (4) - First Floor-Building No. 987- Nile Corniche - Misr El Qadema - Cairo, Egypt

Pathology Report
[[DOCTYPE:PATHOLOGY_REPORT]]

Patient Name	:الأستاذه / فوزيه مصطفى محمد عبده	Request No.	: 13009279
Patient No.	:25303030102522	Request Date	: 03/02/2025
Path No.	:470/25	Verification Date	: 20/02/2025
Sex	: Female	Financial Category	: اورام دار السلام - نفقة الدولة
Age	:71 Y	Department	: Out Patient
Referreing Doc :		Registered by	: .marwa mohamed youss

Pathology Report

Invasive duct carcinoma, Grade III
IPT:
* ER: Negative (score 0/8).
* PR: Negative (score 2/8).
* HER2: (score 1+).
* Ki67: Positive in 80% of tumor cells.

Signature
Dr. Rana Fathy
Dr.Heba Hassan

Verified by :
Dr.Heba Hasan

غرفة رقم (4) – الدور الأول – مبنى رقم (987) – كورنيش النيل – مصر القديمة – القاهرة – مصر
Room No. (4) - First Floor-Building No. 987- Nile Corniche - Misr El Qadema - Cairo, Egypt

Pathology Report
[[DOCTYPE:PATHOLOGY_REPORT]]

GUSTAVE ROUSSY

Patient Name	: الأستاذه / فوزيه مصطفى محمد عبده	Request No.	: 13003466
Patient No.	: 25303030102522	Request Date	: 18/11/2025
Path No.	: 3552/25	Verification Date	: 30/11/2025
Sex	: Female	Financial Category	: جوستاف روسى - نفقة الدولة
Age	: 72 Y	Department	: Out Patient
Referreing Doc	:	Registered by	: Mrs.Mayada Hegazy

Pathology Report

Clinical Data: Right breast cancer, Post-NACT.
Nature of specimen: Right modified radical mastectomy.

Gross Examination:
* Right modified radical mastectomy specimen measured 28x23x5 cm, with covering skin ellipse measured 26x24 cm. Nipple & areola looked unremarkable grossly.
* Serialling showed a tumor bed site measured 5x4x2 cm, located 3 cm away from the deep margin.
* Axilla: Axillary fat measured 6x5x2 cm, entangling 14 lymph nodes, the largest was 1x1x0.5 cm.
- 13 Blocks:
1:7- T.B.S., 8- N&A., 9- Deep margin., 10:13- ALNs.
- Gross was done by; Dr. Heba Hassan.

Microscopic examination:
* Histological type: Residual viable invasive duct carcinoma with squamous differentiation (Metaplastic carcinoma) (Actual tumor size 1.8x1.5 cm) (Cellularity 60%).
* Grade 3 (differentiation 3, nuclear pleomorphism 3, mitosis 2).
* Ductal carcinoma in situ: Absent.
* Necrosis: Extensive.
* Angioinvasion: Absent.
* Perineural invasion: Absent.
* Nipple and areola: Free.
* Deep margin: Free.
* Axillary lymph nodes: Fourteen lymph nodes free of viable metastatic deposits (0/14) (Some lymph nodes showing therapy effect).
* Histologic response to therapy: Pathologic partial response to therapy.

Verified by :
Dr.Duaa Mohamed

CAP ACCREDITED
غرفة رقم (4) – الدور الأول – مبنى رقم (987) – كورنيش النيل – مصر القديمة – القاهرة – مصر
Room No. (4) - First Floor-Building No. 987- Nile Corniche - Misr El Qadema - Cairo, Egypt

Pathology Report
[[DOCTYPE:PATHOLOGY_REPORT]]

GUSTAVE ROUSSY

Patient Name	: الأستاذه / فوزيه مصطفى محمد عبده	Request No.	: 13003466
Patient No.	: 25303030102522	Request Date	: 18/11/2025
Path No.	: 3552/25	Verification Date	: 30/11/2025
Sex	: Female	Financial Category	: جوستاف روسي - نفقة الدولة
Age	: 72 Y	Department	: Out Patient
Referreing Doc	:	Registered by	: Mrs.Mayada Hegazy

Pathology Report

Diagnosis:

Right breast cancer (Post-NACT), Right modified radical mastectomy:
Residual viable invasive duct carcinoma with squamous differentiation, Grade 3 (Metaplastic carcinoma) (Actual tumor size 1.8x1.5 cm) (Cellularity 60%).

* Ductal carcinoma in situ: Absent.
* Nipple and areóla: Free.
* Deep margin: Free.
* Axillary lymph nodes: Fourteen lymph nodes free of viable metastatic deposits (0/14) (Some lymph nodes showing therapy effect).
* Stage: ypT1c, ypN0.
* RCB: 2.449, RCB class-II.

Prof. Dr. Maha Guimei.
Dr. Heba El-Shafeey.

Signature

Verified by :
Dr.Duaa Mohamed

CAP ACCREDITED
Room No. (4) - First Floor-Building No. 987- Nile Corniche - Misr El Qadema - Cairo, Egypt
غرفة رقم (4) – الدور الأول – مبنى رقم (987) – كورنيش النيل – مصر القديمة – القاهرة – مصر

Pathology Report
[[DOCTYPE PATHOLOGY_REPORT]]

Ministry Of Health
Specialized Medical Centers
Dar El Salam Cancer Hospital
Radiology Department

وزارة الصحة والسكان
أمانة المراكز الطبية المتخصصة
مستشفى أورام دار السلام
إدارة الأشعة

Patient Name: Fawzeya Moustafa Mohamed Abdou Kamel	Date : 19/06/2025
Exam : ultrasound BREAST (BOTH SIDE)	Age : 72 Year(s)
Medical ID: 855/2025	Pat. ID: 98476

FOLLOW UP BILATERAL BREAST MAMMOGRAPHY AND COMPLEMENTARY ULTRASOUND

INDICATION:

Right breast pathologically proven malignant process, on NACT, for assessment

TECHNIQUE:

- Bilateral MLO and CC views
- Bilateral breast ultrasound

REPORT:

- Predominantly fatty breast, (ACR A).
- The right breast shows subtle focal asymmetry in the retroareolar region, associated with skin thickening.
- Complementary U/S revealed underlying prominent ducts, with no evidence of any solid masses.
- A pathological axillary node is also still noted.
- No left breast solid or cystic masses.
- Normal skin thickness, and nipple-areola complex of the left breast.
- Left nonspecific axillary nodes.

OPINION:

- Regressive course of the right breast malignant process, (BIRADS 6).
- Normal left breast, (BIRADS 2)

Best regards,
Dr. Mahi Mokhtar

Mammogram
[[DOCTYPE:MAMMOGRAM]]

Ministry Of Health
Specialized Medical Centers
Dar El Salam Cancer Hospital
Radiology Department

وزارة الصحة والسكان
أمانة المراكز الطبية المتخصصة
مستشفى أورام دار السلام
ادارة الاشعة

Patient Name: Fawzeya Moustafa Mohamed Abdou Kamel	Date : 17/03/2025
Exam : C.T ABDOMEN &PELVIS	Age : 72 Year(s)
Medical ID: 855/2025	Pat. ID: 98476

NON-CONTRAST MULTI-SLICE CT SCAN OF THE CHEST, ABDOMEN AND PELVIS:

- **Reported case of right breast cancer.**

I Chest:

- Right breast diffuse skin thickening and asymmetrical parenchymal densities.
- Pathological right axillary level I lymph nodes the largest measures 3.6 X 2.7 cm,
- Few bilateral pulmonary nodules , reaching 2-3 mm.
- Prominent subcentimetric mediastinal lymph nodes.
- No pleural or pericardial collection, pleural thickening or masses.
- No cardiac gross enlargement.
- Bilateral elastofibroma dorsi.
- Hiatus hernia.

II Abdomen & pelvis:

- The liver is enlarged showing homogenous parenchymal attenaution. No sizable focal lesions on non-contrast basis.
- No intra-hepatic or extra-hepatic biliary radicles dilatation.
- Normal non contrast CT appearance of the spleen (apart from upper polar 9 mm hypodense focal lesion), pancreas, kidneys (apart from left renal cortical cyst) and suprarenals glands.
- Averagely filled urinary bladder showing no sizable diverticular outpouching.
- No pathological abdominal or pelvic lymph node enlargement.
- No ascites.
- Heterogenous texture of the scanned bones.
- Fat containing umblical hernia.

Opinion:

- **Reported case of right breast cancer revealed:**
- **Bilateral pulmonary nodules mostly of benign nature for follow up.**
- **No sizable hepatic deposits on non-contrast basis.**

Dr. Mohamed Mohsen, M.D.

CT Scan
[[DOCTYPE:CT_SCAN]]

GUSTAVE ROUSSY
INTERNATIONAL

ECHO REPORT

NAME : خوزية مطلق محمد

DATE: 16 /12 /2025

ID NUMBER : /

SEX : AGE:

EF	65%	55-75%	PWT	0.8	0.6-1.1cm
LVEDD	4.8	3.5-5.8cm	AO.R	2.3	3-3.7cm
LVESD	2.9	2-4cm	LA	3.6	2-4cm
FS	28%	25-45%	RV		0.7-2.3com(supine)
SWT	0.9	0.6-1.1cm	AO.CUSP		1.5-2.6cm

LV Dimensions Normal
LV Wall Thickness Normal
LV Diastolic Function G.I
SWMA N. RWMA
LA and Ao Root Dimensions Normal
Mitral Valve Sc & Trivial MR
Aortic Valve Sc.
Tricuspid Valve Trivial TR
Pulmonary Valve
Right Side and Systolic Function TAPSE: 2.3
Intracardiac Masses and Effusion

DR.

د. [illegible]

Echo
[[DOCTYPE:ECHO]]